جوستاف روسي انترناشيونال - مصر (EPE) * طلب علاج أول مرة / متردد

إسم المريض رباعياً : بنوره الطيب عبدالرحمن محمد
المحافظة : القليوبيه **الحي / المدينة :** شبرا الخيمه ثان **العنوان :** الحريه
رقم البطاقة : 28007011402666 **رقم التليفون :** 01210256445 **تاريخ تسجيل الإستمارة :** 11-10-2026
العمر(تاريخ الميلاد) : 01-07-1980 **المهنة :** ربه منزل

الإقرار

أقر انا الموقع أدناه انني لا اتمتع باي نظام علاج مثل:-التأمين الصحي-القوات المسلحه-الشرطة-الهيئات-المؤسسات او اي نظام يتعارض مع نظام العلاج علي نفقة الدولة- وسوف اتحمل كافة نفقات العلاج في حالة ثبوت غير ذلك

الإخصائي الاجتماعي
التوقيع:(--------------------------)

المقر بما فيه
التوقيع:(--------------------------)

التشخيص الإكلينيكي : سرطان بالثدي (مبادرة)

نتائج الأبحاث : (مرفق)

التشخيص النهائي : سرطان بالثدي (مبادرة)

خطة العلاج : علاج مبادرة سرطان الثدي علاج هرموني خط ثاني مثبطات الاروماتيز [14161] **قسم العلاج :** الاورام

التعليق على التشخيص : --------------------------

تقرير اللجنة الثلاثية المتخصصة

الاسم: د/محمد كيلاني **الوظيفة:** -------------------------- **التوقيع:** د/محمد كيلانى
الاسم: د/ندى حسن **الوظيفة:** -------------------------- **التوقيع:** ندى حسن
الاسم: د/نرمين رمضان **الوظيفة:** -------------------------- **التوقيع:** نرمين رمضان

أطلعت اللجنة علي لائحة العلاج الخاصة بالمجالس وتلتزم جهة العلاج بلائحة المجالس الطبية.
كما تقر اللجنة بأن البيانات المدونة فى هذا النموذج صحيحة.

تعتمد صحة البيانات المرفقة رئيس اللجنة و مدير المستشفي.

تتعهد المستشفى أن لا يتم تنفيذ القرار إلا بعد مراجعة الملف الطبي للمريض وإعادة مناظرة المريض بالمستشفي قبل الصرف.

أعضاء اللجنة

ا.د/ ----------------------- **ا.د/** ----------------------- **د/** ----------------------- **د/** -----------------------

قرار اللجنة

التشخيص النهائي : ---
خطة العلاج : ---
المستشفي : -- **قسم :** ---
جهة العلاج : -- **نفقات :** ---
ملاحظات : ---

رئيس
المجلس الطبي المتخصص

مدير عام
مديرية الشئون الصحية

ختم
شعار الجمهورية

Name: بنوره الطيب عبدالرحمن محمد
National ID: 28007011402666

تقرير طبي

السيد

تحية طيبة وبعد,,

إيماء للطلب المقدم من	بشأن تقرير طبي للمريض
بقسم:	رقم طبي:

نتشرف بأن نوضح فيما يلي تقريرا عن حالته

تاريخ وساعة الدخول : -- --:-- yyyy-mm-dd	تاريخ وساعة الخروج : PM 01:17 05-07-2026

وبعد الكشف والفحوصات والمتابعة وجد انة

المريضة تعاني من ورم غير حميد بالثدى و تحتاج الي Second Line Hormonal Treatment Aromatase Inhibitor

التاريخ : 05-07-2026	الوقت : -- --:--
	الطبيب المعالج : د/شيماء لاشين

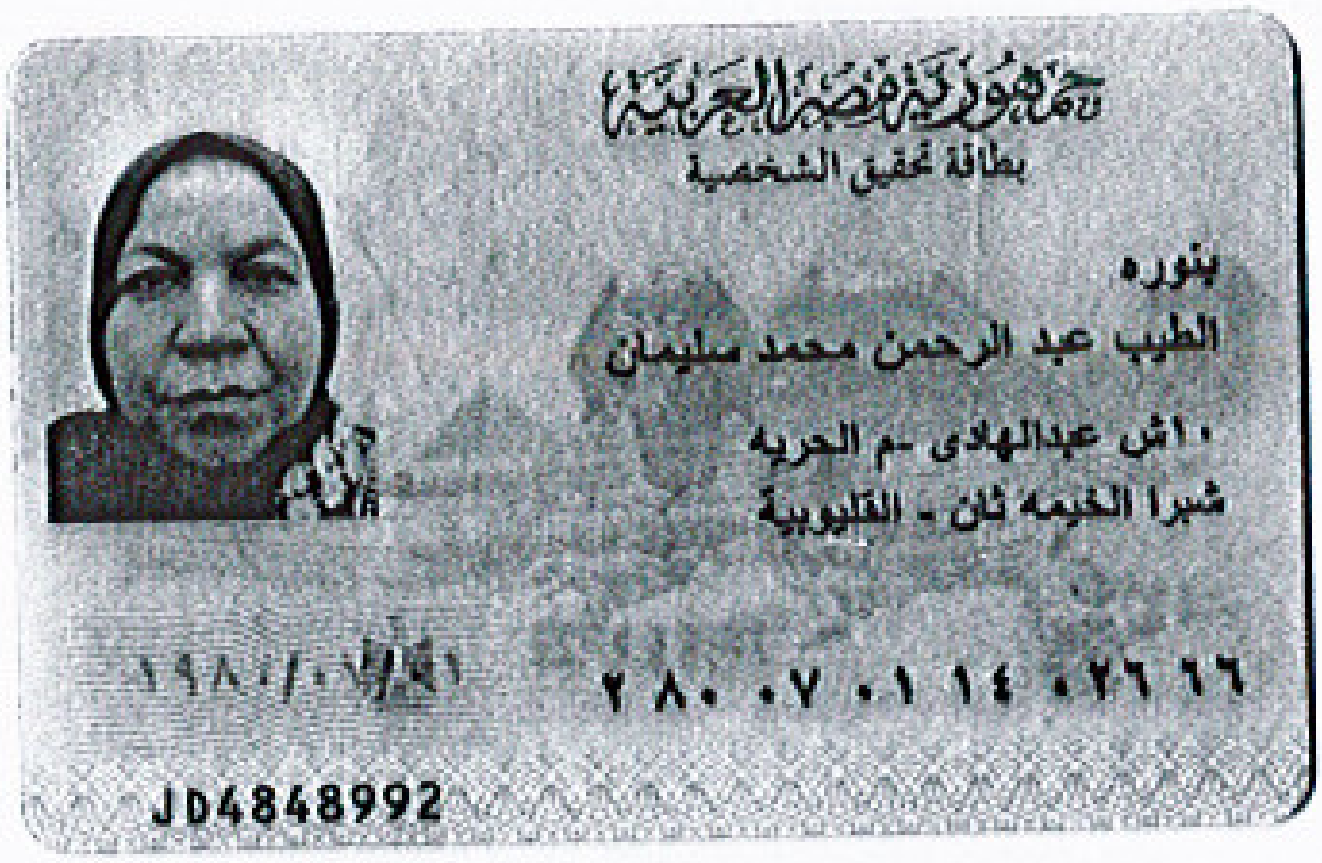

جمهورية مصر العربية
بطاقة تحقيق الشخصية

بنوره
الطيب عبد الرحمن محمد سليمان
١٠ش عبدالهادى -م الحريه
شبرا الخيمه ثان - القليوبية

١٩٨٠/٠٧/٠١ ٢٨٠٠٧٠١١٤٠٢٦٦٦

JD4848992

[illegible]

ابراهيم [illegible]

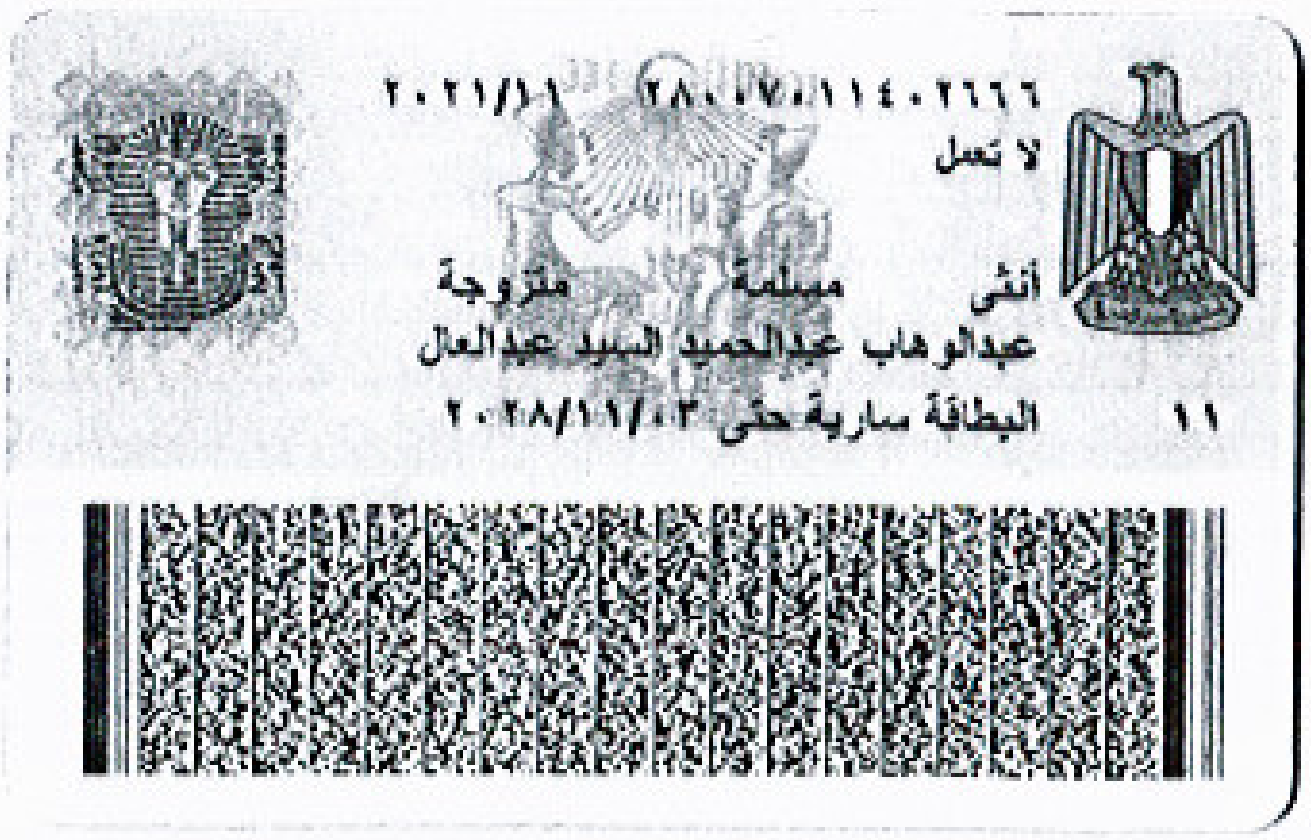

٢٨٠٠٧٠١١٤٠٢٦٦٦ ٢٠٢١/١١
لا تعمل
أنثى مسلمة متزوجة
عبدالوهاب عبدالحميد السيد عبدالعال
١١ البطاقة سارية حتى ٢٠٢٨/١١/٠٣

National ID · Front & Back
[[DOCTYPE:ID_FRONT_BACK]]

MDT form

[illegible] Female

[illegible] 13/10/2021

Patient Age : [illegible] Y

[illegible] 01210256135

[illegible] 12/09/2021

Clinical data

Breast Imaging :

US 6

Mets Workup :
CAP CT : free

BX IDC	ER 8/8	PR 8/8	Her 2 Neu 1	SISH	Ki67 35

T CT4B FOCAL SKIN INFILTERATIC & ABOVE MASS	N 2	M 0

Sonomammography

PATIENT HISTORY

received NACT 4 AC + 12 wks taxol last 10/8. 3 CLIPS INSERTED
NEW SM REGRESSION OF BREAST MASS
LT WLE + ALND: free margins
LN 3/15

MDT OUTCOME & PLAN

- PORT
- AI + Zoladex

SIGNATURE

MEDICAL ONCOLOGY		RADIOLOGY	
SURGERY		PATHOLOGY	
Psychiatric		Nutrition	

MDT Form
[[DOCTYPE:MDT_FORM]]

Name: بنوره الطيب عبدالرحمن يسريه
MR. : 6421

GUSTAVE ROUSSY

Detailed Medical Report

السيد

تحية طيبة وبعد,,

إيماء للطلب المقدم من
بشأن تقرير طبي للمريض

بقسم:
رقم طبي:

ننشرف بأن نوضح فيما يلي تقريرا عن حالته

تاريخ وساعة الدخول :
تاريخ وساعة الخروج :

وبعد الكشف والفحوصات والمتابعة وجد انه

The patient presented with a CT stage 4b, N2 disease and received arimidex and zoladex 10.8 mg subcutaneously as supportive therapy for three months. Imaging studies, including a CT of the chest, abdomen, and pelvis (CAP) and a bone scan, were performed, with results pending review.

In the adjuvant multidisciplinary team discussion dated September 2024, the plan included postoperative radiotherapy (PORT) with an aromatase inhibitor (AI) plus zoladex and arimidex, along with supportive therapy for three months. Radiology results are pending, and the patient is scheduled for the next clinic visit on 6 September 2026.

تحريرا في ,

التاريخ : **19-09-2026**
الوقت :

الطبيب المعالج : **Reham Ahmed Fathy Ibrahim**

يعتمد ,

Patient Name : [illegible]
Patient No. : 28007011102666
Path No : 295/24
Sex : Female
Age : 43 Y
Referring Doc. :

Request No. : 13000999
Request Date : 21/01/2024
Verification Date : 04/02/2024
Financial Category : [illegible]
Department : Out Patient
IHC No. :
Registered by : Dr Marwa mahmoud

IMMUNOHISTOCHEMISTRY REPORT.

inical Data: Left breast upper outer quadrant mass.
ature of Specimen: Tru-cut biopsy

echnique:
Sections were prepared from the paraffin block, processed in BenchMark ULTRA machine (Ventana) nd stained by rabbit monoclonal antibodies using ultra view HRP DAB as chromogen and ematoxylin as counter stain. The sections treated against ER clone (1E2), PR clone (SP1), Her2 clone (4B5), & Ki67 clone (

esults:
PT (Positive control showed appropriate reactivity):
ER: Strong nuclear reaction in 80% of tumor cells (Allred score 8/8).
PR: Strong nuclear reaction in 80% of tumor cells (Allred score 8/8).
Her2: Faint incomplete membrane reaction in >10% of tumor cells (score 1+)
Ki67: 35% nuclear reaction of tumor cells.

onclusion
ft breast upper outer quadrant mass. Tru-cut biopsy.
asive duct carcinoma, Grade II
C:
ER: Positive (score 8/8)
PR: Positive (score 8/8)
Her2: Score 1+
Ki67: Positive in 35% of tumor cells

coring system: ER, PR
CO-CAP ER/PR Test Guideline Recommendations, 2010 Allred sc[illegible] proportion of cells staining (0

Verified by :
Dr Marwa mahmoud

Printing Date : [illegible] 2024 10:30:28

Printed by : Al mostafa

Immunohistochemistry
[[DOCTYPE:IHC]]

[illegible] Name	[illegible]		
[illegible] No	28007011492666	Request No.	13000999
[illegible] No.	295/24	Reque[illegible]	21/01/2024
[illegible]	Female	Verification Date	04/02/2024
[illegible]	63 Y	Financial Category	[illegible]
[illegible]		Department	Out Patient
		Registered by	Dr Marwa mahmoud

IMMUNOHISTOCHEMISTRY REPORT

staining: 1, >1%; 2, between 1% and 10%; 3, between 11% and 33%, 4, between 34% and 66% and etween 67%-100% of the cells staining). Intensity of positive tumor cells (0, none; 1, week, 2, oderate; and 3, strong). Total score from 0 to 8.
oring system: Her2
erence: ASCO-CAP Her2 Test Guideline Recommendations, 2013 IHC 0: as defined by no staining erved or membrane staining that is incomplete and is faint/barely perceptible and within < 10% of invasive tumor cells. IHC 1+: as defined by incomplete [illegible] staining that is faint/barely [illegible] within < 10% of the invasive tumor cells [illegible] ning that is incomplete and/or weak/moderate and within [illegible] of the invasive tumor cells [illegible] plete and circumferential membrane staining that is intense and within < 10% of the invasive tumor s. IHC 3+: based on circumferential membrane staining that is [illegible] intense < 10% of tumor s.

mment: Although Her2 is Negative, Such cases (Score 1+) are predictive of response to Her2-Ab g conjugates (ADCS) according to latest 2023 ASCO-CAP guidelines.

Signature
Dr. Rana Fathy.
Dr. Toka Medhat

[illegible]
Dr Marwa [illegible]

Immunohistochemistry
[[DOCTYPE:IHC]]

Patient Name	: [illegible]
Patient No.	: 28007011402666
Path No.	: 3007/24
Sex	: Female
Age	: 44 Y
Referring Doc	:

Request No.	: 13002946
Request Date	: 19/08/2024
Verification Date	: 02/09/2024
Financial Category	: [illegible]
Department	: Out Patient
Registered by	: Mrs.Mayada Hegazy

Pathology Report

Clinical Data:
Left breast cancer post NACT.

Nature of the specimen:
Left wide local excision and axillary clearence specimens , collected at 19/8/2024

Gross Examination:
Four specimens were recieved :
-Axillary clearence specimen : Fibrofatty tissue peice measured 8x6x4 cm , enclosing 15 nodules up to 2.5x2x1 cm .
-Extra lateral margin :Fibrofatty tissue peice measured 7x6x4 cm with congested rubbery cut section.
-Extra deep margin:Fibromuscular tissue peice measured 7x4x0.5 cm , free of gross indurations.
-Left wide local excision specimen:Fibrofatty tissue peice measured 11x9x4.5 cm with covering skin elipse measured 11x3 cm.
• Tumor extent
o Number: An ill defined firm greyish white mass (marked by three wires and one clip).
o Size: 8x4x2 cm.
o Skin involvement: Free grossly.
• Distance from margins:3 cm from medial , 2.5 cm from deep , 0.5 cm from skin ,2.8 cm from inferior and 2 cm from both superior and lateral margins.
• Frozen section:
-Suspecious lateral margin for DCIS.
-Free other margins.
• Gross key:
1-Lateral margin.
2-Medial margin.

Verified by :
dr.esraa magdy

Pathology Report
[[DOCTYPE:PATHOLOGY_REPORT]]

Patient Name : [illegible]
Patient No. : 28007011402666
Path No. : 3007/24
Sex : Female
Age : 44 Y
Referring Doc :

Request No. : 13002946
Request Date : 19/08/2024
Verification Date : 02/09/2024
Financial Category : [illegible]
Department : Out Patient
Registered by : Mrs.Mayada Hegazy

Pathology Report

3-Superior ,argin.
4-Inferior margin.
5-Deep margin.
6-Skin.
7-14)- Mass.
15-17)Lymph nodes.
18-Extra deep margin.
19-Extra lateral margin.
20-Cut section of extra lateral margin.

Microscopic examination:
- Histological type:Invasive duct carcinoma.
- Grade (differentiation+ nuclear pleomorphism + mitosis): G II(2+2+2).
- Tumor cellularity:33.75%
- Angioinvasion: Focal.
- Ductal carcinoma in situ: focal (1%)
- Lymph node Involvement.Positive (3/15).
- One showed macrometastasis , another showed micrometastasis and the third showed isolated tumor cells.
- Resection Margins: Free all resected margins , skin and extra margins.
- Histologic responce to therapy:Pathologic partial responce.

Diagnosis:
Left breast cancer post NACT, wide local excision and axillary clearence specimens:
- Invasive duct carcinoma , grade II.
- Tumor cellularity:33.75%.
- Free all resected margins , skin and extra margins
- Lymph nodes :Positive (3/15).

Verified by :
dr.esraa magdy

Pathology Report
[[DOCTYPE:PATHOLOGY_REPORT]]

Patient Name : [illegible]
Patient No : 28007011402666
Path No. : 3007/24
Sex : Female
Age : 44 Y
Referring Doc :

Request No : 13002946
Request Date : 19/08/2024
Verification Date : 02/09/2024
Financial Category : [illegible]
Department : Out Patient
Registered by : Mrs.Mayada Hegazy

Pathology Report

-Pathologic partial responce.
-Stage : ypT3 , ypN1.
-RCB:4.013 , class:III

Prof.Gamal Abdelatty
Dr Esraa Magdy

Verified by :
dr.esraa magdy

Pathology Report
[[DOCTYPE:PATHOLOGY_REPORT]]