جوستاف روسي انترناشيونال - مصر (EPE) * **طلب علاج أول مرة / متردد**

إسم المريض رباعياً : نهال محمد محي الدين عبد الحميد
المحافظة : الجيزه **الحي / المدينة :** اوسيم **العنوان :** اوسيم
رقم البطاقة : 29001032105004 **رقم التليفون :** 01118042019 **تاريخ تسجيل الإستمارة :** 10-10-2026
العمر(تاريخ الميلاد) : 03-01-1990 **المهنة :** ربه منزل

الإقرار

أقر انا الموقع أدناه انني لا اتمتع باي نظام علاج مثل:-التأمين الصحي-القوات المسلحه-الشرطة-الهيئات-المؤسسات او اي نظام يتعارض مع نظام العلاج علي نفقة الدولة- وسوف اتحمل كافة نفقات العلاج في حالة ثبوت غير ذلك

الإخصائي الاجتماعي **المقر بما فيه**
التوقيع:(----------) **التوقيع:**(----------)

التشخيص الإكلينيكي : سرطان بالثدي (مبادرة)
نتائج الأبحاث : (مرفق)
التشخيص النهائي : سرطان بالثدي (مبادرة)
خطة العلاج : أبحاث أورام ماموجرام وسونار علي الثديين [10888] **قسم العلاج :** الاورام
التعليق على التشخيص : ----------

تقرير اللجنة الثلاثية المتخصصة

الاسم: د/محمد كيلاني **الوظيفة:** ---------- **التوقيع:** ----------
الاسم: د/ندى حسن **الوظيفة:** ---------- **التوقيع:** ----------
الاسم: د/نرمين رمضان **الوظيفة:** ---------- **التوقيع:** ----------

أطلعت اللجنة علي لائحة العلاج الخاصة بالمجالس وتلتزم جهة العلاج بلائحة المجالس الطبية.
كما تقر اللجنة بأن البيانات المدونة فى هذا النموذج صحيحة.

تعتمد صحة البيانات المرفقة
رئيس اللجنة و مدير المستشفي.

تتعهد المستشفى أن لا يتم تنفيذ القرار إلا بعد مراجعة الملف الطبي للمريض وإعادة مناظرة المريض بالمستشفي قبل الصرف.

أعضاء اللجنة

ا.د/ ---------- **ا.د/** ---------- **د/** ---------- **د/** ----------

قرار اللجنة

التشخيص النهائي : ----------
خطة العلاج : ----------
المستشفي : ----------**قسم :** ----------
جهة العلاج : ----------**نفقات :** ----------
ملاحظات : ----------

رئيس	مدير عام	ختم
المجلس الطبي المتخصص	مديرية الشئون الصحية	شعار الجمهورية

Name: نهال محمد محي الدين عبد الحميد
National ID: 29001032105004

تقرير طبي

السيد

تحية طيبة وبعد,,

إيماء للطلب المقدم من	**بشأن تقرير طبي للمريض**
بقسم:	**رقم طبي:**

نتشرف بأن نوضح فيما يلي تقريرا عن حالته

تاريخ وساعة الدخول : -- --:-- yyyy-mm-dd	**تاريخ وساعة الخروج :** PM 01:17 05-07-2026

وبعد الكشف والفحوصات والمتابعة وجد انة

المريضة تعاني من ورم غير حميد بالثدى و تحتاج الي **Bilateral mammogram and breast ultrasound**

التاريخ : **05-07-2026**	**الوقت :** **-- --:--**
	الطبيب المعالج : د/شيماء لاشين

[[DOCTYPE:CT_SCAN]]
CT Scan

٤٧٨٩

Patient's Name:	**Nihal Mohamed Muhi El-Din Abdel Hamid**
Date:	**2026-09-10**
Referred by:	Prof.Dr. **no doctor**
Hospital:	**Goustave Roussey International Egypt**

MULTISCLICE POST CONTRAST C.T. EXAMINATION OF THE CHEST, ABDOMEN AND PELVIS REVEALED:

I- CHEST:

- No pulmonary nodules, masses or cavitary lesions.
- No consolidation or collapse.
- No hilar or mediastinal masses or lymph node enlargement.
- No pleural or pericardial collection.
- Normal plain CT appearance of the heart and great vessels.

II- ABDOMEN AND PELVIS:

- Average sized liver showing homogenous parenchymal attenuation. No hepatic focal lesion or dilated biliary radicles.
- Both kidneys are normal site, average sized and showing smooth regular cortical outline and preserved parenchymal thickness and function. No stones or back pressure changes.
- Normal C.T appearance of the spleen, pancreas, suprarenal glands, aorta and IVC.
- The urinary bladder shows no evidence of gross masses or diverticulae or stones.
- Normal appearance of the pelvic organs with no pelvic masses or collections.
- No abdominal or pelvic lymphadenopathy.
- No ascites.

Opinion:

❖ **No hepatic or pulmonary metastatic lesions.**

Dr.Asser Ahmed





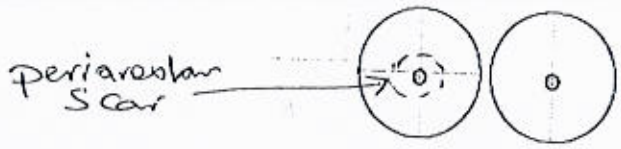
National ID – Front & Back
[[DOCTYPE:ID_FRONT_BACK]]

Presidential Program for Women's Health
Ministry of Health and Population

البرنامج الرئاسي لصحة المرأة
وزارة الصحة والسكان

MDT form

A-Patient ID:
1- Name : نهال محمد محي الدين عبدالحميد Sex: Female
3- Medical number: 83112509
Old Med : 4985/2022
2-ID number: 29001032105004
Patient Age : 34 Y



Family history	Phone	01002519709	BMI	REASON OF MDT	POST OPERA
marital status	NRS Score		GROUP A	Date of MDT	2023-07-2
Co morbidity	Menopausal status	PREMENOPAUSAL			

Clinical data

Breast Imaging :

Mets Workup :
CTCAP-->FREE

BX:	ER:	PR:	Her 2 Neu :	SISH :	Ki67 :
IDC GII	6/8	7/8	3		

T	N	M

Sonomammography
RT BREAST MASS AT 9 O'CLOCK 3.9X1.9CM

PATIENT HISTORY
INITIALLY RT CT2N0
PT ENDED NACT TCX18 WK,,HPX6 LAST ONE ON 1/6/2023
UNDERWENT WLE+SLNB 9/7/2023
YPT0 YPN0.. PATHOLOGICAL COMPLETE RESPONSE

MDT OUTCOME & PLAN

1- PORT
2- ADJUVANT HERCEPTIN TO COMPLETE ONE YEAR
3- ADJUVANT ZOLADEX FEMARA

SIGNATURE

MEDICAL ONCOLOGY	د/ الاء جميل	RADIOLOGY	د/ ايمان العراقي
SURGERY		PATHOLOGY	
Psychiatric		Nutrition	

MDT Form
[[DOCTYPE:MDT_FORM]]

Patient Name	: الأستاذه / نهال محمد محي الدين	Request No.	: 13008850
Patient No.	: 29001032105004	Request Date	: 09/07/2023
Path No.	: 2154/23	Verification Date	: 17/07/2023
Sex	: Female	Financial Category	: اورام دار السلام - نفقة الدولة
Age	: 33 Y	Department	: Out Patient
Referreing Doc	:	Registered by	: .marwa mohamed youss

Pathology Report

Clinical Data :
Right breast cancer post NACT .

Nature of the specimen :
Right wide local excision and sentenil lymph node biopsy specimens collected at 9/7/23.

Gross Examination:
Two specimens were received:
-Right wide local excision specimen measured 8.5x7x2 cm , with covering skin elipse measured 7x2 cm.
• Tumor extent : Two wired areas:
*First:An ill defined firm greyish white tumor bed site (wired and clipped) .
• Size: 1.7x0.7x0.5 cm .
• Distance from margins: 1 cm away from lateral margin (least margin)
*Second:An ill defined firm greyish white tumor bed site (wired and clipped) .
• Size: 1x0.5x0.2 cm .
• Distance from margins: 0.1 cm away from medial margin (least margin).
-Sentenil lymph node biopsy specimen: Fibrofatty tissue peice measured 5x3 cm entangling 6 nodules up to 1cm .
• Frozen section:
-Free margins
-Free SLNs (0/6)

Microscopic examination:
*Both tumor bed sites:
• Total tumor regression in a previously diagnosed carcinoma
• Lymph node involvement: Free (0/6)
• Resection Margins: Free resected margins .

Verified by :
dr.esraa magdy

Pathology Report
[[DOCTYPE:PATHOLOGY_REPORT]]

Patient Name	: الأستاذ / نهال محمد محي الدين	Request No.	: 13008850
Patient No.	: 29001032105004	Request Date	: 09/07/2023
Path No.	: 2154/23	Verification Date	: 17/07/2023
Sex	: Female	Financial Category	: اورام دار السلام - نقابة الدولة
Age	: 33 Y	Department	: Out Patient
Referreing Doc	:	Registered by	: .marwa mohamed youss

Pathology Report

• Histologic response to therapy: Pathologic complete response

Diagnosis:
Right Breast cancer post NACT ,wide local excision and sentenil lymph node biopsy specimens :
*Both tumor bed sites:
-Total tumor regression in a previously diagnosed invasive carcinoma
-Free resected margins .
-Free lymph nodes: (0/6).
-Pathologic complete response
-Stage : ypT0 , ypN0

Prof.Gamal Abdelatty
Dr.Menan Hossam

Verified by :
dr.esraa magdy

Pathology Report
[[DOCTYPE:PATHOLOGY_REPORT]]

Ministry Of Health
Specialized Medical Centers
Dar El Salam Cancer Hospital
Radiology Department

وزارة الصـــــحة والسكـان
أمانة المراكز الطبية المتخصصة
مستشفى أورام دار السلام
ادارة الاشعة

Patient Name: Nehal Mohamed Mohye Al Din Abd Al Hamid Ahmed	Date : 28/11/2024
Exam : C.T CHEST	Age : 35 Year(s)
Medical ID: 4985/2022	Pat. ID: 25431

NON-CONTRAST MULTI-SLICE CT SCAN OF THE CHEST, ABDOMEN, AND PELVIS: -

Compared to 9/10/2023; the new one revealed:

I Chest:

- Further regression in right breast operative bed changes and size of ipsilateral axillary lymph nodes.
- No sizable pulmonary nodules, masses, areas of consolidation or cavitary lesions.
- No hilar or mediastinal lymph nodes.
- No evidence of pleural effusion, pleural thickening or masses seen.
- Normal cardiac size and shape with no gross abnormality of the cardiac chambers. No pericardial effusion detected.
- Normal CT appearance of the thoracic aorta and the great vessels.

II Abdomen & pelvis:

- The liver is enlarged in size with homogenous low CT texture. Still no focal lesions on non-contrast basis.
- No intra-hepatic or extra-hepatic biliary radicles dilatation.
- Normal size & parenchymal texture of the spleen with no focal lesions seen.
- Normal size, parenchymal thickness & density of both kidneys with no stones or back-pressure changes.

CT Scan
[[DOCTYPE:CT_SCAN]]

Ministry Of Health
Specialized Medical Centers
Dar El Salam Cancer Hospital
Radiology Department

وزارة الصـــــحة والسكـــان
أمانة المراكز الطبية المتخصصة
مستشفى أورام دار السلام
ادارة الاشعة

Patient Name: Nehal Mohamed Mohye Al Din Abd Al Hamid Ahmed	Date : 28/11/2024
Exam : C.T CHEST	Age : 35 Year(s)
Medical ID: 4985/2022	Pat. ID: 25431

- Normal appearance of the pancreas, aorta, I.V.C and both suprarenals.
- Smooth filling of the urinary bladder with no filling defects or diverticular outpouching.
- Normal appearance of the other pelvic organs.
- No abdominal or pelvic masses or collections.
- Still no lytic or sclerotic lesions.

Opinion:

Follow up status showing:

- **Regression in right breast operative bed changes.**
- **Still no pulmonary or hepatic metastatic deposits.**

Dr.Shaimaa Megahed,MSc

Dr. Mohamed Mohsen, M.D.

CT Scan
[[DOCTYPE:CT_SCAN]]

Ministry Of Health
Specialized Medical Centers
Dar El Salam Cancer Hospital
Radiology Department

وزارة الصحة والسكان
الهيئة العامة للمراكز الطبية المتخصصة
مستشفى أورام دار السلام
إدارة الأشعة

Patient Name: Nehal Mohamed Mohye Al Din Abd Al Hamid Ahmed	Date : 01/06/2023
Exam : ultrasound BREAST (BOTH SIDE)	Age : 33 Year(s)
Medical ID: 4985/2022	Pat. ID: 25430

Combined bilateral breast mammography and complementary ultrasound

Indication:

Right breast pathgologically proven malignant mass on NACT for assessment.

Technique

- Bilateral MLO and CC views
- Bilateral breast ultrasound

Report:

- Scattered fibro glandular density (ACR B)
- Right breast shows UOQ middle third distortion, with clip seen within, another retro-areolar clip is appreciated.
- Complementary ultrasound revealed right breast irregular spiculated isoechoic mass lesion, seen at 12 o'clock 7cm from the nipple, 0.9cm from the overlying skin, measuring 0.8x1.2cm (was 1.9x3.33cm, in prior study dated 11/2022)
- The previously reported other smaller lesion is no more appreciated in today's study
- Normal skin thickness, and nipple-areola complex of the right breast.
- Nonspecific axillary LN bilaterally
- Free right infra and supra-clavicular regions.

Opinion:

- Partial radiological response of the right breast UOQ malignant mass (BIRADS 6)
- Benign findings left breast (BIRADS 2)

Yours truly

Signature Dr. Engy Abdallah

01/06/2023 3:32 PM

Ultrasound
[[DOCTYPE:ULTRASOUND]]