جوستاف روسي انترناشيونال - مصر (EPE) *

طلب علاج أول مرة / متردد

إسم المريض رباعياً : ايمان عبدالستار عبدالعال سعيد
المحافظة : الجيزه **الحي / المدينة :** سته اكتوبر **العنوان :** 14ش هلال عشماوى
رقم البطاقة : 26606190104803 **رقم التليفون :** 01001011603 **تاريخ تسجيل الإستمارة :** 13-10-2026
العمر(تاريخ الميلاد) : 19-06-1966 **المهنة :** ربه منزل

الإقرار

أقر انا الموقع أدناه انني لا اتمتع باي نظام علاج مثل:-التأمين الصحي-القوات المسلحه-الشرطة-الهيئات-المؤسسات او اي نظام يتعارض مع نظام العلاج علي نفقة الدولة- وسوف اتحمل كافة نفقات العلاج في حالة ثبوت غير ذلك

الإخصائي الاجتماعي **المقر بما فيه**
التوقيع:(----------) **التوقيع:**(----------)

التشخيص الإكلينيكي : سرطان بالثدي (مبادرة)
نتائج الأبحاث : (مرفق)
التشخيص النهائي : سرطان بالثدي (مبادرة)
خطة العلاج : أبحاث أورام تصوير مقطعي للصدر والبطن والحوض بالصبغة [11129] **قسم العلاج :** الاورام
التعليق على التشخيص : ----------

تقرير اللجنة الثلاثية المتخصصة

الاسم: د/محمد كيلاني **الوظيفة:** ---------- **التوقيع:** ----------
الاسم: د/ندى حسن **الوظيفة:** ---------- **التوقيع:** ----------
الاسم: د/نرمين رمضان **الوظيفة:** ---------- **التوقيع:** ----------

أطلعت اللجنة علي لائحة العلاج الخاصة بالمجالس وتلتزم جهة العلاج بلائحة المجالس الطبية.
كما تقر اللجنة بأن البيانات المدونة فى هذا النموذج صحيحة.

تعتمد صحة البيانات المرفقة
رئيس اللجنة و مدير المستشفي.

تتعهد المستشفى أن لا يتم تنفيذ القرار إلا بعد مراجعة الملف الطبي للمريض وإعادة مناظرة المريض بالمستشفي قبل الصرف.

أعضاء اللجنة

ا.د/ ---------- **ا.د/** ---------- **د/** ---------- **د/** ----------

قرار اللجنة

التشخيص النهائي : ----------
خطة العلاج : ----------
المستشفي : ----------**قسم :** ----------
جهة العلاج : ----------**نفقات :** ----------
ملاحظات : ----------

رئيس	مدير عام	ختم
المجلس الطبي المتخصص	مديرية الشئون الصحية	شعار الجمهورية

Name: ايمان عبدالستار عبدالعال سعيد
National ID: 26606190104803

تقرير طبي

السيد

تحية طيبة وبعد,,

إيماء للطلب المقدم من	**بشأن تقرير طبي للمريض**
بقسم:	**رقم طبي:**

نتشرف بأن نوضح فيما يلي تقريرا عن حالته

تاريخ وساعة الدخول : -- --:-- yyyy-mm-dd	**تاريخ وساعة الخروج :** PM 01:17 05-07-2026

وبعد الكشف والفحوصات والمتابعة وجد انة

المريضة تعاني من ورم غير حميد بالثدى و تحتاج الي **Contrast-enhanced CT of chest, abdomen and pelvis.**

التاريخ : **05-07-2026**	**الوقت :** -- --:--
	الطبيب المعالج : د/شيماء لاشين

إعاجل

DMS

٤٦١٤١٨ ع

ايمان
عبدالستار عبدالعال سعيد
٤٦ جنوب الاحياء-٧١ فدان
٦ اكتوبر اول - الجيزه

١٩٩٦/٠٦

٢٦٦٠٦١٩٠١٠٤٨٠٣

LG6780321

* تأجيل
* سونار على البطن والإيطن + عامود
* سونار بطن وحوض
* علاج هرمون تاموكسيفين

٢٦٦٠٦١٩٠١٠٤٨٠٣ ٢٠٢٥/٠٧
حاصله على دبلوم تجارة

انثى مسلمة متزوجة
مصطفى عبدالسلام جاب الله عبدالسلام
البطاقة سارية حتى ٢٠٣٢/٠٧/٢٧

National ID - Front & Back
[[DOCTYPE:ID_FRONT_BACK]]

Presidential Program for Women's Health
Ministry of Health and Population

البرنامج الرئاسي لصحة المرأة
وزارة الصحة والسكان

MDT form

A-Patient ID:
1- Name : ايمان عبدالمنتار عبدالعال سعيد
Sex: Female
3- Medical number: 83174512
Old Med : 4434-2023
2-ID number: 26606190104803
Patient Age : 58 Y

MDT

Family history	Family History -ve	Phone	Phone 01001011603	BMI	BMI	REASON OF MDT	REASON OF MDT POST OPERATIVE
marital status	Marital Status	NRS Score	NRS Score	GROUP	GROUP A	Date of MDT	Date of MDT 09/07/2024
Co morbidity	Co Morbidity free	Menopausal status	Menopausal Status POSTMENOPAUSAL	Initial STAGE	Initial STAGE		

Clinical data

Breast Imaging :
RT retro areolar mass 1.7*1.3+ PLN

Mets Workup :
CT CAP : pulmonary nodules SMM

BX	ER	PR	Her 2 Neu	SISH	Ki67
IDC BX COMMENT:	3/8 ER COMMENT:	-ve PR COMMENT:	3 Her 2 Neu COMMENT:	SISH COMMENT :	

T	N	M
1	0	0

Sonomammography

PATIENT HISTORY
BSM right breast mass with pathological right axillary lymph nodes
pt received 16 wks taxol due to PN GII+7 wks carbo+5 CYCLES HP
RT BCS+SLNB: complete pathological response
free margins , free LN 0/5

MDT OUTCOME & PLAN

MDT OUTCOME & PLAN
complete one year herceptin
PORT, nolvadex 5 years

SIGNATURE

MEDICAL ONCOLOGY	MEDICAL ONCOLOGY د/ شريف حسانين	RADIOLOGY	RADIOLOGY د/ شريف صانع
SURGERY	SURGERY	PATHOLOGY	PATHOLOGY
Psychiatric	Psychiatric	Nutrition	Nutrition

MDT Form
[[DOCTYPE:MDT_FORM]]

Name: ايمان عبد الستار عبد العال سعيد **MR. :** 3979	

Detailed Medical Report

السيد	

تحية طيبة وبعد,,

إيماء للطلب المقدم من		**بشأن تقرير طبي للمريض**	
بقسم:		**رقم طبي:**	

ننشرف بأن نوضح فيما يلي تقريرا عن حالته

تاريخ وساعة الدخول :		**تاريخ وساعة الخروج :**	

وبعد الكشف والفحوصات والمتابعة وجد انه

The patient presented for tamoxifen therapy and supportive treatment for three months of breast surgery margin (BSM) assessment, with a recommendation to pause therapy pending further evaluation.

The patient was noted to be on hormonal treatment and subsequently underwent a thickened endometrium evaluation with dilation and curettage (D&C) biopsy.

Tamoxifen was administered today with a plan for three months of therapy; the D&C results were pending to assess endometrial thickness.

Pathology from the D&C demonstrated chronic cervicitis and features of endometrial polyp formation. On 02/05/2026 the patient was noted to be just postoperative; tamoxifen was prescribed for three months with pharmacy dispensing.

The patient has a right breast mass with pathologically involved right axillary lymph nodes. She completed 16 weeks of taxol, 7 weeks of carboplatin, and 5 cycles of chemotherapy, followed by breast-conserving surgery with sentinel lymph node biopsy, achieving a complete pathological response with free margins and 0/5 positive lymph nodes. Multidisciplinary recommendations included one year of trastuzumab, postoperative radiotherapy, and continuation of tamoxifen for five years. The patient has now completed 16 weeks of taxol.

تحريرا في ,

التاريخ :	**20-09-2026**	**الوقت :**	

الطبيب المعالج : **Reham Ahmed Fathy Ibrahim**

يعتمد ,

Echocardiography Report

Name: ايمان عبد الستار

Date: 11/1/2025

LVEDD	5.0	EF	60%
LVESD	2.0	LA	4,1

Left ventricular systolic function: EF = 60%

Cardiac diastolic function: Normal

Resting wall motion abnormality (RWMA): Free.

Cardiac valves abnormalities:
- mild MR
- moderate TR
- PASP = 34 mm Hg.

Pericardium and intracardiac abnormalities free.

- mild MR
- mild TR
- mild PHN

Dr, Ibrahim elsayed ahmed,
MSc cardiovascular medicine

د. ابراهيم السيد

Patient Name	الأستاذه / ايمان عبد الستار عبد العال	Request No.	: 13002407
Patient No.	: 26606190104803	Request Date	: 30/05/2024
Path No.	: 1817/24	Verification Date	: 09/06/2024
Sex	: Female	Financial Category	: اورام دار السلام - مبادره
Age	: 57 Y	Department	: Out Patient
Referreing Doc	:	Registered by	: .marwa mohamed youss

Pathology Report

Clinical Data: Right breast cancer, post NACT.

Nature Specimen: Right breast conservative surgery and SLN biopsy.

Gross Examination:
* Right BCS specimen measured 9.5x5x2 cm, with covering skin ellipse measured 7x1 cm.
* Tumor: A firm to rubbery wire guided dye injected grayish white tumor bed site.
- Size: 2.5x2x2 cm.
* Skin: Unremarkable grossly.
* Distance from margins: 0.5 cm from (medial & deep margins), 3.5 cm from lateral margin, 3 cm from (superior & inferior) margins.
* Right SLN: A fibro-fatty tissue piece measured 4x2 cm, entangling 5 nodules, up to 2x1x0.5 cm.
- 9 Blocks:
1- Lateral margin., 2- Medial margin., 3- Superior margin., 4- Inferior margin., 5- Deep margin., 6- SLN., 7:9- T.B.S.
- Gross was done by; Dr. Esraa Magdy.

* Frozen Results:
- Free all surgical margin.
- Five free sentinel lymph nodes, S.L.N (0/5).

Microscopic Examination:
* Right breast conservative surgery and SLN biopsy.:
* No viable remnants of the previously diagnosed tumor.
* Ductal carcinoma in situ: Not detected.
* Resection Margins: Free.
* Sentinel lymph nodes: Free five sentinel lymph nodes, S.L.N (0/5).

Verified by :
Dr.Duaa Mohamed

غرفة رقم (4) – الدور الأول – مبنى رقم (987) – كورنيش النيل – مصر القديمة – القاهرة – مصر
Room No. (4) - First Floor-Building No. 987- Nile Corniche - Misr El Qadema - Cairo, Egypt

Pathology Report
[[DOCTYPE:PATHOLOGY_REPORT]]

Patient Name	الأستاذه / ايمان عبد الستار عبد العال	Request No.	: 13002407
Patient No.	: 26606190104803	Request Date	: 30/05/2024
Path No.	: 1817/24	Verification Date	: 09/06/2024
Sex	: Female	Financial Category	: اورام دار السلام - مبادره
Age	: 57 Y	Department	: Out Patient
Referreing Doc	:	Registered by	: .marwa mohamed youss

Pathology Report

* Histologic response to therapy: Pathological complete response to therapy.

Diagnosis:
Right breast, Post-NACT, Right breast conservative surgery and SLN biopsy:
- No residual viable remnants of the previously diagnosed tumor.
- Resection Margins: Free.
- Sentinel lymph nodes: Five free sentinel lymph nodes, S.L.N (0/5).
- Histologic response to therapy: Pathological complete response to therapy.
- Stage: ypT0, ypN0(sln).

Signature
Prof. Dr. Gamal Abd-El-Atty.
Dr. Heba Hassan.

Verified by :
Dr.Duaa Mohamed

غرفة رقم (4) – الدور الأول – مبنى رقم (987) – كورنيش النيل – مصر القديمة – القاهرة – مصر
Room No. (4) - First Floor-Building No. 987- Nile Corniche - Misr El Qadema - Cairo, Egypt

Pathology Report
[[DOCTYPE:PATHOLOGY_REPORT]]

Ministry Of Health
Specialized Medical Centers
Dar El Salam Cancer Hospital
Radiology Department

وزارة الصـــــحة والسكـــان
أمانة المراكز الطبية المتخصصة
مستشفى أورام دار السلام
ادارة الاشعة

Patient Name: Eman Abd El Sattar Abd El Aal Saeed	Date : 28/09/2024
Exam : C.T ABDOMEN &PELVIS	Age : 58 Year(s)
Medical ID: 4434/2023	Pat. ID: 45106

NON CONTRAST MULTI-SLICE CT SCAN OF THE CHEST, ABDOMEN, AND PELVIS: -

Findings:

I Chest:-

Follow up study compared to last report dated 20-7-2024

- Regression of right breast diffuse skin thickening and heterogenous parenchyma.
- Still noted few small axillary lymph nodes.
- Still noted scattered small partches of ground glass densities afecting right side lobes.
- Still noted two right sided pulmonary nodules seen at the middle lobe 5 mm.
- No sizable hilar or mediastinal lymph nodes.
- No evidence of pleural effusion, pleural thickening or masses seen.
- Normal cardiac size and shape with no gross abnormality of the cardiac chambers. No pericardial effusion detected.
- Left side porta-cath is noted

II Abdomen & pelvis:

- The liver is of average size with homogenous CT texture. No focal lesions or contour irregularities as regard non contrast CT
- No intra-hepatic or extra-hepatic biliary radicles dilatation.
- Normal size & parenchymal texture of the spleen with no focal lesions seen.
- Normal size, parenchymal thickness & density of both kidneys with no stones or back-pressure changes.
- Normal appearance of the pancreas and both suprarenals.
- Smooth filling of the urinary bladder with no filling defects or diverticular outpouching.

CT Scan
[[DOCTYPE:CT_SCAN]]

Ministry Of Health
Specialized Medical Centers
Dar El Salam Cancer Hospital
Radiology Department

وزارة الصـــــحة والسكـــان
أمانة المراكز الطبية المتخصصة
مستشفى أورام دار السلام
ادارة الاشعة

Patient Name: Eman Abd El Sattar Abd El Aal Saeed	Date : 28/09/2024
Exam : C.T ABDOMEN &PELVIS	Age : 58 Year(s)
Medical ID: 4434/2023	Pat. ID: 45106

- Normal appearance of the other pelvic organs.
- No abdominal or pelvic masses or collections.
- Still noted D7 intervertbral osseous leison with mixed lytic and sclerotic leison , likely hemnagioma , no suspicious scerlotic or lytic osseous lesions
- Right clavicular sclerotic lesion for bone scan correlation.(stable since the last study

Opinion:

Follow up study shows

- **Regression of right breast skin thickening and heterogenous parenchyma.**
- **Right clavicular sclerotic lesion for bone scan correlation.**

Dr/Aya Abozied

Signature Prof. Menna Tallah Hanafy

23/10/2024 07:07 م

CT Scan
[[DOCTYPE:CT_SCAN]]

هذا التقرير يوم الخميس الموافق ١٢/١٢/٢٠٢٤

Kasr El-Ainy Center of Radiation Oncology and Nuclear Medicine

Faculty Of Medicine, Cairo University

"NEMROCK"

مركز قصر العيني

لعلاج الأورام والطب النووي

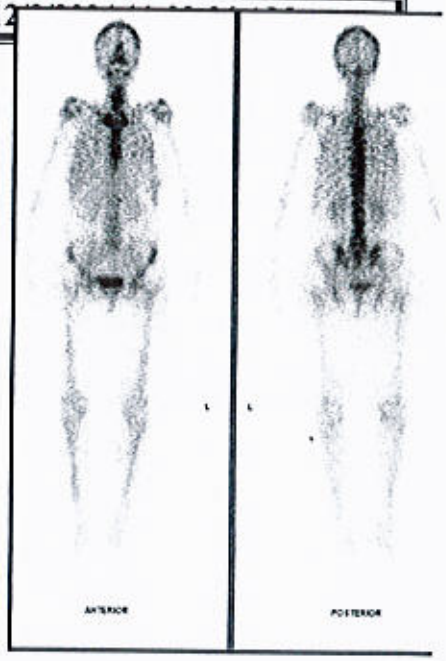
كلية الطب - جامعة القاهرة

(نمروك)

Nuclear Medicine Unite — Report

Patient Name:	Eman AbdelSattar Abd el-Aal Said	Patient Gender:	Female
Patient Code:	Q43426	DATE:	12/12/2024

$Tc^{99}m$ MDP SKELETAL SCINTIGRAPHY



Clinical history

- Female patient with history of right breast cancer.

Technique

- *Anterior and posterior whole body scans were acquired 2 hours post IV injection of 740 MBq of the tracer.*

Findings

- No abnormal osseous tracer uptake is seen that would account for bone deposits.
- Arthritic changes of right sterno-clavicular joint are noted.
- Degenerative changes of the spines are noted.

Opinion

- **No convincing scintigraphic evidence of metastatic osseous lesions.**

Dr. Nanys El Daly — *Dr. Mona Saied, MD*

Bone Scan
[[DOCTYPE:BONE_SCAN]]

Presidential Program for Women's Health
Ministry of Health and Population

البرنامج الرئاسي لصحة المرأة
وزارة الصحة والسكان

MDT form

A-Patient ID:
1- Name : ايمان عبدالستار عبدالعال سعيد **Sex:** Female **3- Medical number:** 83174512 **Old Med :** 4434-2023

2-ID number: 26606190104803 **Patient Age :** 58 Y

MDT

Family history	Family History -ve	**Phone**	Phone 01001011603	**BMI**	BMI	**REASON OF MDT**	REASON OF MDT POST OPERATIVE
marital status	Marital Status	**NRS Score**	NRS Score	**GROUP**	GROUP A	**Date of MDT**	Date Of MDT 09/07/2024
Co morbidity	Co Morbidity free	**Menopausal status**	Menopausal Status POSTMENOPAUSAL	**Initial STAGE**	Initial STAGE		

Clinical data

Breast Imaging :
RT retro areolar mass 1.7*1.3+ PLN

Mets Workup :
CT CAP : pulmonary nodules SMM

BX	ER	PR	Her 2 Neu	SISH	Ki67
IDC	3/8	-ve	3		
BX COMMENT:	ER COMMENT:	PR COMMENT:	Her 2 Neu COMMENT:	SISH COMMENT :	

T	N	M
1	0	0

Sonomammography

PATIENT HISTORY
BSM right breast mass with pathological right axillary lymph nodes
pt received 16 wks taxol due to PN GII+7 wks carbo+5 CYCLES HP
RT BCS+SLNB: complete pathological response
free margins , free LN 0/5

MDT OUTCOME & PLAN

MDT OUTCOME & PLAN
complete one year herceptin
PORT, nolvadex 5 years

SIGNATURE

MEDICAL ONCOLOGY	MEDICAL ONCOLOGY د/ شريف حسانين	**RADIOLOGY**	RADIOLOGY د/ شريف سليم
SURGERY	SURGERY	**PATHOLOGY**	PATHOLOGY
Psychiatric	Psychiatric	**Nutrition**	Nutrition

MDT Form
[[DOCTYPE:MDT_FORM]]