طبع فى 15/10/2026 12:38:26

جوستاف روسي انترناشيونال - مصر (EPE) * **طلب علاج أول مرة / متردد**

إسم المريض رباعياً : رقيه محمود محمد خليفه

المحافظة : الجيزه **الحي / المدينة :** اطفيح **العنوان :** كفر الواصلين

رقم البطاقة : 25904212101142 **رقم التليفون :** 01147429921 **تاريخ تسجيل الإستمارة :** 15-10-2026

العمر(تاريخ الميلاد) : 21-04-1959**المهنة :** ربه منزل

الإقرار

أقر انا الموقع أدناه انني لا اتمتع باي نظام علاج مثل:-التأمين الصحي-القوات المسلحه-الشرطة-الهيئات-المؤسسات او اي نظام يتعارض مع نظام العلاج علي نفقة الدولة- وسوف اتحمل كافة نفقات العلاج في حالة ثبوت غير ذلك

الإخصائي الاجتماعي **المقر بما فيه**

التوقيع:(--------------------------) **التوقيع:(--------------------------)**

التشخيص الإكلينيكي : سرطان بالثدي (مبادرة)

نتائج الأبحاث : (مرفق)

التشخيص النهائي : سرطان بالثدي (مبادرة)

خطة العلاج : أبحاث أورام مسح ذري علي العظام [12966] **قسم العلاج :** الاورام

التعليق على التشخيص : --------------------------

تقرير اللجنة الثلاثية المتخصصة

الاسم: د/محمد كيلاني **الوظيفة:** -------------------------- **التوقيع:** د/محمد كيلاني

الاسم: د/ندى حسن **الوظيفة:** -------------------------- **التوقيع:** د/ندى حسن

الاسم: د/نرمين رمضان **الوظيفة:** -------------------------- **التوقيع:** نرمين رمضان

G R I - E
جوستاف روسي
جوستاف روسي مصر

أطلعت اللجنة علي لائحة العلاج الخاصة بالمجالس وتلتزم جهة العلاج بلائحة المجالس الطبية. كما تقر اللجنة بأن البيانات المدونة فى هذا النموذج صحيحة.

تعتمد صحة البيانات المرفقة رئيس اللجنة و مدير المستشفي.

تتعهد المستشفى أن لا يتم تنفيذ القرار إلا بعد مراجعة الملف الطبي للمريض وإعادة مناظرة المريض بالمستشفي قبل الصرف.

أعضاء اللجنة

ا.د/ ----------------------- **ا.د/** ----------------------- **د/** ----------------------- **د/** -----------------------

قرار اللجنة

التشخيص النهائي : ---

خطة العلاج : ---

المستشفي : -- **قسم :** --

جهة العلاج : -- **نفقات :** --

ملاحظات : ---

رئيس **المجلس الطبي المتخصص**	**مدير عام** **مديرية الشئون الصحية**	**ختم** **شعار الجمهورية**

Name: رقيه محمود محمد خليفه
National ID: 25904212101142

تقرير طبي

السيد

تحية طيبة وبعد,,

إيماء للطلب المقدم من	**بشأن تقرير طبي للمريض**
بقسم:	**رقم طبي:**

نتشرف بأن نوضح فيما يلي تقريرا عن حالته

تاريخ وساعة الدخول : -- --:-- yyyy-mm-dd	**تاريخ وساعة الخروج :** PM 01:17 05-07-2026

وبعد الكشف والفحوصات والمتابعة وجد انة

المريضة تعاني من ورم غير حميد بالثدى و تحتاج الي **Bone scintigraphy**

التاريخ : **05-07-2026**	**الوقت :** **-- --:--**
	الطبيب المعالج : د/شيماء لاشين

جوستاف روسي
انترناشونال
مصر

إسم المريض ثلاثي: رضيه محمود حسن
رقم الملف: [illegible]

تقريــر طبــي

السيد/......................................

تحية طيبة وبعد،،

إيماء للطلب المقدم من .... بشان تقرير طبي للمريض: ....

بقسم جراحه رقم طبي ....

نتشرف بأن نوضح فيما يلي تقريرا عن حالته :

تاريخ وساعة الدخول.................. تاريخ وساعة الخروج....................

وبعد الكشف والفحوصات والمتابعة وجد انه:

المريضه بها ورم غير حميد بالثدي الأيسر
ومحتاج عمل مسح ذري على العظام Bone scan

تحريرا في

الوقت: .... التاريخ : ١٤/١٠/٢٠٢٠

الطبيب المعالج
[illegible]

يعتمد ،،

Non-HIO Letter
[[DOCTYPE:NON_HIO_LETTER]]

National ID – Front & Back
[[DOCTYPE:ID_FRONT_BACK]]

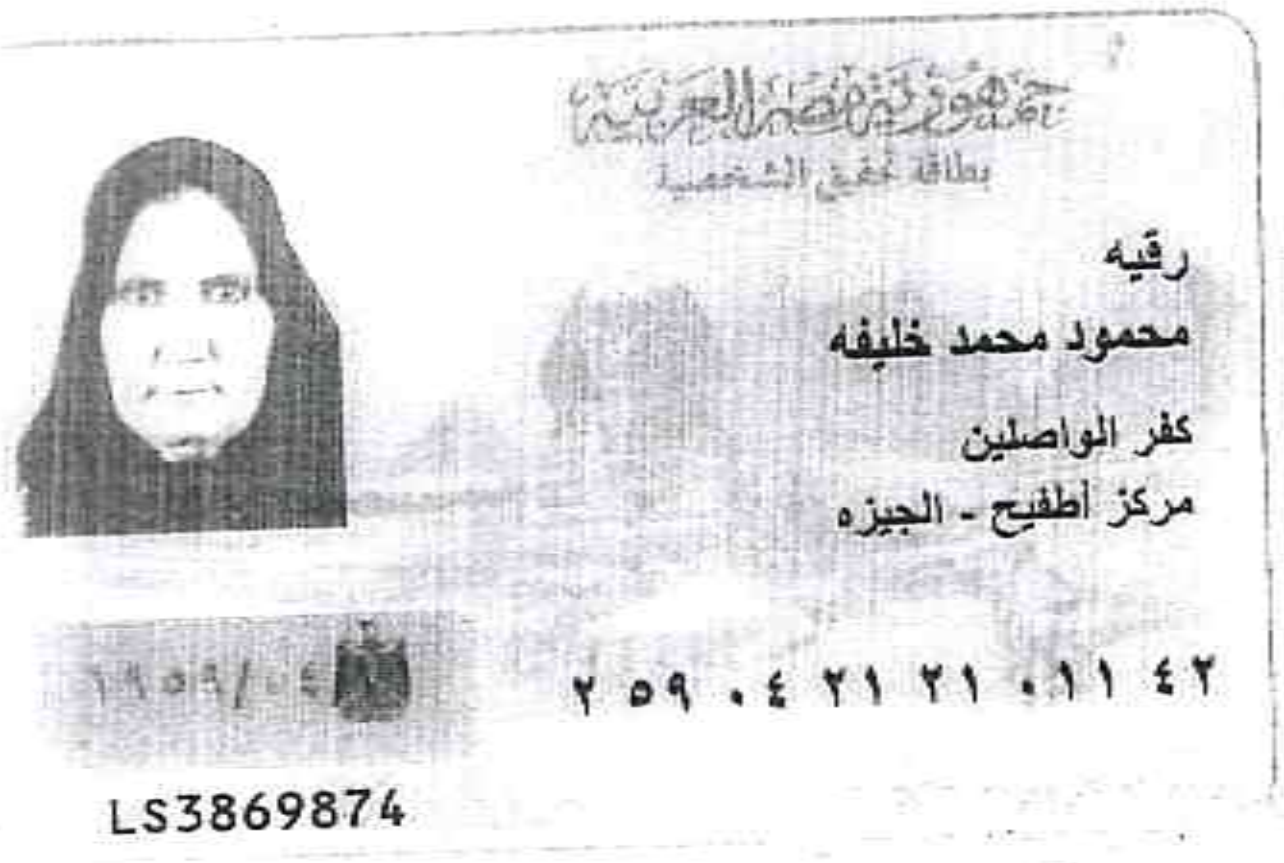

جمهورية مصر العربية
بطاقة تحقيق الشخصية

رقيه
محمود محمد خليفه
كفر الواصلين
مركز أطفيح - الجيزه

١٩٥٩/٠٤

٢ ٥٩ ٠٤ ٢١ ٢١ ٠١١ ٤٢

LS3869874

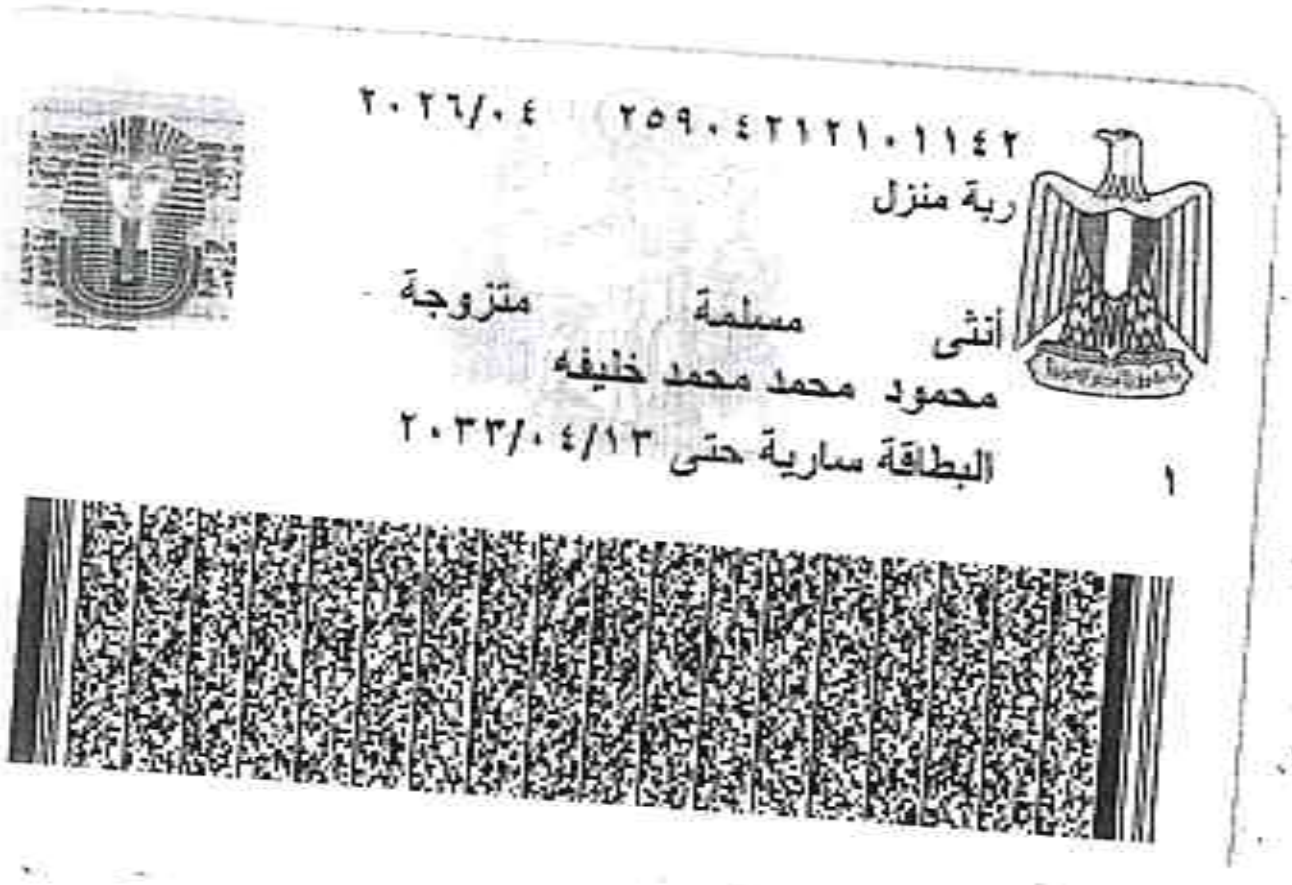

٢٥٩٠٤٢١٢١٠١١٤٢ ٢٠٢٦/٠٤
ربة منزل
أنثى مسلمة متزوجة
محمود محمد محمد خليفه
البطاقة سارية حتى ٢٠٣٣/٠٤/١٣
١

٠١١١٢٩٤٢٨٩٥

غني ٤خ/٩

٠١١١٧٦١٤٨٥٤

Mammogram
[[DOCTYPE:MAMMOGRAM]]

اسم المريض بالإنجليزية: Rokiah Mahmoud Mohamed Khalifah	كود المريض: 99680
تاريخ التقرير: 2026/09/15 01:05:58 PM	السن: ٦٧ سنة, ٤ شهر

Bilateral Full field Digital Mammography

Clinical summary: 65 y/o laduy coming for left breast lump, no family history .

Technique

Medio-lateral oblique and CC views High resolution ultrasound

Detailed Findings

Right breast

- Fairly dense mammary parenchyma (ACR density B).
- No asymmetry, distortion or suspicious clusters of microcalcifications.

Ultrasound Right breast:

- Preserved fibro glandular parenchyma.
- No other solid or cystic lesions.
- Normal skin/nipple/areolar complex.
- Non-specific axillary LNs.

Left breast

- Fairly dense mammary parenchyma (ACR density B).
- Left retroareolar spiculated lesion with retracted nipple with microcalcifications the involved area extends 8x5cm involving the retroareaolar lesion.

Ultrasound left breast:

- Preserved fibro glandular parenchyma.
- Retroareaolar hypoechoic spiculated lesion measures 19x23mm n dimensions with diffuse skin thickening noted at the peri-areolar region.
- Pathological level I 15.3mm in the longitudinal axis with diffuse cortical thickening 5.4mm and supraclavicular LNS 9.8mm in the longitudinal axis with focal cortical thickening 4.3mm.

Impression:

Right breast (BIRADS 1): normal

Left breast (BIRADS 5): left retroareolar neoplastic lesion with microcalcifcations noted retroareaolar and extending till the axilla associated peri-areaolar skin thickening and pathological level I and supraclavicular LNS.

Recommendation : For Tru cut core needle biopsy .

Best regards,
Dr. Omneya.Ahmed.MD .

Non-UHIA Letter
[[DOCTYPE:NON_UHIA_LETTER]]

الهيئة العامة للتامين الصحى
الادارة المركزية للنظم المعلومات و التحول الرقمى

HEALTH INSURANCE ORGANIZATION
CENTER DEPARTMENT OF
INFORMATION SYSTEM AND DIGITAL
TRANSFORMATION

رسوم الاستعلام 20 جنية

تاريخ الاصدار :17-9-2026 جهه الاصدار :فرع الجيزة

الى من يهمه الامر ....

الهيئه العامة للتامين الصحى تعمل من خلال قوانين منظمة للانتفاع الخاضعين لقانون التامين الاجتماعى رقم 79 لسنه 1975 المعدل بالقانون 25 لسنه 1977 "القوى العامله والمعاشات والارامل " و كذلك قانون 99 لسنه 1992 الخاص بطلاب المدارس و قانون رقم 86 لسنه 2012 " الاطفال دون السن المدرسى" وقانون رقم 23 لسنه 2012 الخاص بالمرأة المعيله .

وطبقا لقاعدة البيانات المرسلة من التأمينات الاجتماعيه

وطبقا لقاعدة البيانات المرسلة من الضمان الاجتماعى

والبحث تبين أن

السيد (ة) رقيه محمود محمد بطاقة رقم 25904212101142

تليفون رقم: لايوجد

وطبقا الى خطاب من التأمينات الإجتماعية يفيد عدم الأنتفاع يعتبر من الفئات غير المنتفعه بالتامين الصحى صدر هذا الخطاب دون ادنى مسئولية على الهيئة العامة للتأمين الصحى حال خضوع المواطن لقانون التأمين الصحى الشامل

وشكرا

تاريخ الطباعه :17-9-2026

الموظف المختص

اعتماد محمد

افادة مركز نظم المعلومات

يعتمد،،،

مسلسل 2081898

الخطاب سارى لمدة ثلاثة أشهر من تاريخ الإصدار إلا فى حاله تغيير حاله المواطن من قبل الهيئة القومية للتأمينات الاجتماعية أو وزارة التضامن الاجتماعى أو وزراة التربية و التعليم

الادارة المركزية لنظم المعلومات و التحول الرقمى

Pathology Report
[[DOCTYPE:PATHOLOGY_REPORT]]

الهيئة العامة للمستشفيات والمعاهد التعليمية
المعهد القومى للكبد والجهاز الهضمي
والأمراض المعدية

قسم الباثولوجى

NHTMRI

PATHOLOGY DEPARTMENT
HISTOPATHOLOGICAL REPORT

Patient name: رقيه محمود محمد خليفه
Request type: مبادره
Hospital no:
Department:صحه مرأه
Referred by: د/هدايه نور
Nature of specimen:tru-cut biopsy
Clinical diagnosis: Left breast mass

Age: 67 years
Sex: female
Sub request type:
Pathology no.:1035B-2026
Date of result:29/9/2026
Date of biopsy:24/9/2026
I.D. Number:25904212101142

Gross pathology :

Multiple fragmented grayish white tissue cores up to 1cm long, totally submitted.

Immunohistochemical Technique:

Sections were prepared from the paraffin block, processed in Benchmark Ultra machine (Ventana) and stained by rabbit monoclonal antibodies using Ultra view HRP DAB as chromogen and hematoxylin as counter-stain. The sections were treated against ER- PR- Her2- KI67

Microscopic picture:

Section examined revealed core of tumor showing invasive mammry carcinoma of no special type (NST). The tumor forms nests, tubule, cribriform pattern, single cells and files infiltrating among desmoplastic stroma. Tumor cells showing moderate anaplasia and moderate tendency to from tubules. There is moderate number of mitotic figures.

Immunohistochemical Result

ER: Strong nuclear staining in 90% of tumor cells (Allred Score 8/8).
PR: Moderate nuclear staining in 90 % of tumor cells (Allred Score 7/8).
Her2: Weak incompelete membranous stainingin >10% of tumor cells (score 1+)Low.
Ki67: Positive nuclear staining in 20% of tumor cells.

Diagnosis: Left Breast Mass ,Tru-Cut Biopsy :

Invasive Mammary Carcinoma (NST), Grade II.

Signature:
Dr.Mona Mohamed.M.D

Pathology Lab. Manager

BASMA REFAAT M.D

جمهورية مصر العربية
بطاقة تحقيق الشخصية

رقيه
محمود محمد خليفه
كفر الواصلين
مركز أطفيح - الجيزه

٢ ٥٩ ٠٤ ٢١ ٢١ ٠١١ ٤٢
١٩٥٩/٠٤

LS3869874

٠١١١٩٤٣٨٩٥

عيسى ٩٨٢٤

٠١١٧٦١٤٨٥٤

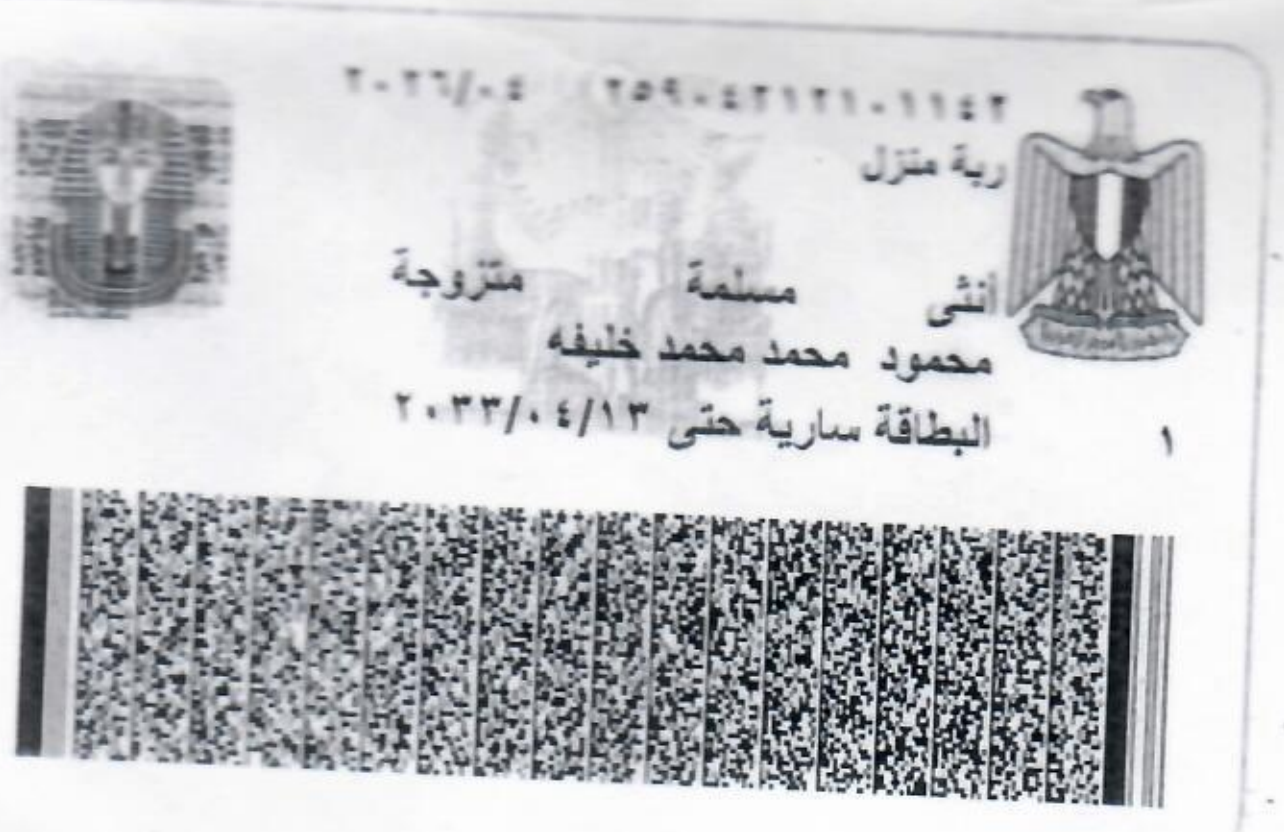

٢٥٩٠٤٢١٢١٠١١٤٢ ٢٠٢٦/٠٤
ربة منزل
انثى مسلمة متزوجة
محمود محمد محمد خليفه
البطاقة سارية حتى ٢٠٣٣/٠٤/١٣
١

National ID – Front & Back
[[DOCTYPE:ID_FRONT_BACK]]

اسم المريض بالإنجليزية: Rokiah Mahmoud Mohamed Khalifah	كود المريض: 99680
تاريخ التقرير: 2026/09/15 01:05:58 PM	السن: ٦٧ سنة, ٣ شهر

Bilateral Full field Digital Mammography

Clinical summary: 65 y/o laduy coming for left breast lump, no family history .

Technique

Medio-lateral oblique and CC views High resolution ultrasound

Detailed Findings

Right breast

- Fairly dense mammary parenchyma (ACR density B).
- No asymmetry, distortion or suspicious clusters of microcalcifications.

Ultrasound Right breast:

- Preserved fibro glandular parenchyma.
- No other solid or cystic lesions.
- Normal skin/nipple/areolar complex.
- Non-specific axillary LNs.

Left breast

- Fairly dense mammary parenchyma (ACR density B).
- Left retroareolar spiculated lesion with retracted nipple with microcalcifications the involved area extends 8x5cm involving the retroareaolar lesion.

Ultrasound left breast:

- Preserved fibro glandular parenchyma.
- Retroareaolar hypoechoic spiculated lesion measures 19x23mm n dimensions with diffuse skin thickening noted at the peri-areolar region.
- Pathological level I 15.3mm in the longitudinal axis with diffuse cortical thickening 5.4mm and supraclavicular LNS 9.8mm in the longitudinal axis with focal cortical thickening 4.3mm.

Impression:

Right breast (BIRADS 1): normal

Left breast (BIRADS 5): left retroareolar neoplastic lesion with microcalcifcations noted retroareaolar and extending till the axilla associated peri-areaolar skin thickening and pathological level I and supraclavicular LNS.

Recommendation : For Tru cut core needle biopsy .

Best regards,
Dr. Omneya.Ahmed.MD .

Mammogram
[[DOCTYPE:MAMMOGRAM]]

الهيئة العامة للتامين الصحى
الادارة المركزية للنظم المعلومات و التحول الرقمى

HEALTH INSURANCE ORGANIZATION
CENTER DEPARTMENT OF
INFORMATION SYSTEM AND DIGITAL
TRANSFORMATION

رسوم الاستعلام 20 جنية

تاريخ الاصدار :2026-9-17

جهه الاصدار :فرع الجيزة

الى من يهمه الامر ....

الهيئه العامة للتامين الصحى تعمل من خلال قوانين منظمة للانتفاع الخاضعين لقانون التامين الاجتماعى رقم 79 لسنه 1975 المعدل بالقانون 25 لسنه 1977 "القوى العامله والمعاشات والارامل " و كذلك قانون 99 لسنه 1992 الخاص بطلاب المدارس و قانون رقم 86 لسنه 2012 " الاطفال دون السن المدرسى" وقانون رقم 23 لسنه 2012 الخاص بالمرأة المعيله .

وطبقا لقاعدة البيانات المرسلة من التأمينات الاجتماعيه

وطبقا لقاعدة البيانات المرسلة من الضمان الاجتماعى

والبحث تبين أن

السيد (ة) رقيه محمود محمد بطاقة رقم 25904212101142

تليفون رقم: لايوجد

وطبقا الى خطاب من التأمينات الإجتماعية يفيد عدم الأنتفاع

يعتبر من الفئات غير المنتفعه بالتامين الصحى صدر هذا الخطاب دون ادنى مسئولية على الهيئة العامة للتأمين الصحى حال خضوع المواطن لقانون التأمين الصحى الشامل

وشكرا

تاريخ الطباعه :2026-9-17

الموظف المختص

اعتماد محمد

افادة مركز نظم المعلومات

يعتمد،،،

مسلسل 2081898

الخطاب سارى لمدة ثلاثة أشهر من تاريخ الإصدار إلا فى حاله تغيير حاله المواطن من قبل الهيئة القومية للتأمينات الاجتماعية أو وزارة التضامن الاجتماعى أو وزراة التربية و التعليم

الادارة المركزية لنظم المعلومات و التحول الرقمى

Non-UHIA Letter
[[DOCTYPE:NON_UHIA_LETTER]]