جوستاف روسي انترناشيونال - مصر (EPE) *

طلب علاج أول مرة / متردد

إسم المريض رباعياً : وفاء عادل عثمان بكري
المحافظة : القليوبيه **الحي / المدينة :** قها **العنوان :** بور سعيد
رقم البطاقة : 28504088800447 **رقم التليفون :** 01114003615 **تاريخ تسجيل الإستمارة :** 15-10-2026
العمر(تاريخ الميلاد) : 08-04-1985 **المهنة :** ربه منزل

الإقرار

أقر انا الموقع أدناه انني لا اتمتع باي نظام علاج مثل:-التأمين الصحي-القوات المسلحه-الشرطة-الهيئات-المؤسسات او اي نظام يتعارض مع نظام العلاج علي نفقة الدولة- وسوف اتحمل كافة نفقات العلاج في حالة ثبوت غير ذلك

الإخصائي الاجتماعي **المقر بما فيه**
التوقيع:(----------) **التوقيع:**(----------)

التشخيص الإكلينيكي : سرطان بالثدي (مبادرة)
نتائج الأبحاث : (مرفق)
التشخيص النهائي : سرطان بالثدي (مبادرة)
خطة العلاج : علاج مبادرة سرطان الثدي علاج هرموني خط ثاني + زولاديكس [14165] **قسم العلاج :** الاورام
التعليق على التشخيص : ----------

تقرير اللجنة الثلاثية المتخصصة

الاسم: د/محمد كيلاني **الوظيفة:** ---------- **التوقيع:** ----------
الاسم: د/ندى حسن **الوظيفة:** ---------- **التوقيع:** ----------
الاسم: د/نرمين رمضان **الوظيفة:** ---------- **التوقيع:** ----------

أطلعت اللجنة علي لائحة العلاج الخاصة بالمجالس وتلتزم جهة العلاج بلائحة المجالس الطبية.
كما تقر اللجنة بأن البيانات المدونة فى هذا النموذج صحيحة.

تعتمد صحة البيانات المرفقة
رئيس اللجنة و مدير المستشفي.

تتعهد المستشفى أن لا يتم تنفيذ القرار إلا بعد مراجعة الملف الطبي للمريض وإعادة مناظرة المريض بالمستشفي قبل الصرف.

أعضاء اللجنة

ا.د/ ---------- **ا.د/** ---------- **د/** ---------- **د/** ----------

قرار اللجنة

التشخيص النهائي : ----------
خطة العلاج : ----------
المستشفي : ----------**قسم :** ----------
جهة العلاج : ----------**نفقات :** ----------
ملاحظات : ----------

رئيس	مدير عام	ختم
المجلس الطبي المتخصص	مديرية الشئون الصحية	شعار الجمهورية

Name: وفاء عادل عثمان بكري
National ID: 28504088800447

تقرير طبي

السيد

تحية طيبة وبعد,,

إيماء للطلب المقدم من	**بشأن تقرير طبي للمريض**
بقسم:	**رقم طبي:**

نتشرف بأن نوضح فيما يلي تقريرا عن حالته

تاريخ وساعة الدخول : -- --:-- yyyy-mm-dd	**تاريخ وساعة الخروج :** PM 01:17 05-07-2026

وبعد الكشف والفحوصات والمتابعة وجد انة

المريضة تعاني من ورم غير حميد بالثدى و تحتاج الي Second Line Hormonal Treatment Plus Goserline

التاريخ : 05-07-2026	**الوقت :** -- --:--
	الطبيب المعالج : د/شيماء لاشين



وفاء
عادل عثمان بكرى

١ ش بورسعيد
قها - القليوبية

٢٨٥٠٤٠٨٨٠٠٤٧

KU4973085

National ID – Front
[[DOCTYPE:ID_FRONT]]

٢٨٥٠٤٠٨٨٨٠٠٤٤٧ ٢٠٢٤/١٠
حاصلة على دبلوم تجارة

انثى مسلمة متزوجة
حسن فاروق طه محمد
١١ البطاقة سارية حتى ٢٠٣١/١٠/١٣



National ID – Back
[[DOCTYPE:ID_BACK]]

Patient's Name:	Wafaa Adel Uthman
Date:	2026-07-19
Referred by:	Prof.Dr. no doctor
Hospital:	**Goustave Roussey International Egypt**

MULTISCLICE POST CONTRAST CT EXAMINATION OF THE CHEST, ABDOMEN AND PELVIS REVEALED:

Compared to the previous CT scan performed on 19-01-2026, the current study revealed:

I- CHEST:

- **Known case of left breast cancer**
- **The formerly left upper lobar pulmonary nodule is not seen.**
- **No consolidation or collapse.**
- **No hilar or mediastinal masses or lymph node enlargement.**
- **No pleural or pericardial collection.**
- **Normal plain CT appearance of the heart and great vessels.**

II- ABDOMEN AND PELVIS:

- **Average-sized liver showing homogenous parenchymal attenuation. No hepatic focal lesion or dilated biliary radicles.**
- **Both kidneys are normal site, average size, and showing a smooth, regular cortical outline and preserved parenchymal thickness and function. No stones or back pressure changes.**
- **Normal CT appearance of the spleen, pancreas, suprarenal glands, aorta, and IVC.**
- **The urinary bladder shows no evidence of gross masses, diverticulae, or stones.**
- **Normal appearance of the pelvic organs with no pelvic masses or collections.**
- **No abdominal or pelvic lymphadenopathy.**
- **No ascites.**
- **D6 and D12 vertebral bodies lytic lesions**

Opinion:

- **The previously noted pulmonary nodule not visualized & the rest of the examination showed Stationary course with No newly developed lesions since the last study.**

Best regards,

Dr. Ayman Shawky , FEBR

CT Scan
[[DOCTYPE:CT_SCAN]]

ECHO – DOPPLER REPORT

Name:	وفاء عادل	Age:	41 Y/ F .
Date:	August 23, 2026	Referral Dr.	أ د/

Measurements:

AO diameter	3.0	LVEDD	4.4
LA	3.4	LVESD	3.0
IVS	0.9	FS	31 %
LVPW	0.9	EF	59 %

COMMENT:

- Normal LV internal dimensions with good systolic function .
- Impaired left ventricular diastolic fillimg pattern , DD grade I " reversed E/A ratio " .
- No RWMA could be detected at rest.
- Normal MV structure with trivial MR, normal thickness , mobility and excursion .
- Normal AV structure with normal flow signal.
- Mild TR with no significant pulmonary hypertension , ESPAP 30 mmHg .
- Intact septae.
- No intra-cavitary thrombi or masses.
- Normal pericardium.

Conclusion:

- Diastolic dysfunction grade I .

Best Regards;
Dr / Ahmed Mabrouk.
Consultant Cardiologist

شارع نصار - فيلا المرحوم الحاج / محرم نصار - مقابلة عائلة نصار
echo
[[DOCTYPE:ECHO]]

SCAN & LABS

مركز النيل

Name : Wafaa Adel Uthman Bakri
Branch : Dokki
Ref.Physician Prof : Goustav Roussey Egypt

Date : 04-02-2026 09:38
Medical No. : 309425
Ins.Company : تعاقد مستشفيات

$Tc^{99}m$ MDPSKELETAL SCINTIGRAPHY

History

- A 40-year-old lady, with history of left breast cancer and referred for follow up.

Technique

- Anterior and posterior whole-body scans were acquired 2 hours post injection of the tracer.

Findings

- Compared to the prior study dated 30/08/2025; stable active tracer uptake at the right parietal region of the skull and mid-dorsal vertebra.
- No newly-developed abnormal active or cold focal bony lesions that could account for metastatic bone disease.
- Degenerative changes are noted at the spine and big joints.

Impression:

- **Stable active tracer uptake at right parietal region of the skull and mid-dorsal vertebra; for correlation with radiological data and follow up.**
- **The rest of skeleton is free from metastases.**

Best regards,
Dr. Alaa Nagi, MD
Nuclear Medicine

[redacted]

Bone Scan
[[DOCTYPE:BONE_SCAN]]

Name : wafaa adel osman	**Date : 19-01-2026 10:57**
Branch : Portable	**Medical No. : GRI-78348**
Ref.Physician Prof :	**Ins.Company :**

MULTISCLICE POST CONTRAST C.T. EXAMINATION OF THE CHEST, ABDOMEN AND PELVIS REVEALED:

Compared to the previous CT scan performed on 7-9-2025, the current study revealed:

I- CHEST:

- Known case of left breast cancer
- Still noted left upper lobar pulmonary nodule.
- No consolidation or collapse.
- No hilar or mediastinal masses or lymph node enlargement.
- No pleural or pericardial collection.
- Normal plain CT appearance of the heart and great vessels.

II- ABDOMEN AND PELVIS:

- Average sized liver showing homogenous parenchymal attenuation. No hepatic focal lesion or dilated biliary radicles.
- Both kidneys are normal site, average sized and showing smooth regular cortical outline and preserved parenchymal thickness and function. No stones or back pressure changes.
- Normal C.T appearance of the spleen, pancreas, suprarenal glands, aorta and IVC.
- The urinary bladder shows no evidence of gross masses or diverticulae or stones.
- Normal appearance of the pelvic organs with no pelvic masses or collections.
- No abdominal or pelvic lymphadenopathy.
- No ascites.
- D6 and D12 vertebral bodies lytic lesions

Opinion:

- **Stationary course since the last study.**

Dr. Asser Ahmed

CT Scan
[[DOCTYPE:CT_SCAN]]

Patient Name	: الأستاذه / وفاء عادل عثمان بكرى	Request No.	: 13009648
Patient No.	: 28504088800447	Request Date	: 07/08/2024
Path No.	: 2830/24	Verification Date	: 12/08/2024
Sex	: Female	Financial Category	: اورام دار السلام - نفقة الدولة
Age	: 39 Y	Department	: Out Patient
Referreing Doc	:	Registered by	: .marwa mohamed youss

Pathology Report

Clinical data:
Left breast mass.

Nature of specimen:
Tru cut biopsy, collected at 6/8/2024 , 12:30 pm.

Gross examination
Four greyish white tissue cores up to 1.5 cm , totally submitted.

Microscopic exarnination:
* Histological type: Invasive duct carcinoma .
* Grade (differentiation +nuclear pleomorphism+mitosis): (3+2+1) Grade II .
* DCIS:Could not be detected within the limits of biopsy recieved.
*Angioinvasion: Could not be detected within the limits of biopsy recieved.

Diagnosis:
Left breast mass, tru cut biopsy:
Invasive duct carcinoma, Grade II .
For further IHC (E:R,PR,HER2,Ki67).

Dr.Marwa Mahmoud
Dr.Esraa Magdy

Verified by :

غرفة رقم (4) – الدور الأول – مبنى رقم (987) – كورنيش النيل – مصر القديمة – القاهرة – مصر
Room No. (4) - First Floor-Building No. 987- Nile Corniche - Misr El Qadema - Cairo, Egypt

Pathology Report
[[DOCTYPE:PATHOLOGY_REPORT]]

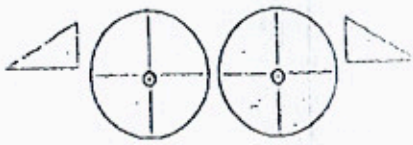
Presidential Program for Women's Health
Ministry of Health and Population

البرنامج الرئاسي لصحة المرأة
وزارة الصحة والسكان

MDT form

A-Patient ID:
1- Name : رناء عادل عثمان بارى
Sex: Female
3- Medical number: 33228693
Old Med : 2926-2024

2-ID number:
Patient Age : 40 Y



Family history	+ve	Phone	01114003615	BMI		REASON OF MDT	
marital status	MARRIED	NRS Score		GROUP	H	Date of MDT	2025-03-11
Co morbidity	+ve	Menopausal status		Initial STAGE			

Clinical data

Breast Imaging :
lt breast BIRADS 5 marked suspicious pathologically process inflammatory carcinoma with ipsilateral & contralateral multiple pathological enlarged all gps of axillary & supra clavicular LN

Mets Workup :
CT CAP : BONE LYTIC LESIONS
BILATERAL BREAST MASSES

BX	ER	PR	Her 2 Neu	SISH	KI67
IDC	6/8	7/8	3		15

T	N	M
4d	3c	? bone

Sonomammography

PATIENT HISTORY
rceived 5 cycle herceptin+20 wks taxol --?ct:RD
pt has grade 2 PN, grade 2-3 onychomyosis

MDT OUTCOME & PLAN

MDT OUTCOME & PLAN
FOR HERCEPTIN IV + AI /ZOLADEX
ZOMETA /3MS

SIGNATURE

MEDICAL ONCOLOGY	MEDICAL ONCOLOGY	RADIOLOGY	RADIOLOGY
SURGERY	SURGERY	PATHOLOGY	PATHOLOGY
Psychiatric	Psychiatric	Nutrition	Nutrition

MDT Form
[[DOCTYPE:MDT_FORM]]

Presidential Program for Women's Health
Ministry of Health and Population

البرنامج الرئاسي لصحة المرأة
وزارة الصحة والسكان

MDT form

A-Patient ID:
1- Name : وفاء عادل عثمان بكرى
2-ID number:

Sex: F-male

B- Medical number: 83228693
Old Med : 2926-2024

Old Med :

Patient Age : 39 Y

Stroking of SKi of left breast

Family history	Family History +ve mother	Phone	Phone 01114003615	BMI	BMI 30	REASON OF MDT	REASON OF MDT NEW
marital status	Marital Status	NRS Score	NRS Score 1	GROUP	GROUP	Date of MDT	Date of MDT 23/09/2024
Co morbidity	Co Morbidity -ve	Menopausal status	Menopausal Status	Initial STAGE	Initial STAGE		

Clinical data

Breast Imaging :
lt breast BIRASD 5 marked suspicious pathologically precess inflammatory carcinoma with ipsilateral & contralateral multiple pathological enlargen all gps of axillary & supra clavicla LN

Mets Workup :
CT CAP : BONE LYTIC LESIONS
BILATERAL BREAST MASSES

Bx	ER	PR	Her 2 Neu	SISH	Ki67
IDC	6/8	7/8	3		15
Bx COMMENT	ER COMMENT	PR COMMENT:	Her 2 Neu COMMENT	SISH COMMENT :	

T	N	M
cT4d	3c	? bone

Sonomammography

PATIENT HISTORY
LABS
ECHO
BONE SCAN

MDT OUTCOME & PLAN

MDT OUTCOME & PLAN
FOR WEEKLY TAXOL/iv HERCEPTIN EVERY 21 DAYS

SIGNATURE

MEDICAL ONCOLOGY	MEDICAL ONCOLOGY د/ لؤى قاسم د/ أحمد جميل	RADIOLOGY	RADIOLOGY د/ رنا على
SURGERY	SURGERY د/ ابراهيم فكر	PATHOLOGY	PATHOLOGY
Psychiatric	Psychiatric	Nutrition	Nutrition