جوستاف روسي انترناشيونال - مصر (EPE) *

طلب علاج أول مرة / متردد

إسم المريض رباعياً : فاتن عواد سليمان محمدين

المحافظة : القاهره **الحي / المدينة :** المقطم **العنوان :** 25 ش الزهور - حي الاسمرات

رقم البطاقة : 26405200101403 **رقم التليفون :** 01221474792 **تاريخ تسجيل الإستمارة :** 15-10-2026

العمر(تاريخ الميلاد) : 20-05-1964 **المهنة :** ربه منزل

الإقرار

أقر انا الموقع أدناه انني لا اتمتع باي نظام علاج مثل:-التأمين الصحي-القوات المسلحه-الشرطة-الهيئات-المؤسسات او اي نظام يتعارض مع نظام العلاج علي نفقة الدولة- وسوف اتحمل كافة نفقات العلاج في حالة ثبوت غير ذلك

الإخصائي الاجتماعي
التوقيع:(----------)

المقر بما فيه
التوقيع:(----------)

التشخيص الإكلينيكي : سرطان بالثدي (مبادرة)

نتائج الأبحاث : (مرفق)

التشخيص النهائي : سرطان بالثدي (مبادرة)

خطة العلاج : علاج مبادرة سرطان الثدي علاج تدعيمي وتلطيفي [6579] **قسم العلاج :** الاورام

التعليق على التشخيص : ----------

تقرير اللجنة الثلاثية المتخصصة

الاسم: د/محمد كيلاني **الوظيفة:** ---------- **التوقيع:** ----------

الاسم: د/ندى حسن **الوظيفة:** ---------- **التوقيع:** ----------

الاسم: د/نرمين رمضان **الوظيفة:** ---------- **التوقيع:** ----------

أطلعت اللجنة علي لائحة العلاج الخاصة بالمجالس وتلتزم جهة العلاج بلائحة المجالس الطبية.
كما تقر اللجنة بأن البيانات المدونة فى هذا النموذج صحيحة.

تعتمد صحة البيانات المرفقة
رئيس اللجنة و مدير المستشفي.

تتعهد المستشفى أن لا يتم تنفيذ القرار إلا بعد مراجعة الملف الطبي للمريض وإعادة مناظرة المريض بالمستشفي قبل الصرف.

أعضاء اللجنة

ا.د/ ---------- **ا.د/** ---------- **د/** ---------- **د/** ----------

قرار اللجنة

التشخيص النهائي : ----------
خطة العلاج : ----------
المستشفي : ----------**قسم :** ----------
جهة العلاج : ----------**نفقات :** ----------
ملاحظات : ----------

رئيس	مدير عام	ختم
المجلس الطبي المتخصص	مديرية الشئون الصحية	شعار الجمهورية

Name: فاتن عواد سليمان محمدين
National ID: 26405200101403

تقرير طبي

السيد

تحية طيبة وبعد,,

إيماء للطلب المقدم من	**بشأن تقرير طبي للمريض**
بقسم:	**رقم طبي:**

نتشرف بأن نوضح فيما يلي تقريرا عن حالته

تاريخ وساعة الدخول : -- --:-- yyyy-mm-dd	**تاريخ وساعة الخروج :** PM 01:17 05-07-2026

وبعد الكشف والفحوصات والمتابعة وجد انة

المريضة تعاني من ورم غير حميد بالثدى و تحتاج الي Supportive and palliative Treatment

التاريخ : 05-07-2026	**الوقت :** -- --:--
	الطبيب المعالج : د/شيماء لاشين


جمهورية مصر العربية
بطاقة تحقيق الشخصية
فاتن
عواد سليمان محمدين
٢٥ الزهور-حى الاسمرات
المقطم - القاهره
٢٦٤٠٥٢٠٠١٠١٤٠٣
KT3690096

الرقم القومي ← ٢٦٤٠٥٢٠٠١٠١٤٠٣

٠١٢١٤٧٤٧٩٢ ← الرقم القديم

٠١٢٤٢٤

٠١١٠١٦٤٩٩٤١ ← الرقم المسلسل


٢٦٤٠٥٢٠٠١٠١٤٠٣ ٢٠٢٤/٠٩
ربة منزل
أنثى مسلمة ارملة
البطاقة سارية حتى ٢٠٣١/٠٩/١٦

٩/٩

National ID – Front & Back
[[DOCTYPE:ID_FRONT_BACK]]

NHTMRI

الهيئة العامة للمستشفيات والمعاهد التعليمية
المعهد القومى للكبد والجهاز الهضمي
والأمراض المعدية

قسم الباثولوجى

PATHOLOGY DEPARTMENT
HISTOPATHOLOGICAL REPORT

Patient name: فاتن عواد سليمان محمدين	**Age:** 62 years	**Sex:** female
Request type: مبادره	**Sub request type:**	
Hospital no:	**Pathology no.:**959B-2026	
Department:صحه مرأه	**Date of result:**19/9/2026	
Referred by: د/مروه حسن	**Date of biopsy:**9/9/2026	
Nature of specimen:tru-cut biopsies	**I.D. Number:**26405200101403	

Clinical diagnosis: Bilateral breast masses

Gross pathology:

Right : multiple gray white cores up to 1cm long each, totally submitted

Left :multiple gray white cores Pup to 1cm long each, totally submitted

1-Microscopic picture of right breast mass:

Section examined revealed core of tumor showing invasive duct carcinoma of no special type (NST). The tumor forms nests, tubule and cribriform pattern infiltrating among desmoplastic stroma. Tumor cells showing moderate anaplasia and moderate tendency to from tubules. There is moderate number of mitotic figures.

Immunohistochemical Result of right breast mass:

ER: Moderate nuclear staining in 90% of tumor cells (Allred Score 7/8).

PR: Moderate nuclear staining in 30% of tumor cells (Allred Score 5/8).

Her2: Weak incomplete membranous staining in >10% of tumor cells (score 1+)Low.

Ki67: Positive nuclear staining of 35% of tumor cells.

2- **Microscopic picture of left breast mass:**

Sections examined revealed breast tissue core showing malignant growth. Tumor forms files, single cells, sheets, clusters, cords and trabeculae infiltrating among desmoplastic stroma. Tumor cells showed moderate anaplasia with moderate tendency to form tubules and mitosis.

Immunohistochemical Result for left breast mass ;

ER: Moderate nuclear staining in 70% of tumor cells (Allred Score 7/8).

PR: Moderate nuclear staining of 40% of the tumor cells (6/8).

Her2: Strong complete membranous staining of >10% of tumor cells (Score 3+)Positive

Ki67: Positive nuclear staining of 30% of tumor cells

Diagnosis: Bilateral breast massES, tru-cut biopsies:

1-Right: Invasive Duct Carcinoma (NST), Grade II.

2-Left: Provisional Mammary core biopsy of, Mixed Invasive Ductal and lobular Carcinoma, Grade II.

Signature: Dr.Mona Mohamed.M.D

Pathology Lab. Manager

BASMA REFAAT M.D

Pathology Report
[[DOCTYPE:PATHOLOGY_REPORT]]

الهيئة العامة للتامين الصحى
الادارة المركزية للنظم المعلومات و التحول الرقمى

HEALTH INSURANCE ORGANIZATION
CENTER DEPARTMENT OF
INFORMATION SYSTEM AND DIGITAL
TRANSFORMATION

رسوم الاستعلام 20 جنية

تاريخ الاصدار :9-9-2026

جهه الاصدار :فرع القاهرة

الى من يهمه الامر .....

الهيئه العامة للتامين الصحى تعمل من خلال قوانين منظمة للانتفاع الخاضعين لقانون التامين الاجتماعى رقم 79 لسنه 1975 المعدل بالقانون 25 لسنه 1977 "القوى العامله والمعاشات والارامل " و كذلك قانون 99 لسنه 1992 الخاص بطلاب المدارس و قانون رقم 86 لسنه 2012 " الاطفال دون السن المدرسى" وقانون رقم 23 لسنه 2012 الخاص بالمرأة المعيله .

وطبقا لقاعدة البيانات المرسلة من التأمينات الاجتماعيه

وطبقا لقاعدة البيانات المرسلة من الضمان الاجتماعى

والبحث تبين أن

السيد (ة) فاتن عواد سليمان محمدين بطاقة رقم 26405200101403

تليفون رقم: 01223412610

وطبقا الى معاش بدون خصم حصه التامين الصحى

يعتبر من الفئات غير المنتفعه بالتامين الصحى صدر هذا الخطاب دون ادنى مسئولية على الهيئة العامة للتأمين الصحى حال خضوع المواطن لقانون التأمين الصحى الشامل

وشكرا

تاريخ الطباعه :9-9-2026

الموظف المختص

محمود عبدالله

افادة مركز نظم المعلومات

يعتمد،،،

مسلسل 2073550

الخطاب ساري لمدة ثلاثة أشهر من تاريخ الإصدار إلا في حاله تغيير حاله المواطن من قبل الهيئة القومية للتأمينات الاجتماعية أو وزارة التضامن الاجتماعى أو وزراة التربية و التعليم

الادارة المركزية لنظم المعلومات و التحول الرقمى

Non-HIO Letter
[[DOCTYPE:NON_HIO_LETTER]]

اسم المريض بالإنجليزية: Faten Awad Seliman	كود المريض: 99156
تاريخ التقرير: 2026/09/08 12:26:48 PM	السن: ٤٥ سنة ٣ شهر

Women's Health Outreach Program

Bilateral Full field Digital Mammography and high-resolution ultrasound.

Clinical summary: 61 years old female patient with left breast lump.

Detailed Findings

Right breast:

- Scattered fibro glandular densities (ACR density B).
- The right breast shows middle 1/3 ill-defined spiculated dense mass lesion with obscured margins
- **Ultrasound** revealed ill defined hypoechoic mass lesion measures about 29x29mm at its maximum diameters and located at 1-2 ° o'clock position.
- Normal nipple/areolar complex.
- Few non specific axillary lymph nodes at level I, with preserved hila,

Left breast:

- UOQ mass lesion with architectural distortion
- marked trabecular thickening due to tissue edema with diffuse thickened skin
- **Ultrasound** demonstrated a hypoechoic ill defined mass lesion located at 3-4 o'clock zone b measures 40x35mm (index lesion)
- Another smaller lesion seen at axillary tail measures 18x13mm with suspicious microcalcifications inside it
- At least pathologically enlarged discrete axillary LNs identified at level 1 the largest measures 60x30mm with 10mm cortical thickness .

Impression:

- **Right breast (BIRADS 4c): Right UIQ malignant mass lesion as described. For tru cut biopsy**
- **Left breast (BIRADS 5): left breast locally advanced ,bifocal malignant mas lesions with pathological lymph nodes as described for biopsy and CESI**
- *Much oblige*

Dr. MARWA A. EL SEOUD

Mammogram
[[DOCTYPE:MAMMOGRAM]]

تعرفي على كيفية إجراء الفحص الذاتي للثدي

الخطوة الأولى (أمام المرآة)

- انظري إلى الثديين في المرآة مع وضع اليدين في وضع مستقيم على الجانبين ثم وضع اليدين على الوسط.

- تأكدي بالنظر إلى شكل ولون وحجم الثديين، وأنه هو المعتاد بالنسبة لكي دون تغيير أو دون اختلاف بين الثديين.

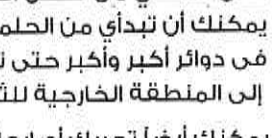
- لاحظي وجود أي من العلامات التالية بأي من الثديين :



بروز الأوردة



تغير في الشكل أو الحجم



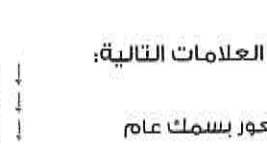
حدوث تجوف



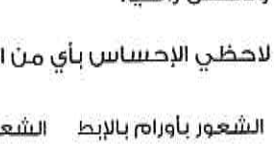
طفح



تجاعيد بالجلد



تحول الجلد لما يشبه قشر البرتقال



الإحمرار



تراجع أو تغيير في اتجاه الحلمة

تقرحات بالجلد أو الحلمة

الخطوة الثانية (أمام المرآة)

- إرفعي يديكي إلى أعلى وتأكدي من عدم وجود أي من التغييرات السابقة

الخطوة الثالثة (أمام المرآة)

- أثناء رفع يديكي إلى أعلى، لاحظي خروج أي إفرازات غير طبيعية أو دم من الحلمتين اليمنى أو اليسرى

إفرازات غير طبيعية أو دم

الخطوة الرابعة (على السرير)

- إستلقي على السرير، إستخدمي اليد اليسرى لفحص الثدي الأيمن واليد اليمنى لفحص الثدي الأيسر.

- باستخدام أطراف أصابعك و من خلال حركة دائرية، قومي بفحص الثدي (الجلد والأنسجة).

- تأكدي من فحص الثدي بالكامل من أعلى إلى أسفل، ومن جانب إلى جانب - من عظمة الترقوة إلى أعلى بطنك، ومن الإبط إلى منتصف الصدر.

- حتى تتأكدي من فحص الثدي بالكامل، يمكنك أن تبدأي من الحلمة ثم تتحركي في دوائر أكبر وأكبر حتى تصلي إلى المنطقة الخارجية للثدي.

- يمكنك أيضاً تحريك أصابعك لأعلى ولأسفل رأسياً.

- لاحظي الإحساس بأي من العلامات التالية:

الشعور بأورام بالإبط

الشعور بسمك عام



ألم بالثدي



ورم محسوس

الخطوة الخامسة (أثناء الإستحمام)

- أعيدي الفحص السابق بنفس الطريقة المذكورة أثناء الإستحمام والجلد مبتل.

في حال ملاحظة أي من العلامات السابقة توجهي إلى عيادة صحة المرأة بالوحدة المحلية

- أفضل توقيت لتقومي بالفحص الذاتي للثدي بعد آخر يوم في الدورة الشهرية أو في حالة إنقطاع الدورة الشهرية حددي يوم ثابت شهرياً لإجراء الفحص.

presedential-initiative-card
[[DOCTYPE:OTHER_PRESEDENTIAL_INITIATIVE_CARD]]

مبادرة رئيس الجمهورية
لدعم صحة المرأة المصرية

١٠٠ مليون صحة



الست المصرية هي صحة مصر

الاسم: فاتن عواد صليمان محمد
التاريخ:
الرقم القومي: ٢٠٠١٠١٤٠٢٦٤٠٥٢
رقم التليفون: ٠١٢٢١٤٧٤٧٩٢

مستهدفة بالتوعية ○
مستهدفة بالتوعية والفحص الإكلينيكي ○

الوزن	الطول	مؤشر كتلة الجسم	قياس السكر العشوائي	قياس ضغط

* فكري نفسك باستمرار بموعد الفحص الذاتي شهريًا

يوليو 2019		أغسطس 2019		سبتمبر 2019	
أكتوبر 2019		نوفمبر 2019		ديسمبر 2019	
يناير 2020		فبراير 2020		مارس 2020	
أبريل 2020		مايو 2020		يونيو 2020	
يوليو 2020		أغسطس 2020		سبتمبر 2020	
أكتوبر 2020		نوفمبر 2020		ديسمبر 2020	
يناير 2021		فبراير 2021		مارس 2021	
أبريل 2021		مايو 2021		يونيو 2021	

- حافظي علي قياس السكر والضغط مرة كل ٦ شهور.
- إذا كنتي في سن الزواج أو الإنجاب، إستشيري بإنتظام طبيب تنظيم الأسرة.
- إطمني ، الكشف المبكر بيساعد في السيطرة على الأمراض، وزيادة نسب الشفاء.

موعد الفحص القادم:
توقيع الطبيب:
المكان المحولة له للتقييم:
موعد التقييم:

15335 www.100millionseha.eg

presidential-initiative-card
[[DOCTYPE-OTHER_PRESEDENTIAL_INITIATIVE_CARD]]

Faten Awad Selliman :اسم المريض بالإنجليزية	كود المريض: 99156
2026/09/08 12:26:48 PM :تاريخ التقرير	السن: ٦٥ سنة, ٣ شهر

Women's Health Outreach Program

Bilateral Full field Digital Mammography and high-resolution ultrasound.

Clinical summary: 61 years old female patient with left breast lump.

Detailed Findings

Right breast:

- Scattered fibro glandular densities (ACR density B).
- The right breast shows middle 1/3 ill-defined spiculated dense mass lesion with obscured margins
- **Ultrasound** revealed ill defined hypoechoic mass lesion measures about 29x29mm at its maximum diameters and located at 1-2 ° o'clock position.
- Normal nipple/areolar complex.
- Few non specific axillary lymph nodes at level I, with preserved hila,

Left breast:

- UOQ mass lesion with architectural distortion
- marked trabecular thickening due to tissue edema with diffuse thickened skin
- **Ultrasound** demonstrated a hypoechoic ill defined mass lesion located at 3-4 o'clock zone b measures 40x35mm (index lesion)
- Another smaller lesion seen at axillary tail measures 18x13mm with suspicious microcalcifications inside it
- At least pathologically enlarged discrete axillary LNs identified at level 1 the largest measures 60x30mm with 10mm cortical thickness .

Impression:

- **Right breast (BIRADS 4c): Right UIQ malignant mass lesion as described. For tru cut biopsy**
- **Left breast (BIRADS 5): left breast locally advanced ,bifocal malignant mass lesions with pathological lymph nodes as described for biopsy and CESM**

- *Much obliged,*

Dr. MARWA A. EL SEOUD

Mammogram
[[DOCTYPE:MAMMOGRAM]]