جوستاف روسي انترناشيونال - مصر (EPE) *

طلب علاج أول مرة / متردد

إسم المريض رباعياً : اسماء احمد محمد علوان
المحافظة : القليوبيه **الحي / المدينة :** العبور **العنوان :** .
رقم البطاقة : 28809011315321 **رقم التليفون :** 01286966831 **تاريخ تسجيل الإستمارة :** 17-10-2026
العمر(تاريخ الميلاد) : 01-09-1988 **المهنة :** ربه منزل

الإقرار

أقر انا الموقع أدناه انني لا اتمتع باي نظام علاج مثل:-التأمين الصحي-القوات المسلحه-الشرطة-الهيئات-المؤسسات او اي نظام يتعارض مع نظام العلاج علي نفقة الدولة- وسوف اتحمل كافة نفقات العلاج في حالة ثبوت غير ذلك

الإخصائي الاجتماعي **المقر بما فيه**
التوقيع:(----------) **التوقيع:**(----------)

التشخيص الإكلينيكي : سرطان بالثدي (مبادرة)
نتائج الأبحاث : (مرفق)
التشخيص النهائي : سرطان بالثدي (مبادرة)
خطة العلاج : أبحاث أورام مزيد من الابحاث و الاشعات [7954] **قسم العلاج :** الاورام
التعليق على التشخيص : ----------

تقرير اللجنة الثلاثية المتخصصة

الاسم: د/محمد كيلاني **الوظيفة:** ---------- **التوقيع:** ----------
الاسم: د/ندى حسن **الوظيفة:** ---------- **التوقيع:** ----------
الاسم: د/نرمين رمضان **الوظيفة:** ---------- **التوقيع:** ----------

أطلعت اللجنة علي لائحة العلاج الخاصة بالمجالس وتلتزم جهة العلاج بلائحة المجالس الطبية.
كما تقر اللجنة بأن البيانات المدونة فى هذا النموذج صحيحة.

تعتمد صحة البيانات المرفقة
رئيس اللجنة و مدير المستشفي.

تتعهد المستشفى أن لا يتم تنفيذ القرار إلا بعد مراجعة الملف الطبي للمريض وإعادة مناظرة المريض بالمستشفي قبل الصرف.

أعضاء اللجنة

ا.د/ ---------- **ا.د/** ---------- **د/** ---------- **د/** ----------

قرار اللجنة

التشخيص النهائي : ----------
خطة العلاج : ----------
المستشفي : ----------**قسم :** ----------
جهة العلاج : ----------**نفقات :** ----------
ملاحظات : ----------

رئيس	مدير عام	ختم
المجلس الطبي المتخصص	مديرية الشئون الصحية	شعار الجمهورية

Name: اسماء احمد محمد علوان
National ID: 28809011315321

GUSTAVE ROUSSY INTERNATIONAL EGYPT

تقرير طبي

السيد

تحية طيبة وبعد,,

إيماء للطلب المقدم من	**بشأن تقرير طبي للمريض**
بقسم:	**رقم طبي:**

نتشرف بأن نوضح فيما يلي تقريرا عن حالته

تاريخ وساعة الدخول : -- --:-- yyyy-mm-dd	**تاريخ وساعة الخروج :** PM 01:17 05-07-2026

وبعد الكشف والفحوصات والمتابعة وجد انة

المريضة تعاني من ورم غير حميد بالثدى و تحتاج الي Further investigations and imaging

التاريخ : 05-07-2026	**الوقت :** -- --:--
	الطبيب المعالج : د/شيماء لاشين

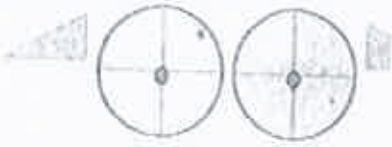

جمهورية مصر العربية
بطاقة تحقيق الشخصية
اسماء
احمد محمد علوان ارتوط
٥٣ اسكان الشباب ٧٠ متر
العبور - القليوبية
٢٨٨٠٩٠١١٣١٥٣٢١
HZ2725297


٢٨٨٠٩٠١١٣١٥٣٢١
حاصلة على ليسانس حقوق
٢٠١٩/٠٤
انثى
مسلمة
متزوجة
احمد مصطفى اسماعيل ابراهيم مهير
١١
البطاقة سارية حتى ٢٠٢٦/٠٤/١٠

MDT form

A-Patient ID:
1- Name :
Sex:
3- Medical number: 83245440
Female
Old Med :
On the
4113-2024
2-ID number:
Patient Age : 36 Y





Family history
Phone
01286968832
BMI
REASON OF MDT
marital status
NRS Score
GROUP
Date of MDT
29/12/2024
Co morbidity
Menopausal status
Initial STAGE

Clinical data

Breast Imaging :

Mets Workup :
cap:free

BX	ER	PR	Her 2 Neu	SISH	Ki67
IDC	8/8	8/8	3		

T	N	M
2	3	

Sonomammography

PATIENT HISTORY

it breast cancer diagnosed as HER 2 not amplified -->NACT AC x4+taxoterex4(outside our hospital) -->LT MRM YPT2 N3. revision of surgical specimen revealed HER2 amplified
pt started AI+zoladex+ENDED PORT

MDT OUTCOME & PLAN

herceptin 17 cycles, Zoladex and AI check E2 LEVEL

SIGNATURE

MEDICAL ONCOLOGY		RADIOLOGY	
SURGERY		PATHOLOGY	
Psychiatric		Nutrition	

Name: اسماء احمد محمد علوان	
MR. : 6084	

Detailed Medical Report

السيد

تحية طيبة وبعد,,

إيماء للطلب المقدم من		**بشأن تقرير طبي للمريض**	
بقسم:		**رقم طبي:**	

ننشرف بأن نوضح فيما يلي تقريرا عن حالتها

تاريخ وساعة الدخول :		**تاريخ وساعة الخروج :**	

وبعد الكشف والفحوصات والمتابعة وجد انها

The patient is a 37-year-old with a diagnosis of premenopausal breast cancer, CT2 N3 M0, luminal A subtype, triple-positive. Neoadjuvant chemotherapy was administered outside the institution. The patient has received adjuvant Herceptin, a port, and adjuvant aromatase inhibitor therapy with Arimidex, along with supportive care for the next three months. Pharmacy Zoladex was initiated on 15/04.

The patient is currently prescribed Zometa, Arimidex, and supportive therapy. Laboratory results are pending, and a breast ultrasound has been requested.

The patient is free today for Zoladex, Arimidex, and supportive therapy.

تحريرا في ,

التاريخ :	21-09-2026	**الوقت :**	

الطبيب المعالج : هنا اسامه عبد الرحيم عبد البر

يعتمد ,

Patient Name	الأستاذه / اسماء احمد محمد علوان :	Request No.	: 13000265
Patient No.	: 28809011315321	Request Date	: 26/11/2024
Path No.	: SR-1777/24	Verification Date	: 17/12/2024
Sex	: Female	Financial Category	: اورام دار السلام - نفقة الدولة
Age	: 36 Y	Department	: Out Patient
Referreing Doc :		Registered by	: .marwa mohamed youss

Pathology Report

Clinical data: Left breast mass, underwent MRM, PNAC.
Nature of specimen: Slide Revision of MRM biopsy &IHC slides
Gross examination
One block (4675/24)

Microscopic examination
* Histological type: Invasive duct carcinoma.
* Grade (differentiation +nuclear pleomorphism+mitosis): (3+2+2) Grade II
* DCIS: yes
* Angioinvasion: Could not be detected within the limits of biopsy received
*Extensive Microcalcification
IPT :
ER:strong nuclear staining in 90% of tumor cells(8/8)
PR:strong nuclear staining in 20% of tumor cells (6/8)
Her2: Complete memrane staining in more tha 10% of tumor cell , score(+3)
KI 67: Positive nuclear staining in 15% of tumor cells

Diagnosis:
Left breast mass ; slide revision of MRM biopsy specimen :
Invasive duct carcinoma with DCIS Grade II .
IPT :
ER: Positive (8/8)
PR:Positive (6/8)
Her2:Positive score(+3)
Ki67: Positive in 15% of tumor cells

Signature
Dr. Marwa Mahmoud
Dr.Menna Nabil

Verified by :
Dr.Marwa mahmoud

غرفة رقم (4) - الدور الاول - مبنى رقم (987) - كورنيش النيل - مصر القديمة - القاهرة - مصر
Room No. (4) - First Floor-Building No. 987- Nile Corniche - Misr El Qadema - Cairo, Egypt

PATIENT NAME: ASMAA AHMED MOHAMED ALOAN
GENDER: Female
DATE : 16-Sep-2024 10:19 AM

PATIENT ID: 20224006298
AGE: 36 y
ORDER: 3013113,3013114

POST CONTRAST MULTI-SLICE CT SCAN OF THE CHEST, ABDOMEN AND PELVIS

Compared to the previous study dated 28/02/2024:

1-CHEST

- Status post left mastectomy showing operative bed scarring and mild overlying skin thickening.
- No sizable pulmonary nodules, masses, areas of consolidation or cavitary lesions.
- No CT evidence of pathologically enlarged hilar or mediastinal lymph nodes.
- No evidence of pleural effusion, pleural thickening or masses seen.
- Normal cardiac size and shape with no gross abnormality of the cardiac chambers.
- No pericardial effusion detected.

2- ABDOMEN AND PELVIS

- The liver is of average size with no sizable pathologically enhancing hepatic focal lesions.
- Patent homogeneously enhancing portal vein and is main branches as well as its main tributaries.
- Normal appearance of the pancreas, spleen, kidneys, adrenals, aorta, I. V.C and the pelvic organs.
- Smooth filling of the urinary bladder with no filling defects or diverticular outpouching.
- No pathologically enlarged abdominal or pelvic lymph nodes.
- IUD is seen.
- Few small bilateral ovarian cysts are still noted.
- No abdominal or pelvic collections.
- **The revised bone window revealed:**

1. No CT evidence of vertebral collapse or extra-osseous soft tissue component.

Opinion:

www.Baheya.org
16602

known case of breast cancer status post left mastectomy and axillary clearance showing:

- No definite pulmonary or hepatic metastatic deposits.

Reported By,
Dr. Ghada Hamed Khalifa,MSc
Dr. Mohamed Mohsen, MD 17-Sep-2024 05:02 PM

www.Baheya.org 16602

PATIENT NAME: ASMAA AHMED MOHAMED ALOAN
GENDER: Female
DATE : 19-Dec-2024 01:42 PM

PATIENT ID: 20224006298
AGE: 36 y
ORDER: 3172713

99MTC-MDP BONE SCAN

Desired Information: -
skeletal survey.

Technique:
Delayed Whole body imaging in anterior and posterior projection performed 2 hours after I.V administration of 20 mCi 99m Tc-MDP in the following manner:

Report:

No hot spot that account for osseous deposits could be detected allover the surveyed skeleton.
Degenerative changes are seen over dorso-lumbar vertebrae.
Both kidneys are normally visualized.

Conclusion:

No definite evidence of metastatic osseous deposits.

Reported By,

Prof. Huda Fathy, Nuclear Medicine Consultant **19-Dec-2024 02:01 PM**

Patient name:

MRN:

Blood Transfusion Monitoring Form

on, ensure the following:

	Yes	No
d double check by 2 nurses	✓	
dical Record Number, ID band verification	✓	
ten on physician order	✓	
lood transfusion obtained	✓	
e vital signs taken (Temp., Pulse, RR, BP and Pain)	✓	
in place.	✓	
ilable for use ilter	✓	
ished by infusing normal saline	✓	
d from blood bank tion	✓	
dministered within 30 mins of receipt	✓	
treating physician for the first 15 minutes	✓	



Patient name:

MRN:

fusion Monitoring Form

ng:	Yes	No
2 nurses	✓	
ber, ID band verification	✓	
order	✓	
obtained	✓	
en (Temp., Pulse, RR, BP and Pain)	✓	
	✓	
	✓	
using normal saline	✓	
ood bank	✓	
red within 30 mins of receipt	✓	
g physician for the first 15 minutes	✓	



Patient name:

MRN:

Blood Transfusion Monitoring Form

on, ensure the following:

	Yes	No
d double check by 2 nurses	✓	
dical Record Number, ID band verification	✓	
ten on physician order	✓	
lood transfusion obtained	✓	
e vital signs taken (Temp., Pulse, RR, BP and Pain)	✓	
in place.	✓	
ilable for use ilter	✓	
ished by infusing normal saline	✓	
d from blood bank tion	✓	
dministered within 30 mins of receipt	✓	
treating physician for the first 15 minutes	✓	



Patient name:

MRN:

fusion Monitoring Form

ng:	Yes	No
2 nurses	✓	
ber, ID band verification	✓	
order	✓	
obtained	✓	
en (Temp., Pulse, RR, BP and Pain)	✓	
	✓	
	✓	
using normal saline	✓	
ood bank	✓	
red within 30 mins of receipt	✓	
g physician for the first 15 minutes	✓	



Patient name:

MRN:

Blood Transfusion Monitoring Form

on, ensure the following:

	Yes	No
d double check by 2 nurses	✓	
dical Record Number, ID band verification	✓	
ten on physician order	✓	
lood transfusion obtained	✓	
e vital signs taken (Temp., Pulse, RR, BP and Pain)	✓	
in place.	✓	
ilable for use ilter	✓	
ished by infusing normal saline	✓	
d from blood bank tion	✓	
dministered within 30 mins of receipt	✓	
treating physician for the first 15 minutes	✓	



Patient name:

MRN:

fusion Monitoring Form

ng:	Yes	No
2 nurses	✓	
ber, ID band verification	✓	
order	✓	
obtained	✓	
en (Temp., Pulse, RR, BP and Pain)	✓	
	✓	
	✓	
using normal saline	✓	
ood bank	✓	
red within 30 mins of receipt	✓	
g physician for the first 15 minutes	✓	

