جوستاف روسي انترناشيونال - مصر (EPE) * **طلب علاج أول مرة / متردد**

إسم المريض رباعياً : عزه محمود محمد منصور
المحافظة : القاهره **الحي / المدينة :** حدائق القبه **العنوان :** -------
رقم البطاقة : 27601151701367 **رقم التليفون :** 01222701502 **تاريخ تسجيل الإستمارة :** 17-10-2026
العمر(تاريخ الميلاد) : 15-01-1976 **المهنة :** ربه منزل

الإقرار

أقر انا الموقع أدناه انني لا اتمتع باي نظام علاج مثل:-التأمين الصحي-القوات المسلحه-الشرطة-الهيئات-المؤسسات او اي نظام يتعارض مع نظام العلاج علي نفقة الدولة- وسوف اتحمل كافة نفقات العلاج في حالة ثبوت غير ذلك

الإخصائي الاجتماعي **المقر بما فيه**
التوقيع:(----------) **التوقيع:**(----------)

التشخيص الإكلينيكي : سرطان بالثدي (مبادرة)
نتائج الأبحاث : (مرفق)
التشخيص النهائي : سرطان بالثدي (مبادرة)
خطة العلاج : أبحاث أورام مزيد من الابحاث و الاشعات [7954] **قسم العلاج :** الاورام
التعليق على التشخيص : ----------

تقرير اللجنة الثلاثية المتخصصة

الاسم: د/محمد كيلاني **الوظيفة:** ---------- **التوقيع:** ----------
الاسم: د/ندى حسن **الوظيفة:** ---------- **التوقيع:** ----------
الاسم: د/نرمين رمضان **الوظيفة:** ---------- **التوقيع:** ----------

أطلعت اللجنة علي لائحة العلاج الخاصة بالمجالس وتلتزم جهة العلاج بلائحة المجالس الطبية.
كما تقر اللجنة بأن البيانات المدونة فى هذا النموذج صحيحة.

تعتمد صحة البيانات المرفقة
رئيس اللجنة و مدير المستشفي.

تتعهد المستشفى أن لا يتم تنفيذ القرار إلا بعد مراجعة الملف الطبي للمريض وإعادة مناظرة المريض بالمستشفي قبل الصرف.

أعضاء اللجنة

ا.د/ ---------- **ا.د/** ---------- **د/** ---------- **د/** ----------

قرار اللجنة

التشخيص النهائي : ----------
خطة العلاج : ----------
المستشفي : ----------**قسم :** ----------
جهة العلاج : ----------**نفقات :** ----------
ملاحظات : ----------

رئيس	مدير عام	ختم
المجلس الطبي المتخصص	مديرية الشئون الصحية	شعار الجمهورية

Name: عزه محمود محمد منصور
National ID: 27601151701367

تقرير طبي

السيد

تحية طيبة وبعد,,

إيماء للطلب المقدم من	بشأن تقرير طبي للمريض
بقسم:	رقم طبي:

نتشرف بأن نوضح فيما يلي تقريرا عن حالته

تاريخ وساعة الدخول : -- --:-- yyyy-mm-dd	تاريخ وساعة الخروج : PM 01:17 05-07-2026

وبعد الكشف والفحوصات والمتابعة وجد انة

المريضة تعاني من ورم غير حميد بالثدى و تحتاج الي Further investigations and imaging

التاريخ : 05-07-2026	الوقت : -- --:--
	الطبيب المعالج : د/شيماء لاشين


جمهورية مصر العربية
بطاقة تحقيق الشخصية

عزه
محمود محمد منصور
١٨سلامه عبدالمجيد داود-ترعة الجندى
حدائق القبه - القاهره

٢٧٦٠١١٥١٧٠١٣٦٧

IB5353841

DMS

← اشعه عاديه على الصدر
← سونار على البطن والحوض
← سونار على الثدي
← هورمونات


٢٧٦٠١١٥١٧٠١٣٦٧ ٢٠١٩/٠٦
حاصلة على بكالوريوس تجارة

أنثى مسلمة متزوجة
احمد عبدالرحمن حسن عبدالرحمن
البطاقة سارية حتى ٢٠٢٦/٠٦/٢٦
١

National ID · Front & Back
[[DOCTYPE:ID_FRONT_BACK]]

مبادرة رئيس الجمهورية لدعم صحة المرأة المصرية

البنت المصرية هي صحة مصر

MDT FORM

(3)

21/5/2022

Name	عزة محمود محمد	MRN	٢٠٢١/٣٥٦٤
		ID	٢٧٦٠١١٠١٧٠١٢٧
Age	٤٦ سنة	Phone	٠١٢٢٢٧٠١٥٠٢
Menopausal status		marital status	
OCP		Family history	
Co morbidity			

Clinical Data

Bx:

ER:	PR:	HER 2:	Ki67:

Sonomammography: 1t MRM

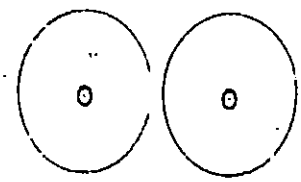
IDC GII

partial pathological response

Mets Workup:

free resection margins

R L



T N M

Recommendations:

Free Nipple & areola

LN 0/22

YPT2 YPN0

MDT OUTCOME & PLAN

21/5/2022 → - PORT

- Zoladex + A.I (+ consider extended)

SIGNATURE			
MEDICAL ONCOLOGY	SURGERY	RADIOLOGY	PATHOLOGY

MDT Form
[[DOCTYPE:MDT_FORM]]

Name: عزه محمود محمد منصور	
MR. : 2824	

Detailed Medical Report

السيد

تحية طيبة وبعد,,

إيماء للطلب المقدم من		**بشأن تقرير طبي للمريض**	
بقسم:		**رقم طبي:**	

ننشرف بأن نوضح فيما يلي تقريرا عن حالته

تاريخ وساعة الدخول :		**تاريخ وساعة الخروج :**	

وبعد الكشف والفحوصات والمتابعة وجد انه

The patient is receiving extended hormonal therapy with Arimidex and Zoladex, the last dose of which was administered in mid-November and is due again in February. A plan has been made to initiate Zometa after a two-month interval, following a dental procedure performed one month ago.

The patient has a right fatty liver and colonic gaseous distention noted on imaging. A right breast BIRADS 2 assessment revealed breast adenosis with benign calcifications. The left mastectomy bed and axilla are clear. The patient is scheduled to continue Arimidex, Zometa, and Zoladex for an additional three months, with the next visit planned for 11/11/2026. A medical report was provided to the patient on that day.

The patient was instructed to resume the Arimidex and Zoladex regimen for three months; however, the medication was not received at the last visit.

تحريرا في ,

التاريخ :	20-09-2026	**الوقت :**	

الطبيب المعالج : ندى حسن صلاح كامل

يعتمد ,

National Women's Health Initiative
Pathology Lab
معمل باثولوجي المبادرة القومية لصحة المرأة

Pathology Report

Name: عزه محمود محمد منصور **Age:** ٤٥ **years.**

Clinical data: Lt breast para-areolar mass

Specimen type: tru cut biopsy

Date (Received): ٧/٨/٢٠٢١. **Date(reported): 14/٨/2021**

Lab. Number: ١٦٩٦ / 21 **Hospital Number:** مباشره

Gross Examination:

- Procedure: tru cut biopsy
- Localization: Lt
- Immunohistochemistry technique:

Microscopic examination:

- Histological type: IDC GII

Diagnosis:

Lt breast mass, tru cut biopsy:

- Invasive duct carcinoma GII
- Biomarkers:
  - ER: strong nuclear reaction in 90% of tumor cells (Allred score 8/8)
  - PR: moderate nuclear reaction in 75% of tumor cells (Allred score 5/8)
  - Her2: negative membrane reaction in tumor cells (score 0)
  - Ki67: 35% nuclear reaction

Prof. Amal Hareedy
Dr. Rana Fathy

Pathology Report
[[DOCTYPE:PATHOLOGY_REPORT]]

Presidential Initiative for Women's Health - Pathology Lab

المبادرة الرئاسية لصحة المرأة - معمل الباثولوجي

Patient Name	: الأستاذه / عزه محمود محمد	Request No.	: 1300739[illegible]
Patient No.	: 27601151701367	Request Date	: 14/04/2022
Path No.	: 1009/22	Verification Date	: 26/04/2022
Sex	: Female	Financial Category	: اورام دار السلام - مبادره
Age	: 54 Y	Department	: Out Patient
Referreing Doc :		Registered by	: Ali mostafa

Pathology Report

Clinical Data:
Left breast cancer ,Post NACT

Nature of the speciment:
Lt MRM

Gross Examination:
• Procedure:Lt MRM measured 25x22x 5 cm with covering skin measured 24x16 cm, covering skin, nipple & areola were unremarkable grossly, sectioning revealed an ill-defined tumor bed site; 2.5x2x1 cm, located 2 cm from deep margin , 1 cm from the skin, Axillary dissection revealed 22 nodules up to 2 cm in diameter. Rest of breast showed scattered foci of grayish white rubbery area.

Microscopic examination:
• Invasive duct cacinoma with focal DCIS .
• Grade (differentiation+ nuclear pleomorphism + mitosis): GII (3+2+1)
o Skin involvement: Free
• Lymph node involvement: No (0/22).
• Resection Margins:Free.
• Histologic response to therapy:Partial pathological response.
• Additional pathologic findings:Hyalinosis, Necrosis, Fibrocystic disease in surrounding breast.

Diagnosis:
Left breast cancer, Left MRM:
Invasive duct cacinoma GII.
Partial pathological response.
Free resection margins.

Verified by :
Dr.Marwa mahmoud

Pathology Report
[DOCTYPE:PATHOLOGY_REPORT]

Patient Name	: الأستاذه / عزه محمود محمد	Request No.	: 13007391
Patient No.	: 27601151701367	Request Date	: 14/04/2022
Path No.	: 1009/22	Verification Date	: 26/04/2022
Sex	: Female	Financial Category	: اورام دار السلام - مبادره
Age	: 54 Y	Department	: Out Patient
Referreing Doc	:	Registered by	: Ali mostafa

Pathology Report

Free Nipple and areola.
LNs : 0/22.
•Stage: ypT2 ypN0.

Prof.Dr.Gamal Abdelatty

Dr.Marwa mahmoud

Verified by :
Dr.Marwa mahmoud

Room No. (4) - First Floor Building No. 287- Nile Corniche - Misr El Qadema- Cairo, Egypt

Pathology Report
[[DOCTYPE:PATHOLOGY_REPORT]]

Center
مركز الأورام
NASSER INSTITUTE
ONCOLOGY CENTER
NUCLEAR MEDICINE UNIT

وزارة الصحة
أمانة المراكز الطبية المتخصصة
مستشفى معهد ناصر
Nasser Institute Hospital
مركز الأورام
وحدة الطب النووي

Patient Name: Azza Mahmoud Mohamed *Date: 11/11/2021*

Tc-99m MDP bone scan.

Desired information : skeletal surveying to detect multiple les ons.

Technique:

Delayed Anterior and posterior whole body scan 2 hours after I.V administration of 20 mCi ^{99m}Tc-MDP.

Delayed Static Phase:-

- Degenerative changes are noticed over dorsal and lumbar vertebrae, for follow up.
- Otherwise the rest of surveyed skeleton is freee from serious bone lesions.
- Both kidneys are seen.

Conclusion:

No definite evidence of metastatic osseous deposits.

Thanks for reference

Nuclear medicine Unit

Huda FAthy , M.D

١٣٥١ كورنيش النيل - أغاخان - شبرا - القاهرة - ت : ٢٢٠٣٩١٦٤ - ٢٢٠٣٩٣٥٦ فاكس : ٢٢٠٣٩٢٣٦
1351Korniesh El Nile - Aghakhan - Shoubra - Cairo Tel.: 22039164 - 22039356 Fax : 22039 236

[[DOCTYPE:BONE_SCAN]]

Ministry Of Health
Specialized Medical Centers
Dar El Salam Cancer Hospital
Radiology Department

وزارة الصحة والسكان
أمانة المراكز الطبية المتخصصة
مستشفى أورام دار السلام
ادارة الاشعة

Patient Name: Azh Mahmoud Mohamed Mansour	Date : 03/08/2023
Exam : MRI CERVICAL SPINE	Age : 39 Year(s)
Medical ID: 3564/2021	12252

MRI STUDY OF THE CERVICAL SPINE

Technique of Examination:
- *Sagittal T1 & T2 WIs*
- *Axial T2 WIs*

MRI Findings:

- Straightened cervical curve.
- Normal dimensions of the cervical spinal canal.
- No infiltrating bone marrow lesions.
- Cervical spondylodegenerative changes manifested by reduced bright T2 signal of the cervical discs with small anterior marginal osteophytes of their opposing end plates.
- C5-6 central posterior disc protrusion is seen effacing the anterior subarachnoid space and touching the ventral aspect of the cord.
- C6-7 diffuse posterior disc bulge is seen effacing the anterior subarachnoid space, touching the ventral aspect of the cord with encroachment upon both neural exit foramina.
- Normal size and signal intensity of the cervical spinal cord and cervicomedullary junction.
- No paraspinal soft tissue lesions.

Opinion:

- ***Cervical spondylodegenerative changes.***
- ***C5-6 central posterior disc protrusion.***
- ***C6-7 diffuse posterior disc bulge.***
- ***No infiltrating bone marrow lesions.***

Dr. MOHAMMED MAHJOUB

Dr. Reham Anwar, FEBR, MD

M.R.I
[[DOCTYPE:MRI]]

GUSTAVE ROUSSY

Patient Name: Azh Mahmoud Mohamed Mansour	Date : 27/07/2025
Exam : MAMMOGRAPHY BOTH	Age : 41 Year(s)
Medical ID: 3564/2021	Pat. ID: 12252
470	

Right Digital soft tissue mammography with high resolution sonography revealed:

Clinical summary: Post left MRM & ALAND, routine follow up.

Findings:

Right breast.

- Scattered fibro-glandular densities. (ACR b)
- No speculations, masses, asymmetry, distortion or suspicious microcalcifications.
- Scattered rounded benign macro-calcifications.
- **Ultrasound** demonstrated no solid or cystic lesions.
- Normal skin/nipple/areola complex.
- Non-specific axillary LNs.

Left mastectomy bed.

- Clear mastectomy bed with no masses or fluid collections..
- Clear left axilla. No pathological infra or supra-clavicular lymph nodes

Conclusion:-

Right breast (BIRADS 2): Breast adenosis with scattered benign calcifications.

Clear left mastectomy bed and axilla.

Recommendation:-

For annual follow up.

Best Regards,

DR, Amal Hegazi, M.Sc.

BIRADS classification of breast lesions according to the Amer can College of Radiology used for breast assessment combined with recommendations:

Category & recommendations	Suspected Cancer Risk
BIRADS 0: Non-informative study.	
BIRADS 1: Normal study, routing screening	0 %
BIRADS 2: Benign findings, routine screening	0 %
BIRADS 3: Probably benign, for close follow up.	2 %
BIRADS 4: Probably malignant, for biopsy.	50 %
A: mild suspicion.	
B: moderate suspicion.	
C: high suspicion.	
BIRADS 5: Malignant, for biopsy.	98-100%
BIRADS 6: Pathologically proven malignant	

Signature Dr. Amal Hegazy
PM 2:01 2025/07/27

Mammogram
[[DOCTYPE:MAMMOGRAM]]

Ministry Of Health
Specialized Medical Centers
Dar El Salam Cancer Hospital
Radiology Department

وزارة الصـــــحة والسكـــان
أمانة المراكز الطبية المتخصصة
مستشفى أورام دار السلام
ادارة الاشعة

Patient Name: Azh Mahmoud Mohamed Mansour	Date : 26/05/2025
Exam : C.T.BRAIN	Age : 41 Year(s)
Medical ID: 3564/2021	Pat. ID: 12252

NON-CONTRAST MULTI-SLICE CT SCAN OF THE BRAIN AND NECK: -

1. BRAIN:

- No focal cerebral area of abnormal density seen.
- Preserved normal gray-white matter interface.
- No extra-axial or intra-cerebral areas of fresh blood densities.
- Normal size and configuration of the ventricular system.
- No midline shift.
- Unremarkable posterior fossa structures.
- no fracture lines seen.
- Right maxillary sinusitis.

OPINION:

- **Unremarkable non-enhanced CT scan of the brain.**

2.NECK

Findings:

- Normal non contrast appearance of the nasopharynx, oropharyngeal and laryngeal air spaces.
- No glottic, supra or infra glottic mass lesions.
- Intact cartilagenous skeleton of the larynx.
- Normal appearance of submandibular, parotid salivary glands.
- No neck soft tissue mass lesions on non contrast basis.

CT Scan
[[DOCTYPE:CT_SCAN]]

Ministry Of Health
Specialized Medical Centers
Dar El Salam Cancer Hospital
Radiology Department

وزارة الصـــــحة والسكـــان
أمانة المراكز الطبية المتخصصة
مستشفى أورام دار السلام
ادارة الاشعة

Patient Name: Azh Mahmoud Mohamed Mansour	Date : 26/05/2025
Exam : C.T.BRAIN	Age : 41 Year(s)
Medical ID: 3564/2021	Pat. ID: 12252

- Normal size, e & symmetrical appearance of thyroid glands.
- Normal appearance of the neck muscles & vessels.
- No sizable pathologically enlarged cervical lymph nodes.

OPINION:

- **Unremarkable Non-Contrast CT study of the neck.**

Dr. Ibrahim Elsedawy.

CT Scan
[[DOCTYPE:CT_SCAN]]