



جوستاف روسي انترناشيونال - مصر (EPE) * طلب علاج أول مرة / متردد

إسم المريض ربيعاً : نادية محمود محمود شافعي

العنوان : 0

الحي / المدينة : الحوامديه

المحافظة : الجيزه

تاريخ تسجيل الإستماره : 23-09-2026

رقم البطاقة : 24910220102723 رقم التليفون : 01100343492

العمر (تاريخ الميلاد) : 22-10-1949 المهنة : ربه منزل

الإقرار

أقر انا الموقع أدناه انني لا اتمتع باي نظام علاج مثل :-التأمين الصحي-القوات المسلحه-الشرطة-الهيئات-المؤسسات او اي نظام يتعارض مع نظام العلاج علي نفقة الدولة- وسوف اتحمل كافة نفقات العلاج في حالة ثبوت غير ذلك

الإخصائي الاجتماعي : (.....) التوقيع: (.....)

المقرر بما فيه : (.....) التوقيع: (.....)

التشخيص الإكلينيكي : ورم بالغدة الدرقية

نتائج الأبحاث : (مرفق)

التشخيص النهائي : ورم بالغدة الدرقية

خطة العلاج : أبحاث أورام مزيد من الابحاث و الاشعات [6880] قسم العلاج : الاورام

التعليق على التشخيص :

تقرير اللجنة الثلاثية المتخصصة

الاسم : د/محمد كيلاني الوظيفة : التوقيع :
الاسم : د/ندى حسن الوظيفة : التوقيع :
الاسم : د/نرمين رمضان الوظيفة : التوقيع :

أطلعت اللجنة علي لائحة العلاج الخاصة بالمجالس وتلتزم جهة العلاج بلائحة المجالس الطبية. كما تقرر اللجنة بان البيانات المدونة في هذا النموذج صحيحة.

تعتمد صحة البيانات المرفقة
رئيس اللجنة ومدير
المستشفى.

تعهد المستشفى أن لا يتم تنفيذ القرار إلا بعد مراجعة الملف الطبي للمريض وإعادة مناظرة المريض بالمستشفى قبل الصرف.

أعضاء اللجنة

..... د/..... د/..... د/..... د/.....

قرار اللجنة

التشخيص النهائي :
خطة العلاج :
المستشفى : قسم :
جهة العلاج : نفقات :
ملاحظات :

ختم
شعار الجمهورية

مدير عام
مديرية الشؤون الصحية

رئيس
المجلس الطبي المتخصص

--

Name: نادية محمود محمود شافعي National ID: 24910220102723	

--	---

تقرير طبي

السيد
تحية طبية وبعد,,

إيماء للطلب المقدم من	بشأن تقرير طبي للمريض
بقسم:	رقم طبي:

نتشرف بأن نوضح فيما يلي تقريراً عن حالته
--

تاريخ وساعة الدخول : -- --:-- yyyy-mm-dd	تاريخ وساعة الخروج : PM 01:17 05-07-2026
---	---

وبعد الكشف والفحوصات والمتابعة وجد أنه
--

A patient of thyroid gland tumor for Further investigations and imaging

التاريخ : 05-07-2026	الوقت : -- --:--
	الطبيب المعالج : د/شيماء لاشين



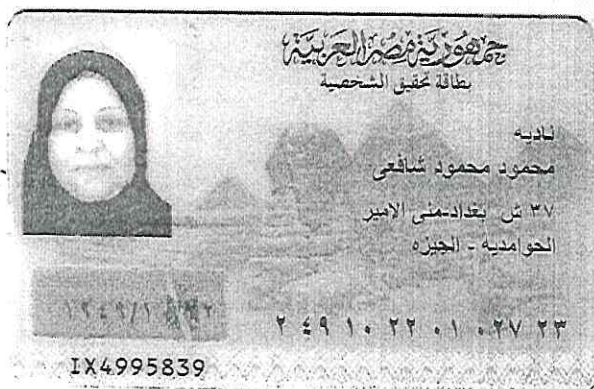

١٩٠٠٣٤٣٤٩٢

٠٠٩٧٨٨٩٣٦٣



Royal Scan

والتحاليل الطبية



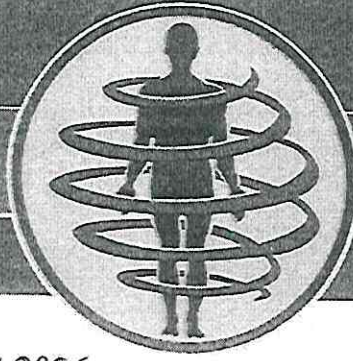

رويال سكان

للأشعة التشخيصية

Date: 31 August 2026

Name: Nadia Mahmoud

CT SCAN EXAMINATION OF THE NECK AFTER I.V. CONTRAST INJECTION REVEALED:

- Enlarged left thyroid lobe with heterogenous texture retrosternal extension for FNA.
- Normal size, shape and symmetrical appearance with homogeneous density of right lobe and the isthmus of the thyroid gland. No evidence of nodules, cysts or calcifications is seen.
- No evidence of detectable parathyroid masses or cysts is seen.
- No evidence of lymph node enlargement.
- Normal appearance of the carotid sheath vessels on both sides.
- Normal appearance of the submandibular salivary glands.
- No detectable pharynx or laryngeal abnormality.

KINDLY ACCEPT MY BEST WISHES,

Dr. Ahmad Mokhtar

صماتق حلوان : ناصية شارع حسن حلمي على ترعة الخشاب - امام مسجد ابو بكر - خلف ابراج منتصر



٢٢٧٥٥٧٢٥



٠١١٥٠٠٠٧٠٠٧



٠١٢٧٤٤٧٥٦٦٦

Patient Name: Nadia Mahmoud

Date of examination: 29 August 2026

LTRASONOGRAPHIC SCANNING OF THE NECK REVEALED:-

- Both thyroid lobes: shows homogenous parenchymal texture with scattered nodules.
- Left lobe irregular hypoechoic nodule measures 16x13mm.
 - The right lobe measures = 17 mm in AP diameter .
 - The left lobe measures = 13 mm in AP diameter.
(enlarged)
 - Ismuth measures =7 mm(enlarged)
- Color duplex study revealed normal vascularity.
- Mild retrosternal extension.
- Normal appearance of the carotid sheath.
- Both submandibular and parotid glands are of average size showing homogenous echopattern with no focal lesion
- No enlarged deep cervical lymph nodes seen.

CONCLUSION:-

Left lobe suspicious nodule TIRADS IV for histopathological correlation.

Dr.Shaimaa Samir