

إسم المريض رابعياً : اسماء محمد الدسوقي عطيه

المحافظة : كفر الشيخ الحي / المدينة : كفر الشيخ

رقم البطاقة : 27701291500188 رقم التليفون : 01007575717

العمر(تاريخ الميلاد) : 29-01-1977 المهنة : ربه منزل

العنوان : **

تاريخ تسجيل الإستمارة : 23-09-2026

أقر انا الموقع أدناه انني لا اتمتع باي نظام علاج مثل:- التأمين الصحي-القوات المسلحة-الشرطة-
الهيئات-المؤسسات او اي نظام يتعارض مع نظام العلاج علي نفقة الدولة- وسوف اتحمل كافة
نفقات العلاج في حالة ثبوت غير ذلك
الإحصائي الاجتماعي
التوقيع: (-----) المقر بما فيه
التوقيع: (-----)

التشخيص الإكلينيكي : اورام ليفاويه

نتائج الأبحاث : (مرفق)

التشخيص النهائي : اورام ليفاويه

خطة العلاج : أبحاث أورام مسح ذري علي الجسم [8530] قسم العلاج : الاورام

التعليق على التشخيص : -----

GR1-E

رستم خیل

لدى حسين رمضان

صحة الايام العرفقة
للجنة مدير

الاسم: د/محمد کیلانی

الاسم: د/ندی حسن

الاسم: د/نرمين رمضان

الوظيفة: ----- التوقيع:

الوظيفة: ----- التوقيع:

الوظيفة: ----- التوقيع:

تعتمد صحة البيانات المرفقة
رئيس اللجنة ومدير
المستشفى.

أطلعت اللجنة علي لائحة العلاج الخاصة بالمجالس

وتلتزم جهة العلاج بلائحة المجالس الطبية.

كما تقر اللجنة بأن البيانات المدونة في هذا النموذج صحيحة.

تتعهد المستشفى أن لا يتم تنفيذ القرار إلا بعد مراجعة الملف الطبي للمريض وإعادة مناظرة المريض بالمستشفى قبل الصرف.

----- / 2 ----- / 2 ----- / 2.1 ----- / 2.1

قرار اللجنة

التشخيص النهائي :

خطة العلاج :

المستشفى : _____ قسم : _____

جهة العلاج : ----- نفقات :

ملاحظات :

ختم

شعار الجمهورية

مدير عام

مديرية الشؤون الصحية

رئیس

المجلس الطبي المتخصص

--

Name: اسماء محمد الدسوقي عطيه National ID: 27701291500188	

--	---

تقرير طبي

السيد
تحية طبية وبعد,,

إيماء للطلب المقدم من	بشأن تقرير طبي للمريض
بقسم:	رقم طبي:

نتشرف بأن نوضح فيما يلي تقريراً عن حالته
--

تاريخ وساعة الدخول : -- --:-- yyyy-mm-dd	تاريخ وساعة الخروج : PM 01:17 05-07-2026
---	---

وبعد الكشف والفحوصات والمتابعة وجد أنه
--

A patient of lymphoma for Whole-body PET/CT scan
--

التاريخ : 05-07-2026	الوقت : -- --:--
	الطبيب المعالج : د/شيماء لاشين

جمهورية مصر العربية

بطاقة تحقيق الشخصية

اسماء

محمد الدسوقي عطيه الديب

٨ مج ٦٤

شان العاشر من رمضان - الشرقية

٢٧٧.٠١٢٩١٥.٠٠١٨٨

LN7049363



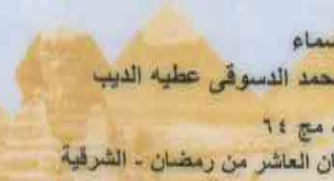

Not to be typed front



٢٠٢٦/٠١ ٢٧٧٠١٢٩١٥٠٠١٨٨

حاصله على دبلوم تجاره

أنثى مسلعة متزوجة

رجب درغام الصاوي عبدالعال

البطاقة سارية حتى ٢٠٣٢/١٢/٣١

١٥



National ID - ٢٧٧٠١٢٩١٥٠٠١٨٨
[DOCUMENT BACK]

د. ولاد جيب الجبال
مدرس الباثولوجي بكلية الطب
دكتوراه تخايل الانسجة والأورام



معمل الشاهر
للتخايل الطبية وتخايل الأورام

الد. وليد الشاهر
دكتوراه التخايل الطبية وتخايل الأورام
استاذ التخايل الطبية والباثولوجية بكلية الأفر
عضو الجمعية المصرية للباثولوجي
عضو الجمعية الأوركية للباثولوجي (CAP)

الطبيب المعالج / د.د. محمد غازي

الإسم / أسماء محمد الدسوقي

ate: 2023/07/15

Code: 18607

Gender: Female

Age: 46

Pathology Report

ype of Specimen (procedure):

Tru cut biopsy of axillary lymph node.

ite of Specimen:

linical Data:

axillary LN

Gross Pathology:

Multiple small tissue specimen cores ranged from 0.5 cm to 1 cm ,totally submitted in one block.

Microscopic Examination:

Sections examined revealed lymph nodal tissue with effaced architecture formed of scattered highly typical large cells with irregular hyperchromatic nuclei, with acidophilic nucleoli , admixed with small mature lymphocytes , histiocytes and numerous eosinophils.

Diagnosis:

Tru cut biopsy of axillary lymph node.

Histological features of *atypical lymphoid infiltrate* , for immunohistochemical marker CD3 ,CD20 ,CD15 ,CD30 ,...etc) to exclude or confirm underlying lymphoma.

Consultant

Dr.Rabee El Shaer

Assist. Prof. of Pathology

كفر الشيخ - البحارين الجديدة - برج الوسام ١ أمام كفر الشيخ سكان لالشة طب الرئيس

☎ ٠١٠ ١٢٧ ٠٣٣ ٩٨

☎ ٠٤٧/٣١٤٤٣٦٨

☎ ٠١٠ ٢١ ٨٢١ ٧٢٩

د. ولاء جبيل الجبل ٢٠١٨م
مدرس الباثولوجي وكيمية الطب
دكتوراه تخايل الانسجة والاورام



معمل الشاهر
للتخايل الطبية وتخايل الاورام

لله. د. وليد الشاهر
دكتوراه التخايل الطبية وتخايل الاورام
استاذ التخايل الطبية والباثولوجية بطب الازهر
عضو الجمعية المصرية للباثولوجي
عضو الجمعية الأمريكية للباثولوجي (CAP)

الطبيب المعالج / د. ا. محمد غازي

الإسم / أسماء محمد الدسوقي

Date: 2023/07/22

Code: 18744

Gender: Female

Age: 46

Pathology Report

Type of Specimen (procedure):

- Immunohistochemical marker study of Tru cut biopsy of axillary lymph node for (CD20, CD3, CD15, CD30).

Site of Specimen:

Clinical Data:

Enlarged axillary lymph node.

Gross Pathology:

Sections from paraffin block labelled as (18607/023) were treated through fully automated autoimmunosatiner.

Microscopic Examination:

Results:

- CD20 : Positive membranous staining of all neoplastic cells.
- CD3 : Positive for non neoplastic cells.
- CD15 : Positive for few large cells.
- CD30 : Negative.

Diagnosis:

• Immunohistochemical marker study of Tru cut biopsy of axillary lymph node.

- Findings are consistent with Non Hodgekin lymphoma (B-cell type), for complete excision biopsy and further immunophenotyping to exclude other possibilities and clinical correlation molecular assessment.

Consultant

Dr. Rabee El Shaer

Assist. Prof. of Pathology



Date: 27/2/2023

INDICATION:

- ## TECHNIQUE

- REPORT:**

Bilateral prominent fibroglandular parenchyma with mottled appearance denoting adenosis.

- Left breast show well defined oval shape hypoechoic mass measure 1.6 x 0.3 cm at 12 o'clock, with calcification within it >>> suggesting fibroadenoma (BIRADS III) for biopsy (according to the age of the patient 46 years old).

- Right breast show small anechoic cyst measure 0.5 x 0.3 cm at 10 o'clock (BIRADS II),
- Normal appearance of the skin and subcutaneous tissues.
- Normal nipple-areola complex.
- Bilateral Nonspecific axillary lymph nodes.

OPINION:

- Bilateral fibroadenosis.
- Left breast fibroadenoma (BIRADS III) for biopsy.
- Right breast cyst (BIRADS II) —

Thanks for referral.
Dr. J. Gerard Maxam
Dr. Elham Samir

Organization for
 Hospital and Health Services
 Teaching Hospital

Dr. Adel H. H. H.

Referred by Prof. Dr.

Code No.

NATURE OF THE SPECIMEN:

Core biopsy from left breast mass.

GROSS EXAMINATION:

Multiple Cores of grayish white tissue pieces measured 1 cm long each.
 Totally submitted.

MICROSCOPIC EXAMINATION:

Sections examined of the received specimen revealed fibro fatty breast tissue

DIAGNOSIS:

Another core is recommended if malignancy clinically suspected
 Sign. Prof. D. Youssef Noser





Presidential Initiative for Women's Health - Pathology Lab
البلدية النسائية لصحة المرأة - معمل الباثولوجي



Patient Name	: الأستاذة / أسماء محمد الشوقي عطية الديب	Request No.	: 13006848
Patient No.	: 27701291500188	Request Date	: 09/08/2023
ath No.	: SR-871/23	Verification Date	: 16/09/2023
Sex	: Female	Financial Category	: نفقة الدولة - اور لم دار السلام
Age	: 46 Y	Department	: Out Patient
Referring Doc. :		IHC No.	:
		Registered by	: marwa mohamed yousse

IMMUNOHISTOCHEMISTRY REPORT

Clinical data: Axillary lymphadenopathy.
Nature of specimen: Slide & Block revision.

Gross:
One Block & one slide received labeled by (18607) and 4 slides labelled by (18744 and patient's name n arabic).

Microscopic:
Examination of the slides prepared from the block received and the slides received reveals cores of nodal tissue with effacement of the normal nodal architecture. There is replacement by atypical lymphoid cells arranged in follicular pattern.

IPT:

CD20: Positive in neoplastic cells in follicles.

CD3: Positive in reactive cells.

CD30: Negative.

CD15: Positive in few large cells.

BCL2: Positive in neoplastic cells

CD23: Positive in dendritic cells

Ki67: Positive in 15% of neoplastic cells.

Diagnosis:

Axillary lymphadenopathy; Slide revision:

-Follicular lymphoma, Grade I.

Sign

Prof. Gamal Abdelaty.

Dr. Marwa Mahmoud

Verified by :

Dr.Marwa mahmoud

Printing Date : 16/09/2023 10:26:21

Page 1 of 2

Printed By : .marwa mohamed yousse



Presidential Initiative for Women's Health - Pathology Lab
المبادرة الرئاسية لصحة المرأة - معمل الباثولوجي



Patient Name	: الأستاد / اسماء محمد السوقي عطيه الريب	Request No.	: 13000592
Patient No.	: 27701291500188	Request Date	: 22/08/2023
Path No.	: 2738/23	Verification Date	: 16/09/2023
Sex	: Female	Financial Category	: نفقة الدولة - أورام دار السلام
Age	: 46 Y	Department	: Out Patient
Referring Doc	:	Registered by	: marwa mohamed youss

Pathology Report

Clinical Data: Suspected lymphoma

Nature of the specimen: BMB

Gross Examination:

Fragmented bony tissue core measured 1 cm long. Totally submitted.

Microscopic examination:

- Adequate: yes
 - Cellularity: Normocellular
 - Myeloid/erythroid ratio: Normal
 - Atypical cells infiltration: No
 - Fibrosis: No
 - Additional pathologic findings:
- CD20: Scattered reactive B cells
CD3: Scattered reactive T cells

Diagnosis:

BMB; Normocellular marrow, Negative for neoplastic infiltrate.

Prof. Gamal Abdelaty

Dr. Marwa Mahmoud

Verified by :

Dr.Marwa mahmoud

Printing Date : 16/09/2023 10:26:36

Page 1 of 1

Printing By : marwa mohamed youss

المركز الطبى العالمى
قسم الأشعة التشخيصية



MR no.: 381629

Nationality: EGYPT

Date Of 29/01/1977 00:00 AM

Birth :

Report ID: 413278

Date: 7/30/2020 12:01:00 PM



381629

381629

- Multiple enlarged infra diaphragmatic abdominal lymph nodes involving para aortic, aorto-caval celiac, large seen at the left para aortic at the level of the left renal hilar measures about 44.5mm Transverse X 33.1 mm AP dimension.

- No pelvic adenopathy.
- Liver: is of normal size and shape, it shows normal Parenchymal density. no focal lesion or biliary radical dilatation seen.
- Patent P.V.
- Spleen & Pancreas: shows normal CT. criteria, no focal lesion seen.
- Kidneys: Both are of normal shape & size, it shows normal CT. criteria, no stones, no focal lesion seen.
- Normal filling U.B.
- Uterus:- is of average size, homogenous density, no focal lesions.
- No pelvic collection or masses.
- No ascites.
- No abdominal lymphadenopathy.

- Infra diaphragmatic inter abdominal multiple enlarged lymph nodes (above described) with involving axillary cervical lymph nodes lymphoma is 1st to be considered for biopsy.

Dr. Wael Elshawaf, MD





Presidential Initiative for Women's Health - Pathology Lab
المبادرة الرئاسية لصحة المرأة - معمل الباثولوجي

Patient Name : الاستاذة / اسماء محمد الاسوقي عطيه الانيب
Patient No. : 27701291500188
Path No. : SR-871/23
Sex : Female
Age : 46 Y
Referring Doc :

Request No. : 13006848
Request Date : 09/08/2023
Verification Date : 20/08/2023
Financial Category : نفقة الدولة - اورام دار السلام
Department : Out Patient
Registered by : marwa mohamed youss

Pathology Report

Prof. Aml Hareedy,
Dr. Heba Hassan.

Verified by :
DR.Menna Nabil

Printing Date : 20/08/2023 10:54:16

Page 2 of 2

Printing By : marwa mohamed youss



Patient Name	: الأستاذ / اسماء محمد السوقي عطية	Request No.	: 13000566
Patient No.	: 2881-2023	Request Date	: 22/08/2023
Path No.	:	Verification Date	: 28/08/2023
Sex	: Female	Financial Category	: نفقة الزوجة - أورام دار السلام
Age	: 46 Y	Department	: Out Patient
Referreing Doc	:	Registered by	: Hassan Fadl

Bone Marrow Report

Differential count :

Normoblast	:	20
Blast	:	1
Promyelocyte	:	16
Meylocyte	:	10
Juvenile	:	17
Staph	:	15
Segmented	:	12
Lymphocytes	:	6
Monocytes	:	-
Eosinophils	:	3
Basophils	:	-
Plasma Cells	:	-

Comment:

Normocellular marrow

Normal erythropoiesis in count & morphology

Normal granulopoiesis in count & morphology

Normal megs & normal marrow platelets

Conclusion

Normocellular marrow , negative for infiltr. by abnormal lymphoid series , for corr.with BMB

DR. Naglaa Mostafa

Prof. of Hematopathology

Dr.Hend abd elhadry

consultant of Hematopathology

National Cancer Institute

Cairo University

Verified by :

Lamia Talaat

المركز الطبي العالمي
قسم الأبحاث التحقيقية



MR no.: 381629

Nationality: EGYPT

Date Of 29/01/1977 00:00 AM

Birth: 413278

Exam. 13/08/2023 12:01 PM

Date. _____



381629

381629

- Multiple enlarged infra diaphragmatic abdominal lymph nodes involving para aortic, aorto-caval celiac, large seen at the left para aortic at the level of the left renal hilar measures about 44.5mm Transverse X 33.1 mm AP dimension.

- Opinion:-
- Infra diaphragmatic inter abdominal multiple enlarged lymph nodes (above described) with involving axillary cervical lymph nodes lymphoma is 1st to be considered for biopsy.

Dr. Wael Elshawaf, MD



٤٢ طريق الاسماعيلية الصحراوي ت: ٢٤٧٧٥٩٠٧/٣/٤٥/٦
+ (202) 2477 5902/3/4/5/6 Fax: (+202) 2477 4546
www.imc.org.eg

اسم الفرع كفر الشيخ
مدير الوحدة د. ايمان عبد القادر
طبيب الوحدة د. انصاع سعاد

مدير المعامل
ا.د. فاطمة نصرت

بالتأكيد



Visit Number: 44923510735
Patient Name: اسماء محمد الدسوقي
Age / Sex: 48 Year / Female
Referred By: محمد غلزي : Prof
Client Name: 19220

Registered 22-07-2023 17:15:47
Collected 22-07-2023 17:16:02
Authenticated 22-07-2023 20:54:43
Printed 22-07-2023 10:05:39

TEST NAME	RESULT	UNIT	REFERENCE RANGE
Thyroid Function Tests			

TSH	0.68	uIU/mL	0.55 - 4.78
-----	------	--------	-------------

N.B.: Many factors affect TSH levels including circadian rhythm (peak around midnight and a low in the afternoon), diet (High-Fiber Diet or Goitrogenic Foods), thyroid therapy, autoimmune thyroiditis and stress. Such factors act as Non-thyroidal illness affecting TSH levels without any effect on thyroid gland.

Free T4	1.1	ng/dL	0.8 - 1.8
---------	-----	-------	-----------

Dr.Eman Abdelfatah