



جوستاف روسي انترناشيونال - مصر (EPE) * طلب علاج أول مرة / متردد

إسم المريض ربيعاً : رانيا احمد محمد فرغلي

المحافظة : الجيزة

الحي / المدينة : الهرم

العنوان : 20 ش حنفي خليفة
الهرم الجيزة

رقم البطاقة : 28008262102285 رقم التليفون : 01142979755

العمر (تاريخ الميلاد) : 26-08-1980 المهنة : ربه منزل

تاريخ تسجيل الإستمارة : 23-09-2026

الإقرار

أقر انا الموقع أدناه انني لا اتمتع باي نظام علاج مثل:- التأمين الصحي-القوات المسلحة-الشرطة-الهيئات-المؤسسات او اي نظام يتعارض مع نظام العلاج علي نفقة الدولة- وسوف اتحمل كافة نفقات العلاج في حالة ثبوت غير ذلك

الإخصائي الاجتماعي (.....) التوقيع: (.....)

المقر بما فيه (.....) التوقيع: (.....)

التشخيص الإكلينيكي : سرطان بالثدي (مبادرة)

نتائج الأبحاث : (مرفق)

التشخيص النهائي : سرطان بالثدي (مبادرة)

قسم العلاج :
الاورام

خطة العلاج : أبحاث أورام رنين مغناطيسي علي المخ والحجاج بالصبغة

[11112]

التعليق على التشخيص :

تقرير اللجنة الثلاثية المتخصصة

الاسم : د/محمد كيلاني الوظيفة : التوقيع :
الاسم : د/ندى حسن الوظيفة : التوقيع :
الاسم : د/نرمين رمضان الوظيفة : التوقيع :

أطلعت اللجنة علي لائحة العلاج الخاصة بالمجالس وتلتزم جهة العلاج بلائحة المجالس الطبية. كما تقر اللجنة بأن البيانات المدونة فى هذا النموذج صحيحة.

تعتمد صحة البيانات المرفقة
رئيس اللجنة ومدير
المستشفى.

تتعهد المستشفى أن لا يتم تنفيذ القرار إلا بعد مراجعة الملف الطبي للمريض وإعادة مناظرة المريض بالمستشفى قبل الصرف.

أعضاء اللجنة

..... /د. /د. /د. /د.

قرار اللجنة

التشخيص النهائي :
خطة العلاج :
المستشفى :
قسم :
جهة العلاج :
نفقات :
ملاحظات :

ختم
شعار الجمهورية

مدير عام
مديرية الشؤون الصحية

رئيس
المجلس الطبي المتخصص

--

Name: رانيا احمد محمد فرغل National ID: 28008262102285	

---	---

تقرير طبي

السيد
تحية طبية وبعد,,

إيماء للطلب المقدم من	بشأن تقرير طبي للمريض
بقسم:	رقم طبي:

نتشرف بان نوضح فيما يلي تقريرنا عن حالته
--

تاريخ وساعة الدخول : -- --:-- yyyy-mm-dd	تاريخ وساعة الخروج : PM 01:17 05-07-2026
---	---

وبعد الكشف والفحوصات والمتابعة وجد انه
--

المریضة تعاني من ورم غير حمید بالثدى و تحتاج الى Contrast-enhanced MRI of the brain and orbits
--

التاريخ : 05-07-2026	الوقت : -- --:--
	الطبيب المعالج : د/شيماء لاشين


  جمهورية مصر العربية
 بطاقة تعريف شخصية
 رانيا
 احمد محمد فرغنى
 ٢٠ سن حنفى خليله
 الهرم - الجيزة
 ١٩٨٠/٠٨/٢٥
 ٢٨٠٠٨٢٦٢١٠٢٢٨٥
 K20763898


  ٢٠٢٥/٠١/٢٨ ٢٨٠٠٨٢٦٢١٠٢٢٨٥
 حاصلة على بكالوريوس تجارة
 أنثى مسلمة
 محمود احمد محمود سعيد
 البطاقة سارية حتى ٢٠٢٢/٠١/٢٨
 ملاحظة



Patient Name : الأستاذة / رانيا احمد محمد فرغلى
Patient No. : 28008262102285
Path No. : 1147/25
Sex : Female
Age : 44 Y
Referring Doc :

Request No. : 13002506
Request Date : 25/03/2025
Verification Date : 13/04/2025
Financial Category : نفقة الدولة - اورام دار السلام
Department : Out Patient
Registered by : Mrs.Mayada Hegazy

Pathology Report

Clinical Data: Patient with previous history of left breast cancer received neoadjuvant therapy with pathological partial response & involvement of (superficial & superior margins) by DCIS.

Nature of Specimen: Left breast complementary quadrantectomy, Left retro-areolar disc, Left extra-lateral margin, Left axillary lymph nodes dissection & Right breast reduction mammoplasty.

Gross Examination:

Five containers were received, designated as follow:

1- Left breast completion quadrantectomy measured 16.5x7.5x6 cm, with covering skin 16.5x4 cm. Serialing showed rubbery grey white area with beaded focus measuring 3 mm located at the lateral margin.

2- Left retro-areolar disc was received as skin measured 20x6.5 cm, with underlying fat 20x16x6 cm, looked unremarkable grossly.

3- Extra-lateral margin: Fibrofatty tissue piece measured 12x4x3 cm, looked unremarkable grossly.

4- Axillary lymph nodes: Fibrofatty tissue piece measured 4x3x1 cm, entangling 3 nodules, up to 1x0.7x0.5 cm.

5- Right breast reduction mammoplasty measured 30x14x3 cm, with covering skin ellipse 30x5 cm. Cut section was fatty admixed with rubbery grey white areas.

Also received in the same container separate fibrofatty tissue piece 13x7x6 cm, with the previously mentioned cut section.

- Frozen results:

- * Suspicious lateral margin for DCIS.
- * Free other surgical margins.
- * Free retro-areolar disc.

Verified by :

Dr.Duaa Mohamed

Printing Date : 14/04/2025 10:11:46

Page 1 of 3

Printing By : .marwa mohamed youss



غرفة رقم (4) - الدور الأول - مبنى رقم (987) - كورنيش النيل - مصر القديمة - القاهرة - مصر
Room No. (4) - First Floor-Building No. 987- Nile Corniche - Misr El Qadema - Cairo, Egypt

Patient Name : الأستاذة / رانيا احمد محمد فرغلى	Request No. : 13002506
Patient No. : 28008262102285	Request Date : 25/03/2025
Path No. : 1147/25	Verification Date : 13/04/2025
Sex : Female	Financial Category : اورام دار السلام - نفقة الدولة
Age : 44 Y	Department : Out Patient
Referring Doc :	Registered by : Mrs.Mayada Hegazy

Pathology Report

Microscopic Examination:

- 1- Left complementary quadrantectomy: Histopathological examination revealed resection site changes in the form of aggregates of histiocytes, together with fat necrosis.
 - There is one free reactive intramammary lymph node.
 - The lateral margin showing ductal carcinoma insitu.
 - Free all other surgical margins.
 - No residual viable invasive component in sections examined.
- 2- Sections from retro-areolar disc is free of tumor.
- 3- Sections from extra-lateral margin is free of tumor.
- 4- Sections from left axillary lymph nodes revealed free three reactive lymph nodes, L.Ns (0/3).
- 5- Sections from the right breast tissue showing fibroadenosis with no malignancy in sections examined.

Diagnosis:

- (History of previously resected left breast cancer post-neoadjuvant therapy), Left breast Complementary quadrantectomy, Left retro-areolar disc, Left extra-lateral margin, Left axillary lymph nodes dissection & Right breast reduction mammoplasty:
- Ductal carcinoma insitu involving the lateral margin with resection site changes, No residual viable invasive component.
 - Free retro-areolar disc.
 - Free extra-lateral margin and other surgical margins.
 - Free one intra-mammary lymph node & free three axillary lymph nodes, Total nodal status; L.Ns (0/4).
 - Right breast tissue showing fibroadenosis, free of malignancy.
- * For proper staging, correlate with the original report of the previously resected left side mass.

Dr. Duaa Mohamed

Verified by :
Dr.Duaa Mohamed

Printing Date : 14/04/2025 10:11:46

Page 2 of 3

Printing By : marwa mohamed youss



غرفة رقم (4) - الدور الأول - مبنى رقم (987) - كورنيش النيل - مصر القديمة - القاهرة - مصر
Room No. (4) - First Floor-Building No. 987- Nile Corniche - Misr El Qadema - Cairo, Egypt

Presidential Program for Women's Health
Ministry of Health and Population البرنامج الرئاسي لصحة المرأة
وزارة الصحة والسكان

MDT form

3- Medical number:

83219520

Female

Old Med :

2260-2024

Patient Age : 45 Y

A-Patient ID:

1- Name :

2-ID number: 28008262102285

Family history

Family history

Phone

Phone

01128498326

GROUP

GROUP

Date of MDT

Date of MDT

REASON OF MDT

REASON OF MDT

Co morbidity

Co morbidity

Menopausal status

Menopausal status

Initial STAGE

Initial STAGE

14/04/2025



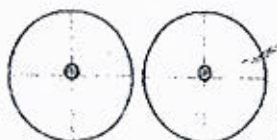

Patient Name : الأستاذة / رانيا احمد محمد فرغلى
 Patient No. : 28008262102285
 Path No. : 1147/25
 Sex : Female
 Age : 44 Y
 Referring Doc :

Request No. : 13002506
 Request Date : 25/03/2025
 Verification Date : 13/04/2025
 Financial Category : نفقة الدولة - ارقام دار السلام
 Department : Out Patient
 Registered by : Mrs.Mayada Hegazy

Pathology Report

Clinical Data: Patient with previous history of left breast cancer received neoadjuvant therapy with pathological partial response & involvement of (superficial & superior margins) by DCIS.

Nature of Specimen: Left breast complementary quadrantectomy, Left retro-areolar disc, Left extra-lateral margin, Left axillary lymph nodes dissection & Right breast reduction mammoplasty.

Gross Examination:

Five containers were received, designated as follow:

1- Left breast completion quadrantectomy measured 16.5x7.5x6 cm, with covering skin 16.5x4 cm. Serialling showed rubbery grey white area with beaded focus measuring 3 mm located at the lateral margin.

2- retro-areolar disc was received as skin measured 20x6.5 cm, with underlying fat 16x6 cm, looked unremarkable grossly.

3- Extra-lateral margin: Fibrofatty tissue piece measured 12x4x3 cm, looked unremarkable grossly.

4- Axillary lymph nodes: Fibrofatty tissue piece measured 4x3x1 cm, entangling 3 nodules, up to 1x0.7x0.5 cm.

5- Right breast reduction mammoplasty measured 30x14x3 cm, with covering skin ellipse 30x5 cm. Cut section was fatty admixed with rubbery grey white areas.

Also received in the same container separate fibrofatty tissue piece 13x7x6 cm, with the previously mentioned cut section.

- Frozen results:

- * Suspicious lateral margin for DCIS.
- * Free other surgical margins.
- * Free retro-areolar disc.

Verified by :

Dr.Duaa Mohamed

Printing Date : 14/04/2025 10:11:46

Page 1 of 3

Printing By : marwa mohamed youss



غرفة رقم (4) - الدور الأول - مبنى رقم (987) - كورنيش النيل - مصر القديمة - القاهرة - مصر
 Room No. (4) - First Floor-Building No. 987- Nile Corniche - Misr El Qadima - Cairo, Egypt

Patient Name : الأستاذة / رانيا احمد محمد فرغلى
 Patient No. : 28008262102205
 Path No. : 1147/25
 Sex : Female
 Age : 44 Y
 Referring Doc :

Request No. : 13002506
 Request Date : 25/03/2025
 Verification Date : 13/04/2025
 Financial Category : نفقة الدولة - اورام دار السلام
 Department : Out Patient
 Registered by : Mrs.Mayada Hegazy

Pathology Report

Microscopic Examination:

- 1- Left complementary quadrantectomy: Histopathological examination revealed resection site changes in the form of aggregates of histiocytes, together with fat necrosis.
- There is one free reactive intramammary lymph node.
- The lateral margin showing ductal carcinoma insitu.
- Free all other surgical margins.
- No residual viable invasive component in sections examined.
- 2- Sections from retro-areolar disc is free of tumor.
- 3- Sections from extra-lateral margin is free of tumor.
- 4- Sections from left axillary lymph nodes revealed free three reactive lymph nodes, L.Ns (0/3).
- 5- Sections from the right breast tissue showing fibroadenosis with no malignancy in sections examined.

Diagnosis:

- (History of previously resected left breast cancer post-neoadjuvant therapy), Left breast Complementary quadrantectomy, Left retro-areolar disc, Left extra-lateral margin, Left axillary lymph nodes dissection & Right breast reduction mammoplasty:
- Ductal carcinoma insitu involving the lateral margin with resection site changes, No residual viable invasive component.
 - Free retro-areolar disc.
 - Free extra-lateral margin and other surgical margins.
 - Free one intra-mammary lymph node & free three axillary lymph nodes, Total nodal status; L.Ns (0/4).
 - Right breast tissue showing fibroadenosis, free of malignancy.
 - * For proper staging, correlate with the original report of the previously resected left side mass.

Ujac
Hje
can

Verified by :
Dr.Duaa Mohamed

Printing Date : 14/04/2025 10:11:46

Page 2 of 3

Printing By : marwa mohamed youss



غرفة رقم (4) - الدور الأول - مبنى رقم (987) - كورنيش النيل - مصر الجديدة - القاهرة - مصر
 Room No. (4) - First Floor-Building No. 987- Nile Corniche - Misr El Qadema - Cairo, Egypt