



## جوستاف روسي انترناشيونال - مصر (EPE) \* طلب علاج أول مرة / متردد

إسم المريض ربيعاً : ماجده اسماعيل عبد القادر عيسي  
المحافظة : القاهرة الحي / المدينة : دار السلام  
رقم البطاقة : 25510120100907 رقم التليفون : 01554863952  
العمر (تاريخ الميلاد) : 12-10-1955 المهنة : ربه منزل  
العنوان : 7 ح-احمد مصطفى-ش مطر  
تاريخ تسجيل الإستمارة : 23-09-2026

### الإقرار

أقر انا الموقع أدناه انني لا اتمتع باي نظام علاج مثل:- التأمين الصحي-القوات المسلحة-الشرطة-الهيئات-المؤسسات او اي نظام يتعارض مع نظام العلاج علي نفقة الدولة- وسوف اتحمل كافة نفقات العلاج في حالة ثبوت غير ذلك  
الإحصائي الاجتماعي  
التوقيع: (-----) المقر بما فيه  
التوقيع: (-----)

التشخيص الإكلينيكي : سرطان بالثدي (مبادرة)

نتائج الأبحاث : (مرفق)

التشخيص النهائي : سرطان بالثدي (مبادرة)

خطة العلاج : أبحاث أورام ماموجرام وسونار علي الثديين [10888] قسم العلاج : الاورام

التعليق على التشخيص : -----

### تقرير اللجنة الثلاثية المتخصصة

الاسم : د/محمد كيلاني  
الاسم : د/ندى حسن  
الاسم : د/نرمين رمضان  
الوظيفة :  
الوظيفة :  
الوظيفة :  
التوقيع :  
التوقيع :  
التوقيع :  
أطلعت اللجنة علي لائحة العلاج الخاصة بالمجالس وتلتزم جهة العلاج بلائحة المجالس الطبية. كما تقرر اللجنة بأن البيانات المدونة فى هذا النموذج صحيحة.  
تعتمد صحة البيانات المرفقة  
رئيس اللجنة ومدير المستشفى.  
تتعهد المستشفى أن لا يتم تنفيذ القرار إلا بعد مراجعة الملف الطبي للمريض وإعادة مناظرة المريض بالمستشفى قبل الصرف.

### أعضاء اللجنة

أ.د. / د. / د. / د. / د. / د. / د. / د.

### قرار اللجنة

التشخيص النهائي :  
خطة العلاج :  
المستشفى :  
جهة العلاج :  
ملاحظات :  
قسم :  
نفقات :  
ملاحظات :

ختم  
شعار الجمهورية

مدير عام  
مديرية الشؤون الصحية

رئيس  
المجلس الطبي المتخصص

|  |
|--|
|  |
|--|

|                                                                                  |                                                                                     |
|----------------------------------------------------------------------------------|-------------------------------------------------------------------------------------|
| <b>Name:</b> ماجده اسماعيل عبد القادر عيسى<br><b>National ID:</b> 25510120100907 |   |
|----------------------------------------------------------------------------------|-------------------------------------------------------------------------------------|

|           |
|-----------|
| تقرير طبي |
|-----------|

|                  |
|------------------|
| السيد            |
| تحية طبية وبعد,, |

|                       |                       |
|-----------------------|-----------------------|
| إيماء للطلب المقدم من | بشأن تقرير طبي للمريض |
| بقسم:                 | رقم طبي:              |

|                                          |
|------------------------------------------|
| نتشرف بان نوضح فيما يلي تقريرنا عن حالته |
|------------------------------------------|

|                                             |                                             |
|---------------------------------------------|---------------------------------------------|
| تاريخ وساعة الدخول :<br>-- --:-- yyyy-mm-dd | تاريخ وساعة الخروج :<br>PM 01:17 05-07-2026 |
|---------------------------------------------|---------------------------------------------|

|                                        |
|----------------------------------------|
| وبعد الكشف والفحوصات والمتابعة وجد انه |
|----------------------------------------|

|                                                                                            |
|--------------------------------------------------------------------------------------------|
| المریضة تعاني من ورم غير حمید بالثدي و تحتاج الي Bilateral mammogram and breast ultrasound |
|--------------------------------------------------------------------------------------------|

|                         |                                   |
|-------------------------|-----------------------------------|
| التاريخ :<br>05-07-2026 | الوقت :<br>-- --:--               |
|                         | الطبيب المعالج :<br>د/شيماء لاشين |

جمهورية مصر العربية  
بطاقة تحقيق الشخصية



ماجده

اسماعيل عبدالقادر عيسى

٧ ح احمد مصطفى - ش مطر

دار السلام - القاهرة

١٩٥٥/١٠



٢ ٥٥ ١٠ ١٢ ٠ ١ ٠ ٠ ٩ ٠ ٧

LJ2241883



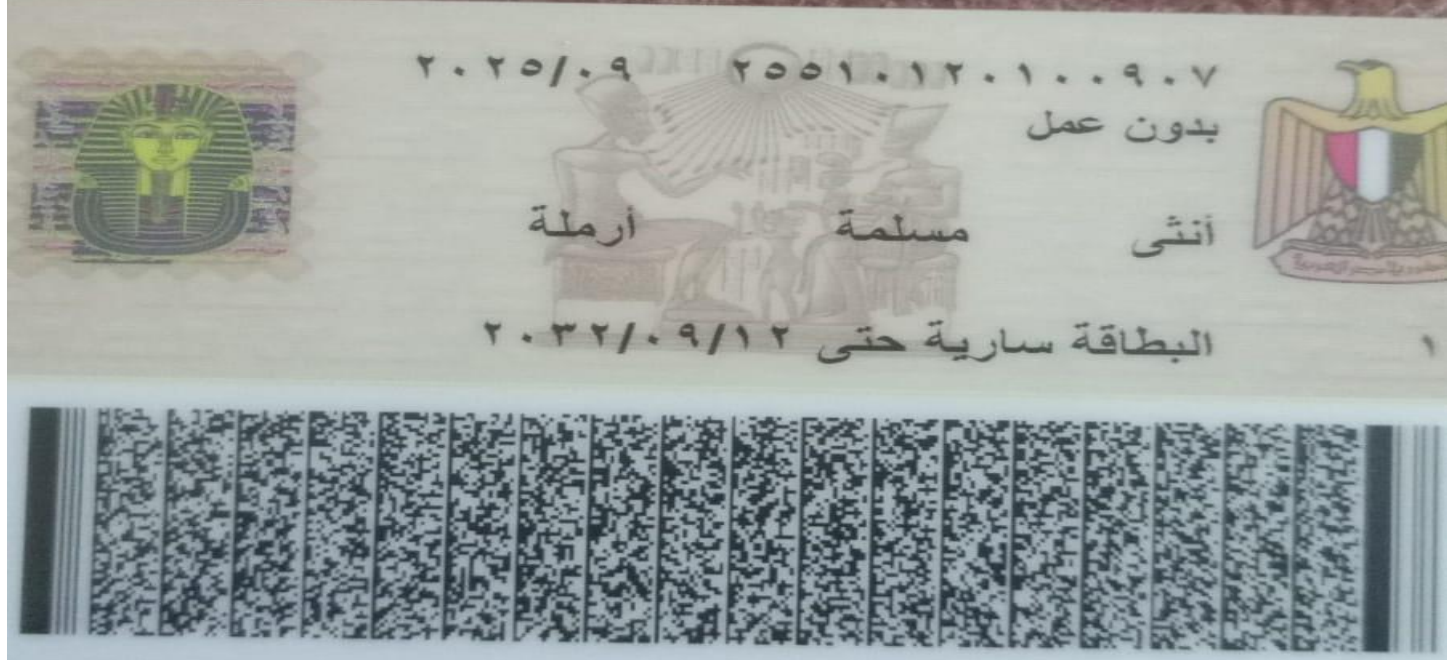

٢٠٢٥/٠٩ ٢٥٥١٠١٢٠١٠٠٩٠٧

بدون عمل

أرملة

مسلمة

أنثى

البطاقة سارية حتى ٢٠٣٢/٠٩/١٢



# مبادرة رئيس الجمهورية لدعم صحة المرأة المصرية

البنات المصرية  
صحة  
مصر

## MDT FORM

23/8/2021  
١٦٥٥٧٧٧٩٥

|              |                         |
|--------------|-------------------------|
| Name         | ماجدة السليم            |
| Age          | 65                      |
| MRN          |                         |
| ID           |                         |
| Co morbidity | - Diabetic hypertensive |



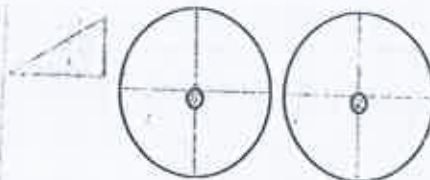

- +ve Family history

### Clinical Data

CT3 N2 Mo

|                                                                                                                                                     |                                        |
|-----------------------------------------------------------------------------------------------------------------------------------------------------|----------------------------------------|
| Bx:                                                                                                                                                 | SM:                                    |
| IHC:<br>ER: 7/8<br>PR: 8/8<br>Her2: 12<br>Ki67: 25%                                                                                                 | Mets Workup:<br>CT3<br>Bone scan: none |
| T N M<br>3 2 0                                                                                                                                      |                                        |
| COMMENT:<br>PT - post NACT - pt received AC 4<br>Then 1 Taxol then 9 WK Taxol<br>By examination no masses felt<br>Received one (4) herceptin cycles |                                        |

### MDT OUTCOME & PLAN

MDT Form missing  
for CES M the pt has complete  
radiological response (residual microcalcification  
i no enhancement) for MRI.

| SIGNATURE        |         |           |           |
|------------------|---------|-----------|-----------|
| MEDICAL ONCOLOGY | SURGERY | RADIOLOGY | PATHOLOGY |
|                  |         |           |           |



امانة المراكز الطبية المتخصصة  
مركز أورام دار السلام  
اداره المعمل  
قسم الباثولوجى

## Pathology Report

Name: ماجده اسماعيل عبد القادر

Age: 65years

Clinical data: Left breast lesion

Specimen type: true cut biopsy

Date (received): 27/10/2020

Date (reported): 27/10/2020

Lab. Number: 1735

Hospital Number: 4669 / 2020

### Gross Description:

Five greyish white tissue cores , The longest is 1.3cm long. totally submitted.

### Microscopic Examination & Diagnosis:

Left breast lesion , Core biopsy;  
Invasive Duct carcinoma, GII.

*Prof. Dr. Gamal A. Aty*



د. فخرية مجده سماعين  
تاريخ الخدمة : 2020/12/15

### Immunohistochemistry report

Lab-No.:20/984

#### Procedure:

-Sections immunostained for ER, PR, Ki67 and Her2neu using supersensitive monoclonal antibodies with Roche envision (Dextran substrate polymer) flex detection system. Pretreatment for heat induced epitope retrieval (HIER) was performed using flex target retrieval solution. Blocking of endogenous peroxidase was performed using Roche peroxidase blocking reagent DAB was used as a chromogen.

#### Results:

ER: Marked positivity, score (8/8).

PR: Marked positivity, score (8/8).

Her2: strong positivity, score =3+

Ki67: High ki67 (20-25%)

N.B: the slides are delivered to the patient.

Prof. Dr. Ibrahim Hassan

Date: 15-Dec-2020 Time: 09:35 am

NASSER INSTITUTE  
ONCOLOGY CENTER  
NUCLEAR MEDICINE UNIT

وزارة الصحة  
أمانة المراكز الطبية المتخصصة  
مستشفى ناصر  
Nasser Institute Hospital  
مركز الأورام  
وحدة الطب النووي

Patient Name: *Mejeda Esmail*

Date: *2/1/2022*

### <sup>99m</sup>Tc-<sup>99m</sup>Tc-MDP BONE SCAN

**Desired information :** *skeletal surveying to detect multiple lesions.*

**Technique:** Anterior and posterior whole body scan performed 2 hours after I.V administration of 20 mCi <sup>99m</sup>Tc-MDP;

#### **Report:**

- Degenerative changes are noticed over dorso-lumbar vertebrae.
- No definite hot spot that account for osseous deposits could be detected all over the surveyed skeleton.
- Both kidneys are seen.

#### **Conclusion:**

*The surveyed skeleton is free of any active osseous lesions.*

Thanks for reference

Nuclear Medicine Unit

DR. Sherin Mahdy, MD



|                                              |                   |
|----------------------------------------------|-------------------|
| Patient Name: Magda Ismail Abd Al Kader Eisa | Date : 26/07/2022 |
| Exam : C.T. ABDOMEN & PELVIS WITH CONTRAST   | Age : 55 Year(s)  |
| Medical ID:                                  | Pat. ID: 13027    |

**POST CONTRAST MULTI-SLICE CT SCAN OF THE CHEST, ABDOMEN & PELVIS REVEALED: -**

**Compared to previous study dated 27.10.2021 the current study shows:**

**1. Chest:**

- Status post left MRM showing operative bed distortion, skin thickening and two drains.
- The previously noted left axillary operative bed soft tissue lesion is not visualized.
- Rather stationary course regarding the previously noted few bilateral scattered tiny pulmonary nodules, the largest is noted at anterior segment of right upper lung lobe measuring 6 mm.
- No pathological hilar or mediastinal lymph nodes.
- No evidence of pleural effusion, pleural thickening or masses seen.
- Mild cardiomegaly. No pericardial effusion detected.
- Normal CT appearance of the thoracic aorta and the great vessels.
- Bilobar hypodense thyroid nodules with enlarged left lobe and retrosternal extension.

**2. Abdomen and pelvis:**

- The liver is enlarged with homogenous CT texture. No definite focal lesions or contour irregularities.
- Patent homogeneously enhancing portal vein and its main branches as well as its main tributaries.
- No intra-hepatic or extra-hepatic biliary radicles dilatation.
- Normal size & parenchymal texture of the spleen with no focal lesions seen.
- No pathological abdominal or pelvic lymph nodes.
- Normal size, parenchymal thickness & density of both kidneys with no stones or back-pressure changes.
- Normal appearance of the pancreas, aorta, I.V.C and both supra-renals.
- Smooth filling of the urinary bladder with no filling defects or diverticular outpouching.

|                                              |                   |
|----------------------------------------------|-------------------|
| Patient Name: Magda Ismail Abd Al Kader Eisa | Date : 26/07/2022 |
| Exam : C.T. ABDOMEN & PELVIS WITH CONTRAST   | Age : 55 Year(s)  |
| Medical ID:                                  | Pat. ID: 13027    |

- Calcified anterior uterine wall fibroids are noted.
- Normal appearance of the other pelvic organs.
- No abdominal or pelvic masses or collections.
- The scanned skeleton shows stationary right iliac sclerotic lesion.

**OPINION:**

***Follow up study showing:***

- *Status post left MRM showing resolution of the previously noted operative bed axillary nodule*
- *Bilateral scattered pulmonary nodules likely inflammatory for follow up.*
- *No definite hepatic metastatic deposits.*

Signature Prof. Mohamed Gomaa

30/07/2022 02:51 م

Dr. M. Gomaa, M.D.