



## جوستاف روسي انترناشيونال - مصر (EPE) \* طلب علاج أول مرة / متردد

إسم المريض ربيعاً : صباح محمد محمد بدوي  
المحافظة : الجيزة  
الحى / المدينة : الهرم  
رقم البطاقة : 26111172102004 رقم التليفون : 01120673294  
العنوان : -  
العمر (تاريخ الميلاد) : 17-11-1961 المهنة : ربه منزل  
تاريخ تسجيل الإستمارة : 23-09-2026

### الإقرار

أقر أنا الموقع أدناه أنني لا اتمتع بأي نظام علاج مثل:- التأمين الصحي-القوات المسلحة-الشرطة-الهيئات-المؤسسات أو أي نظام يتعارض مع نظام العلاج علي نفقة الدولة- وسوف اتحمل كافة نفقات العلاج في حالة ثبوت غير ذلك  
الإحصائي الاجتماعي  
التوقيع: (-----)  
المقرر بما فيه  
التوقيع: (-----)

التشخيص الإكلينيكي : سرطان بالثدي (مبادرة)

نتائج الأبحاث : (مرفق)

التشخيص النهائي : سرطان بالثدي (مبادرة)

خطة العلاج : أبحاث أورام مزيد من الأبحاث و الاشعات [7954] قسم العلاج : الاورام

التعليق على التشخيص : -----

### تقرير اللجنة الثلاثية المتخصصة

الاسم: د/محمد كيلاني  
الاسم: د/ندى حسن  
الاسم: د/نرمين رمضان  
الوظيفة: -----  
الوظيفة: -----  
الوظيفة: -----  
التوقيع: -----  
التوقيع: -----  
التوقيع: -----  
أطلعت اللجنة علي لائحة العلاج الخاصة بالمجالس وتلتزم جهة العلاج بلائحة المجالس الطبية. كما تقرر اللجنة بأن البيانات المدونة في هذا النموذج صحيحة.  
تعتمد صحة البيانات المرفقة  
رئيس اللجنة ومدير  
المستشفى.

تعهد المستشفى أن لا يتم تنفيذ القرار إلا بعد مراجعة الملف الطبي للمريض وإعادة مناظرة المريض بالمستشفى قبل الصرف.

### أعضاء اللجنة

د. / ----- د. / ----- د. / -----

### قرار اللجنة

التشخيص النهائي : -----  
خطة العلاج : -----  
المستشفى : -----  
قسم : -----  
جهة العلاج : -----  
نفقات : -----  
ملاحظات : -----

ختم  
شعار الجمهورية

مدير عام  
مديرية الشؤون الصحية

رئيس  
المجلس الطبي المتخصص

|  |
|--|
|  |
|--|

|                                                                        |                                                                                     |
|------------------------------------------------------------------------|-------------------------------------------------------------------------------------|
| <b>Name:</b> صباح محمد محمد بدوي<br><b>National ID:</b> 26111172102004 |   |
|------------------------------------------------------------------------|-------------------------------------------------------------------------------------|

|           |
|-----------|
| تقرير طبي |
|-----------|

|                  |
|------------------|
| السيد            |
| تحية طبية وبعد,, |

|                       |                       |
|-----------------------|-----------------------|
| إيماء للطلب المقدم من | بشأن تقرير طبي للمريض |
| بقسم:                 | رقم طبي:              |

|                                          |
|------------------------------------------|
| نتشرف بان نوضح فيما يلي تقريراً عن حالته |
|------------------------------------------|

|                                             |                                             |
|---------------------------------------------|---------------------------------------------|
| تاريخ وساعة الدخول :<br>-- --:-- yyyy-mm-dd | تاريخ وساعة الخروج :<br>PM 01:17 05-07-2026 |
|---------------------------------------------|---------------------------------------------|

|                                        |
|----------------------------------------|
| وبعد الكشف والفحوصات والمتابعة وجد انه |
|----------------------------------------|

|                                                                                     |
|-------------------------------------------------------------------------------------|
| المریضة تعاني من ورم غير حميد بالثدى و تحتاج الي Further investigations and imaging |
|-------------------------------------------------------------------------------------|

|                         |                                   |
|-------------------------|-----------------------------------|
| التاريخ :<br>05-07-2026 | الوقت :<br>-- --:--               |
|                         | الطبيب المعالج :<br>د/شيماء لاشين |

جمهورية مصر العربية  
بطاقة تحقيق الشخصية

صباح  
محمد محمد بدوي  
منشأة البكاري  
الهرم - الجيزة

٢٠٠٤/١١/٢٦ ٢٦١١١٧٢١٠٢٠٠٤  
HY7566531

٢٠٠٤/١١/٢٦ ٢٦١١١٧٢١٠٢٠٠٤

ربة منزل  
أنش  
مسلمة  
متزوجة  
حجاج ابراهيم جوهري  
البطاقة سارية حتى ٢٠٢٥/٠٢/٢٦

٢٠٢٥/٠٢/٢٦

Patient Name : الأستاذ / صباح محمد محمد بدوي  
Patient No. : 26111172102004  
Path No. : 932/24  
Sex : Female  
Age : 62 Y  
Referring Doc :  
Request No. : 13002382  
Request Date : 06/03/2024  
Verification Date : 18/03/2024  
Financial Category : أورام دار السلام - نفقة الدولة  
Department : Out Patient  
Registered by : Mrs. Mayada Hegazy

### Pathology Report

#### Clinical Data:

Left breast cancer post NACT.

#### Nature of the specimen:

Left MRM specimen collected at 6/3/2024.

#### Gross Examination:

Left MRM measured 20x20x4 cm with covering skin ellipse measured 19x14 cm.

- Tumor extent : A greyish white firm mass .
- Size: 1x1x0.7 cm .
- Skin involvement: Nipple & areola were unremarkable grossly .
- Distance from margins: 5 cm away from deep margin.
- Lymph nodes number and size: 10 L.Ns up to 1.5x1.5 cm .

#### Microscopic examination:

- Histological type: Invasive duct carcinoma.
- Grade (differentiation+ nuclear pleomorphism + mitosis): G II(3+2+1).
- Acutal tumor cellularity : 15%.
- Ductal carcinoma in situ: Not detected.
- Skin involvement: Free nipple and areola.
- Lymph node involvement: Positive (5/10) .
- Resection Margins: Free deep margin .
- Histologic response to therapy: Pathologic partial response.

#### Diagnosis:

Left breast cancer post NACT , MRM specimen :

Invasive duct carcinoma grade II

-Acutal tumor cellularity :15%.

Verified by :

dr.esraa magdy

Printing Date : 24/03/2024 12:08:38

Page 1 of 2

Printing By : marwa mohamed youss

رنا فathy

|                 |                                 |                    |                                  |
|-----------------|---------------------------------|--------------------|----------------------------------|
| Patient Name    | : الأستاذ / صباح محمد محمد بدوي | Request No.        | : 13002382                       |
| Patient No.     | : 26111172102004                | Request Date       | : 06/03/2024                     |
| Path No.        | : 932/24                        | Verification Date  | : 18/03/2024                     |
| Sex             | : Female                        | Financial Category | : اورام دار السلام - نفقة الدولة |
| Age             | : 62 Y                          | Department         | : Out Patient                    |
| Referring Doc : |                                 | Registered by      | : Mrs.Mayada Hegazy              |

### Pathology Report

- Free nipple and areola.
- Free deep margin .
- Lymph nodes:Positive (5/10) .
- Pathologic partial response .
- Stage : ypT1b , ypN2.
- RCB :3.288, RCB class III.

Dr.Rana Fathy  
Dr.Esraa Magdy

Verified by :  
dr.esraa magdy

Printing Date : 24/03/2024 12:08:38

Page 2 of 2

Printing By : ..marwa mohamed youss

CAP  
Accredited

شرفة رقم (4) - الدور الأول - مبنى رقم (987) - كورنيش النيل - مصر القديمة - القاهرة - مصر  
Room No. (4) - First Floor-Building No. 987- Nile Corniche - Misr El Qadema - Cairo, Egypt



|                                            |                   |
|--------------------------------------------|-------------------|
| Patient Name: Sabah Mohamed Mohamed Badawy | Date : 27/08/2023 |
| Exam : C.T CHEST                           | Age : 61 Year(s)  |
| Medical ID: 3241/2023                      | Pat. ID: 41341    |

**NON-CONTRAST MULTI-SLICE CT SCAN OF THE CHEST,  
ABDOMEN & PELVIS REVEALED: -**

**1. Chest:**

- left breast retro areolar irregular soft tissue density mass lesion measuring 3 x 5.7 cm. associated with mild diffuse skin thickening.
- left axillary level I and II pathologically enlarged lymph nodes the largest measures 1.8 x 2.8 cm.
- Few bilateral scattered pulmonary nodules, the largest is noted at lateral segment of middle lung lobe measuring 5 mm.
- No pathological hilar or mediastinal lymph nodes.
- No evidence of pleural effusion, pleural thickening or masses seen.
- Average cardiac size. No pericardial effusion detected.
- Normal non-enhanced CT appearance of the thoracic aorta and the great vessels.
- Left thyroid lobe nodule measuring about 1.7 x 2 cm.

**2. Abdomen and pelvis:**

- The liver is average in size with homogenous CT texture. No definite focal lesions or biliary radicles dilatation on non-contrast basis.
- Normal size & parenchymal texture of the spleen with no focal lesions seen.
- No pathological abdominal or pelvic lymph nodes.
- Normal size, parenchymal thickness & density of both kidneys with no stones or back-pressure changes.
- Normal appearance of the pancreas and both supra-renals.
- Smooth filling of the urinary bladder with no filling defects or diverticular outpouching.
- Normal appearance of the other pelvic organs.
- No abdominal or pelvic masses or collections.

**3. The scanned skeleton:**

18/04/2024, 13:55

code:42 -- Name\_A MDT form Harmal -- Name\_E MDT form Harmal

١ فر كنه

Presidential Program for Women's Health  
Ministry of Health and Populationالبرنامج الرئاسي لصحة المرأة  
وزارة الصحة والسكان

## MDT form

A-Patient ID:

1- Name : صباح محمد بدوي

Sex:

3- Medical number:

Female

83160004

Old Med :

Old Med :

3241-2023

2-ID number: 26111172102004

Patient Age : 62 Y



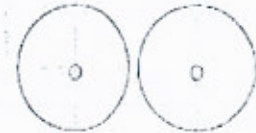

|                |                       |                   |                      |               |               |               |                                  |
|----------------|-----------------------|-------------------|----------------------|---------------|---------------|---------------|----------------------------------|
| Family history | Family history<br>-VE | Phone             | Phone<br>01113553018 | BMI           | BMI           | REASON OF MDT | REASON OF MDT<br>First operative |
| marital status | Marital status        | NRS Score         | NRS Score            | GROUP         | GROUP<br>B    | Date of MDT   | Date of MDT<br>16/04/2024        |
| Co morbidity   | Co morbidity<br>DM    | Menopausal status | Menopausal status    | Initial STAGE | Initial STAGE |               |                                  |

## Clinical data

Breast Imaging :  
left retro areolar mass  
another : axillary tail 21\*14mmMets Workup :  
CAP CT : free  
bone scan free

|            |            |            |                   |              |            |
|------------|------------|------------|-------------------|--------------|------------|
| BX<br>IDC  | ER<br>8/8  | PR<br>8/8  | Her 2 Neu<br>0    | SISH         | Ki67<br>15 |
| BX COMMENT | ER COMMENT | PR COMMENT | Her 2 Neu COMMENT | SISH COMMENT |            |

|         |        |        |
|---------|--------|--------|
| T<br>4D | N<br>2 | M<br>0 |
|---------|--------|--------|

## Sonomammography

left retro areolar mass  
another : axillary tail 21\*14mm

## PATIENT HISTORY

pt finished NACT AC+taxotere 11/2/2024

MRM:IDC GII

free nipple , areola , deep margins

LN +ve 5/10

partial pathological response

## MDT OUTCOME &amp; PLAN

MDT OUTCOME &amp; PLAN

for 7 years AI,, Base line DEXA scan ,, PORT

## SIGNATURE

|                  |                                 |           |                          |
|------------------|---------------------------------|-----------|--------------------------|
| MEDICAL ONCOLOGY | MEDICAL ONCOLOGY<br>[Signature] | RADIOLOGY | RADIOLOGY<br>[Signature] |
| SURGERY          | SURGERY<br>[Signature]          | PATHOLOGY | PATHOLOGY<br>[Signature] |
| Psychiatric      | Psychiatric                     | Nutrition | Nutrition                |

MDT Form

[[DOCTYPE:MDT\_FORM]]