



جوستاف روسي انترناشيونال - مصر (EPE) * طلب علاج أول مرة / متردد

إسم المريض ربيعاً : اعتماد محمد عبدالرازق عبدالهادي

العنوان : النويري

الحي / المدينة : الفيوم

المحافظة : الفيوم

تاريخ تسجيل الإستمارة : 24-09-2026

رقم البطاقة : 27701272300381 رقم التليفون : 01025001060

العمر (تاريخ الميلاد) : 27-01-1977 المهنة : ربه منزل

الإقرار

أقر أنا الموقع أدناه أنني لا اتمتع بأي نظام علاج مثل:- التأمين الصحي-القوات المسلحة-الشرطة-الهيئات-المؤسسات او أي نظام يتعارض مع نظام العلاج علي نفقة الدولة- وسوف اتحمل كافة نفقات العلاج في حالة ثبوت غير ذلك

الإخصائي الاجتماعي (.....) التوقيع: (.....)

المقرر بما فيه (.....) التوقيع: (.....)

التشخيص الإكلينيكي : سرطان بالثدي (مبادرة)

نتائج الأبحاث : (مرفق)

التشخيص النهائي : سرطان بالثدي (مبادرة)

خطة العلاج : أبحاث أورام مزيد من الأبحاث و الاشعات [7954] قسم العلاج : الاورام

التعليق على التشخيص :

تقرير اللجنة الثلاثية المتخصصة

الاسم: د/محمد كيلاني الوظيفة: التوقيع:
الاسم: د/ندى حسن الوظيفة: التوقيع:
الاسم: د/نرمين رمضان الوظيفة: التوقيع:
أطلعت اللجنة علي لائحة العلاج الخاصة بالمجالس وتلتزم جهة العلاج بلائحة المجالس الطبية. كما تقرر اللجنة بأن البيانات المدونة في هذا النموذج صحيحة.

تعهد المستشفى أن لا يتم تنفيذ القرار إلا بعد مراجعة الملف الطبي للمريض وإعادة مناظرة المريض بالمستشفى قبل الصرف.

أعضاء اللجنة

..... د/..... د/..... د/..... د/.....

قرار اللجنة

التشخيص النهائي :
خطة العلاج :
المستشفى : قسم :
جهة العلاج : نفقات :
ملاحظات :

ختم
شعار الجمهورية

مدير عام
مديرية الشؤون الصحية

رئيس
المجلس الطبي المتخصص

--

Name: اعتماد محمد عبدالرازق عبدالهادي National ID: 27701272300381	

--	---

تقرير طبي

السيد
تحية طبية وبعد,,

إيماء للطلب المقدم من	بشأن تقرير طبي للمريض
بقسم:	رقم طبي:

نتشرف بأن نوضح فيما يلي تقريراً عن حالته
--

تاريخ وساعة الدخول : -- --:-- yyyy-mm-dd	تاريخ وساعة الخروج : PM 01:17 05-07-2026
---	---

وبعد الكشف والفحوصات والمتابعة وجد أنه
--

المریضة تعاني من ورم غير حميد بالثدي و تحتاج الي Further investigations and imaging

التاريخ : 05-07-2026	الوقت : -- --:--
	الطبيب المعالج : د/شيماء لاشين


  جمهورية مصر العربية
 بطاقة تحليل الشخصية
 اعتماد
 محمد عبد الرزاق عبد الهادي
 ١٧ من السلام - ابوقناده
 بولاق الدكرور - الجيزة
 ٢٠٢٢/١١/٢٣
 ٢٧٧.٠١٢٧٢٣.٠٢٨١
 JV2374583


  ٢٠٢٢/١١/٢٣
 ربه منزل
 أنش
 طه سيد محمد محمد
 مرسلة
 مرسلة
 البطاقة منارية حتى ٢٠٢٩/١١/٢٣


Patient Name : الأستاذ / اعتماد محمد عبدالرازق عبدالهادي
Patient No. : 27701272300381
Path No. : 3763/22
Sex : Female
Age : 45 Y
Referring Doc :

Request No. : 13005750
Request Date : 12/12/2022
Verification Date : 27/12/2022
Financial Category : فئة الدولة - اورام دار السلام
Department : Out Patient
Registered by : marwa mohamed youss

Pathology Report

CLINICAL DATA:

Right breast cancer, post NACT

NATURE OF SPECIMEN:

Right BCS & SLN specimens

GROSS EXAMINATION:

- 1- Right SLN: A multiple fibrofatty tissue pieces measured collectively 7x7cm & entangling nodules up to 1cm.
- 2- Right WJL specimen measured 12x18x2 cm , with covering skin ellipse measured 6x1.5 cm.

- 1- Gross extent
- 2- Number: A firm grayish white tumor bed site
- 3- Size: 2x1.3 cm
- 4- Skin involvement: Free grossly
- 5- Distance from margins: 1.2cm from deep margin (least margin)

MICROSCOPIC EXAMINATION:

- Right breast ; BCS & SLN biopsy :
- Pathologic partial response with viable tumor cells in a lesion diagnosed invasive duct carcinoma. Cellularity (60%)
- Histological grade: grade II
- Ductal carcinoma in situ: associated
- Skin involvement: Free
- Lymph node involvement: Positive metastases LNs (5/13) with focal capsular invasion
- Angio invasion: No
- Perineural invasion: No
- Frozen section: Free margins

Verified by :
seamah sayed

Printing Date : 12/12/2023 12:43:00

Page 1 of 2

Printing By : marwa mohamed youss



غرفة رقم (4) - الدور الأول - مبنى رقم (987) - كورنوش النيل - مصر القديمة - القاهرة - مصر
Room No. (4) - First Floor-Building No. 987- Nile Corniche - Misr El Qadema - Cairo, Egypt

Patient Name : الأستاذ / اعتماد محمد عبدالرازق عبدالهادي	Request No. : 13005750
Patient No. : 27701272300381	Request Date : 12/12/2022
Path No. : 3763/22	Verification Date : 27/12/2022
Sex : Female	Financial Category : أورام دار السلام - نفقة الدولة
Age : 45 Y	Department : Out Patient
Referring Doc :	Registered by : marwa mohamed yousif

Pathology Report

DIAGNOSIS:

Right breast ; BCS & SLN Biopsy :

- Pathologic partial response in a lesion diagnosed invasive carcinoma grade II
- Free all resected margin
- Free ALNs (5/13)
- Stage : ypT1, ypN2, ypMx
- RCB:3.288, RCB-III

Signature

Prof. Iman Gouda

Dr.Hobatallah Mostafa

Verified by :

saamah sayed

Printing Date : 12/12/2023 12:43:00

Page 2 of 2

Printing By : marwa mohamed yousif



غرفة رقم (4) - الدور الأول - مبنى رقم (987) - كورنيش النيل - مصر القديمة - القاهرة - مصر
Room No. (4) - First Floor-Building No. 987- Nile Cornet - Misr El Qadima - Cairo, Egypt

Patient Name: Eatemad Mohamed Abd Al Razek Abd Al Hady	Date : 15/11/2022
Exam : MAMMOGRAPHY BOTH	Age : 45 Year(s)
Medical ID: 1411/2022	Pat ID: 21223

**DIGITAL BILATERAL SOFT TISSUE MAMMOGRAPHY AND
COMPLEMENTARY ULTRASOUND**

Indication:

Patient is 45years old and is seen for Post NACT status assessment of a known right breast malignant mass

Report:

- ACR b: scattered fibro-glandular parenchyma of both breasts
- Bilateral dilated ducts with retained secretions
- Right Breast:
 - A residual ill-defined irregular iso-dense spiculated mass is seen in the UOQ marked by a metallic clip. It measures 30x36x50mm
 - Ultrasound shows this mass an irregular hypoechoic mass. It is seen at 11O'clock about 40mm from the nipple.
 - *Pathologically enlarged level I axillary lymph nodes (>3), the largest measures 10mm in TS diameter with 8mm cortical thickness. No infraclavicular or supraclavicular lymphadenopathy.*
- Left Breast:
 - No suspicious micro calcifications or architectural distortion detected.
 - Complementary ultrasound no cystic or solid mass lesions.
 - Normal skin thickness, and nipple-areola complex.
 - Nonspecific axillary LN.

Opinion:

- Post NACT status of right breast showing a residual mass with residual axillary lymphadenopathy (BIRADS 6)
- Normal sonomammography of left breast (BIRADS 1)

Best regards,
Dr. Amira H. Radwan MD,
Breast Imaging consultant,
NHL-Cairo University

Handwritten signature and date: 15/11/2022



Name: eatemad Mohamed abd el razek

Date: 17.05.2022

Contrast enhanced Spectral Mammography
CLINICAL SUMMARY: right. Breast malignant mass.

TECHNIQUE:

CC & MLO low energy & recombined (post contrast) images

FINDINGS:

Background Uptake: Mild

LEFT BREAST:

- Scattered fibroglandular pattern (ACR B).
- Pre-contrast Images: no mass lesion.
- Post-contrast image: no mass or non mass enhancement.
- No signs of malignancy
- No pathological axillary L.N.

RIGHT BREAST:

- Scattered fibro glandular pattern (ACR B).
- Pre-contrast Images: ill-defined UOQ mass.
- Post-contrast image: ill-defined irregular heterogeneously enhancing mass located at the UIQ about 10 cm away from the nipple, measure 4 x 4 cm in diameter, cm.
- Normal skin / nipple / areolar complex.
- Ultrasound revealed pathological axillary lymph nodes with effaced hilum.

IMPRESSION:

LEFT BREAST: (BIRADS 1= negative) normal study.

RIGHT BREAST: (BIRADS 6= pathologically proved malignant) unifocal UOQ malignant mass.

Thanks for your Reference,

Dr Hanaa Abo El MAGdi



مبادرة رئيس الجمهورية
لدعم صحة المرأة المصرية

الاستشارة
السريرية
مصر

MDT FORM

14/5/2022

Name	اسماء محمد السيد	MRN	٢٠٢٢/١٤٩١
Age	45	ID	٢٧٧١٢٧٢٢٠٢٨١
Menopausal status		Phone	٠١٠٢٠٠٠١٠٧٠
OCP	Fallopian tube ligation	Marital status	
Co morbidity	DM -> oral controlled	Family history	+ve FH

Clinical Data			
Bx: IDC GT	ER: +ve (9/13)	PR: +ve (25/2)	HER2: -ve
			Ki67: 15-20%

Sonomammography:
RT: Breast mass at 10 o'clock 20x12 mm
with pathological calc. with ill defined parts.
Mets Workup: Hilar -> 20x19 mm (BDR to S)
Lung -> free



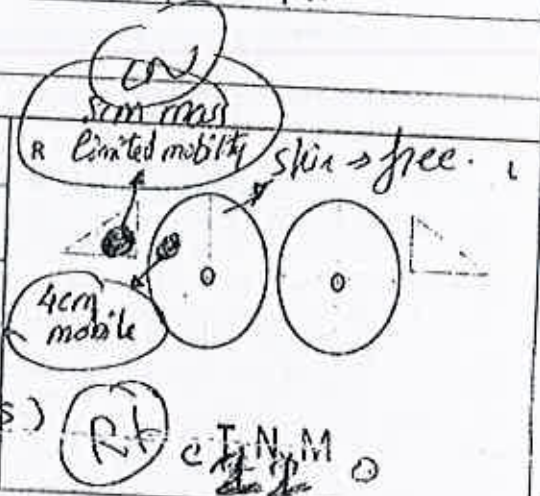

Recommendations:

Luminal B
٢٠٢٢/١٢/٢٢

MDT OUTCOME & PLAN

14/5/2022 -> - Bone Scan *
- CESM 4 Re MDT (decide surgery)
Start AC - 4 Taxotere
NAT

MEDICAL ONCOLOGY	SURGERY	RADIOLOGY	PATHOLOGY