



جوستاف روسي انترناشيونال - مصر (EPE) * طلب علاج أول مرة / متردد

إسم المريض رابعياً : كاميليا ملك مقله عطيه
المحافظة : القاهرة
الحى / المدينة : الازبكيه
رقم البطاقة : 25806150100045 رقم التليفون : 01114690098
العنوان : 0
العمر (تاريخ الميلاد) : 15-06-1958 المهنة : ربه منزل
تاريخ تسجيل الإستمارة : 24-09-2026

الإقرار

أقر انا الموقع أدناه انني لا اتمتع باي نظام علاج مثل:- التأمين الصحي-القوات المسلحة-الشرطة-الهيئات-المؤسسات او اي نظام يتعارض مع نظام العلاج علي نفقة الدولة- وسوف اتحمل كافة نفقات العلاج في حالة ثبوت غير ذلك
الإخصائي الاجتماعي
التوقيع: (-----)
المقرر بما فيه
التوقيع: (-----)

التشخيص الإكلينيكي : سرطان بالثدي (مبادرة)

نتائج الأبحاث : (مرفق)

التشخيص النهائي : سرطان بالثدي (مبادرة)

خطة العلاج : أبحاث أورام مزيد من الابحاث و الاشعات [7954] قسم العلاج : الاورام

التعليق على التشخيص : -----

تقرير اللجنة الثلاثية المتخصصة

الاسم: د/محمد كيلاني
الاسم: د/ندى حسن
الاسم: د/نرمين رمضان
الوظيفة: -----
الوظيفة: -----
الوظيفة: -----
التوقيع: -----
التوقيع: -----
التوقيع: -----
أطلعت اللجنة علي لائحة العلاج الخاصة بالمجالس وتلتزم جهة العلاج بلائحة المجالس الطبية. كما تقرر اللجنة بأن البيانات المدونة فى هذا النموذج صحيحة.
تعتمد صحة البيانات المرفقة
رئيس اللجنة ومدير
المستشفى.

تعهد المستشفى أن لا يتم تنفيذ القرار إلا بعد مراجعة الملف الطبي للمريض وإعادة مناظرة المريض بالمستشفى قبل الصرف.

أعضاء اللجنة

د. / ----- د. / ----- د. / -----

قرار اللجنة

التشخيص النهائي : -----
خطة العلاج : -----
المستشفى : -----
قسم : -----
جهة العلاج : -----
نفقات : -----
ملاحظات : -----

ختم
شعار الجمهورية

مدير عام
مديرية الشؤون الصحية

رئيس
المجلس الطبي المتخصص

--

Name: كاميليا ملك مقله عطيه National ID: 25806150100045	

--	---

تقرير طبي

السيد
تحية طبية وبعد,,

إيماء للطلب المقدم من	بشأن تقرير طبي للمريض
بقسم:	رقم طبي:

نتشرف بان نوضح فيما يلي تقريرنا عن حالته
--

تاريخ وساعة الدخول : -- --:-- yyyy-mm-dd	تاريخ وساعة الخروج : PM 01:17 05-07-2026
---	---

وبعد الكشف والفحوصات والمتابعة وجد انه
--

المریضة تعاني من ورم غير حميد بالثدى و تحتاج الي Further investigations and imaging

التاريخ : 05-07-2026	الوقت : -- --:--
	الطبيب المعالج : د/شيماء لاشين



٢٠٢٠/٠٧ ٢٥٨.٦١٥.١.٠٠.٤٥

ربة منزل



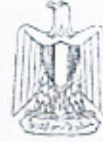

أنثى مسيحية متزوجة
عقتر نصر منصور
البطاقة سارية حتى ٢٠٢٧/٠٧/١٤ ١



جمهورية مصر العربية
بطاقة تحقيق الشخصية

كاميليا

ملك مقله عطيه

١٢ سن متولى عويس - القللى

الازبكية - القاهرة

١٩٥٨/٠٧

٢٥٨.٦١٥.١.٠٠.٤٥

IM2195469

زينة



مبادرة رئيس الجمهورية
لدعم صحة المرأة المصرية

الكلية الطبية
جامعة القاهرة
القاهرة

٩١١٦

MDT FORM

٢٩ - ١ - ٢٠٢٠

50A-710-1-0-20
-KAPPA973V-

Name	بامديا دلب مرس
Age	61 Post
MRN	
ID	
Co morbidity	



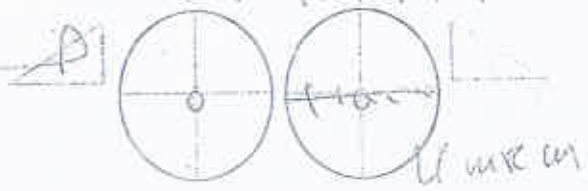

CT Breast
Clinical Data

Bx:	IMC 61	SM:	
IHC:		Mets Workup:	
ER:	+ 8/8		
PR:	- 0/8 by SLH		cl - free
Hert:	-		
KITV:			
4PT ₂ N ₁ M ₀			
COMMENT:			
cT ₃ - N ₁ - m ₀ → RACT (FEC x3 → x1x3)			
LT mxc m → 4pT ₂ - 4pN ₁ - m ₀			
- Review β IHC under → p. sepral spain			

MDT OUTCOME & PLAN

Adjuvant th
(1) AI m - 5y + proba 2. 6. 11
(2) pERT

SIGNATURE			
MEDICAL ONCOLOGY	SURGERY	RADIOLOGY	PATHOLOGY

Pathology Report

Name: كاميليا مالك مقله عطيه

Age: 60 years.

Clinical data: Left breast mass

Specimen type: Tru-cut Biopsy.

Date (Received): 21/3/2021

Date (reported): 28/3/2021

Lab. Number: 537/21

Hospital Number: 1049/21 نفقة

Gross Description:

Multiple greyish white cores the longest 2cm, totally submitted.

Microscopic examination:

histopathological examination of sections prepared from the true cut specimen received reveals; an infiltrating malignant epithelial growth. The tumour is made up of groups and small sheets of pleomorphic hyperchromatic malignant ductal epithelial cells. Stromal desmoplasia is moderate. Cellular and nuclear atypia are severe [grade III].

Diagnosis:

Left breast mass, tru-cut Biopsy:

- Invasive mammary carcinoma grade III, for IPT (ER, PR, HER2, KI67)

Prof. Dr. Amal Hareedy.

Dr. Mona Mohamed.

Patient Name : الأستاذة / كماليا ملك مقله

Patient No. : 25806150100045

Path No. : 2030

Sex : Female

Age : 63 Y

Referring Doc :

Request No. : 133166

Request Date : 09/09/2021

Verification Date : 14/09/2021

Financial Category : مجاني - اورام دار السلام

Department : Out Patient

Pathology Report

Clinical Data:

Left breast cancer. Post chemotherapy

Nature of the specimen:

Left breast MRM

Gross Examination:

- Procedure: Left breast MRM specimen 23x22x5cm, covering skin 20x13.5cm. Nipple is unremarkable grossly.
- Tumor extent:
 - o Number: An ill-defined rubbery greyish white tumour bed site 3.5x2.5x2cm,
- Distance from margins: 1cm away from deep (least) margin
- Lymph nodes number and size: 19 lymph nodes, up to 2.5cm

Microscopic examination:

- Histological type: Invasive duct carcinoma
- Grade II
- Ductal carcinoma in situ: No
- Lymph node involvement: Positive metastatic deposits in one lymph node (1/19), with no extracapsular infiltration
- Resection Margins: Free deep margin
- Additional pathologic findings: Free nipple and areola

Diagnosis:

Left breast MRM:

Invasive duct carcinoma grade II

Pathological partial response

Positive metastatic deposits in one lymph node (1/19), with no extracapsular infiltration

Free deep margin: nipple and areola

Stage: ypT2, ypN1, ypMx

Printing Date : 15/09/2021 12:29:11

Page 1 of 2

Printing By : marwa mohamed young

الطريق - طريق - طريق - طريق - طريق - طريق - طريق - طريق - طريق - طريق
Room No. 145 First Floor Building No. 225 - Ndc Complex - Ndc El Qadima - Cairo, Egypt

Patient Name	: الأستاد / كاتيليا ملك مقله	Request No.	: 133166
Patient No.	: 25806150100045	Request Date	: 09/09/2021
Path No.	: 2030	Verification Date	: 14/09/2021
Sex	: Female	Financial Category	: اريام دار السلام - سبيل
Age	: 63 Y	Department	: Out Patient
Referring Doc.			

Pathology Report

ER: Strong nuclear reaction in almost 60% of tumour cells. Positive, score (7/8)
 PR: Moderate nuclear reaction in almost 30% of tumour cells. Positive, score (5/8)
 Her-2: Weak incomplete membrane reaction in tumour cells. Negative, score (1+)
 Ki67: 10%

Prof. Dr. Gamal Abd-El Aty
 Dr. Abdulrahman Ibrahim

Name : KAMILIA MALEK

Date : 31-03-2021

**POST CONTRAST MULTI-SLICE CT SCAN OF THE CHEST,
ABDOMEN & PELVIS: -**

Chest:

- Multiple enlarged left axillary pathological lymph nodes are noted, the largest one measures about 2.6 x 2 cm.
- Clear both lung fields. No sizable pulmonary nodules, masses, areas of consolidation or cavitory lesions.
- No hilar or mediastinal lymph nodes.
- No evidence of pleural effusion, pleural thickening or masses seen.
- Normal cardiac size and shape with no gross abnormality of the cardiac chambers. No pericardial effusion detected.
- Normal CT appearance of the thoracic aorta and the great vessels.

Abdomen and pelvis:

- The liver is of average size with homogenous CT texture. No focal lesions or contour irregularities.
- Patent homogeneously enhancing portal vein and its main branches as well as its main tributaries.
- No intra-hepatic or extra-hepatic biliary radicles dilatation.
- Normal size & parenchymal texture of the spleen with no focal lesions seen.
- Normal size, parenchymal thickness & density of both kidneys with no stones or back-pressure changes.
- Normal appearance of the pancreas, aorta, I.V.C and both suprarenals.
- Smooth filling of the urinary bladder with no filling defects or diverticular outpouching.
- Normal appearance of the other pelvic organs.
- No abdominal or pelvic masses or collections.

OPINION:

- Multiple enlarged left axillary pathological lymph nodes.
- No evidence of pulmonary nodules or hepatic focal lesions.

DR. Ibrahim Elsedawy. M.Sc, FEBR

Dr. Amr Farouk, MD

Medical No. : 9786

Patient's Name: kamalia malak magla atya

Date: 2026-09-24

Referred by: Prof.Dr. no doctor

Hospital: Goustave Roussey International Egypt



Right Digital soft tissue mammography with high resolution sonography revealed:

Clinical summary: Post left MRM & ALAND, routine follow up.

Findings:

Right breast.

- Scattered fibro-glandular densities. (ACR b)
- No speculations, masses, asymmetry, distortion or suspicious microcalcifications.
- **Ultrasound** demonstrated no solid or cystic lesions.
- Normal skin/nipple/areola complex.
- Non-specific axillary LNS.

Left mastectomy bed.

- Clear mastectomy bed with no masses or fluid collections..
- Clear left axilla. No pathological infra or supra-clavicular lymph nodes

Conclusion:-

Right breast (BIRADS 1): normal study.

Clear left mastectomy bed and axilla.

Recommendation:-

For annual follow up.

Best Regards,

DR. Amal Hegazi, M.Sc.

BIRADS classification of breast lesions according to the American College of Radiology used for breast assessment combined with recommendations:

Category & recommendations	Suspected Cancer Risk
BIRADS 0: Non-informative study.	
BIRADS 1: Normal study, routing screening	0 %
BIRADS 2: Benign findings, routine screening	0 %
BIRADS 3: Probably benign, for close follow up.	2 %
BIRADS 4: Probably malignant, for biopsy.	50 %
A: mild suspicion.	
B: moderate suspicion.	
C: high suspicion.	
BIRADS 5: Malignant, for biopsy.	98-100%
BIRADS 6: Pathologically proven malignant	