



جوستاف روسي انترناشيونال - مصر (EPE) * طلب علاج أول مرة / متردد

إسم المريض رباعياً : ياسمين جمعه عبدالله مازن

العنوان : الجيزه

الحي / المدينة : العمرانيه

المحافظة : الجيزه

تاريخ تسجيل الإستماره : 24-09-2026

رقم البطاقة : 28407012101862 رقم التليفون : 01141211072

العمر (تاريخ الميلاد) : 01-07-1984 المهنة : ربه منزل

الإقرار

أقر انا الموقع أدناه انني لا اتمتع باي نظام علاج مثل:- التأمين الصحي-القوات المسلحة-الشرطة-الهيئات-المؤسسات او اي نظام يتعارض مع نظام العلاج علي نفقة الدولة- وسوف اتحمل كافة نفقات العلاج في حالة ثبوت غير ذلك

الإخصائي الاجتماعي (.....) التوقيع: (.....)

المقرر بما فيه (.....) التوقيع: (.....)

التشخيص الإكلينيكي : سرطان بالثدي (مبادرة)

نتائج الأبحاث : (مرفق)

التشخيص النهائي : سرطان بالثدي (مبادرة)

خطة العلاج : علاج مبادرة سرطان الثدي علاج هرموني خط ثاني + زولاديكس قسم العلاج : الاورام [14165]

التعليق على التشخيص :

تقرير اللجنة الثلاثية المتخصصة

الاسم : د/محمد كيلاني الوظيفة : التوقيع :
الاسم : د/ندى حسن الوظيفة : التوقيع :
الاسم : د/نرمين رمضان الوظيفة : التوقيع :
أطلعت اللجنة علي لائحة العلاج الخاصة بالمجالس وتلتزم جهة العلاج بلائحة المجالس الطبية. كما تقر اللجنة بأن البيانات المدونة فى هذا النموذج صحيحة.

تتعهد المستشفى أن لا يتم تنفيذ القرار إلا بعد مراجعة الملف الطبي للمريض وإعادة مناظرة المريض بالمستشفى قبل الصرف.

أعضاء اللجنة

أ.د. /د. /د. /د.

قرار اللجنة

التشخيص النهائي :
خطة العلاج :
المستشفى : قسم :
جهة العلاج : نفقات :
ملاحظات :

ختم
شعار الجمهورية

مدير عام
مديرية الشؤون الصحية

رئيس
المجلس الطبي المتخصص

--

Name: ياسمين جمعه عبدالله مازن National ID: 28407012101862	

---	---

تقرير طبي

السيد
تحية طبية وبعد,,

إيماء للطلب المقدم من	بشأن تقرير طبي للمريض
بقسم:	رقم طبي:

نتشرف بان نوضح فيما يلي تقريراً عن حالته
--

تاريخ وساعة الدخول : -- --:-- yyyy-mm-dd	تاريخ وساعة الخروج : PM 01:17 05-07-2026
---	---

وبعد الكشف والفحوصات والمتابعة وجد انه
--

المریضة تعاني من ورم غير حميد بالثدي و تحتاج الي Second Line Hormonal Treatment Plus Goserline
--

التاريخ : 05-07-2026	الوقت : -- --:--
	الطبيب المعالج : د/شيماء لاشين





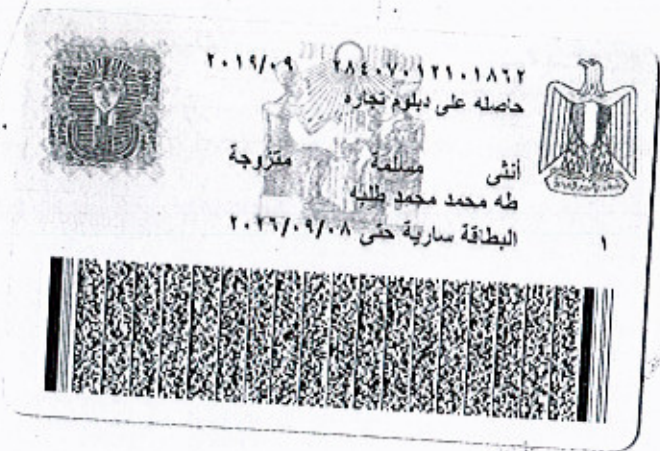

رسوم الاستعلام 20 جنية

جهة الاصدار : فرع الجيزة

تاريخ الاصدار : 2025-6-21

الى من يهمه الامر

الهيئة العامة للتأمين الصحي تعمل من خلال قوانين منظمة للانتفاع الخاضعين لقانون التأمين الاجتماعى رقم 79 لسنة 1975 المعدل بالقانون 25 لسنة 1977 "القوى العاملة والمعاشات والارامل" و كذلك قانون 99 لسنة 1992 الخاص بطلاب المدارس و قانون رقم 86 لسنة 2012 " الاطفال دون السن المدرسى" وقانون رقم 23 لسنة 2012 الخاص بالمرأة المعيلة .

وطبقا لقاعدة البيانات المرسله من التأمينات الاجتماعيه

وطبقا لقاعدة البيانات المرسله من الضمان الاجتماعى

والبحث تبين أن

السيد (د) ياسمين جمعه عبدالله مازن بطاقة رقم 28407012101862

تليفون رقم: لا يوجد

وطبقا الى خطاب من التأمينات الاجتماعية يفيد عدم الانتفاع

يعتبر من الفئات غير المنتفعه بالتأمين الصحي صدر هذا الخطاب دون ادنى مسئولية على الهيئة العامة للتأمين الصحي حال خضوع المواطن لقانون التأمين الصحي الشامل

وشكرا

تاريخ الطباعة : 2025-6-21

الموظف المختص

احمد ياسر

الهيئة العامة للتأمين الصحي

فرع : الجيزة

إدارة النظم والمعلومات

قسم المعلومات

أفادة مركز نظم المعلومات

يعتمد،،،،



مسلسل 1686589

الخطاب سارى لمدة ثلاثة أشهر من تاريخ الاصدار إلا فى حالة تغيير حاله المواطن من قبل الهيئة القومية للتأمينات الاجتماعية أو وزارة التضامن الاجتماعى أو وزارة التربية والتعليم

الإدارة المركزية لنظم المعلومات و التحول الرقمى

Presidential Program for Women's Health
Ministry of Health and Populationالبرنامج الرئاسي لصحة المرأة
وزارة الصحة والسكان

MDT form

A-Patient ID:

1- Name : ياسمين جعفر عبدالله عازن

Sex:

3- Medical number:

Female

83233757

Old Med :

Dis Med

3271-2024

2-ID number:

Patient Age : 40 Y



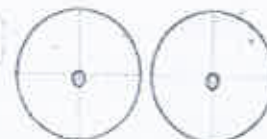

Family history

Family history

-VE

Phone

Email

01141211072

BMI

BMI

REASON OF MDT

REASON OF MDT
POST OPERATIVE

marital status

Marital status

NRS Score

NRS Score

GROUP

GROUP

Date of MDT

Date of MDT

14/11/2024

Co morbidity

Co Morbidity

NO

Menopausal
statusMenopausal status
Pre/Post Menopause

Initial STAGE

Initial STAGE

Clinical data

Breast Imaging :

It breasts malignant masses multifocal with enlarged suspicious level i

Mets Workup :

cap:free

BX IDC	ER 3/8	PR 8/8	Her 2 Neu 2	SISH Not Amplified	KI67 10
BX COMMENT	ER COMMENT	PR COMMENT	Her 2 Neu COMMENT	SISH COMMENT	

T CT2 MULTIFOCAL	N ?INDETERMIN	M 0
------------------------	------------------	--------

Sonomammography

PATIENT HISTORY

UPFRONT LT SM+SLN8: multifocal IDC

free resection margin

free skin

PT2 MULTIFOCAL LN 3/25 with no extranodal extension

MDT OUTCOME & PLAN

MDT OUTCOME & PLAN

1- ADJUVANT TAXOTERE X4 ACX4, ZOLADEX FOR OVARIAN FUNCTION

2- PORT

3- ZOLADEX AI

SIGNATURE

MEDICAL ONCOLOGY	MEDICAL ONCOLOGY Dr. Y. Al-Sayid	RADIOLOGY	RADIOLOGY Dr. Y. Al-Sayid
SURGERY	SURGERY Dr. Y. Al-Sayid	PATHOLOGY	PATHOLOGY Dr. Y. Al-Sayid
Psychiatric	Psychiatric Dr. Y. Al-Sayid	Nutrition	Nutrition Dr. Y. Al-Sayid

Patient Name : الأستاذ / ياسمين جبعه عبدالله مازن

Patient No. : 28407012101862

Path No. : 3301/24

Sex : Female

Age : 40 Y

Referring Doc :

Request No. : 13008328

Request Date : 07/09/2024

Verification Date : 24/09/2024

Financial Category : أورام دار السلام - ميلتره

Department : Out Patient

Registered by : Ali mostafa

Pathology Report

Clinical Data: Left breast swelling.

Nature of Specimen: Tru-cut biopsy, collected at 4/09/2024.

Gross Examination:

- Multiple grayish white tissue cores up to 0.8 cm, totally submitted.
- Sections prepared from paraffin block for immune-staining using Bench Mark ULTRA system for ER, PR, Her2, ER clone (1E2), PR clone (SP1), Her2 clone (4B5), & Ki67 clone (30-).

Microscopic Examination:

- Histological type: Invasive duct carcinoma.
- Grade (differentiation+ nuclear pleomorphism+ mitosis): (3+2+1) Grade II.
- Ductal carcinoma in situ: No.
- Perineural invasion: No.
- Angiolymphatic invasion: No.
- IFT (Positive control showed appropriate reactivity):
- ER: Strong nuclear reaction in 80% of tumor cells (score 8/8).
- PR: Strong nuclear reaction in 90% of tumor cells (score 8/8).
- Her2: Moderate and complete membrane reaction in >10% of tumor cells (score 2+).
- Ki67: 10% nuclear reaction of tumor cells.

Diagnosis:

Left breast swelling, Tru-cut biopsy:

Invasive duct carcinoma, Grade II.

IFT:

- ER: Positive (score 8/8).
- PR: Positive (score 8/8).
- Her2: Equivocal (score 2+).

فتح ملف
دار السلام

Verified by :

Dr. Sagda El-Kady

Printing Date : 24/09/2024 10:22:37

Page 1 of 2

Printing By : marwa mohamed youss

Patient Name : الأستاذة / ياسمين جمعه عبدالله مازن

Patient No. : 28407012101862

Path No. : 3301/24

Sex : Female

Age : 40 Y

Referring Doc :

Request No. : 13008328

Request Date : 07/09/2024

Verification Date : 24/09/2024

Financial Category : أورام دار السلام - مياذره

Department : Out Patient

Registered by : Ali mostafa

Pathology Report

- Ki67: Positive in 10% of tumor cells.

For further IPT (SISH).

* Scoring system: "ER, PR"

ASCO-CAP ER/PR Test Guideline Recommendations, 2010 Allred score: proportion of cells staining (0, no staining; 1, >1%; 2, between 1% and 10%; 3, between 11% and 33%; 4, between 34% and 66% and 5, between 67%-100% of the cells staining). Intensity of positive tumor cells (0, none; 1, weak; 2, intermediate; and 3, strong). Total score from 0 to 8.

* Scoring system: "Her2"

Reference: ASCO-CAP Her2 Test Guideline Recommendations, 2013. IHC 0: as defined by no staining observed or membrane staining that is incomplete and is faint/barely perceptible and within < 10% of the invasive tumor cells. IHC 1+: as defined by incomplete membrane staining that is faint/barely perceptible and within < 10% of the invasive tumor cells. IHC 2+: based on circumferential membrane staining that is incomplete and/or weak/moderate and within < 10% of the invasive tumor cells or complete and circumferential membrane staining that is intense and within < 10% of the invasive tumor cells. IHC 3+: based on circumferential membrane staining that is incomplete, intense < 10% of tumor cells.

Signature

Dr. Rana Fathy.

Dr. Sagda Elkady.

Verified by :

Dr. Sagda El-Kady

Printing Date : 24/09/2024 10:22:37

Page 2 of 2

Printing By : marwa mohamed youss



Patient Name: Yasmin Gomaa Abd Allah Mazen	Date : 24/09/2024
Exam : C.T CHEST	Age : 40 Year(s)
Medical ID: 3271/2024	Pat. ID: 78499

Multislice non contrast CT scan of the chest, abdomen and pelvis revealed:

- Reported case of left breast cancer.

I-CHEST:

- Left breast LOQ small ill-defined adjacent nodular parenchymal soft tissue lesions. Prominent ipsilateral axillary (level I) lymph nodes, largest measures about 10 mm in short axis.
- No sizable pulmonary nodules, consolidation, cavitation or bronchiectatic changes.
- No CT evidence of pathological hilar or mediastinal lymph node enlargement.
- No pleural or pericardial collections seen.
- No gross cardiac enlargement.

II-ABDOMEN & PELVIS:

- Enlarged liver showing homogenous parenchymal pattern. No hepatic lesions on non-contrast basis or biliary radicles dilatation.
- Normal non contrast CT appearance of the spleen, pancreas, suprarenal glands, kidneys.
- Average filling of the urinary bladder showing no sizable diverticular outpouchings.
- IUCD is noted.
- No retro-cruel, para-aortic or pelvic lymphadenopathy.
- No ascites.
- No sizable worrisome osseous lesions.
- L5 first degree lytic spondylolisthesis.

OPINION:

- No sizable pulmonary, hepatic or osseous deposits on non-contrast basis.

Dr. Ali Elsisy, MSc.

Signature Prof. Menna Talla Hanafy

07/10/2024 07:37

جمهورية مصر العربية
بطاقة تعريف شخصية

باسم
جمعه عبدالله مازن
٢٢
عاش حسام الدين
العمرانية - الجيزة

٢٨٤٠٧٠١٢١٠١٨٦٢

ID5391533



٢٠١٩/٠٩ ٢٨٤٠٧٠١٢١٠١٨٦٢
حاصلة على دبلوم تجارة

متزوجة أمينة
طله محمد ظليله

البطاقة سارية حتى ٢٠٢٦/٠٩/٠٨


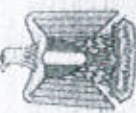

جمهورية مصر العربية
بطاقة تحقيق الشخصية

ياسمين
جمعه عبدالله مازن
٢٤ ش حسام الدين
المراتية - الجيزة

١٩٨٤/٠٧
٢٨٤٠٧٠١٢١٠١٨٦٢

LZ0107064



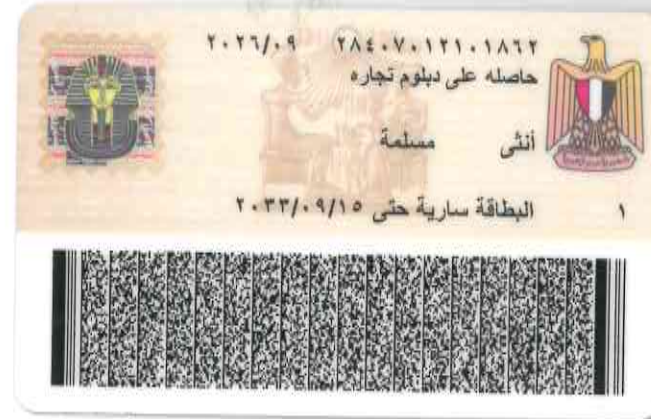

جمهورية مصر العربية
بطاقة تحقيق الشخصية

ياسمين
جمعه عبدالله مازن
٢٤ ش حسام الدين
المراتية - الجيزة

١٩٨٤/٠٧
٢٨٤٠٧٠١٢١٠١٨٦٢

LZ0107064

