



جوستاف روسي انترناشيونال - مصر (EPE) * طلب علاج أول مرة / متردد

إسم المريض ربيعاً : فوزية احمد محمد الاطير
المحافظة : المنوفية الحي / المدينة : الباجور
رقم البطاقة : 25206101701265 رقم التليفون : 01005360725
العنوان : =
العمر (تاريخ الميلاد) : 10-06-1952 المهنة : ربه منزل
تاريخ تسجيل الإستمارة : 24-09-2026

الإقرار

أقر انا الموقع أدناه انني لا اتمتع باي نظام علاج مثل :-التأمين الصحي-القوات المسلحة-الشرطة-الهيئات-المؤسسات او اي نظام يتعارض مع نظام العلاج علي نفقة الدولة- وسوف اتحمل كافة نفقات العلاج في حالة ثبوت غير ذلك
الإخصائي الاجتماعي
التوقيع: (-----)
المقرر بما فيه
التوقيع: (-----)

التشخيص الإكلينيكي : سرطان بالثدي (مبادرة)

نتائج الأبحاث : (مرفق)

التشخيص النهائي : سرطان بالثدي (مبادرة)

خطة العلاج : أبحاث أورام مزيد من الابحاث و الاشعات [7954] قسم العلاج : الاورام

التعليق على التشخيص : -----

تقرير اللجنة الثلاثية المتخصصة

الاسم: د/محمد كيلاني
الاسم: د/ندى حسن
الاسم: د/نرمين رمضان
الوظيفة: -----
الوظيفة: -----
الوظيفة: -----
التوقيع: -----
التوقيع: -----
التوقيع: -----
أطلعت اللجنة علي لائحة العلاج الخاصة بالمجالس وتلتزم جهة العلاج بلائحة المجالس الطبية. كما تقرر اللجنة بان البيانات المدونة في هذا النموذج صحيحة.
تعتمد صحة البيانات المرفقة
رئيس اللجنة ومدير
المستشفى.

تعهد المستشفى أن لا يتم تنفيذ القرار إلا بعد مراجعة الملف الطبي للمريض وإعادة مناظرة المريض بالمستشفى قبل الصرف.

أعضاء اللجنة

د. / ----- د. / ----- د. / -----

قرار اللجنة

التشخيص النهائي :
خطة العلاج :
المستشفى :
قسم :
جهة العلاج :
نفقات :
ملاحظات :

ختم
شعار الجمهورية

مدير عام
مديرية الشؤون الصحية

رئيس
المجلس الطبي المتخصص

--

Name: فوزية احمد محمد الاطيم National ID: 25206101701265	

---	---

تقرير طبي

السيد
تحية طبية وبعد,,

إيماء للطلب المقدم من	بشأن تقرير طبي للمريض
بقسم:	رقم طبي:

نتشرف بان نوضح فيما يلي تقريرنا عن حالته
--

تاريخ وساعة الدخول : -- --:-- yyyy-mm-dd	تاريخ وساعة الخروج : PM 01:17 05-07-2026
---	---

وبعد الكشف والفحوصات والمتابعة وجد انه
--

المریضة تعاني من ورم غير حميد بالثدى و تحتاج الي Further investigations and imaging

التاريخ : 05-07-2026	الوقت : -- --:--
	الطبيب المعالج : د/شيماء لاشين



قوزيه
احمد محمد الاطير
شبرا زنجي
مركز الميجور - المتفرقة

٠٩٥٣/٠

٢٥٢٠٦١٠١٧٠١٢٦٥

KV0172223



٢٠٢٤/١٠ ٢٥٢٠٦١٠١٧٠١٢٦٥

رؤية متحول

اربعة مسلمة

انقر



٢٠٢١/١٠/٢٢

الخطاقة سرورية حتى

١٢



Name : الأستاذة / فوزية احمد محمد الاطير	Request No. : 13009589
Id No. : 25206101701265	Request Date : 09/03/2022
Age No. : 664/22	Verification Date : 22/03/2022
Sex : Female	Financial Category : نفقة الدولة - اورام دار السلام
Age : 69 Y	Department : Out Patient
Referring Doc :	Registered by : Ali mostafa

Pathology Report

Free deep margin, nipple and areola.
 Pathological partial response.
 Stage: ypT1c, ypN0
 Residual cancer burden: 1.88 (CLASS: RCB-II)

Prof. Dr. Gamal Abd-El Aty
 Dr. Abdulrahman Ibrahim


  22/3

Verified by :
 abdelrahman ibrahim

me : الأستاذ / فوزيه احمد محمد الاطير :	Request No. : 13009589
: 25206101701265	Request Date : 09/03/2022
: 664/22	Verification Date : 22/03/2022
: Female	Financial Category : نفقة الدولة - أورام دار السلام
: 69 Y	Department : Out Patient
Doc :	Registered by : Ali mostafa

Pathology Report

ata:
it cancer. Post neoadjuvant chemotherapy.

the specimen:
it simple mastectomy & Sentinel lymph nodes biopsy.

amination:
ecimens were received:
el lymph nodes biopsy specimen: A fibrofatty tissue piece measured 4x4cm,
g 4 lymph nodes, up to 1x0.5cm.
east simple mastectomy specimen measured 22x20x6.5cm, covering skin piece
d 22x18cm. Nipple, areola and skin were unremarkable grossly.
extent: A wire guided and clipped small greyish white firm mass.
5x1x1cm.
e from margins: 3.5cm away from deep margin and 2cm from the skin.

pic examination:
jical type: Invasive duct carcinoma, with focal DCIS components of about 5%.
! (differentiation+ nuclear pleomorphism + mitosis): G (3+2+1)
on Margins: Free deep margin.
ople and areola.
pic response to therapy: Pathological partial response.
inel lymph nodes were free (0/5).

s:
st simple mastectomy & Sentinel lymph nodes biopsy:
e duct carcinoma grade 2, with focal DCIS components of about 5%.
inel lymph nodes were free (0/5).

Verified by :
abdelrahman ibrahim

Exam: C.T. ABDOMEN & PELVIS WITH

Age: 62 Year(s)

Name: Pawzia Ahmed Mohamed

Date: 23-5-2022

**POST CONTRAST MULTI-SLICE CT SCAN OF THE CHEST,
ABDOMEN & PELVIS REVEALED: -**

A known case of left breast cancer, as compared to last study dated 23-8-2021

1. Chest:

- Status post left mastectomy showing operative bed scarring, fat smudging and skin thickening. NO gross enhancing masses or collections.
- Both lower lung lobes show subpleural reticulations with right middle and left lingular atelectatic bands.
- Otherwise, no pulmonary masses, sizable nodules or consolidative patches.
- No sizable hilar or mediastinal lymph nodes enlargement.
- No evidence of pleural effusion.
- Normal cardiac size. No pericardial effusion detected.
- Normal CT appearance of the thoracic aorta and the great vessels.

2. Abdomen and pelvis:

- The liver is average in size with homogenous CT texture. No focal lesions or contour irregularities.
- No intra-hepatic or extra-hepatic biliary radicles dilatation.
- Normal size & parenchymal texture of the spleen with no focal lesions seen.
- Normal size, parenchymal thickness & density of both kidneys with no stones or back-pressure changes.
- Normal appearance of the pancreas, aorta, I.V.C and both suprarenals.
- Two intramuscular lipomas are seen in the left lateral abdominal wall muscle and left trapezius muscle measuring about 29x12 and mm 43x28 mm respectively.
- Smooth filling of the urinary bladder with no filling defects or diverticular outpouching.
- Bulky uterus is seen.
- No abdominal or pelvic masses or collections.
- Dorsolumbar spondylotic changes are seen.
- No suspicious lytic or sclerotic osseous lesions.

OPINION:

- *Status post left mastectomy showing operative bed changes with no gross enhancing masses or collections.*

Ministry Of Health
Specialized Medical Centers
Dar El Salam Cancer Hospital
Radiology Department

وزارة الصحة والسكان
أمانة المراكز الطبية المتخصصة
مستشفى أورام دار السلام
إدارة الأشعة

Exam : C.T. ABDOMEN & PELVIS WITH CONTRAST	Age : 62 Year(s)
Medical ID: known case of left breast cancer underwent operative intervention and chemotherapy for metastatic work up	

- *No CT evidence of pulmonary , hepatic or osseous metastatic deposits.*

Dr. Peter Fahmy, MSc

Dr. M. Gomaa, M.D.

الأستاذة / فوزية احمد محمد الاطير

25206101265

664/22

Female

69 Y

Request No.

13009589

Request Date

09/03/2022

Verification Date

07/04/2022

Financial Category

اورام دار السلام - نفقة الدولة

Department

Out Patient

Registered by

Ali mostafa

IMMUNOHISTOCHEMISTRY REPORT

mph nodes were free (0/5).

r reaction in tumor cells (Allred score 0/8)

nuclear reac... in 10% of tumor cells (Allred score 4/8)

omplete membrane reaction in >10% of tumor cells (score 3+)

clear reaction

ple mastectomy & Sentinel lymph nodes biopsy:

carcinoma grade II, with focal DCIS components of about 5%.

mph nodes were free (0/5).

irgin, nipple and areola.

artial response.

ypN0

er burden: 1.88 (CLASS: RCB-II)

0/8)

4/8)

3 (score3+)

clear reaction

Abd-El Aty

in Ibrahim

ied by :

arwa mahmoud

14/04/2022 09:25:48

Page 2 of 2

Printed By : marwa mohamed youss



مبادرة رئيس الجمهورية
لدعم صحة المرأة المصرية

الاستشارة
طبية
مصر

post-op.

MDT FORM

www.cci

Name	فوزية أحمد
Age	69 ys old
MRN	
ID	٢٥٠١١٧١٦٥
Co morbidity	



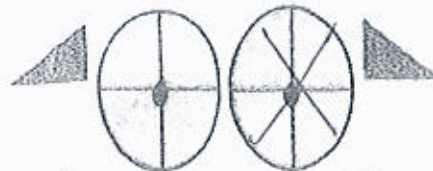

Left SM + SLNBx → 9-3-22

Clinical Data

Bx:	SM:
IHC:	Mets Workup:
ER:	
PR:	
Her2:	
Ki67:	
c T N M 2 0 M	
COMMENT: ypT1c ypNo Free margins. - SLNBx (0/5) partial pathological response. Residual Cancer Burden 1.88	

MDT OUTCOME & PLAN

Adjuvant

(2022) → - (No PCR) → for xeloda 6 cycles
→ - ~~Adjuvant~~ A.I (+/-)
→ - Review ER, PR on surg specimen

SIGNATURE			
MEDICAL ONCOLOGY	SURGERY	RADIOLOGY	PATHOLOGY