



جوستاف روسي انترناشيونال - مصر (EPE) * طلب علاج أول مرة / متردد

إسم المريض رابعياً : سعيده رجب عبدالوهاب محمد

العنوان : خالد

الحي / المدينة : مغاغة

المحافظة : المنيا

تاريخ تسجيل الإستمارة : 24-09-2026

رقم البطاقة : 26809052401404 رقم التليفون : 01125493662

العمر (تاريخ الميلاد) : 05-09-1968 المهنة : بدون عمل

الإقرار

أقر أنا الموقع أدناه انني لا اتمتع باي نظام علاج مثل :- التأمين الصحي-القوات المسلحة-الشرطة-الهيئات-المؤسسات او اي نظام يتعارض مع نظام العلاج علي نفقة الدولة- وسوف اتحمل كافة نفقات العلاج في حالة ثبوت غير ذلك

الإخصائي الاجتماعي
التوقيع: (-----)

المقرر بما فيه
التوقيع: (-----)

التشخيص الإكلينيكي : سرطان بالثدي (مبادرة)

نتائج الأبحاث : (مرفق)

التشخيص النهائي : سرطان بالثدي (مبادرة)

خطة العلاج : أبحاث أورام مزيد من الابحاث و الاشعات [7954] قسم العلاج : الاورام

التعليق على التشخيص : -----

تقرير اللجنة الثلاثية المتخصصة

الاسم: د/محمد كيلاني
الاسم: د/ندى حسن
الاسم: د/نرمين رمضان

الوظيفة: -----
الوظيفة: -----
الوظيفة: -----

التوقيع: -----
التوقيع: -----
التوقيع: -----

أطلعت اللجنة علي لائحة العلاج الخاصة بالمجالس وتلتزم جهة العلاج بلائحة المجالس الطبية. كما تقرر اللجنة بان البيانات المدونة فى هذا النموذج صحيحة.

تعتمد صحة البيانات المرفقة
رئيس اللجنة ومدير
المستشفى.

تعهد المستشفى أن لا يتم تنفيذ القرار إلا بعد مراجعة الملف الطبي للمريض وإعادة مناظرة المريض بالمستشفى قبل الصرف.

أعضاء اللجنة

د. / ----- د. / ----- د. / ----- د. / -----

قرار اللجنة

التشخيص النهائي : -----
خطة العلاج : -----
المستشفى : -----
جهة العلاج : -----
ملاحظات : -----

قسم : -----
نفقات : -----

ختم
شعار الجمهورية

مدير عام
مديرية الشؤون الصحية

رئيس
المجلس الطبي المتخصص

--

Name: سعاديه رجب عبدالوهاب محمد National ID: 26809052401404	

--	---

تقرير طبي

السيد
تحية طبية وبعد,,

إيماء للطلب المقدم من	بشأن تقرير طبي للمريض
بقسم:	رقم طبي:

نتشرف بان نوضح فيما يلي تقريرنا عن حالته
--

تاريخ وساعة الدخول : -- --:-- yyyy-mm-dd	تاريخ وساعة الخروج : PM 01:17 05-07-2026
---	---

وبعد الكشف والفحوصات والمتابعة وجد انه
--

المریضة تعاني من ورم غير حميد بالثدى و تحتاج الي Further investigations and imaging

التاريخ : 05-07-2026	الوقت : -- --:--
	الطبيب المعالج : د/شيماء لاشين



كاسوم
وڤانف كلى
حاييل الدم

٢٠٢٠/٠١ ٢٦٨٠٩٠٥٢٤٠١٤٠٤
حاصل على دبلوم تجاره
أنشى مسلمة
محمدمحمد السيد
البطاقة سارية حتى ٢٠٢٧/٠١/٠٨ ٦





Patient Name	: الأستاذ / سعدية رجب عبدالوهاب محمد	Request No.	: 13002341
Patient No.	: 26809052401404	Request Date	: 28/11/2022
Path No.	: sr-928/22	Verification Date	: 12/12/2022
Sex	: Female	Financial Category	: اورام دار السلام - نفقة الدولة
Age	: 54 Y	Department	: Out Patient
Referring Doc. :		IHC No.	:
		Registered by	: .marwa mohamed yousse

IMMUNOHISTOCHEMISTRY REPORT

Clinical Data:

Right breast cancer.

Nature of the specimen:

Slide revision, collected at 27/11/2022.

Gross Examination:

One paraffin block and one slide were received.

Sections prepared from paraffin block for immune- staining using Bench Mark ULTRA system for ER, PR, HER2, ER clone (1E2), PR clone (SP1), HER-2 clone (4B5), & Ki67 clone (30-9)

Microscopic examination:

- Histological type: Invasive duct carcinoma
- Grade (differentiation+ nuclear pleomorphism + mitosis): II (3+2+1)
- Angioinvasion: Negative
- Ductal carcinoma in situ: Negative
- Additional pathologic findings: No perineural invasion.
- IPT :

ER: Strong nuclear reaction in 80% of tumor cells (Allred score 8/8)

PR: Strong nuclear reaction in 35% of tumor cells (Allred score 6/8)

Her-2: No membrane reaction in tumor cells (score 0)

Ki 67: 35 % nuclear reaction in tumor cells

Diagnosis:

Right breast cancer; Slide revision:

- Invasive duct carcinoma, grade II

-ER: Positive (8/8)

Verified by :

dr.esraa magdy



Presidential Initiative for Women's Health - Pathology Lab

المبادرة الرئاسية لصحة المرأة - معمل الباثولوجي



Patient Name	الأستاذة / سعاد رجب عبدالوهاب محمد	Request No.	13002341
Patient No.	26809052401404	Request Date	28/11/2022
Path No.	sr-928/22	Verification Date	12/12/2022
Sex	Female	Financial Category	اورام دار السلام - نفقة الدولة
Age	54 Y	Department	Out Patient
Referreing Doc.		Registered by	.marwa mohamed yousse

IMMUNOHISTOCHEMISTRY REPORT

- PR : Positive (6/8)
- HER2: Negative (score0)
- Ki 67: 35 % nuclear reaction in tumor cells

Prof.Dr. Manal Elmahdy

Dr.Walaa Ghonaim.

Dr.Israa Elgendy

Verified by :
dr.esraa magdy

Printing Date : 13/12/2022 11:14:09

Page 2 of 2

Printed By : .marwa mohamed youss



Patient Name: Saadeya Ragab Abdel Wahab Mohamed	Date : 20/12/2022
Exam : C.T CHEST WITH CONTRAST	Age : 54 Year(s)
Medical ID:	

POST CONTRAST MULTI-SLICE CT SCAN OF THE CHEST, ABDOMEN & PELVIS REVEALED: -

A known case of right breast cancer

1. Chest:

- Right tiny calcified pulmonary nodule is noted measuring 2 mm likely of old granulomatous.
- No sizable pulmonary nodules or masses.
- No pathological hilar or mediastinal lymph nodes.
- No evidence of pleural effusion, pleural thickening or masses seen.
- Average cardiac size. No pericardial effusion detected.
- Normal CT appearance of the thoracic aorta and the great vessels.

2. Abdomen and pelvis:

- The liver is average in size with homogenous CT texture. No definite focal lesions or contour irregularities.
- Patent homogeneously enhancing portal vein and its main branches as well as its main tributaries.
- No intra-hepatic or extra-hepatic biliary radicles dilatation.
- Normal size & parenchymal texture of the spleen with no focal lesions seen.
- No pathological abdominal or pelvic lymph nodes.
- Normal size, parenchymal thickness & density of both kidneys with no stones or back-pressure changes.
- Normal appearance of the pancreas, aorta, I.V.C and both supra-renals.
- Smooth filling of the urinary bladder with no filling defects or diverticular outpouching.
- Normal appearance of the other pelvic organs.
- No abdominal or pelvic masses or collections.

3. The scanned skeleton:

- The scanned skeleton shows left femoral head sclerotic focus.
- no definite worrisome lytic or sclerotic lesions.
- No vertebral structural collapse or extra-osseous soft tissue component.



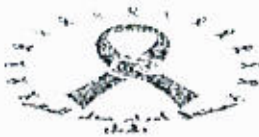

Presidential Program for Women's Health
Ministry of Health and Population

البرنامج الرئاسي لصحة المرأة
وزارة الصحة والسكان



MDT form

A-Patient ID:

1- Name : سمية رجب عبدالوهاب محمد

Sex:

3- Medical number:

Female

83108869

Old Med :

4681/2022

2-ID number: 26809052401404

Patient Age : 54 Y



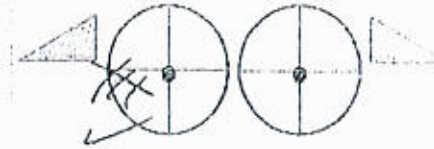

Family history

Phone

01141581585

BMI

39

REASON OF MDT

POST OPERATIVE

marital status

NRS Score

I

GROUP

B

Date of MDT

01/21/2023 [3]

Co morbidity

HTN

Menopausal status

POSTMENOPAUSAL

Clinical data

Breast Imaging :

Mets Workup :

CTCAP12/2022-->FREE

BX:

IDC

ER:

8/8

PR:

6/8

Her 2 Neu :

0

SISH :

KI67 :

35

RT GII 12/22

Sonomammography

11/2022-->RT UOQ AT 10 O'CLOCK LESION 1.6X3CM + NON SPECIFIC AXLNS BIRADS 6

PATIENT HISTORY

PATHOLOGY REPORT 25/1/2023-->RT WLE AND SLNB

IDC GII,,FREE ALL RESECTED MARGIN,,,SLN 0/7,,PATHOLOGICAL POOR RESPONSE,, YPT1C YPN0
RCB II CLASS 2.172

MDT OUTCOME & PLAN

For: 4 CTC (taxoter/endoxan) (being luminal B) , PORT & AI

SIGNATURE

MEDICAL ONCOLOGY

د/ هادي القزوي

RADIOLOGY

د/ مروة دهمزي

SURGERY

PATHOLOGY

Psychiatric

Nutrition

د/ نورا جوي