

العنوان : -

الحى / المدينة : شبرا

المحافظة : القاهرة

رقم البطاقة : 25411070103103 رقم التلفون : 01143160870

العمر(تاريخ الميلاد) : 07-11-1954 المهنة : ربه منزل

أقر انا الموقع أدناه انني لا اتمتع بأي نظام علاج مثل :- التأمين الصحي-القوات المسلحة-الشرطة-الهيئات-المؤسسات او اي نظام يتعارض مع نظام العلاج علي نفقة الدولة- وسوف اتحمل كافة نفقات العلاج في حالة ثبوت غير ذلك

الإحصائي الاجتماعي
التوقيع: (_____)

المقر بما فيه
التوقيع: (-----)

التشخيص الإكلينيكي : سرطان بالثدي (مبادرة)

نتائج الأبحاث : (مرفق)

التشخيص النهائي : سرطان بالثدي (مبادرة)

خطة العلاج : علاج مبادة سرطان الثدي العلاج المساعد لوقاية العظام للمرضي الذين يتلقوا علاج هرموني حمض الزيلودرونيك [14157]

التعليق على التشخيص : -----

الاسم: د/محمد كيلاني
 الاسم: د/ندي حسن
 الاسم: د/نرمين رمضان

أطلعت اللجنة علي لائحة العلاج الخاصة بالمجالس
وتلتزم جهة العلاج بلائحة المجالس الطبية.
كما تقر اللجنة بأن البيانات المدونة في هذا النموذج صحيحة.

تتعهد المستشفى أن لا يتم تنفيذ القرار إلا بعد مراجعة الملف الطبي للمريض وإعادة مناظرة المريض بالمستشفى قبل الصرف.

----- / د ----- / د ----- / د. | ----- / د. |

قرار اللجنة

التشخيص النهائي :

خطة العلاج :

المستشفى :

جهة العلاج : --

ملاحظات : ---

ختم

شعار الجمهورية

مدير عام

مديرية الشؤون الصحية

رئیس

المجلس الطبي المتخصص

--

Name: فاطمه محمد عبداللطيف عوض National ID: 25411070103103	

---	---

تقرير طبي

السيد
تحية طبية وبعد,,

إيماء للطلب المقدم من	بشأن تقرير طبي للمريض
بقسم:	رقم طبي:

نتشرف بأن نوضح فيما يلي تقريراً عن حالته
--

تاريخ وساعة الدخول : -- --:-- yyyy-mm-dd	تاريخ وساعة الخروج : PM 01:17 05-07-2026
---	---

وبعد الكشف والفحوصات والمتابعة وجد أنه
--

المریضة تعاني من ورم غير حميد بالثدي و تحتاج الي Zoledronic acid for bone protection during hormonal therapy
--

التاريخ : 05-07-2026	الوقت : -- --:--
	الطبيب المعالج : د/شيماء لاشين



٢٠٢٢/١٠ - ٢٥٤١١٠٧٠١٠٣١٠٣
حاصلة على بطوروس تجارة
أنثى مسلمة
مكتوبة
عبدالعزيز محمود محمد عاشر
الطاقة سارية حتى ٢٠٢٩/١٠/٢٣



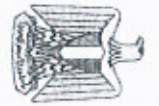

جمهورية دولة فلسطين
بطاقة تحقيق الشخصية

فاطمة
محمد عبداللطيف عوض
١ ش. شيبان
شبرا - القاهرة

١٩٥٨/٨
٢٥٤١١٠٧٠١٠٣١٠٣

JP7256893



Presidential Program for Women's Health
Ministry of Health and Population

البرنامج الرئاسي لصحة المرأة
وزارة الصحة والسكان



MDT form

A-Patient ID:

1- Name : فاطمة محمد عبداللطيف عوض

Sex:

3- Medical number:

Female

83243932

Old Med:

OH No:

4017-2024

2-ID number:

Patient Age: 70 Y



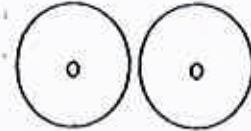

Family history	Family history N/A	Phone	Phone 01006317957	BMI	BMI	REASON OF MDT	REASON OF NOT ABOUT OTHER REASON
Marital status	Marital Status MARRIED	MRS Score	MRS Score	GROUP	GROUP	Date of MDT	Date of MDT 11/01/2025
Co morbidity	Co Morbidity dm, htn, asthmatic	Menopausal status	Menopausal Status POSTMENOPAUSAL	Initial STAGE	Initial STAGE		

Clinical data

Breast Imaging :

lt breast UOQ Mass 2x1.8x1.6 cm BIRADS 5

Mets Workup :

CAP:free

BX IDC	ER 8/8	PR 7/8	Her 2 neu	SISH	Ki67
BX COMMENT	ER COMMENT	PR COMMENT	Her 2 neu COMMENT -ve	SISH COMMENT	Ki67 18

T	N	M
2	0	0

Sonomammography

PATIENT HISTORY

LT WLE+SLNB: IDC GII

free all resection margins

LN 0/5

MDT OUTCOME & PLAN

MDT OUTCOME & PLAN

FOR AI + PORT

DEXA SCAN

SIGNATURE

MEDICAL ONCOLOGY	MEDICAL ONCOLOGY د. محمد عبدالمجيد	RADIOLOGY	RADIOLOGY د. محمد عبدالمجيد
SURGERY	SURGERY د. محمد عبدالمجيد	PATHOLOGY	PATHOLOGY د. محمد عبدالمجيد
Psychiatric	Psychiatric	Nutrition	Nutrition

Handwritten signature and date 11.1.25



Presidential Program for Women's Health
Ministry of Health and Population

البرنامج الرئاسي لصحة المرأة
وزارة الصحة والسكان



MDT form

A-Patient ID:

1- Name : فاطمة محمد عبد الحليم عوض

Sex:

3- Medical number:

Female

83243932

Old Med :

Old Med

11/17/2024

2-ID Number:

Patient Age : 20 Y



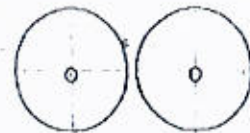

Family history

Family history
None

Phone

Phone

01006317957

BMI

Age

REASON OF MDT

REASON OF MDT
None

Marital status

Marital status
None

NRS Score

NRS Score

GROUP

Stage

Date of MDT

Date of MDT

11/01/2025

Co morbidity

Co morbidity
dmi, htn,
asthmatic

Menopausal
status

Menopausal status
None

Initial STAGE

Initial STAGE

Clinical data

Breast Imaging :

R Breast UDQ Mass 2x1.8x1.6 cm BIRADS 5

Mets Workup :

CAP:free

BX

IDC

BX COMMENT

ER

8/8

ER COMMENT

PR

7/8

PR COMMENT

Her 2 Neu

Her 2 Neu

Her 2 Neu COMMENT
+ve

SISH

SISH

SISH COMMENT

KI67

18

T

2

N

0

M

0

Sonomammography

PATIENT HISTORY

LT WLE+SLNB: IDC G11

free all resection margins

LN 0/5

MDT OUTCOME & PLAN

MDT OUTCOME & PLAN

FOR AI + PORT

DEXA SCAN

SIGNATURE

MEDICAL ONCOLOGY

MEDICAL ONCOLOGY

RADIOLOGY

RADIOLOGY

SURGERY

SURGERY

PATHOLOGY

PATHOLOGY

Psychiatric

Psychiatric

Nutrition

Nutrition

Patient Name	: الأستاذة / فاطمة محمد عبد اللطيف عوض	Request No.	: 13001026
Patient No.	: 25411070103103	Request Date	: 23/10/2024
Path No.	: 4058/24	Verification Date	: 11/11/2024
Sex	: Female	Financial Category	: أورام دار السلام - ميكره
Age	: 70 Y	Department	: Out Patient
Referring Doc. :		IHC No.	:
		Registered by	: marwa mohamed yousse

IMMUNOHISTOCHEMISTRY REPORT

Clinical Data: Left breast mass.
Nature of Specimen: Tru-cut biopsy, collected at 22/10/2024.

Technique:

- Sections were prepared from the paraffin block, processed in Bench Mark ULTRA machine (Ventana) and stained by rabbit monoclonal antibodies using ultra view HRP DAB as chromogen and hematoxylin as counter stain. The sections treated against:
- ER clone (1E2), PR clone (SP1), Her2 clone (4B5), & Ki67 clone (30-9).

Results:

- * IPT (Positive control showed appropriate reactivity):
- ER: Strong nuclear reaction in 80% of tumor cells (score 8/8).
- PR: Moderate nuclear reaction in 70% of tumor cells (score 7/8).
- Her2: No membrane reaction in tumor cells (score 0)
- Ki67: 18% nuclear reaction of tumor cells.

Conclusion:

Left breast mass, Tru-cut biopsy:
Invasive duct carcinoma, Grade II.

IPT:

- ER: Positive (score 8/8).
- PR: Positive (score 7/8).
- Her2: Negative (score 0).
- Ki67: Positive in 18% of tumor cells.

* Scoring system: "ER, PR"

ASCO-CAP ER/PR Test Guideline Recommendations: proportion of cells staining (0, no staining; 1,

Verified by :

Dr. Sagda El-Kady

Printing Date : 11/11/2024 14:05:27

Page 1 of 2

Printed By : marwa mohamed yousse



غرفة رقم (4) - الدور الأول - مبنى رقم (4) - قورنيش النيل - مختبر الأمراض - القاهرة - مصر
Room No. (4) - First Floor-Building No. (4) - Corniche - Nile El Qadima - Cairo, Egypt

Patient Name	الاستاذ / فاطمه محمد عبد اللطيف عوض	Request No.	13001026
Patient No.	25411070103103	Request Date	23/10/2024
Path No.	4058/24	Verification Date	11/11/2024
Sex	Female	Financial Category	اورام دار السلام - مبدئيه
Age	70 Y	Department	Out Patient
Referring Doc.		Registered by	.marwa mohamed yousse

IMMUNOHISTOCHEMISTRY REPORT

>1%; 2, between 1% and 10%; 3, between 11% and 33%; 4, between 34% and 66% and 5, between 67%-100% of the cells staining). Intensity of positive tumor cells (0, none; 1, weak, 2, intermediate; and 3, strong). Total score from 0 to 8.

* Scoring system: "Her2"

Reference: ASCO-CAP Her2 Test Guideline Recommendations, 2013. IHC 0: as defined by no staining observed or membrane staining that is incomplete and is faint/barely perceptible and within < 10% of the invasive tumor cells. IHC 1+: as defined by incomplete membrane staining that is faint/barely perceptible and within < 10% of the invasive tumor cells. IHC 2+: based on circumferential membrane staining that is incomplete and/or weak/moderate and within < 10% of the invasive tumor cells or complete and circumferential membrane staining that is intense and within < 10% of the invasive tumor cells. IHC 3+: based on circumferential membrane staining that is incomplete, intense < 10% of tumor cells.

Signature
Prof. Dr. Lobna Omar.
Dr. Menna Nabil.

Verified by :
Dr. Sagda El-Kady

Printing Date : 11/11/2024 14:05:27	Page 2 of 2	Printed By : .marwa mohamed yousse
-------------------------------------	-------------	------------------------------------



غرفة رقم (4) - 2 دور - لاور - سائن رقم (187) - مختبر الأمراض - مختبر القديمة - القاهرة - مصر
Room No. (4) - First Floor - Building No. 187 - New Corniche - Her 2i Qadima - Cairo, Egypt

Patient Name : الأستاذة / فاطمة محمد عبد اللطيف عرض	Request No. : 13006539
Patient No. : 25411070103103	Request Date : 18/12/2024
Path No. : 5070/24	Verification Date : 23/12/2024
Sex : Female	Financial Category : مياثرة - اورام ناز السلام
Age : 70 Y	Department : Out Patient
Referring Doc :	Registered by : marwa mohamed youss

Pathology Report

Clinical Data:

Left breast mass.

Nature of the specimen:

Left wide local excision and sentenil lymph node biopsy specimens , collected at 18/12/2024.

Gross Examination:

Two specimens were recieved :

-Sentenil lymph node biopsy:Fibrofatty tissue peice measured 4x3 cm , enclosing 5 nodules up to 1.5x1 cm.

-Left wide local excision specimen measured 9x7x1.5 cm with covering skin elipse measured 6x1.5 cm.

• Tumor extent

o Number: An ill defined firm greyish white mass.

o Size: 2.3x2x1 cm.

o Skin involvement: Free grossly.

• Distance from margins:0.2 cm from least inferior margin.

• Frozen section:

-Free SLNs(0/5).

-Free margins.

• Gross key:

1) Superior margin.

2) Inferior margin.

3) Lateral margin.

4) Medial margin.

5) Deep margin.

6) Sentenil nodes.

7,8) Mass.

Verified by :

dr.esraa magdy

Printing Date : 31/12/2024 13:19:57

Page 1 of 2

Printing By : Mrs.Mayada Hegazy



غرفة رقم (4) - الدور الأول - مبنى رقم (987) - كورنيش النيل - مصر القديمة - القاهرة - مصر
Room No. (4) - First Floor-Building No. 987- Nile Corniche - Misr El Qadema - Cairo, Egypt

Patient Name : الأستاذة / فاطمة محمد عبد اللطيف عوض	Request No. : 13006539
Patient No. : 25411070103103	Request Date : 18/12/2024
Path No. : 5070/24	Verification Date : 23/12/2024
Sex : Female	Financial Category : أورام دار السلام - مبادئه
Age : 70 Y	Department : Out Patient
Referring Doc :	Registered by : marwa mohamed youss

Pathology Report

Gross was done by Dr. Heba Hassan.

Microscopic examination:

- Histological type: Invasive duct carcinoma.
- Grade (differentiation+ nuclear pleomorphism + mitosis): G II(3+2+1).
- Angioinvasion: Focal.
- Ductal carcinoma in situ: Not detected.
- Lymph node involvement: Free SLNs (0/5).
- Resection Margins: Free all resected margins.
- Additional pathologic findings: Positive microcalcifications.

Diagnosis:

Left breast mass, wide local excision and sentinel lymph node biopsy specimens:
- Invasive duct carcinoma, grade II.
- Free all resected margins.
- Free nodes (0/5).
- Stage : pT2, N0.

Prof. Gamal Abdelatty
Dr. Nermin Muhammed

Verified by :
dr.esraa magdy

Printing Date : 31/12/2024 13:19:57

Page 2 of 2

Printing By : Mrs. Mayada Hegazy



غرفة رقم (4) - الدور الأول - مبنى رقم (987) - كورنيش النيل - مصر القديمة - القاهرة - مصر
Room No. (4) - First Floor - Building No. 987 - Nile Corniche - Mizr El Qadema - Cairo, Egypt

Name: FATMA MOHAMED ABDEL

Pat. ID: 93446

LATTEEF AWAD

Date : 19/11/2024

Study ID: 168611

Procedure Name: C.T. ABDOMEN
& PELVIS WITH CONTRAST

**POST-CONTRAST MULTI-SLICE CT SCAN OF THE
CHEST, ABDOMEN AND PELVIS:**

- Reported case of left breast cancer.

I Chest:

- Left breast parenchymal soft tissue lesion measures about 1.4 x 1.6 cm. subcentimetric in short axis ipsilateral axillary (level I) lymph nodes and subcentimetric ipsilateral internal mammary lymph node (5 mm).
- No sizable pulmonary nodules, masses, consolidation or cavitary lesions.
- Subcentimetric prevascular mediastinal lymph nodes.
- No pleural or pericardial collection, pleural thickening or masses.
- No cardiac gross enlargement.

II Abdomen & pelvis:

- Enlarged liver showing homogenous low parenchymal attenuation (denoting fatty infiltration). No sizable focal lesions.
- No intra-hepatic or extra-hepatic biliary radicles dilatation.
- Normal CT appearance of the spleen (with related anterior splenule), pancreas, kidneys, suprarenal glands, aorta and IVC.
- Averagely filled urinary bladder showing no sizable diverticular outpouching.
- Small subcentimetric para-aortic, aorto-caval and mesenteric lymph nodes.

Name: FATMA MOHAMED ABDEL
LATTEEF AWAD

Pat. ID: 93446

Date : 19/11/2024

Study ID: 168611

Procedure Name: C.T. ABDOMEN
& PELVIS WITH CONTRAST

- Lower anterior abdominal wall subcutaneous scarring.
- No ascites.
- No sizable worrisome osseous lesions.

Opinion:

- Reported case of left breast cancer revealed no sizable pulmonary or hepatic deposits.

Dr. Ali Elsisy, MSc.

Dr. mohamed Mohsen, M.D.