



جوستاف روسي انترناشيونال - مصر (EPE) * طلب علاج أول مرة / متردد

إسم المريض ربيعاً : تريزه انور توفيق ميخائيل

المحافظة : القليوبية الحي / المدينة : شبرا الخيمة اول العنوان : بيجام

رقم البطاقة : 27801140102045 رقم التليفون : 01207283818 تاريخ تسجيل الإستمارة : 24-09-2026

العمر (تاريخ الميلاد) : 14-01-1978 المهنة : ربه منزل

الإقرار

أقر انا الموقع أدناه انني لا اتمتع باي نظام علاج مثل :- التأمين الصحي-القوات المسلحة-الشرطة-الهيئات-المؤسسات او اي نظام يتعارض مع نظام العلاج علي نفقة الدولة- وسوف اتحمل كافة نفقات العلاج في حالة ثبوت غير ذلك

الإخصائي الاجتماعي التوقيع: (-----)

المقرر بما فيه التوقيع: (-----)

التشخيص الإكلينيكي : سرطان بالثدي (مبادرة)

نتائج الأبحاث : (مرفق)

التشخيص النهائي : سرطان بالثدي (مبادرة)

خطة العلاج : أبحاث أورام ماموجرام وسونار علي الثديين [10888] قسم العلاج : الاورام

التعليق على التشخيص : -----

تقرير اللجنة الثلاثية المتخصصة

الاسم: د/محمد كيلاني الوظيفة: التوقيع: (-----)

الاسم: د/ندى حسن الوظيفة: التوقيع: (-----)

الاسم: د/نرمين رمضان الوظيفة: التوقيع: (-----)

أطلعت اللجنة علي لائحة العلاج الخاصة بالمجالس وتلتزم جهة العلاج بلائحة المجالس الطبية. كما تقرر اللجنة بان البيانات المدونة في هذا النموذج صحيحة.

تعتمد صحة البيانات المرفقة رئيس اللجنة ومدير المستشفى.

تعهد المستشفى أن لا يتم تنفيذ القرار إلا بعد مراجعة الملف الطبي للمريض وإعادة مناظرة المريض بالمستشفى قبل الصرف.

أعضاء اللجنة

أ.د. /----- /أ.د. /----- /د. /----- /د. /-----

قرار اللجنة

التشخيص النهائي : -----

خطة العلاج : -----

المستشفى : ----- قسم : -----

جهة العلاج : ----- نفقات : -----

ملاحظات : -----

ختم
شعار الجمهورية

مدير عام
مديرية الشؤون الصحية

رئيس
المجلس الطبي المتخصص

--

Name: تريزه انور توفيق ميخائيل National ID: 27801140102045	

---	---

تقرير طبي

السيد
تحية طبية وبعد,,

إيماء للطلب المقدم من	بشأن تقرير طبي للمريض
بقسم:	رقم طبي:

نتشرف بان نوضح فيما يلي تقريرنا عن حالته
--

تاريخ وساعة الدخول : -- --:-- yyyy-mm-dd	تاريخ وساعة الخروج : PM 01:17 05-07-2026
---	---

وبعد الكشف والفحوصات والمتابعة وجد انه
--

المریضة تعاني من ورم غير حميد بالثدي و تحتاج الي Bilateral mammogram and breast ultrasound
--

التاريخ : 05-07-2026	الوقت : -- --:--
	الطبيب المعالج : د/شيماء لاشين

جمهورية مصر العربية
بطاقة تحقيق الشخصية



ترتبه
النور توفيق ميخائيل
٢٥ ش السيد النبوي - بيجام
شبرا الخيمة اول - القليوبية

٢٧٨٠١١٤٠١٠٢٠٤٥

IR3669054



٢٠٢٠/١٢

٢٧٨٠١١٤٠١٠٢٠٤٥

حصله على ليسانس

الادب والريه

متروجه

التي مسيحية

مبنى سوريل عزيز عطيه

البنطقة مسارية حتى ٢٠٢٧/٢/١٤

١١



Dr. MAKRAM MILAD
Professor of Pathology , Cairo University
Pathologist and Cytologist

دكتور مكرم ميلاد
أستاذ التحاليل الباثولوجية للأنسجة والأورام
ورئيس قسم الباثولوجيا بكلية طب قصر العيني

Name : السيدة تريزه أنور توفيق

Date: 1/11/2024

Age : 46

Referred by : Prof. Dr. Geroge Kamel

Clinical Diagnosis : Duct carcinoma insitu of the right breast .

PATHOLOGY REPORT

Sections from the paraffin block of the carcinoma tissue treated for antigen retrieval and then treated with monoclonal antibodies against estrogen receptor, progesterone receptor, Her 2 neu and Ki 67 proteins, using strept-avidin biotin peroxidase system. DAB is used as a chromogen as well as a substrate. Hematoxylin is used as counter stain.

Scoring Guidelines for ER & PR :

* Proportion score (PS) = 0 or 1-5

*Intensity score (IS) = 0 or 1-3

*Total score (TS) = PS + IS : 0 or 2-8

Scoring for her 2 neu protein:

* Score 0 & 1+ = Negative expression.

*Score 2+ = weak to moderate expression.

*Score 3+ = Strong expression.

Results :

Estrogen receptor : PS: 4/5 IS: 3/3 (TS : 7/8)

Progesterone receptor : PR: 5/5 IS: 3/3 (TS : 8/8)

Her 2 neu : The tumor cells show absent membranous staining (Score 0).

Ki 67 : 2 % of the carcinoma cells show positive nuclear staining .

Diagnosis :

Duct carcinoma insitu of the right breast (grade II)

1- Strong positive expression for ER (score 7/8) .

2- Strong positive expression for PR (score 8/8) .

3- Negative expression for Her 2 neu (Score 0) .

4- Low expression for KI 67 (2 % positive carcinoma cells) .

Address: 63 Nobar Str. , Bab El Louk , Daily from 4-9 PM , Tel: 27945620- Fax: 25168474



S C A N

Name: *Therez Anwar Tawfik Mikhail*

ID: 4073251

Date: 07/09/2024

REPORT

Bilateral digital mammography and breast US revealed:

- Normal skin, nipples and subcutaneous tissue of both breasts.
- Condensation of the glandular tissue of both sides more evident in the right breast. No masses seen.
- Right-sided focus of macro and left-sided foci of micro calcifications are noted. No suspicious clusters.
- US examination revealed no solid or cystic masses.
- Multiple dilated ducts are detected around the right nipple (0.27 – 0.45 cm). Retained and inspissated secretions are seen in some of the dilated ducts below and medial to the right nipple. No intra or extra ductal masses could be seen.
- No enlarged axillary lymph nodes.

OPINION:

- **Right-sided fibroadenosis and ductectasia with retained secretions (BIRADs II).**
- **Mild left-sided fibroadenosis (BIRADs II).**

Much Obliged
Prof. Dr. Faten Kamel

BIRADs scoring is the breast imaging and reporting data system for classifying the radiological diagnosis of breast lesions:

- BIRADs 0: Needs further investigations (unrecognizable).
- BIRADs 1: Normal findings.
- BIRADs 2: Benign.
- BIRADs 3: Probably benign.
- BIRADs 4: Highly suspicious.
- BIRADs 5: Malignant.
- BIRADs 6: Proven pathologically malignant.

وزارة الصحة و السكان
أمانة المراكز الطبية المتخصصة
مستشفى أودام دار السلام " هرمل "

صحيفة متابعة مريض اورام (□ اطفال / □ كبار)

219

اسم المريض: تريتروانور توفيق سحائيل	
الرقم الطبي: ١٢٤٤١٩٣٦٨	رقم الملف: ٢٨٥٩١٤٤٤
المعاملة المالية:	الرقم القومي: ٢٧٨٠١١٤١٠٩٠٢٥
الطبيب المعالج:	
العنوان الدائم: ٤٥ شارع السيد البوعبد - بيهام - شبرا الخيمة (دول الجبل)	
رقم التليفون: ١٩٠٧٩٨٤٨١٨	الجنسية: مصري
النوع: أنثى	السن: ٤٥
تاريخ الميلاد: ١٩٧٨ / ١ / ١٤	تاريخ أول زيارة: ٢٠٢٢ / ١١ / ١٤
كود الأشعة:	



وزارة الصحة و السكان
أمانة المراكز الطبية المتخصصة
مستشفى أودام دار السلام " هرمل "

اسم المريض ثلاثي:
رقم الملف:



وزارة الصحة و السكان
امانة المراكز الطبية المتخصصة
مستشفى اورام دار السلام " هرمل "

III. INVESTIGATIONS :

Laboratory Results:

Date: / /20	T BIL:	Creat:
HB:	D Bill:	Urea:
Plt:	AST:	ALP:
WBC: Neut:	ALT:	Ca: K:

Date of Echo: / /20

LVEF= %

➤ Tumor Markers:

➤ Other test:

➤ Pathology and immunohistochemistry

P-14 st Rt WLE and SLN
outside hospital

إسم المريض ثلاثي:
رقم الملف:



وزارة الصحة و السكان
أمانة المراكز الطبية المتخصصة
مستشفى أورام دار السلام " هرمل "

• PERFORMANCE STATUS AT TIME OF PRESENTATION

• Head and Neck

• Chest and Heart

• Abdomen and Pelvis

• Limbs

• Regional Lymph nodes

➤ Site: Single: O Multiple O
➤ Fixed: O Mobile: O Painless: O Painful: O

• Non Regional Lymph nodes

➤ Site

Neurological findings.....

Genitalia.....

إسم المريض ثلاثي:
رقم الملف:



وزارة الصحة و السكان
أمانة المراكز الطبية المتخصصة
مستشفى أورام دار السلام " هرمل "

VIII. DIAGNOSIS:

• Provisional Diagnosis:

• Final Diagnosis:

• ICD-O-3:

Doctor Signature: Date: / /20 Times:.....

IX. MANAGEMENT PLAN:

Palliation / Radical / Unfit / Radiotherapy / Surgery / Chemotherapy

28

11/2/2024

MD1

Det 5

had R+ wLE + stab

for T.A.M. Sys.

T. wls → free

PR 8/8

PR 8/8

Her2 -ve

Decision by: prof. DR.

Date : / /

Time :

وزارة الصحة و السكان
أمانة المراكز الطبية المتخصصة
مستشفى أورام دار السلام " هرمل "

Follow up / Progress note

Protocol	Day/week Of Protocol	Temperature	WT:	HT:	Blood Pressure	Blood Sugar
			BSA:			

Treatment

☐ Follow-up

Clinical findings:

28/12/2024

$\rho(x, y, z)$

ما بعدہ حسنہ
حسنہ حسنہ
یہ حسنہ
دشمن حسنہ
یا ابراہیم حسنہ

الوقت	Doctor Order	وقت
EF:	BP:	TEMP:
HR:	HB:	WBC:
PLT:	UREA:	CREAT:
ALT:	AST:	T.BIL:
D.BIL:		

Doctor Signature: Date: / / 20 Time:

إسم المريض ثلاثي:
رقم الملف:



وزارة الصحة و السكان
امانة المراكز الطبية المتخصصة
مستشفى أورام دار السلام " هرمل "

Follow up / Progress note

Protocol	Day/week Of Protocol	Temperature	WT:	HT:	Blood Pressure	Blood Sugar
			BSA:			

☐ Treatment

☐ Follow-up

Clinical findings:

Pl. Nolvadex 10 mg / 12 hr for 90 day

Pl. Calcimata 1 tab / 24 hr

Pl. one capsule / 24 hr

Pl. Mety / 24 hr

الوقت	Doctor Order
EF; %	
BP;	
TEMP;	
HR;	
HB;	
WBC:	
PLT:	
UREA:	
CREAT:	
ALT:	
AST:	
T.BIL:	
D.BIL:	

Doctor Signature: Date: / / 20 Time:

جنت ماب الجرام

مبادرة رئيس الجمهورية
لدعم صحة المرأة المصرية

الست المصرية
طحة
مصر

MDT FORM

/ / 20

G

Name	نزيه النور توفيق	MRN	٢٨٥٤١٢٤
Age	46	ID	
Menopausal status		Phone	٠١٩٠٧٩٨٢١١٨
NRS SCORE		Marital status	٠١٩٧٨٣٩٣٤٥٤
BMI		Family history	
CO morbidity		REASON OF MDT	post operation

Clinical Data

BX:				R L  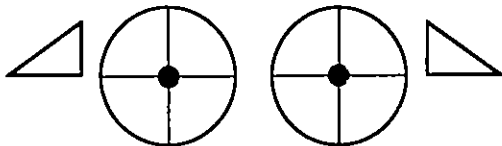 T N M
ER:	PR:	HER 2:	Ki67:	
Sonomammography:				
Mets Workup: R + w L E + S L N B omt side hosp: T L Slide revision → DCIS LN → 0/14				

Recommendations:

MDT OUTCOME & PLAN

SIGNATURE

MEDICAL ONCOLOGY	SURGERY	RADIOLOGY	PATHOLOGY	Nutrition	Psychiatric



٢٠٢٠/١٢ ٢٧٨٠١١٤٠١٠٢٠٤٥

حاصله على ليسانس

آداب وتربية

أنثى مسيحية متزوجة

مهني سوريل عزيز عطيه

البطاقة سارية حتى ٢٠٢٧/١٢/١٤

١١



٣١٥٢

جمهورية سوريا العربية
بطاقة تحقيق الشخصية

تريزه
انور توفيق ميخائيل
٢٥ من السيد البدوي بيجام
شبرا الخيمة اول - القليوبية

٢٧٨٠١١٤٠١٠٢٠٤٥

IR3669054

فندق مصر شبرا
١٤٢٩



Patient Name: Thereza Anwar Tawfik Mikhail	Date : 22/12/2024
Exam : ultrasound TRANS VAGINAL	Age : 47 Year(s)
Medical ID:	Pat. ID: 95599

Trans-vaginal ultrasound scanning revealed: -

○ **Uterus: -**

➤ *Hysterectomy.*

○ **Ovaries: -**

- *Enlarged left ovary with volume about 24 cc with multiple variable sized follicles; the largest measuring about 1.5x2 cm in diameter.*
- *Enlarged right ovary with volume about 13 cc. No obvious follicles could be detected within.*
- *Both ovaries are average size with no focal lesion*

- *No gross adnexal soft tissue masses or cysts.*
- *No free fluid in the Douglas pouch.*

Conclusion:

Bilateral enlarged ovaries with no sizable cysts or masses; clinical & hormonal assessment.

***Best regards
Dr / Eman Ebeid.MD***

Signature Dr. Eman Mahmoud Ali
22/12/2024 12:12 PM



Name: Mrs. Tereza Anwar Tawfik
Date: 10-11-2024
Ref. by: Prof. Ramy Refaat Ghaly

PLAIN X-RAY OF THE CHEST (PA View) REVEALED.

- Both lung fields and both costo-phrenic angles are free.
- Within normal cardio-thoracic ratio.

Best Regards,

Sameh A. Z. Hanna, MD.
Prof. of Radiology – Cairo University

المركز الرئيسى / ٢٨ شارع روض الفرج - شبرا - القاهرة
تليفون : ٢٤٣٢٠٨٥٠ - ٢٤٣٠١٢٩٧ - ٢٤٣٠١٢٩٠ فاكس : ٢٤٣٢٣٨٥٥ موبايل : ٠١٢٨٩٣٠٢٢٢٦
فرع المهندسين / بالمستشفى الدولى للكلى والمسالك البولية
! شارع عدنان المدنى من شارع السودان - المهندسين / تليفون ٣٣٠٥٢٠٠٠ موبايل : ٠١٠٠٨٤٤٣٣٦٩
Omegascan.sh@gmail.com



Name: Mrs. Treza Anwar Tawfik
Date: 10-11-2024
Ref. by: Prof. Ramy Refaat Ghaly

Abdominal and pelvic US examination revealed:

- Average size of the liver (**14.2 cm** at MCL) with smooth regular outline and diffusely homogenous parenchyma. No focal hepatic lesions. No dilatation of the intra or extrahepatic biliary radicals.
- Portal vein caliber is within normal.
- The gall bladder is contracted at time of examination however no stones or biliary mud within.
- Average size of the spleen showing smooth regular outline and homogenous parenchyma (span= **10.2 cm**).
- Average size and echostructure of the kidneys.
No dilatation of PCS on either side. No sizeable renal stones could be detected on either side.
- The urinary bladder is of normal capacity with no stones or sediment layering seen.
- The uterus is not visualized (surgically removed).
- Left adnexal cystic lesion is seen measuring about 4.5x3cm and showing thick wall with faint internal septations.
- No free or loculated fluid collections.
- Midline area is concealed by colonic gaseous distension.

Opinion:

- Left adnexal complicated cyst for gynecological assessment.
- Colonic distension.

Best Regards,
Dr. Marina Sameh, Msc

Signature Marina
PM 2024/11/10

المركز الرئيسي / ٢٨ شارع روض الفرج - شبرا - القاهرة
تليفون : ٢٤٣٢٠٨٥٠ - ٢٤٣٠١٢٩٧ - ٢٤٣٠١٢٩٠ فاكس : ٢٤٣٢٣٨٥٥ موبايل : ٠١٢٨٩٣٠٢٢٢٦
فرع المهندسين / بالمستشفى الدولي للكلية والمسالك البولية
؛ شارع عدنان المدني من شارع السودان - المهندسين / تليفون ٣٣٠٥٢٠٠٠ موبايل : ٠١٠٠٨٤٤٣٣٦٩
Omegascan.sh@gmail.com

Patient Name	: الأستاذة / تريزه انور توفيق ميخائيل	Request No.	: 13004768
Patient No.	: 27801140102045	Request Date	: 06/11/2024
Path No.	: SR-1681/24	Verification Date	: 18/11/2024
Sex	: Female	Financial Category	: اورام دار السلام - نفقة الدولة
Age	: 46 Y	Department	: Out Patient
Referring Doc	:	Registered by	: .marwa mohamed youss

Pathology Report

Clinical Data: Right breast duct carcinoma insitu underwent wide local excision and axillary lymph node sampling.

Nature of Specimen: Slide revision.

Gross Examination:

- Six paraffin blocks labeled by (672/24) and ten slides were received.

Microscopic Examination:

* Histological type: Extensive DCIS of intermediate and high grades, comedo, cribriform, papillary, solid and flats patterns.

With tiny focus of microinvasion.

* Microcalcifications: Undetected.

* Lymph nodes: Free (0/4).

* Comment on margins couldnot be done as not received inked margins.

* IPT:

- ER: Strong nuclear reaction in 80% of tumor cells (score 8/8) in DCIS.

- PR: Strong nuclear reaction in 80% of tumor cells (score 8/8) in DCIS.

- Her2: No membrane reaction in tumor cells in microinvasive focus (score 0).

- Ki67: Low proliferation.

Diagnosis:

Right breast duct carcinoma insitu underwent wide local excision and axillary lymph node sampling., Slide revision:

- Extensive DCIS of intermediate and high grades, comedo, cribriform, papillary, solid and flats patterns.

With tiny focus of microinvasion.

Verified by :

Dr.Toka Medhat





Patient Name : الأستاذة / تريزه انور توفيق ميخائيل	Request No. : 13004768
Patient No. : 27801140102045	Request Date : 06/11/2024
Path No. : SR-1681/24	Verification Date : 18/11/2024
Sex : Female	Financial Category : نفقة اندولة - اورام دار السلام
Age : 46 Y	Department : Out Patient
Referring Doc :	Registered by : marwa mohamed youss

Pathology Report

- Free lymph nodes (0/4).
- IPT:
- ER: Positive (score 8/8) in DCIS.
- PR: Positive (score 8/8) in DCIS.
- Her2: Negative (score 0) in microinvasive focus.
- Ki67: Low proliferation.

Signature

Dr. Marwa Mahmoud.

Dr. Toka Medhat.

Verified by :

Dr.Toka Medhat

Printing Date : 23/11/2024 11:29:34

Page 2 of 2

Printing By : marwa mohamed youss





Presidential Program for Women's Health
Ministry of Health and Population

البرنامج الرئاسي لصحة المرأة
وزارة الصحة والسكان



MDT form

A-Patient ID:

1- Name : تريزه انور توفيق ميخائيل

Sex:

3- Medical number:

Female

83241468

Old Med :

Old Med

3852-2024

2-ID number:

Patient Age : 47 Y



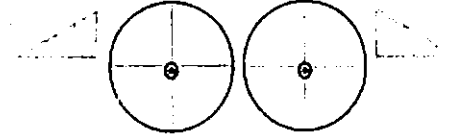

Family history

Family History

Phone

Phone

01278393454

BMI

BMI

REASON OF MDT

REASON OF MDT
POST OPERATIVE

marital status

Marital Status

NRS Score

NRS Score

GROUP

GROUP
B

Date of MDT

Date Of MDT

22/12/2024 ☐

Co morbidity

Co Morbidity

Menopausal
status

Menopausal Status

Initial STAGE

Initial STAGE

Clinical data

Breast Imaging :

Mets Workup :

BX DCIS BX COMMENT	ER 8/8 ER COMMENT	PR 8/8 PR COMMENT:	Her 2 Neu 0 Her 2 Neu COMMENT	SISH SISH COMMENT	KI67
--------------------------	-------------------------	--------------------------	-------------------------------------	----------------------	------

T	N	M
---	---	---

Sonomammography

PATIENT HISTORY

RT WLE+SLNB: DCIS

LN 0/4

us a/p: rt ovarian complicated

received RTH and started tamoxifen

MDT OUTCOME & PLAN

MDT OUTCOME & PLAN

continue on tamoxifen for 5 years, TVUS

SIGNATURE

MEDICAL ONCOLOGY	MEDICAL ONCOLOGY د. رانيا عزت د. رضوي هبيرة	RADIOLOGY	RAD 0.05 د. امل جباري
SURGERY	SURGERY	PATHOLOGY	PATHOLOGY
Psychiatric	Psychiatric	Nutrition	Nutrition