



جوستاف روسي انترناشيونال - مصر (EPE) * طلب علاج أول مرة / متردد

إسم المريض ربيعاً : كامله محمد نصار مرعي
المحافظة : الجيزه
الحى / المدينة : الصف
العنوان : الصف
رقم البطاقة : 26307010106822 رقم التليفون : 01095855061
العمر (تاريخ الميلاد) : 01-07-1963 المهنة : ربه منزل
تاريخ تسجيل الإستماره : 22-09-2026

الإقرار

أقر انا الموقع أدناه انني لا اتمتع باي نظام علاج مثل :-التأمين الصحي-القوات المسلحه-الشرطة-
الهيئات-المؤسسات او اي نظام يتعارض مع نظام العلاج علي نفقة الدولة- وسوف اتحمل كافة
نفقات العلاج في حالة ثبوت غير ذلك
الإحصائي الاجتماعي
التوقيع: (-----) المقرر بما فيه
التوقيع: (-----)

التشخيص الإكلينيكي : سرطان بالثدي (مبادرة)
نتائج الأبحاث : (مرفق)
التشخيص النهائي : سرطان بالثدي (مبادرة)
خطة العلاج : أبحاث أورام ماموجرام وسونار علي الثديين [10888] قسم العلاج : الاورام
التعليق على التشخيص : -----

تقرير اللجنة الثلاثية المتخصصة

الاسم: د/محمد كيلاني
الاسم: د/ندى حسن
الاسم: د/نرمين رمضان
الوظيفة: -----
الوظيفة: -----
الوظيفة: -----
التوقيع: -----
التوقيع: -----
التوقيع: -----
أطلعت اللجنة علي لائحة العلاج الخاصة بالمجالس
وتلتزم جهة العلاج بلائحة المجالس الطبية.
كما تقرر اللجنة بأن البيانات المدونة فى هذا النموذج صحيحة.
تعهد المستشفى أن لا يتم تنفيذ القرار إلا بعد مراجعة الملف الطبي للمريض وإعادة مناظرة المريض
بالمستشفى قبل الصرف.

أعضاء اللجنة

د. / ----- د. / ----- د. / ----- د. / -----

قرار اللجنة

التشخيص النهائي : -----
خطة العلاج : -----
المستشفى : -----
قسم : -----
جهة العلاج : -----
نفقات : -----
ملاحظات : -----

ختم
شعار الجمهورية

مدير عام
مديرية الشؤون الصحية

رئيس
المجلس الطبي المتخصص

--

Name: كامله محمد نصار مربع National ID: 26307010106822	

---	---

تقرير طبي

السيد
تحية طبية وبعد,,

إيماء للطلب المقدم من	بشأن تقرير طبي للمريض
بقسم:	رقم طبي:

نتشرف بان نوضح فيما يلي تقريرنا عن حالته
--

تاريخ وساعة الدخول : -- --:-- yyyy-mm-dd	تاريخ وساعة الخروج : PM 01:17 05-07-2026
---	---

وبعد الكشف والفحوصات والمتابعة وجد انه
--

المریضة تعاني من ورم غير حميد بالثدي و تحتاج الي Bilateral mammogram and breast ultrasound
--

التاريخ : 05-07-2026	الوقت : -- --:--
	الطبيب المعالج : د/شيماء لاشين

جمهورية مصر العربية
 وزارة الداخلية
 بطاقة تعريف شخصية

كامله
 محمد نصار مرعى
 قرية عرب العليانة
 مركز الصف - الجيزة

٢٦٣٠٧٠١٠٦٨٢٢

JN0978648



٢٠٢٢/٠٨
 ٢٦٣٠٧٠١٠٦٨٢٢
 ربة منزل

متزوجة
 مسلمة
 انشى
 نصار مرعى نصار
 المنطقة سارية حتى ٢٠٢٩/٠٨/١٤






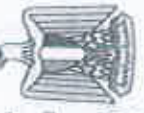

معمل مجنم

For Medical Analysis

التحاليل الطبية

Patient Name: الحاجة/ كامله محمد
Age / Sex: 70 Years / Female

Patient ID.

Request Date

Printed In

1025110310022
03-Nov-2025 08:44 AM

03-Nov-2025 06:54 PM

REPORT

KIDNEY FUNCTIONS

▲ Serum Creatinine : 1.26 mg/dL
▲ Blood Urea : 59 mg/dL

Serum Electrolytes

▲ Calcium (Ionized) : 1.27 mmol/L

Reference Range :

Normal: 0.6 - 1.1 mg/dL

15 - 45 mg/dL

1.10 - 1.40

Doctor's signature:

Magnum lab

Thanks

محمد فودة
أخصائي تحاليل سريرية



Patient Name : الأستاذ / كامله محمد نصار مرعي	Request No. : 13005760
Patient No. : 26307010106822	Request Date : 24/06/2023
Path No. : 2053/23	Verification Date : 24/07/2023
Sex : Female	Financial Category : أورام دار السلام - مياثره
Age : 59 Y	Department : Out Patient
Referring Doc :	Registered by : marwa mohamed youss

Pathology Report

Clinical Data:

Left breast cancer post NACT .

Nature of the specimen:

Left MRM specimen collected at 22/6/23

Gross Examination:

Left MRM measured 17x13x4 cm with covering skin ellipse measured 15x10 cm .

- Tumor extent : An ill defined greyish white firm mass
- Size: 4 x4x3 cm .
- Skin involvement: Indurated grossly .
- Distance from margins: 1 cm away from deep margin
- Lymph nodes number and size: 9 nodes up to 1cm .

Microscopic examination:

- Histological type: Invasive cribriform carcinoma
- Grade (differentiation+ nuclear pleomorphism + mitosis): G I(2+1+1)
- Acutal tumor cellularity :50%
- Ductal carcinoma in situ: Not detected
- Skin involvement: Infiltrated both dermis and epidermis
- Lymph node involvement: (1/9) .
- Resection Margins: Free deep margin
- Histologic response to therapy: Pathologic partial response

Diagnosis:

Left breast cancer post NACT , MRM specimen :

Invasive cribriform carcinoma grade I

-Acutal tumor cellularity :50%

Verified by :

dr.esraa magdy



Patient Name : الأستاذ / كامله محمد نصار مري	Request No. : 13005760
Patient No. : 26307010106822	Request Date : 24/06/2023
Path No. : 2053/23	Verification Date : 24/07/2023
Sex : Female	Financial Category : أورام دار السلام - مبانره
Age : 59 Y	Department : Out Patient
Referreing Doc :	Registered by : marwa mohamed youss

Pathology Report

- Skin:Infiltrated both dermis and epidermis
- Free deep margin
- Lymph nodes:Positive (1/9)
- Pathologic partial response
- Stage : ypT4 , ypN1

Prof.Gamal Abdelatty
Dr.Menna Nabil
Dr.Esraa Magdy

Verified by :
dr.esraa magdy

ate : 27/07/2023 13:03:07

Page 2 of 2

Printing By : marwa mohamed youss

Patient Name: Kamla Mohamed Nassar Marai	Date : 09/10/2022
Exam : C.T. ABDOMEN & PELVIS WITH CONTRAST	Age : 59 Year(s)
Medical Ill:	Pat. ID: 16793

POST CONTRAST MULTI-SLICE CT SCAN OF THE CHEST, ABDOMEN, AND PELVIS: -

Findings:

I Chest:-

- Left breast mass is seen measuring about 4.8 x 6.3 cm reaching the skin with pathologically enlarged left axillary lymph nodes the largest measuring about 2 x 2.6 cm
- Single right lower lobe posterior segment nodule is seen measuring about 4.5 mm in diameter.
- No sizable left pulmonary nodules, masses, areas of consolidation or cavitory lesions.
- No hilar or mediastinal lymph nodes.
- Bilateral enlarged pleural plaques are noted more on the right side.
- No evidence of pleural effusion
- Normal cardiac size and shape. No pericardial effusion detected
- Normal CT appearance of the thoracic aorta and the great vessels

II Abdomen & pelvis:

- The liver is enlarged in size with homogenous low CT texture. No focal lesions or contour irregularities.
- Patent homogeneously enhancing portal vein and its main branches as well as its main tributaries.
- No intra-hepatic or extra-hepatic biliary radicles dilatation.
- Normal size & parenchymal texture of the spleen with no focal lesions seen
- Normal size, parenchymal thickness & density of both kidneys with no stones or back-pressure changes.
- Small left supra-renal nodule is noted measuring about 17 x 14 mm with CT attenuation of about -50 HU.



Imaging



كايروسكان
للشعة والتخيل
CAIRO SCAN
Radiology & Labs

Name : Mrs. kamla Mohamed Nassar Ereï

Date : 07/11/2022

Code : R2795960

Tc-99m MDP Bone Scan

There are NO focal active or cold osseous lesions detected to account for bone metastases.

Degenerative changes of the spine are seen more marked at the cervical and lower lumbar vertebrae.

Arthritic changes of both shoulders , knees , ankles and sternoclavicular joints are observed.

OPINION:

The skeleton is scintigraphically free from bone metastases.

*Thanks For reference
Nuclear medicine Unit
DR. AHMED ZAHER , M.D.
Prof. Of Nuclear Medicine , NCI ,
Cairo University*

For any inquiries regarding the findings in the report please contact us on
radreport@cairoscan.com.eg

Patient Name : الأستاذة / كريمة محمد نصر مرعي
Patient No. : 26307010106822
Path No. : 2363/22
Sex : Female
Age : 59 Y
Referring Doc. :

Request No. : 13005510
Request Date : 16/08/2022
Verification Date : 07/09/2022
Financial Category : أورام دار السلام - مياومة
Department : Out Patient
IHC No. :
Registered by : Ali mostafa

IMMUNOHISTOCHEMISTRY REPORT

CLINICAL DATA:

Left breast mass.

NATURE OF SPECIMEN:

Tru cut biopsy, collected at 16/8/2022, 12:40 pm.

GROSS EXAMINATION:

- Three grayish white tissue cores up to 1.2 cm, totally submitted.
- Sections prepared from paraffin block for immune-staining using Bench Mark ULTRA system for ER, PR, HER2, ER clone (1E2), PR clone (SP1), HER-2 clone (4B5), & Ki67 clone (30-9).

MICROSCOPIC EXAMINATION:

- * Histological type: Invasive duct carcinoma.
- * Grade (differentiation + nuclear pleomorphism + mitosis): (3+2+2) Grade II.
- * DCIS: Low grade (extensive cribriform and solid pattern 70%).
- * Angioinvasion: No.
- * IPT:
- ER: Strong nuclear reaction in 80% of tumor cells (Allred score 8/8)
- PR: Strong nuclear reaction in 80% of tumor cells (Allred score 8/8)
- HER2: No membranous reaction in tumor cells (score 0)
- Ki 67: 10% nuclear reaction of tumor cells
- * Positive control showed appropriate reactivity

DIAGNOSIS:

Left breast mass, Tru cut biopsy:
Invasive duct carcinoma, Grade II.
IPT:

Verified by :

Dr. Marwa mahmoud

Printing Date : 07/09/2022 10:09:06

Page 1 of 2

Printed By : Dr. Marwa mahmoud

المبادرة الرئاسية لصحة المرأة - معمل الباثولوجي
Presidential Initiative for Women's Health - Pathology Lab

Patient Name : الأستاذة / كامله محمد نصار مريعي	Request No. : 13005760
Patient No. : 26307010106822	Request Date : 24/06/2023
Path No. : 2053/23	Verification Date : 24/07/2023
Sex : Female	Financial Category : عيادته - اورام دار السلام
Age : 59 Y	Department : Out Patient
Referreing Doc :	Registered by : .marwa mohamed youss

Pathology Report

Clinical Data:

Left breast cancer post NACT .

Nature of the specimen:

Left MRM specimen collected at 22/6/23

Gross Examination:

Left MRM measured 17x13x4 cm with covering skin ellipse measured 15x10 cm .

- Tumor extent : An ill defined greyish white firm mass
- Size: 4 x4x3 cm .
- Skin involvement: Indurated grossly .
- Distance from margins: 1 cm away from deep margin
- Lymph nodes number and size: 9 nodes up to 1cm .

Microscopic examination:

- Histological type: Invasive cribriform carcinoma
- Grade (differentiation+ nuclear pleomorphism + mitosis): G I(2+1+1)
- Acutal tumor cellularity :50%
- Ductal carcinoma in situ: Not detected
- Skin involvement: Infiltrated both dermis and epidermis
- Lymph node involvement: (1/9) .
- Resection Margins: Free deep margin
- Histologic response to therapy: Pathologic partial response

Diagnosis:

Left breast cancer post NACT . MRM specimen :
Invasive cribriform carcinoma grade I
-Acutal tumor cellularity :50%

Verified by :

dr.esraa magdy

Printing Date : 27/07/2023 13:03:07

Page 1 of 2

Printing By : .marwa mohamed youss

Patient Name	: الأستاذة / كامله محمد نصار مرعي	Request No.	: 13005760
Patient No.	: 26307010106822	Request Date	: 24/06/2023
Path No.	: 2053/23	Verification Date	: 24/07/2023
Sex	: Female	Financial Category	: اورام دار السلام - ميانره
Age	: 59 Y	Department	: Out Patient
Referreing Doc :		Registered by	: marwa mohamed youss

Pathology Report

- Skin:Infiltrated both dermis and epidermis
- Free deep margin
- Lymph nodes:Positive (1/9)
- Pathologic partial response
- Stage : ypT4 , ypN1

Prof.Gamal Abdelatty
Dr.Menna Nabil
Dr.Esraa Magdy

Verified by :
dr.esraa magdy

Printing Date : 27/07/2023 13:03:07

Page 2 of 2

Printing 1