



## جوستاف روسي انترناشيونال - مصر (EPE) \* طلب علاج أول مرة / متردد

إسم المريض رابعياً : نجاه عليوه فرجاتى على  
المحافظة : الجيزة  
الحى / المدينة : العجوزه  
رقم البطاقة : 25405230102605 رقم التليفون : 01000668837  
العمر (تاريخ الميلاد) : 23-05-1954 المهنة : ربه منزل  
العنوان : ممممممممممممممممممممممم  
تاريخ تسجيل الإستماره : 26-09-2026

### الإقرار

أقر انا الموقع أدناه انني لا اتمتع باي نظام علاج مثل :-التأمين الصحي-القوات المسلحه-الشرطة-  
الهيئات-المؤسسات او اي نظام يتعارض مع نظام العلاج علي نفقة الدولة- وسوف اتحمل كافة  
نفقات العلاج في حالة ثبوت غير ذلك  
الإخصائي الاجتماعي  
التوقيع: (-----) المقرر بما فيه  
التوقيع: (-----)

التشخيص الإكلينيكي : سرطان بالثدي (مبادرة)  
نتائج الأبحاث : (مرفق)  
التشخيص النهائي : سرطان بالثدي (مبادرة)  
خطة العلاج : أبحاث أورام ماموجرام وسونار علي الثديين [10888] قسم العلاج : الاورام  
التعليق على التشخيص : -----

### تقرير اللجنة الثلاثية المتخصصة

الاسم: د/محمد كيلاني  
الاسم: د/ندى حسن  
الاسم: د/نرمين رمضان  
الوظيفة: -----  
الوظيفة: -----  
الوظيفة: -----  
التوقيع: -----  
التوقيع: -----  
التوقيع: -----  
أطلعت اللجنة علي لائحة العلاج الخاصة بالمجالس  
وتلتزم جهة العلاج بلائحة المجالس الطبية.  
كما تقرر اللجنة بان البيانات المدونة فى هذا النموذج صحيحة.  
تعهد المستشفى أن لا يتم تنفيذ القرار إلا بعد مراجعة الملف الطبي للمريض وإعادة مناظرة المريض  
بالمستشفى قبل الصرف.

تعتمد صحة البيانات المرفقة  
رئيس اللجنة ومدير  
المستشفى.

### أعضاء اللجنة

د. / ----- د. / ----- د. / ----- د. / -----

### قرار اللجنة

التشخيص النهائي : -----  
خطة العلاج : -----  
المستشفى : -----  
قسم : -----  
جهة العلاج : -----  
نفقات : -----  
ملاحظات : -----

ختم  
شعار الجمهورية

مدير عام  
مديرية الشؤون الصحية

رئيس  
المجلس الطبي المتخصص

|  |
|--|
|  |
|--|

|                                                                          |                                                                                     |
|--------------------------------------------------------------------------|-------------------------------------------------------------------------------------|
| <b>Name:</b> نجاه عليوه فرجاتي علي<br><b>National ID:</b> 25405230102605 |   |
|--------------------------------------------------------------------------|-------------------------------------------------------------------------------------|

|           |
|-----------|
| تقرير طبي |
|-----------|

|                  |
|------------------|
| السيد            |
| تحية طبية وبعد,, |

|                       |                       |
|-----------------------|-----------------------|
| إيماء للطلب المقدم من | بشأن تقرير طبي للمريض |
| بقسم:                 | رقم طبي:              |

|                                          |
|------------------------------------------|
| نتشرف بأن نوضح فيما يلي تقريراً عن حالته |
|------------------------------------------|

|                                             |                                             |
|---------------------------------------------|---------------------------------------------|
| تاريخ وساعة الدخول :<br>-- --:-- yyyy-mm-dd | تاريخ وساعة الخروج :<br>PM 01:17 05-07-2026 |
|---------------------------------------------|---------------------------------------------|

|                                        |
|----------------------------------------|
| وبعد الكشف والفحوصات والمتابعة وجد أنه |
|----------------------------------------|

|                                                                                            |
|--------------------------------------------------------------------------------------------|
| المریضة تعاني من ورم غير حميد بالثدي و تحتاج الي Bilateral mammogram and breast ultrasound |
|--------------------------------------------------------------------------------------------|

|                         |                                   |
|-------------------------|-----------------------------------|
| التاريخ :<br>05-07-2026 | الوقت :<br>-- --:--               |
|                         | الطبيب المعالج :<br>د/شيماء لاشين |

جمهورية مصر العربية  
بطاقة تحقيق الشخصية



نجاه  
عليه فرجاني علي  
٧ ش حسني صالح  
العجوزة - الجيزة



٢٥٤.٥٢٣.١.٢٦.٥

LP6609106



٢٠٢١/٠٢ ٢٥٤.٥٢٣.١.٢٦.٥

ربة منزل

أنثى مسلمة أرملة



البطاقة سارية حتى ٢٠٢٣/٠٢/٠٢





مبادرة رئيس الجمهورية  
لدعم صحة المرأة المصرية

الاستشارة  
صحة  
مصر

C. 21-1-1

MDT FORM

|              |                 |
|--------------|-----------------|
| Name         | خالد عبد الوهاب |
| Age          | 57 yrs          |
| MRN          | 608002010600    |
| ID           | 1097944007      |
| Co morbidity | DM, HTN         |



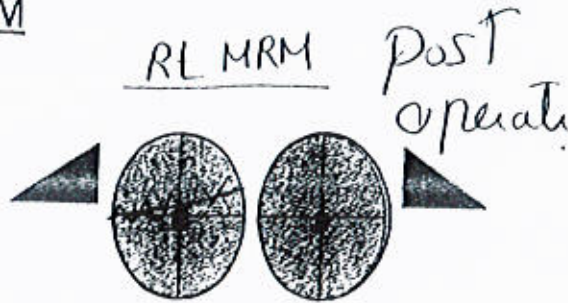

Clinical Data

|                                                                                                                                                                                                                                                                                                                                             |                                         |
|---------------------------------------------------------------------------------------------------------------------------------------------------------------------------------------------------------------------------------------------------------------------------------------------------------------------------------------------|-----------------------------------------|
| Bx: IDC, Gr. III                                                                                                                                                                                                                                                                                                                            | SM:                                     |
| IHC:<br>ER: +ve<br>PR: +ve<br>Her2: +ve<br>Ki67: 3+                                                                                                                                                                                                                                                                                         | Mets Workup:<br>Bone Scan & CTs → Free. |
| 4 PT OYPNM                                                                                                                                                                                                                                                                                                                                  |                                         |
| <p>COMMENT:</p> <p>* Pt was CT3N1 ca RT breast ca → NACT TCHP (PT<br/>did not receive last week of Taxol) HP → 6 cycles last 29/12/2021</p> <p>* RT MRM → Complete pathological Response.</p> <p>for your kind care &amp; Assessment.</p> <p>NB Last Echo → 6/12/2021 69%<br/>However, while III, EF ↓ to 47% w/ 1<br/>improved in III.</p> |                                         |

MDT OUTCOME & PLAN

in view of PCR

To continue Herceptin up to 13 cycles.

- port - AI / 54 -

+ post op / 6 m.

| SIGNATURE         |         |                   |           |
|-------------------|---------|-------------------|-----------|
| MEDICAL ONCOLOGY  | SURGERY | RADIOLOGY         | PATHOLOGY |
| Dr. M. El-Mallouk |         | Dr. M. El-Mallouk |           |

C. 21/1/2

4/10/2022



|                                       |                                       |
|---------------------------------------|---------------------------------------|
| PATIENT NAME: NAGAT ELEWA Fergany ALI | PATIENT ID #: 2021156615              |
| GENDER: Female                        | ORDER #: 1100775,1100777              |
| AGE: 67 y                             | DATE OF SERVICE: 14-Jun-2021 10:01 AM |

Report: - all studies

**POST CONTRAST MULTI-SLICE CT SCAN OF THE CHEST,  
ABDOMEN AND PELVIS**

**1-CHEST**

- Right breast lateral aspect few heterogeneously enhancing mass lesions; the largest measures about 3.1x2.9 cm in axial dimensions.
- Few left breast nodular soft tissue densities.
- Few bilateral prominent axillary lymph nodes.
- Multiple bilateral variable sized pulmonary nodules; the largest is seen at the posterior basal segment measuring about 7 mm in diameter.
- Coarsened pulmonary interstitium.
- No CT evidence of pathologically enlarged hilar or mediastinal lymph nodes.
- No evidence of pleural effusion, pleural thickening or masses seen.
- Normal cardiac size and shape with no gross abnormality of the cardiac chambers.
- No pericardial effusion detected.

**2- ABDOMEN AND PELVIS**

- Mildly enlarged liver showing homogenous CT texture. No focal lesions or intra-hepatic or extra-hepatic biliary radicles dilatation..
- Patent homogeneously enhancing portal vein and its main branches as well as its main tributaries.
- Multiple radiodense gall bladder stones are seen.
- Normal appearance of the pancreas, spleen, kidneys, adrenals, aorta, and I.V.C.
- Retroverted bulky uterus.
- Smooth filling of the urinary bladder with no filling defects or diverticular outpouching.
- No pathologically enlarged abdominal or pelvic lymph nodes.

- No abdominal or pelvic masses or collections.
- **The revised bone window revealed:**
  1. No CT evidence of vertebral collapse or extra-osseous soft tissue component.
  2. Dorsolumbar spondylosis.
  3. Small well defined lytic osseous lesion with sclerotic margin is seen at the posterior column of the right acetabulum and measuring about 8 mm in diameter.

**Opinion:**

**Known right breast cancer patient showing:**

- Right breast lateral aspect few heterogeneously enhancing mass lesions.
- Multiple bilateral variable sized pulmonary nodule, for follow-up.
- **Mild hepatomegaly.**
- **Calcular gall bladder.**
- Small lytic osseous lesion at the posterior column of the right acetabulum, for follow-up and bone scan correlation.
- No CT evidence of hepatic deposits.

**Reported By,**

Dr. Mahmoud Ibrahim, MSc  
Dr. Kareem Moussa, MD

14-Jun-2021 04:37 PM





|                                                 |                                                     |
|-------------------------------------------------|-----------------------------------------------------|
| Patient Name : الأستاذة / نجاه عليوه فرجاتي على | Request No. : 131873                                |
| Patient No. : 25405230102605                    | Request Date : 11/12/2021                           |
| Path No. : 3065/21                              | Verification Date : 15/12/2021                      |
| Sex : Female                                    | Financial Category : نفقة الدولة - اورام دار السلام |
| Age : 67 Y                                      | Department : Out Patient                            |
| Referring Doc :                                 |                                                     |

### Pathology Report

#### Clinical Data:

Right breast cancer. Post neoadjuvant chemotherapy.

#### Nature of the specimen:

Right MRM

#### Gross Examination:

Right MRM specimen measured 21x18x5cm, covering skin 24x14cm. Nipple was unremarkable grossly. Cut section revealed a centrally located greyish white rubbery tumour bed site measured 1.7x1.5x1.5cm, 2cm away from the skin, and 2cm away from deep margin. Axillary dissection revealed 13 lymph nodes, up to 1.5cm.

#### Microscopic examination:

- Histological type: No remnants of tumour tissue. There is extensive fibrosis.
- Angioinvasion: No
- Ductal carcinoma in situ: No
- Lymph node involvement: All lymph nodes are free (0/13)
- Resection Margins: Free deep margin
- Histologic response to therapy: Pathological complete response.
- Additional pathologic findings: Free nipple and areola

#### Diagnosis:

Right MRM:

No remnants of tumour tissue.

Pathological complete response.

All lymph nodes are free (0/13).

Free deep margin, nipple and areola.

Stage: ypT0, ypN0, ypMx

Prof. Dr. Gamal Abd-El Aty

Dr. Abdulrahman Ibrahim