



جوستاف روسي انترناشيونال - مصر (EPE) * طلب علاج أول مرة / متردد

إسم المريض ربيعاً : مها خطاب عز الرجال عمر
المحافظة : القليوبية الحي / المدينة : شبرا الخيمة ثان العنوان : شبرا الخيمة ثان
رقم البطاقة : 27810111401041 رقم التليفون : 01147328904 تاريخ تسجيل الإستمارة : 26-09-2026
العمر (تاريخ الميلاد) : 11-10-1978 المهنة : ربه منزل

الإقرار

أقر أنا الموقع أدناه أنني لا اتمتع بأي نظام علاج مثل:- التأمين الصحي-القوات المسلحة-الشرطة-الهيئات-المؤسسات أو أي نظام يتعارض مع نظام العلاج علي نفقة الدولة- وسوف اتحمل كافة نفقات العلاج في حالة ثبوت غير ذلك
الإحصائي الاجتماعي
التوقيع: (-----) المقرر بما فيه
التوقيع: (-----)

التشخيص الإكلينيكي : سرطان بالثدي (مبادرة)

نتائج الأبحاث : (مرفق)

التشخيص النهائي : سرطان بالثدي (مبادرة)

خطة العلاج : أبحاث أورام مزيد من الأبحاث و الاشعات [7954] قسم العلاج : الاورام

التعليق على التشخيص : -----

تقرير اللجنة الثلاثية المتخصصة

الاسم: د/محمد كيلاني الوظيفة: ----- التوقيع: -----
الاسم: د/ندى حسن الوظيفة: ----- التوقيع: -----
الاسم: د/نرمين رمضان الوظيفة: ----- التوقيع: -----
أطلعت اللجنة علي لائحة العلاج الخاصة بالمجالس وتلتزم جهة العلاج بلائحة المجالس الطبية. كما تقرر اللجنة بأن البيانات المدونة في هذا النموذج صحيحة.
تعتمد صحة البيانات المرفقة
رئيس اللجنة ومدير المستشفى.

تعهد المستشفى أن لا يتم تنفيذ القرار إلا بعد مراجعة الملف الطبي للمريض وإعادة مناظرة المريض بالمستشفى قبل الصرف.

أعضاء اللجنة

أ.د. /----- /أ.د. /----- /د. /----- /د. /-----

قرار اللجنة

التشخيص النهائي : -----
خطة العلاج : -----
المستشفى : ----- قسم : -----
جهة العلاج : ----- نفقات : -----
ملاحظات : -----

ختم
شعار الجمهورية

مدير عام
مديرية الشؤون الصحية

رئيس
المجلس الطبي المتخصص

--

Name: مها خطاب عز الرجال عم National ID: 27810111401041	

--	---

تقرير طبي

السيد
تحية طبية وبعد,,

إيماء للطلب المقدم من	بشأن تقرير طبي للمريض
بقسم:	رقم طبي:

نتشرف بأن نوضح فيما يلي تقريراً عن حالته
--

تاريخ وساعة الدخول : -- --:-- yyyy-mm-dd	تاريخ وساعة الخروج : PM 01:17 05-07-2026
---	---

وبعد الكشف والفحوصات والمتابعة وجد أنه
--

المریضة تعاني من ورم غير حميد بالثدى و تحتاج الى Further investigations and imaging

التاريخ : 05-07-2026	الوقت : -- --:--
	الطبيب المعالج : د/شيماء لاشين

جمهورية مصر العربية
بطاقة تحقيق الشخصية

مها
خالد عز الرجال عمر
١٧ الحاج سيف خضير اوى مكرمة الشلبورى
شبرا الخيمة ثامن - القنوية

٢٧٨ ١٠ ١١ ١٤ ٠١ ٠ ٤١

J20372196



٢٠٢٣/٠٥ ٢٧٨ ١٠ ١١ ١٤ ٠١ ٠ ٤١

حاصلة على دبلوم صناعى
إتس مسلمة
محمد مصطفى عبد الحى محمد
الشارقة ساريه حتى ٢٠٢٠/٠٥/٠٤

١٩





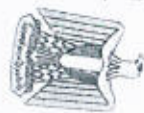

Dms

ع

ع

ع

Patient Name : الأستاذة / مها خطاب عز الرجال عمر :	Request No. : 13000962
Patient No. : 27810111401041	Request Date : 21/01/2024
Path No. : 290/24	Verification Date : 06/02/2024
Sex : Female	Financial Category : أورام دار السلام - نفقة الدولة
Age : 45 Y	Department : Out Patient
Referring Doc :	Registered by : .marwa mohamed youss

Pathology Report

Clinical Data: Right breast cancer, Up-Front.

Nature Specimen: Right nipple sparing mastectomy and axillary lymph node dissection

Gross Examination:

- * Procedure: Right nipple sparing mastectomy specimen measured 22.5x18x4.5 cm .
 - * Localization: LOQ.
 - * Tumor extent: An ill defined greyish white firm mass.
 - * Size: 2.5x2.5x1cm
 - * Distance from margins: 0.7 cm away from superficial margin and 1.5 cm away from the deep margin.
 - * Lymph nodes number and size: 11 lymph nodes up to 2.5x1.5 cm.
 - * Retroareolar tissue: Two fibrofatty tissue pieces measured 1x 0.8 cm.
- Frozen section: Free retroareolar tissue.

Microscopic Examination:

- * Histological type: Infiltrating mixed ductal and lobular carcinoma.
- * Grade (differentiation+ nuclear pleomorphism+ mitosis): Grade II (3+2+1).
- * Angiolysis: No.
- * In situ component: focal DCIS and LCIS.
- * Free retroareolar tissue.
- * Lymph node involvement: positive in (2/11).
- * Resection Margins: Free deep margin.
- * Microcalcifications: No.
- * Additional pathologic findings: No.

Diagnosis:

Right breast cancer, Right nipple sparing mastectomy and axillary lymph node dissection:

Verified by :

DR.Menna Nabil



Patient Name : الأستاذة / مها خطاب عز الرجال عمر :	Request No. : 13000962
Patient No. : 27810111401041	Request Date : 21/01/2024
Path No. : 290/24	Verification Date : 06/02/2024
Sex : Female	Financial Category : اورام دار السلام - نفقة الدولة
Age : 45 Y	Department : Out Patient
Referring Doc :	Registered by : marwa mohamed youss

Pathology Report

- * Infiltrating mixed ductal and lobular carcinoma G II with focal DCIS and LCIS.
- * Free retroareolar tissue.
- * Lymph nodes were positive in (2/11).
- * Free deep margin.
- Stage: pT2, pN1.

Signature

Dr. Marwa Mahmoud.

Dr. Menna Nabil.

Verified by :

DR.Menna Nabil

Printing Date : 07/02/2024 13:19:25

Page 2 of 2

Printing By : marwa mohamed youss



غرفة رقم (4) - الدور الأول - مبنى رقم (987) - كورنيش النيل - مصر القديمة - القاهرة - مصر
Room No. (4) - First Floor-Building No. 987- Nile Corniche - Misr El Qadema - Cairo, Egypt



Patient Name: Maha Khattab Ezz Al Regal	Date : 25/11/2023
Exam : C.T CHEST WITH CONTRAST	Age : 45 Year(s)
Medical ID: 4336/2023	Pat. ID: 44347

**POST CONTRAST MULTI-SLICE CT SCAN OF THE CHEST,
ABDOMEN & PELVIS REVEALED: -
REPORTED CASE OF BREAST CANCER**

1. Chest:

- Right breast pathologically enhancing parenchyma.
- Enlarged right level I and II axillary lymph nodes, largest measures 11x10 mm.
- Prominent right supraclavicular LN.
- Few bilateral calcified pulmonary nodules ranging 2-4 mm.
- No pathological hilar or mediastinal lymph nodes.
- No evidence of pleural effusion, pleural thickening or masses seen.
- Average cardiac size. No pericardial effusion detected.
- Normal CT appearance of the thoracic aorta and the great vessels.

2. Abdomen and pelvis:

- The liver is average in size with homogenous CT texture. No definite focal lesions or contour irregularities.
- Patent homogeneously enhancing portal vein and its main branches as well as its main tributaries.
- No intra-hepatic or extra-hepatic biliary radicles dilatation.
- Normal size & parenchymal texture of the spleen with no focal lesions seen.
- No pathological abdominal or pelvic lymph nodes.
- Normal size, parenchymal thickness & density of both kidneys with no stones or back-pressure changes.
- Normal appearance of the pancreas, aorta, I.V.C and both supra-renals.
- Smooth filling of the urinary bladder with no filling defects or diverticular outpouching.
- IUD is seen.
- Normal appearance of the other pelvic organs.
- No abdominal or pelvic masses or collections.

3. The scanned skeleton:

First National Program for Women's Health
Ministry of Health and Population

البرنامج الوطني لصحة المرأة
وزارة الصحة والسكان



A-Patient ID:

1- Name: *مها خطاب عز الرجال عمر*

Sex:

MDT form

3- Medical number:
Female

83173498

Old Med:

4326/2022

2-ID number: 27810111401041

Patient Age: 45 Y



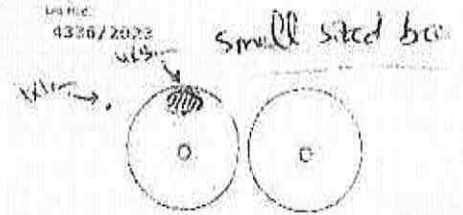

Family history

None

Phone

01141328904

BMI

20

REASON OF MDT

REASON OF MDT

Marital status

Married

NRS Score

NRS Score

GROUP

Group

Date of MDT

Date of MDT

Comorbidity

None

Menopausal status

Menopausal Status

Initial STAGE

Initial STAGE

27/12/2023

Clinical data

Breast Imaging:

CT Breast proved IDC with multiple & with ipsilateral axillary level 1-1.1

Mets Workup:

CT CAP: bilateral pulmonary nodules likely benign

BX

ER

PR

Her 2 Neu

SISH

Ki67

IDC

7/8

8/8

Her 2 Neu

SISH

Ki67

ER

ER

PR

Her 2 Neu

SISH

Ki67

PR

PR

PR

Her 2 Neu

SISH

Ki67

HER2

HER2

HER2

Her 2 Neu

SISH

Ki67

HER2

HER2

HER2

Her 2 Neu

SISH

Ki67

HER2

HER2

HER2

Her 2 Neu

SISH

Ki67

HER2

HER2

HER2

Her 2 Neu

SISH

Ki67

HER2

HER2

HER2

Her 2 Neu

SISH

Ki67

HER2

HER2

HER2

Her 2 Neu

SISH

Ki67

HER2

HER2

HER2

Her 2 Neu

SISH

Ki67

HER2

HER2

HER2

Her 2 Neu

SISH

Ki67

HER2

HER2

HER2

Her 2 Neu

SISH

Ki67

HER2

HER2

HER2

Her 2 Neu

SISH

Ki67

HER2

HER2

HER2

Her 2 Neu

SISH

Ki67

HER2

HER2

HER2

Her 2 Neu

SISH

Ki67

HER2

HER2

HER2

Her 2 Neu

SISH

Ki67

HER2

HER2

HER2

Her 2 Neu

SISH

Ki67

HER2

HER2

HER2

Her 2 Neu

SISH

Ki67

HER2

HER2

HER2

Her 2 Neu

SISH

Ki67

HER2

HER2

HER2

Her 2 Neu

SISH

Ki67

HER2

HER2

HER2

Her 2 Neu

SISH

Ki67

HER2

HER2

HER2

Her 2 Neu

SISH

Ki67

HER2

HER2

HER2

Her 2 Neu

SISH

Ki67

HER2

HER2

HER2

Her 2 Neu

SISH

Ki67

HER2

HER2

HER2

Her 2 Neu

SISH

Ki67

HER2

HER2

HER2

Her 2 Neu

SISH

Ki67



JZ0372196

مركز تنمية المجتمع
مطابق تحقيق الشخصية

جنسها

خطاب عز الرجال عمر

١٧ الحاج سيده خير اوى - نورة الشاوي

شبرا الخيمة ثاق - القليوبية

٢٧٨١٠١١١٤٠١٠٤١



٢٠١٧/٥

٢٧٨١٠١١١٤٠١٠٤١

حاصلة على دبلوم صنايع

متزوجة

مسلمة

انثى

محمد مصطفى عبد الحميد محمد

البطاقة مصرية حتى ٢٠٣٠/٥/٠٦

١١



سواتم خان صوم