



جوستاف روسي انترناشيونال - مصر (EPE) * طلب علاج أول مرة / متردد

إسم المريض ربيعاً : سحر محمد مختار محمود

العنوان : 36 ح ابو مسعد البقال
امبابه

المحافظة : الجيزه
الحي / المدينة : امبابه

تاريخ تسجيل الإستمارة : 26-09-2026

رقم البطاقة : 26709271200185 رقم التليفون : 01125174848

العمر(تاريخ الميلاد) : 27-09-1967 المهنة : ربه منزل

الإقرار

أقر انا الموقع أدناه انني لا اتمتع باي نظام علاج مثل:-التأمين الصحي-القوات المسلحة-الشرطة-الهيئات-المؤسسات او اي نظام يتعارض مع نظام العلاج علي نفقة الدولة- وسوف اتحمل كافة نفقات العلاج في حالة ثبوت غير ذلك

المقر بما فيه
التوقيع: (-----)

الإحصائي الاجتماعي
التوقيع: (-----)

التشخيص الإكلينيكي : سرطان بالثدي (مبادرة)

نتائج الأبحاث : (مرفق)

التشخيص النهائي : سرطان بالثدي (مبادرة)

خطة العلاج : علاج مبادرة سرطان الثدي علاج تدعيمي وتلطيفي [6579] قسم العلاج : الاورام

التعليق على التشخيص : -----

تقرير اللجنة الثلاثية المتخصصة

الاسم: د/محمد كيلاني
الاسم: د/ندى حسن
الاسم: د/نرمين رمضان

أطلعت اللجنة علي لائحة العلاج الخاصة بالمجالس
وتلتزم جهة العلاج بلائحة المجالس الطبية.
كما تقرر اللجنة بأن البيانات المدونة في هذا النموذج صحيحة.

تتعهد المستشفى أن لا يتم تنفيذ القرار إلا بعد مراجعة الملف الطبي للمريض وإعادة مناظرة المريض بالمستشفى قبل الصرف.

أعضاء اللجنة

أ.د. / د. / د. / د. / د. / د. / د. / د. / د. / د.

قرار اللجنة

التشخيص النهائي :
خطة العلاج :
المستشفى :
جهة العلاج :
ملاحظات :
قسم :
نفقات :

ختم
شعار الجمهورية

مدير عام
مديرية الشؤون الصحية

رئيس
المجلس الطبي المتخصص

--

Name: سحر محمد مختار محمود National ID: 26709271200185	

---	---

تقرير طبي

السيد
تحية طبية وبعد,,

إيماء للطلب المقدم من	بشأن تقرير طبي للمريض
بقسم:	رقم طبي:

نتشرف بأن نوضح فيما يلي تقريراً عن حالته
--

تاريخ وساعة الدخول : -- --:-- yyyy-mm-dd	تاريخ وساعة الخروج : PM 01:17 05-07-2026
---	---

وبعد الكشف والفحوصات والمتابعة وجد أنه
--

المریضة تعاني من ورم غير حميد بالثدي و تحتاج الي Supportive and palliative Treatment
--

التاريخ : 05-07-2026	الوقت : -- --:--
	الطبيب المعالج : د/شيماء لاشين

جمهورية مصر العربية
بطاقة تحقيق الشخصية



سحر
محمد مختار محمود
٣٦ ح ابو مسعد البقال
امبابه - الجيزة

١٩٦٧/٠٩

٢٦٧.٩٢٧١٢.٠١٨٥

LD3962701

عينة



٢٠٢٥/٠٥ ٢٦٧.٩٢٧١٢.٠١٨٥

ربة منزل



أنثى
مسلمة
محمد عبدالمنعم ارج موسى

البطاقة سارية حتى ٢٠٣٢/٠٥/٠٩



١١٢٥١٧٤٨٤٨

١٠٠٠٦٢١٩٤٧

صحة ١٠٠ مليون

مبادرة رئيس الجمهورية
لدعم صحة المرأة المصرية



تم التوقيع
استاذة مادلونج
وسونار
الرئيس

عاطية

الاست المصرية
هاتف
صحة
مصر



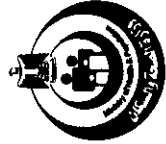

منظمة
الصحة العالمية
جمهورية مصر العربية

الاسم: سحر صحر صحر
الرقم القومي: ٢٠١٨٥٠٩٧١٢٧٠٤٦٧
رقم التليفون: ١١٢٥١٧٤٨٤٨

التاريخ: ٢٠١٦/٠٩/٠٩

مستهدفة بالتوعية
مستهدفة بالتوعية والفحص الإكلينيكي

الوزن	الطول	مؤشر كتلة الجسم	قياس السكر العشوائي	قياس ضغط
			١١٨	١١٨

* فكري نفسك باستمرار بموعد الفحص الذاتي شهريا

يوليو 2019	أغسطس 2019	سبتمبر 2019	يوليو 2020	أغسطس 2020	سبتمبر 2020
أكتوبر 2019	نوفمبر 2019	ديسمبر 2019	أكتوبر 2020	نوفمبر 2020	ديسمبر 2020
يناير 2020	فبراير 2020	مارس 2020	يناير 2021	فبراير 2021	مارس 2021
أبريل 2020	مايو 2020	يونيو 2020	أبريل 2021	مايو 2021	يونيو 2021

- حافظي علي قياس السكر والضغط مرة كل ٦ شهور.
- إذا كنتي في سن الزواج أو الإنجاب، استشري طبيب تنظيم الأسرة.
- إطمني، الكشف المبكر يساعد في السيطرة على الأمراض، وزيادة نسب الشفاء.
- موعد الفحص القادم:
- المكان المحددة له للتقييم:
- توقيع الطبيب:
- موعد التقييم:

15335

www.100millionseha.eg

Name sahar mohamed mokhtar

Date 11/06/2026

**DIGITALIZED LOW DOSE SOFT TISSUE MAMMOGRAPHY
WITH COMPLEMENTARY BREAST US EXAMINATION OF
BOTH BREASTS REVEALED:**

- ACR B: Mixed fibroglandular breast parenchyma.
- An ill-defined hypodense lesion is seen at the UOQ of the right breast corresponding by US to an ill defined spiculated shaped heterogeneous hypoechoic lesion is seen at 9 to 12oclock . It measures 5x5.08 cm, another lesion seen adherent to the previous lesion spiculated with irregular borders, it measures 3x2cm at 12 o'clock with increase vascularity by colour doppler .
- The surrounding tissue shows echogenic fat ,tissue edema and increase skin thickness 0.79cm ,peau d,orange
- No left breast solid or cystic lesions.
- Normal central ducts system.
- Right axillary enlarged pathological lymph nodes, some of them with lost of fatty hilum largest 5x2 cm and other with eccentric hilum ,it measures 2.76x2.34cm cortical thickness 1.26 cm .

Opinion:

- Right breast UOQ suspicious lesions (BIRADS IVa) with pathological lymph nodes and surrounding tissue edema ; for biopsy and Dynamic MRI and pathological correlation.

Much Obligated;

Dr. Abdel F. / 10

BIRADS scoring is the breast imaging and reporting data system for classifying the radiological diagnosis of breast lesions:

BIRADS 0 : Needs further investigations,

BIRADS 1: Normal findings.

جوستاف
روستاف
فريق طبي



مبادرة رئيس الجمهورية
لدعم صحة المرأة المصرية

الهيئة العامة
لصحة
مصر

09/20/2026

MDT FORM

Name:	سن محمد مختار محمد	MRN:	12145
Age:	59 Y	ID:	26709271200185
Menopausal Sta	POSTMENOPAUSAL	Phone:	01125174848
NRS SCORE:		Marital Status:	MARRIED
BMI:		Family History:	HER SISTER LEUKEMIA
CO Morbidity:	HTN AND HCV TREATED AND RA	Reason Of MDT:	NEW CASE

Clinical Data:

R

BX: IDC G 3

ER: 3/8 PR: 5/8 HER2: +3 KI67: 70%

Sonomammography:

Mets Workup:

A CASE OF RT BREAST CANCER , CT4B N2M0
HER+VE

METASTATIC WORK UP CT CAP WITH CONTRAST 7/2026 : LT LUNG UPPER
LOBE NODULE 1.5*1.5 CM AND NO OTHER DISTANT METS

BONE SCAN REQUESTED TODAY

bone scan free

History:

Recommendations:

MDT Outcome & Plan

to start taxol weekly/ herceptin IV
meanwhile for a new FU ct scan to assess the pulm nodules
re mdt after

TNM

SIGNATURE

MEDICAL ONCOLOGY	SURGERY	RADIOLOGY	PATHOLOGY	Nutrition	Psychiatric
د. حنان عزت					

Name : Sahar Mohammed Mokhtar Mahmoud
Branch : Dokki
Ref.Physician Prof : Goustav Roussey Egypt

Date : 04-09-2026 09:14
Medical No. : 454150

Tc-99m MDP SKELETAL SCINTIGRAPHY

History :

59 year-old female patient, who gave history of right breast cancer, complains of bone ache and referred for skeletal survey.

Technique :

- Anterior and posterior whole body scans were acquired 2 hours post injection of 20 mCi of the tracer.

Findings:

- No evidence of focal active or cold osseous lesion that would account for bone secondaries.
- Exaggerated degenerative features are depicted at different levels of the spine.
- Osteoarthritic changes are noticed around big joints.

IMPRESSION:

- No definite osseous metastasis could be depicted on scintigraphic basis.

Much obliged
Dr. Alaa Nagy, MD,
Nuclear medicine

جوستاف
روستاف
في قسم أمراض النساء



مبادرة رئيس الجمهورية
لدعم صحة المرأة المصرية

المنشأة المصرية
للصحة

09/20/2026

MDT FORM

Name:	سن محمد مختار محمد	MRN:	12145
Age:	59 Y	ID:	26709271200185
Menopausal Sta	POSTMENOPAUSAL	Phone:	01125174848
NRS SCORE:		Marital Status:	MARRIED
BMI:		Family History:	HER SISTER LEUKEMIA
CO Morbidity:	HTN AND HCV TREATED AND RA	Reason Of MDT:	NEW CASE

Clinical Data:

R

BX: IDC G 3

ER: 3/8 PR: 5/8 HER2: +3 KI67: 70%

Sonomammography:

Mets Workup:

A CASE OF RT BREAST CANCER , CT4B N2M0

HER+VE

METASTATIC WORK UP CT CAP WITH CONTRAST 7/2026 : LT LUNG UPPER LOBE NODULE 1.5*1.5 CM AND NO OTHER DISTANT METS

BONE SCAN REQUESTED TODAY

bone scan free

History:

Recommendations:

MDT Outcome & Plan

to start taxol weekly/ herceptin IV
meanwhile for a new FU ct scan to assess the pulm nodules
re mdt after

TNM

SIGNATURE

MEDICAL ONCOLOGY	SURGERY	RADIOLOGY	PATHOLOGY	Nutrition	Psychiatric
د. حنان عزت					

Name : Sahar Mohammed Mokhtar Mahmoud
Branch : Dokki
Ref.Physician Prof : Goustav Roussey Egypt

Date : 04-09-2026 09:14
Medical No. : 454150

Tc-99m MDP SKELETAL SCINTIGRAPHY

History :

59 year-old female patient, who gave history of right breast cancer, complains of bone ache and referred for skeletal survey.

Technique :

- Anterior and posterior whole body scans were acquired 2 hours post injection of 20 mCi of the tracer.

Findings:

- No evidence of focal active or cold osseous lesion that would account for bone secondaries.
- Exaggerated degenerative features are depicted at different levels of the spine.
- Osteoarthritic changes are noticed around big joints.

IMPRESSION:

- No definite osseous metastasis could be depicted on scintigraphic basis.

Much obliged
Dr. Alaa Nagy, MD,
Nuclear medicine