



جوستاف روسي انترناشيونال - مصر (EPE) * طلب علاج أول مرة / متردد

إسم المريض رباعياً : احلام احمد احمد مردن
المحافظة : الشرقيه
الحى / المدينة : بليس
العنوان : --
رقم البطاقة : 26002101302661 رقم التليفون : 01095118441
العمر (تاريخ الميلاد) : 10-02-1960 المهنة : حاصل علي بكالوريوس
تاريخ تسجيل الإستمارة : 26-09-2026

الإقرار

أقر انا الموقع أدناه انني لا اتمتع باي نظام علاج مثل:- التأمين الصحي-القوات المسلحة-الشرطة-الهيئات-المؤسسات او اي نظام يتعارض مع نظام العلاج علي نفقة الدولة- وسوف اتحمل كافة نفقات العلاج في حالة ثبوت غير ذلك
الإخصائي الاجتماعي
التوقيع: (-----)
المقرر بما فيه
التوقيع: (-----)

التشخيص الإكلينيكي : سرطان بالثدي (مبادرة)

نتائج الأبحاث : (مرفق)

التشخيص النهائي : سرطان بالثدي (مبادرة)

خطة العلاج : أبحاث أورام اشعه مقطعيه علي البطن والصدر والحوض
بالصبغة [11127]

التعليق على التشخيص : -----

تقرير اللجنة الثلاثية المتخصصة

الاسم: د/محمد كيلاني
الاسم: د/ندى حسن
الاسم: د/نرمين رمضان
الوظيفة: -----
الوظيفة: -----
الوظيفة: -----
التوقيع: -----
التوقيع: -----
التوقيع: -----
أطلعت اللجنة علي لائحة العلاج الخاصة بالمجالس وتلتزم جهة العلاج بلائحة المجالس الطبية. كما تقرر اللجنة بأن البيانات المدونة في هذا النموذج صحيحة.
تعتمد صحة البيانات المرفقة
رئيس اللجنة ومدير
المستشفى.

تتعهد المستشفى أن لا يتم تنفيذ القرار إلا بعد مراجعة الملف الطبي للمريض وإعادة مناظرة المريض بالمستشفى قبل الصرف.

أعضاء اللجنة

أ.د. ----- /د. ----- /د. ----- /د. -----

قرار اللجنة

التشخيص النهائي :
خطة العلاج :
المستشفى :
قسم :
جهة العلاج :
نفقات :
ملاحظات :

ختم
شعار الجمهورية

مدير عام
مديرية الشؤون الصحية

رئيس
المجلس الطبي المتخصص

--

Name: احلام احمد احمد مردن National ID: 26002101302661	

---	---

تقرير طبي

السيد
تحية طبية وبعد,,

إيماء للطلب المقدم من	بشأن تقرير طبي للمريض
بقسم:	رقم طبي:

نتشرف بان نوضح فيما يلي تقريرنا عن حالته
--

تاريخ وساعة الدخول : -- --:-- yyyy-mm-dd	تاريخ وساعة الخروج : PM 01:17 05-07-2026
---	---

وبعد الكشف والفحوصات والمتابعة وجد انه
--

المریضة تعاني من ورم غير حميد بالثدى و تحتاج الي Contrast-enhanced CT Chest & abdomen and pelvis
--

التاريخ : 05-07-2026	الوقت : -- --:--
	الطبيب المعالج : د/شيماء لاشين

Patient Name: Ahlam Ahmed Ahmed Mrdn	Date : 11/10/2025
Exam : MRI LUMBER SPINE	Age : 65 Year(s)
Medical ID: 4864/2021	Pat. ID: 23819

MRI OF THE LUMBOSACRAL SPINE

TECHNIQUE:

- Sagittal T1 and T2 WIs
- Axial T2 WIs

FINDINGS:

- Straightened lumbar lordosis.
- Normal dimensions of the spinal canal.
- Mild lumbar spondylosis evident by small marginal osteophytic lipping of the vertebral endplates and degeneration of the lumbar discs.
- L4/5 and L5/S1 mild posterior disc bulges are seen indenting the theca with partial bilateral foraminal compromise.
- Normal size and signal of the conus medullaris.
- L3 tiny focus of low T2WIs and T1WIs ? sclerotic.
- Multilevel bilateral facet arthropathies.
- No para-spinal soft tissue masses or collection.

OPINION:

- Mild lumbar spondylosis with L4/5 and L5/S1 mild posterior disc bulges .
- L3 tiny focus of altered signal? sclerotic, for plain radiographic correlation.

Dr. Sara Mahmoud, MD

Dr.Sara Ali

Dr.Sara Ali

٢٠٢٦/٠٢ ٢٦٠٠٢١٠١٣٠٢٦٦١

حاصله على بكالوريوس تجاره

أنثى مسلمة متزوجة
رضا حسن توفيق يحيى

البطاقة سارية حتى ٢٠٣٣/٠٢/٠٢



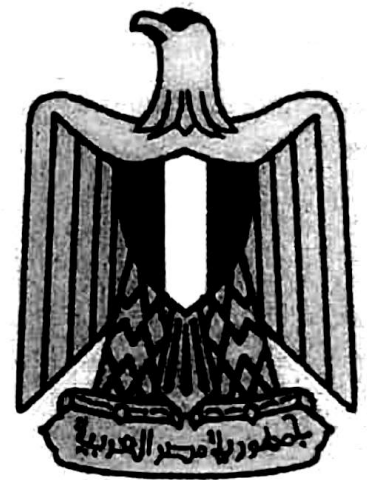

٨



جمهورية مصر العربية

بطاقة تحقيق الشخصية



أحلام

أحمد أحمد مردن

٤٠ ش الا سيوطى - النحال

الزقازيق اول - الشرقية

٢٦٠٠٢١٠١٣٠٢٦٦١

LP2314442