



جوستاف روسي انترناشيونال - مصر (EPE) * طلب علاج أول مرة / متردد

إسم المريض رباعياً : ايمان جمال جلال السيد
المحافظة : الجيزة
الحى / المدينة : العمرانية
العنوان : -----
رقم البطاقة : 28305120102908 رقم التليفون : 01118033182
تاريخ تسجيل الإستمارة : 26-09-2026
العمر (تاريخ الميلاد) : 12-05-1983 المهنة : ربه منزل

الإقرار

أقر انا الموقع أدناه انني لا اتمتع باي نظام علاج مثل :-التأمين الصحي-القوات المسلحة-الشرطة-الهيئات-المؤسسات او اي نظام يتعارض مع نظام العلاج علي نفقة الدولة- وسوف اتحمل كافة نفقات العلاج في حالة ثبوت غير ذلك
الإخصائي الاجتماعي
التوقيع: (-----)
المقرر بما فيه
التوقيع: (-----)

التشخيص الإكلينيكي : سرطان بالثدي (مبادرة)

نتائج الأبحاث : (مرفق)

التشخيص النهائي : سرطان بالثدي (مبادرة)

خطة العلاج : أبحاث أورام اشعه مقطعيه علي البطن والصدر والحوض
بالصبغة [11127]

التعليق على التشخيص : -----

تقرير اللجنة الثلاثية المتخصصة

الاسم : د/محمد كيلاني
الاسم : د/ندى حسن
الاسم : د/نرمين رمضان
الوظيفة :
الوظيفة :
الوظيفة :
التوقيع :
التوقيع :
التوقيع :
أطلعت اللجنة علي لائحة العلاج الخاصة بالمجالس وتلتزم جهة العلاج بلائحة المجالس الطبية. كما تقرر اللجنة بأن البيانات المدونة فى هذا النموذج صحيحة.
تعتمد صحة البيانات المرفقة
رئيس اللجنة ومدير
المستشفى.

تتعهد المستشفى أن لا يتم تنفيذ القرار إلا بعد مراجعة الملف الطبي للمريض وإعادة مناظرة المريض بالمستشفى قبل الصرف.

أعضاء اللجنة

أ.د. /----- /د. /----- /د. /----- /د. /-----

قرار اللجنة

التشخيص النهائي :
خطة العلاج :
المستشفى :
قسم :
جهة العلاج :
نفقات :
ملاحظات :

ختم
شعار الجمهورية

مدير عام
مديرية الشؤون الصحية

رئيس
المجلس الطبي المتخصص

--

Name: ايمان جمال جلال السيد National ID: 28305120102908	

--	---

تقرير طبي

السيد
تحية طبية وبعد,,

إيماء للطلب المقدم من	بشأن تقرير طبي للمريض
بقسم:	رقم طبي:

نتشرف بان نوضح فيما يلي تقريرنا عن حالته
--

تاريخ وساعة الدخول : -- --:-- yyyy-mm-dd	تاريخ وساعة الخروج : PM 01:17 05-07-2026
---	---

وبعد الكشف والفحوصات والمتابعة وجد انه
--

المریضة تعاني من ورم غير حمید بالثدي و تحتاج الي Contrast-enhanced CT Chest & abdomen and pelvis
--

التاريخ : 05-07-2026	الوقت : -- --:--
	الطبيب المعالج : د/شيماء لاشين

جمهورية مصر العربية
بطاقة تحقيق الشخصية



إيمان
جمال جلال السيد
٨٠ عيد الودود - م. الزهور - عمرانية غ
العمرانية - الجيزة

١٩٨٣/٠٥/٢٢ ٢٨٣.٥١٢.٠١.٢٩.٠٨

I08609023

١٦٤٤٩
عمر حور

١٢١٨.٢٢١١٢

٢٠٢٠/١٠ ٢٨٣.٥١٢.٠١.٢٩.٠٨

ربة منزل
أنثى
مسلمة

البطاقة سارية حتى ٢٠٢٧/١٠/٠٧



١٠٠ مليون
صحة

مبادرة رئيس الجمهورية
لدعم صحة المرأة المصرية



د. مصطفى حرمول
دار السلام

الصحة المصرية
مصر



منظمة
الصحة العالمية
جمهورية مصر العربية

التاريخ: ١٤٠١/١٢/١٢

الاسم: أحمد محمد حسن
الرقم القومي: ١٤/١٢
رقم التليفون:

مستهدفة بالتوعية
مستهدفة بالتوعية والفحص الإكلينيكي

قياس ضغط	قياس السكر	قياس كتلة الجسم	الطول	الوزن

* فكري نفسك باستمرار بموعد الفحص الذاتي شهرياً

سبتمبر 2019	أغسطس 2019	يوليو 2019
ديسمبر 2019	نوفمبر 2019	أكتوبر 2019
مارس 2020	فبراير 2020	يناير 2020
يونيو 2020	مايو 2020	أبريل 2020
سبتمبر 2020	أغسطس 2020	يوليو 2020
ديسمبر 2020	نوفمبر 2020	أكتوبر 2020
مارس 2021	فبراير 2021	يناير 2021
يونيو 2021	مايو 2021	أبريل 2021

- حافظي علي قياس السكر والضغط مرة كل ٦ شهور.
- إذا كنتي في سن الزواج أو الإنجاب، استشري طبيب بانتظام
- إطمني، الكشف المبكر يساعد في السيطرة على الأمراض، وزيادة نسب الشفاء.
موعد الفحص القادم:
المكان المحددة له للتقييم:

توقيع الطبيب: د. مصطفى حرمول
موعد التقييم:

153335

www.100millionseha.eg

٢٨٢.٥١٢.١.٢٩.١٨

Advanced Clinical Exam

امتحان مجال جلال

الثدي الأيسر

الثدي الأيمن



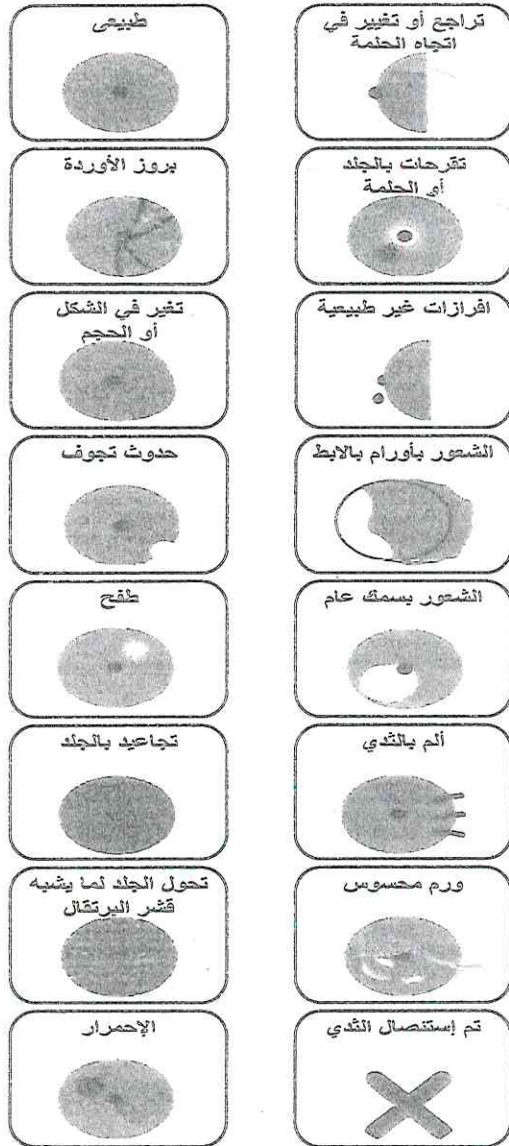

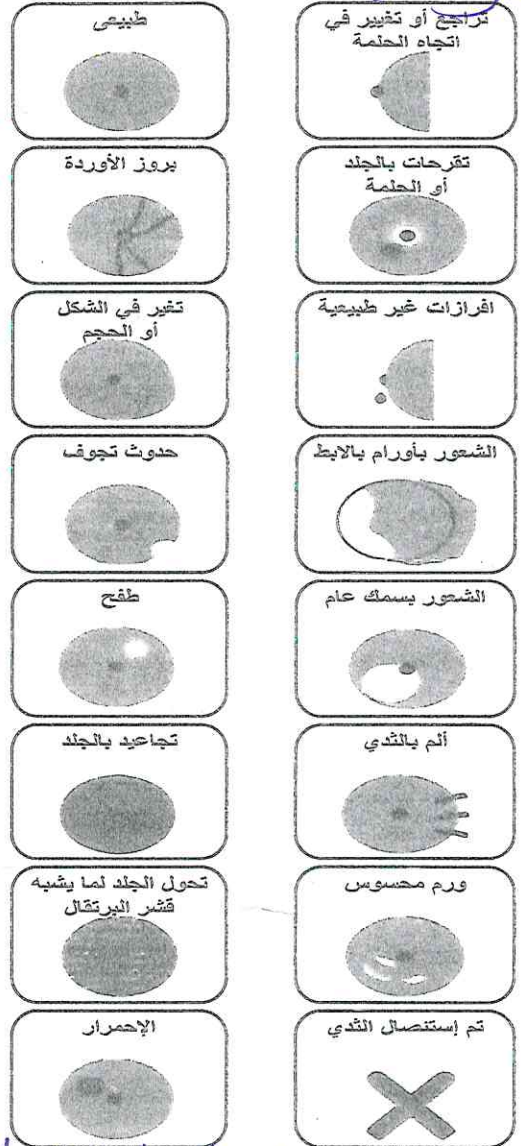

• Maximum mass dimension (mm):

• Side:

- ☐ Right
- ☐ Left
- ☒ Bilateral

• Quadrant:

- ☐ UOQ
- ☐ UIQ
- ☐ LOQ
- ☐ LIQ
- ☐ Central and retroareolar
- ☐ Axilla

• Imaging study requested:

- ☐ Sonography
- ☒ Mammosonography
- ☐ MRI breasts

عن كذا مع التماسك
43/10

→ Ax of Breast abscess / Bleeding
3/1 ago.

↑ abnormal
Vaginal
↓
Pyometra

For Breast

د. هادي عواد
٢٨٢.٥١٢.١.٢٩.١٨

108609023

١٩٨٣/٠٩/٢٢

٢٨٣.٥١٢.٠١.٢٩.٨

أيمان
جمال جلال السيد
٨٠ عبدالوهاب محمد - عصر النبوة ج
البحرانية - الجزيرة



مملكة البحرين
السلطنة



٢٠٨٨/٠١/٨٨٠٨
الطالبة سارة حبيب



إلى
مكتبة

رابعة منزل

٢٠٨٨/٠١/٨٨٠٨
٨٨٠٨/٠١/٨٨٠٨



.....
إسم المريض ثلاثي:
رقم الملف:

تقرير طبي

..... السيد/.....

تحية طبية وبعد،،

إيماء للطلب المقدم من بشأن تقرير طبي للمريض:

بقسم رقم طبي

نتشرف بأن نوضح فيما يلي تقريراً عن حالته :

تاريخ وساعة الدخول تاريخ وساعة الخروج

وبعد الكشف والفحوصات والمتابعة وجد أنه:

لمصاباً صاعية حادة

Cervical mass

تحريراً في

الوقت: التاريخ: / /

الطبيب المعالج

.....

يعتمد،،

إسم المريض ثلاثي:
رقم الملف:

تقرير طبي

السيد/.....

تحية طيبة وبعد،

إيماء للطلب المقدم من بشأن تقرير طبي للمريض:

بقسم رقم طبي

نتشرف بأن نوضح فيما يلي تقريراً عن حالته :

تاريخ وساعة الدخول تاريخ وساعة الخروج

ويعد الكشف والفحوصات والمتابعة وجد أنه:

Cervix m.

والمصباح الجوف

بالعقل

تحريراً في

الوقت: التاريخ: / /

الطبيب المعالج

يعتمد،،

ملخص خروج
Discharge Summary

رقم المريض: | سنة ٢٠٢٦ |
الاسم: مستشفى

اسم المريض واللقب: إبراهيم جمال
العنوان: دمشق - شارع خديجة
التاريخ: 15/05/2023
السن: 35
النوع: نقر / أنش

تاريخ الدخول: ١٧ / ٩ / ٢٠٢٧ تاريخ الخروج: ١٧ / ٩ / ٢٠٢٧
صباحا / مساء

التشخيص (بالمفرد) العربية والانجليزية

Co. JS, G5P4, Prev 3CS, Lmp 25/7, Clo, LAP for

4 months, AUI inform of HIV⁺ and inform of the treatment (drug) and the treatment (drug) and the treatment (drug)

Med: her sing! of chocolate factory -
نوع التحليل

VLS = AVF uters, intercortary plurifloral mealy (فول) (فول) (فول)

ET = 3-5 cm, Cervical heterogenous

Scale 4 measuring 42 x 60 mm suggests it is a 100% copy.

endowment lunch story done by V. Hamed

الأدوية:

تقنيات الوقف العلاج	المادة	طريقة الإصطاء	الجرعة / تكرارها	اسم الدواء
Bony Capla	Loma		6 حبات يومياً	قرنفل
Clayton	Pearly T.		6 حبات يومياً	قرنفل
Dr J Dulucal V Organ			6 حبات يومياً	قرنفل
Raj Baktan Vy. west				التغذية: الأغذاء الموصى به أخذية متنوعة:

الأبحاث المطلوبة:

موعد تكراره	موعد إجراء البحث	البحث المطلوب (تحليل / أشعة / أخرى)

سید

مكان وموحيب المتابعة...

تسلم نسخة للمريض أو من يتوب عنه ويوقع بالإستلام وتحفظ نسخة لملف المريض الطبي.

Dear colleague,

May I refer to you this female Pt.

G5P4L4 3CS, Medically free Surgical: 3CS
gynecological. came complaining from LAP
for 4 months 8 AUBs in form of HMB & IUB
US was done showing AUF uterus, intrauterine
fluid level measuring 5cm ET=3-5cm.

Cervical heterogeneous mass highly vascular score.
L4 measuring 4.2 X 6cm suggestive of cervical cancer.
Punch biopsy was done showing → moderately
differentiated adenocarcinoma, case for immunohistochemistry
to differentiate endometrial from cervical origin.

Pathology number:

6330

Dr. C. A. 19/11