

رئيس
المجلس الطبي المتخصص

Name: سحر محمد مختار محمود
National ID: 26709271200185



تقرير طبي

السيد

تحية طبية وبعد,,

بشأن تقرير طبي للمريض

إيماء للطلب المقدم من

رقم طبي:

بقسم:

نتشرف بأن نوضح فيما يلي تقريراً عن حالته

تاريخ وساعة الخروج :
PM 01:17 05-07-2026

تاريخ وساعة الدخول :
-- --:-- yyyy-mm-dd

وبعد الكشف والفحوصات والمتابعة وجد أنه

المریضة تعاني من ورم غير حميد بالثدي و تحتاج الي Supportive and palliative Treatment

الوقت :

-- --:--

التاريخ :

05-07-2026

الطبيب المعالج :
د/شيماء لاشين

جمهورية مصر العربية
بطاقة تحقيق الشخصية



سحر
محمد مختار محمود
٣٦ ح ابو مسعد البقال
امبابه - الجيزة

١٩٦٧/٠٩

٢٦٧.٩٢٧١٢.٠١٨٥

LD3962701

عينة

٢٠٢٥/٠٥ ٢٦٧.٩٢٧١٢.٠١٨٥

ربة منزل



أنثى
مسلمة
محمد عبدالمنعم ارج موسى
البيطاقة سارية حتى ٢٠٣٢/٠٥/٠٩



١١٢٥١٧٤٨٤٨

١٠١١٦٢١٩٤٧

صحة ١٠٠ مليون

مبادرة رئيس الجمهورية
لدعم صحة المرأة المصرية



تم التوقيع
استاذة مادلونج
وسونار
الرئيس

عاطية

الاست المصرية
هاتف
صحة
مصر



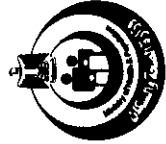

منظمة
الصحة العالمية
جمهورية مصر العربية

الاسم: سحر صحر صحر
الرقم القومي: ٢٠١٨٥٠٩٧١٢٧٠٩٦٧
رقم التليفون: ١١٢٥١٧٤٨٤٨

التاريخ: ٢٠١٦/٠٩/٠٩

مستهدفة بالتوعية
مستهدفة بالتوعية والفحص الإكلينيكي

الوزن	الطول	مؤشر كتلة الجسم	قياس السكر العشوائي	قياس ضغط
			١١٨	١١٨

* فكري نفسك باستمرار بموعد الفحص الذاتي شهريا

يوليو 2019	أغسطس 2019	سبتمبر 2019	يوليو 2020	أغسطس 2020	سبتمبر 2020
أكتوبر 2019	نوفمبر 2019	ديسمبر 2019	أكتوبر 2020	نوفمبر 2020	ديسمبر 2020
يناير 2020	فبراير 2020	مارس 2020	يناير 2021	فبراير 2021	مارس 2021
أبريل 2020	مايو 2020	يونيو 2020	أبريل 2021	مايو 2021	يونيو 2021
يوليو 2020	أغسطس 2020	سبتمبر 2020	يوليو 2021	أغسطس 2021	سبتمبر 2021
أكتوبر 2020	نوفمبر 2020	ديسمبر 2020	أكتوبر 2021	نوفمبر 2021	ديسمبر 2021
يناير 2021	فبراير 2021	مارس 2021	يناير 2022	فبراير 2022	مارس 2022
أبريل 2021	مايو 2021	يونيو 2021	أبريل 2022	مايو 2022	يونيو 2022

- حافظي علي قياس السكر والضغط مرة كل ٦ شهور.
- إذا كنتي في سن الزواج أو الإنجاب، استشري طبيب تنظيم الأسرة.
- إطمني، الكشف المبكر يساعد في السيطرة على الأمراض، وزيادة نسب الشفاء.
موعد الفحص القادم:
المكان المحددة له للتقييم:
توقيع الطبيب:
موعد التقييم:

15335

www.100millionseha.eg

Date 11/06/2026

**DIGITALIZED LOW DOSE SOFT TISSUE MAMMOGRAPHY
WITH COMPLEMENTARY BREAST US EXAMINATION OF
BOTH BREASTS REVEALED:**

- ACR B: Mixed fibroglandular breast parenchyma.
- An ill-defined hypodense lesion is seen at the UOQ of the right breast corresponding by US to an ill defined spiculated shaped heterogeneous hypoechoic lesion is seen at 9 to 12 o'clock . It measures 5x5.08 cm, another lesion seen adherent to the previous lesion spiculated with irregular borders, it measures 3x2cm at 12 o'clock with increase vascularity by colour doppler .
- The surrounding tissue shows echogenic fat ,tissue edema and increase skin thickness 0.79cm ,peau d'orange
- No left breast solid or cystic lesions.
- Normal central ducts system.
- Right axillary enlarged pathological lymph nodes, some of them with loss of fatty hilum largest 5x2 cm and other with eccentric hilum ,it measures 2.76x2.34cm cortical thickness 1.26 cm .

Opinion:

- **Right breast UOQ suspicious lesions (BIRADS IVa) with pathological lymph nodes and surrounding tissue edema ; for biopsy and Dynamic MRI and pathological correlation.**

Much Obligated;

۱۵/۴ و ۱۶/۴

BIRADS scoring is the breast imaging and reporting data system for classifying the radiological diagnosis of breast lesions:

BIRADS 0 : Needs further investigations,

BIRADS 1: *Normal findings.*

جوستاف
روستاف
في قسم أمراض النساء



مبادرة رئيس الجمهورية
لدعم صحة المرأة المصرية

الهيئة العامة
لصحة
مصر

09/20/2026

MDT FORM

Name:	سن محمد مختار محمد	MRN:	12145
Age:	59 Y	ID:	26709271200185
Menopausal Sta	POSTMENOPAUSAL	Phone:	01125174848
NRS SCORE:		Marital Status:	MARRIED
BMI:		Family History:	HER SISTER LEUKEMIA
CO Morbidity:	HTN AND HCV TREATED AND RA	Reason Of MDT:	NEW CASE

Clinical Data:

R

BX: IDC G 3

ER: 3/8 PR: 5/8 HER2: +3 KI67: 70%

Sonomammography:

Mets Workup:

A CASE OF RT BREAST CANCER , CT4B N2M0
HER+VE

METASTATIC WORK UP CT CAP WITH CONTRAST 7/2026 : LT LUNG UPPER
LOBE NODULE 1.5*1.5 CM AND NO OTHER DISTANT METS

BONE SCAN REQUESTED TODAY

bone scan free

History:

Recommendations:

MDT Outcome & Plan

to start taxol weekly/ herceptin IV
meanwhile for a new FU ct scan to assess the pulm nodules
re mdt after

TNM

SIGNATURE

MEDICAL ONCOLOGY	SURGERY	RADIOLOGY	PATHOLOGY	Nutrition	Psychiatric
د. حنان عزت					

Name : Sahar Mohammed Mokhtar Mahmoud
Branch : Dokki
Ref.Physician Prof : Goustav Roussey Egypt

Date : 04-09-2026 09:14
Medical No. : 454150

Tc-99m MDP SKELETAL SCINTIGRAPHY

History :

59 year-old female patient, who gave history of right breast cancer, complains of bone ache and referred for skeletal survey.

Technique :

- Anterior and posterior whole body scans were acquired 2 hours post injection of 20 mCi of the tracer.

Findings:

- No evidence of focal active or cold osseous lesion that would account for bone secondaries.
- Exaggerated degenerative features are depicted at different levels of the spine.
- Osteoarthritic changes are noticed around big joints.

IMPRESSION:

- No definite osseous metastasis could be depicted on scintigraphic basis.

Much obliged
Dr. Alaa Nagy, MD,
Nuclear medicine

جوستاف
روستاف
فريق طبي



مبادرة رئيس الجمهورية
لدعم صحة المرأة المصرية

الهيئة العامة
لصحة
مصر

09/20/2026

MDT FORM

Name:	سن محمد مختار محمد	MRN:	12145
Age:	59 Y	ID:	26709271200185
Menopausal Sta	POSTMENOPAUSAL	Phone:	01125174848
NRS SCORE:		Marital Status:	MARRIED
BMI:		Family History:	HER SISTER LEUKEMIA
CO Morbidity:	HTN AND HCV TREATED AND RA	Reason Of MDT:	NEW CASE

Clinical Data:

R

BX: IDC G 3

ER: 3/8 PR: 5/8 HER2: +3 KI67: 70%

Sonomammography:

Mets Workup:

A CASE OF RT BREAST CANCER , CT4B N2M0
HER+VE

METASTATIC WORK UP CT CAP WITH CONTRAST 7/2026 : LT LUNG UPPER
LOBE NODULE 1.5*1.5 CM AND NO OTHER DISTANT METS

BONE SCAN REQUESTED TODAY
bone scan free

History:

Recommendations:

MDT Outcome & Plan

to start taxol weekly/ herceptin IV
meanwhile for a new FU ct scan to assess the pulm nodules
re mdt after

TNM

SIGNATURE

MEDICAL ONCOLOGY	SURGERY	RADIOLOGY	PATHOLOGY	Nutrition	Psychiatric
د. حنان عزت					

Name : Sahar Mohammed Mokhtar Mahmoud
Branch : Dokki
Ref.Physician Prof : Goustav Roussey Egypt

Date : 04-09-2026 09:14
Medical No. : 454150

Tc-99m MDP SKELETAL SCINTIGRAPHY

History :

59 year-old female patient, who gave history of right breast cancer, complains of bone ache and referred for skeletal survey.

Technique :

- Anterior and posterior whole body scans were acquired 2 hours post injection of 20 mCi of the tracer.

Findings:

- No evidence of focal active or cold osseous lesion that would account for bone secondaries.
- Exaggerated degenerative features are depicted at different levels of the spine.
- Osteoarthritic changes are noticed around big joints.

IMPRESSION:

- No definite osseous metastasis could be depicted on scintigraphic basis.

Much obliged
Dr. Alaa Nagy, MD,
Nuclear medicine

جوستاف
روستاف
في قسم أمراض النساء



مبادرة رئيس الجمهورية
لدعم صحة المرأة المصرية

الهيئة العامة
لصحة
مصر

09/20/2026

MDT FORM

Name:	سن محمد مختار محمد	MRN:	12145
Age:	59 Y	ID:	26709271200185
Menopausal Sta	POSTMENOPAUSAL	Phone:	01125174848
NRS SCORE:		Marital Status:	MARRIED
BMI:		Family History:	HER SISTER LEUKEMIA
CO Morbidity:	HTN AND HCV TREATED AND RA	Reason Of MDT:	NEW CASE

Clinical Data:

R

BX: IDC G 3

ER: 3/8 PR: 5/8 HER2: +3 KI67: 70%

Sonomammography:

Mets Workup:

A CASE OF RT BREAST CANCER , CT4B N2M0
HER+VE

METASTATIC WORK UP CT CAP WITH CONTRAST 7/2026 : LT LUNG UPPER
LOBE NODULE 1.5*1.5 CM AND NO OTHER DISTANT METS

BONE SCAN REQUESTED TODAY

bone scan free

History:

Recommendations:

MDT Outcome & Plan

to start taxol weekly/ herceptin IV
meanwhile for a new FU ct scan to assess the pulm nodules
re mdt after

TNM

SIGNATURE

MEDICAL ONCOLOGY	SURGERY	RADIOLOGY	PATHOLOGY	Nutrition	Psychiatric
د. حنان عزت					

Name : Sahar Mohammed Mokhtar Mahmoud
Branch : Dokki
Ref.Physician Prof : Goustav Roussey Egypt

Date : 04-09-2026 09:14
Medical No. : 454150

Tc-99m MDP SKELETAL SCINTIGRAPHY

History :

59 year-old female patient, who gave history of right breast cancer, complains of bone ache and referred for skeletal survey.

Technique :

- Anterior and posterior whole body scans were acquired 2 hours post injection of 20 mCi of the tracer.

Findings:

- No evidence of focal active or cold osseous lesion that would account for bone secondaries.
- Exaggerated degenerative features are depicted at different levels of the spine.
- Osteoarthritic changes are noticed around big joints.

IMPRESSION:

- No definite osseous metastasis could be depicted on scintigraphic basis.

Much obliged
Dr. Alaa Nagy, MD,
Nuclear medicine