



جوستاف روسي انترناشيونال - مصر (EPE) * طلب علاج أول مرة / متردد

إسم المريض رباعياً : اسماء احمد محمد علوان
المحافظة : القليوبية
الحى / المدينة : العبور
العنوان :
رقم البطاقة : 28809011315321 رقم التليفون : 01286966831
العمر (تاريخ الميلاد) : 01-09-1988 المهنة : ربه منزل
تاريخ تسجيل الإستمارة : 27-09-2026

الإقرار

أقر انا الموقع أدناه انني لا اتمتع باي نظام علاج مثل :-التأمين الصحي-القوات المسلحة-الشرطة-الهيئات-المؤسسات او اي نظام يتعارض مع نظام العلاج علي نفقة الدولة- وسوف اتحمل كافة نفقات العلاج في حالة ثبوت غير ذلك
الإخصائي الاجتماعي
التوقيع: (-----)
المقرر بما فيه
التوقيع: (-----)

التشخيص الإكلينيكي : سرطان بالثدي (مبادرة)

نتائج الأبحاث : (مرفق)

التشخيص النهائي : سرطان بالثدي (مبادرة)

خطة العلاج : علاج مبادرة سرطان الثدي زولاديكس تحت الجلد لمدة 6 شهور
قسم العلاج :
الاورام

[14163]

التعليق على التشخيص : -----

تقرير اللجنة الثلاثية المتخصصة

الاسم : د/محمد كيلاني
الاسم : د/ندى حسن
الاسم : د/نرمين رمضان
الوظيفة :
الوظيفة :
الوظيفة :
التوقيع :
التوقيع :
التوقيع :
أطلعت اللجنة علي لائحة العلاج الخاصة بالمجالس وتلتزم جهة العلاج بلائحة المجالس الطبية.
كما تقرر اللجنة بأن البيانات المدونة في هذا النموذج صحيحة.
تعتمد صحة البيانات المرفقة
رئيس اللجنة ومدير
المستشفى.

تتعهد المستشفى أن لا يتم تنفيذ القرار إلا بعد مراجعة الملف الطبي للمريض وإعادة مناظرة المريض بالمستشفى قبل الصرف.

أعضاء اللجنة

أ.د. /----- /د. /----- /د. /----- /د. /-----

قرار اللجنة

التشخيص النهائي :
خطة العلاج :
المستشفى :
قسم :
جهة العلاج :
نفقات :
ملاحظات :

ختم
شعار الجمهورية

مدير عام
مديرية الشؤون الصحية

رئيس
المجلس الطبي المتخصص

--

Name: اسماء احمد محمد علوان National ID: 28809011315321	

--	---

تقرير طبي

السيد
تحية طبية وبعد,,

إيماء للطلب المقدم من	بشأن تقرير طبي للمريض
بقسم:	رقم طبي:

نتشرف بان نوضح فيما يلي تقريرنا عن حالته
--

تاريخ وساعة الدخول : -- --:-- yyyy-mm-dd	تاريخ وساعة الخروج : PM 01:17 05-07-2026
---	---

وبعد الكشف والفحوصات والمتابعة وجد انه
--

المریضة تعاني من ورم غير حميد بالثدي و تحتاج الي Goserelin (Zoladex) subcutaneous

التاريخ : 05-07-2026	الوقت : -- --:--
	الطبيب المعالج : د/شيماء لاشين


  جمهورية مصر العربية
 وزارة الداخلية
 بطاقة تحقيق الشخصية
 اسماء
 احمد محمد عدوان الزويط
 ٥٣ اسكان الشيف ١٠٠ ممر
 العجور - القنطرة
 ٢٠٨٨.٩.٠١ ١٣ ١٥٣ ٢١
 H22725297


  ٢٠١٩/٠٤ ٢٨٨.٩.٠١ ١٣ ١٥٣ ٢١
 حاصلة على ليسانس حقوق
 انش
 احمد مصطفى اساميل الراهيم مقرر
 البطاقة سارية حتى ٢٠٢٣/٠٤/١٠

 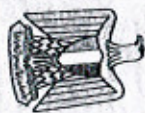 ١١



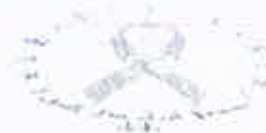

Preventive Program for children's health
Ministry of Health and Population

البرنامج الوقائي لصحة الأطفال
وزارة الصحة والسكان



A-Patient ID:

1- Name: أسماء أحمد بن علي

Sex:

MDT form

3- Medical number:

Female

83245440

Old Med:

On Med:

4113-2024

2-ID number:

Patient Age: 36 Y



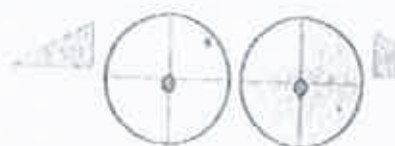

Family history

Family history

Phone

Phone

0128696832

BMI

BMI

REASON OF MDT

REASON OF MDT

Marital status

Marital status

NRS Score

NRS Score

GROUP

GROUP

Date of MDT

Date of MDT

Co-morbidity

Co-morbidity

Menopausal status

Menopausal status

Initial STAGE

Initial STAGE

29/12/2024

Clinical data

Breast Imaging:

Mets Workup:

cap:free

BX
IDC

ER
8/8

PR
8/8

Her 2 Neu
3

SISH

Ki67

BX COMMENT

ER COMMENT

PR COMMENT

Her 2 Neu COMMENT

SISH COMMENT

T

2

N

3

M

Sonomammography

PATIENT HISTORY

It breast cancer diagnosed as HER 2 not amplified --> NACT AC x4+taxoterex4(outside our hospital)
-->LT MRM YPT2 N3. revision of surgical specimen revealed HER2 amplified
pt started AI+zoladex+ENDED PORT

MDT OUTCOME & PLAN

MDT OUTCOME & PLAN

herceptin 17 cycles, Zoladex and AI check E2 LEVEL

SIGNATURE

MEDICAL ONCOLOGY		 RADIOLOGY	

SURGERY		 PATHOLOGY	

Psychiatric		 Nutrition	

Name: أسماء احمد محمد علوان		

MR. : 6084		
Detailed Medical Report		
		السيد
تحتية طبية وبعد,,		
	بشأن تقرير طبي للمريض	إيماء للطلب المقدم من
	رقم طبي:	بقسم:
ننشر بأن نوضح فيما يلي تقريراً عن حالتها		
	تاريخ وساعة الخروج :	تاريخ وساعة الدخول :
وبعد الكشف والفحوصات والمتابعة وجد انها The patient is a 37-year-old with a diagnosis of premenopausal breast cancer, CT2 N3 M0, luminal A subtype, triple-positive. Neoadjuvant chemotherapy was administered outside the institution. The patient has received adjuvant Herceptin, a port, and adjuvant aromatase inhibitor therapy with Arimidex, along with supportive care for the next three months. Pharmacy Zoladex was initiated on 15/04. The patient is currently prescribed Zometa, Arimidex, and supportive therapy. Laboratory results are pending, and a breast ultrasound has been requested. The patient is free today for Zoladex, Arimidex, and supportive therapy.		
تحريراً في ,		
	التاريخ :	21-09-2026
	الوقت :	
هنا اسامه عبد الرحيم عبد البر		الطبيب المعالج :
يعتمد ,		



Patient Name : الأستاذة / أسماء أحمد محمد علوان
Patient No. : 28809011315321
Path No. : SR-1777/24
Sex : Female
Age : 36 Y
Referring Doc :
Request No. : 13000265
Request Date : 26/11/2024
Verification Date : 17/12/2024
Financial Category : نفقة الدولة - اورام دار السلام
Department : Out Patient
Registered by : marwa mohamed youss

Pathology Report

Clinical data: Left breast mass, underwent MRM, PNAC.
Nature of specimen: Slide Revision of MRM biopsy & IHC slides
Gross examination
One block (4675/24)

Microscopic examination

- * Histological type: Invasive duct carcinoma.
- * Grade (differentiation +nuclear pleomorphism+mitosis): (3+2+2) Grade II
- * DCIS: yes
- * Angiolinvasion: Could not be detected within the limits of biopsy received
- * Extensive Microcalcification

IPT :

ER: strong nuclear staining in 90% of tumor cells (8/8)
PR: strong nuclear staining in 20% of tumor cells (6/8)
Her2: Complete membrane staining in more than 10% of tumor cell , score (+3)
KI 67: Positive nuclear staining in 15% of tumor cells

Diagnosis:

Left breast mass ; slide revision of MRM biopsy specimen :
Invasive duct carcinoma with DCIS Grade II .

IPT :

ER: Positive (8/8)
PR: Positive (6/8)
Her2: Positive score (+3)
Ki67: Positive in 15% of tumor cells

Signature

Dr. Marwa Mahmoud
Dr. Menna Nabil

Verified by :

Dr. Marwa mahmoud

Printing Date : 19/01/2025 10:12:53

Page 1 of 2

Printing By : Mrs. Mayada Hegazy



PATIENT NAME: ASMAA AHMED MOHAMED ALOAN

GENDER: Female

DATE : 16-Sep-2024 10:19 AM

PATIENT ID: 20224006298

AGE: 36 y

ORDER: 3013113,3013114

POST CONTRAST MULTI-SLICE CT SCAN OF THE CHEST, ABDOMEN AND PELVIS

Compared to the previous study dated 28/02/2024:

1-CHEST

- Status post left mastectomy showing operative bed scarring and mild overlying skin thickening.
- No sizable pulmonary nodules, masses, areas of consolidation or cavitary lesions.
- No CT evidence of pathologically enlarged hilar or mediastinal lymph nodes.
- No evidence of pleural effusion, pleural thickening or masses seen.
- Normal cardiac size and shape with no gross abnormality of the cardiac chambers.
- No pericardial effusion detected.

2- ABDOMEN AND PELVIS

- The liver is of average size with no sizable pathologically enhancing hepatic focal lesions.
- Patent homogeneously enhancing portal vein and its main branches as well as its main tributaries.
- Normal appearance of the pancreas, spleen, kidneys, adrenals, aorta, I.V.C and the pelvic organs.
- Smooth filling of the urinary bladder with no filling defects or diverticular outpouching.
- No pathologically enlarged abdominal or pelvic lymph nodes.
- IUD is seen.
- Few small bilateral ovarian cysts are still noted.
- No abdominal or pelvic collections.
- **The revised bone window revealed:**
 1. No CT evidence of vertebral collapse or extra-osseous soft tissue component.

Opinion:

PATIENT: ASMAA AHMED MOHAMED ALOAN, 20224006298, Female, 36 y

Report version 2, 17-Sep-2024 05:02 PM

Page 1 of 2



www.Baheya.org



16602

مركز الأشعة التشخيصية
بمبنى مستشفى جامعة القاهرة



مركز الأشعة التشخيصية
بمبنى مستشفى جامعة القاهرة



clearance showing:

- No definite pulmonary or hepatic metastatic deposits.

Reported By,

Dr. Ghada Hamed Khalifa, MSc

Dr. Mohamed Mohsen, MD

17-Sep-2024 05:02 PM

PATIENT: ASMAA AHMED MOHAMED ALOAN, 20224006298, Female, 36 y

Report version 2, 17-Sep-2024 05:02 PM

Page 2 of 2



www.Baheya.org



16602

مركز بوهيا
شارع غادة هادي
شارع محمد هادي
شارع محمد هادي
شارع محمد هادي



PATIENT NAME: ASMAA AHMED MOHAMED ALOAN

GENDER: Female

DATE: 19-Dec-2024 01:42 PM

PATIENT ID: 20224006298

AGE: 36 y

ORDER: 3172713

99MTC-MDP BONE SCAN

Desired Information: -
skeletal survey.

Technique:

Delayed Whole body imaging in anterior and posterior projection performed 2 hours after I.V administration of 20 mCi 99m Tc-MDP in the following manner:

Report:

No hot spot that account for osseous deposits could be detected allover the surveyed skeleton.

Degenerative changes are seen over dorso-lumbar vertebrae.
Both kidneys are normally visualized.

Conclusion:

No definite evidence of metastatic osseous deposits.

Reported By,

Prof. Huda Fathy, Nuclear Medicine Consultant

19-Dec-2024 02:01 PM

PATIENT: ASMAA AHMED MOHAMED ALOAN, 20224006298, Female, 36 y

Report version 1, 19-Dec-2024 02:01 PM

Page 1 of 1



البطاقة سارية حتى ٢٠٣٣/٠٤/١٥

[illegible]

Fusion Monitoring Form

MRN: _____
Patient name: _____



البطاقة سارية حتى ٢٠٣٣/٠٤/١٥



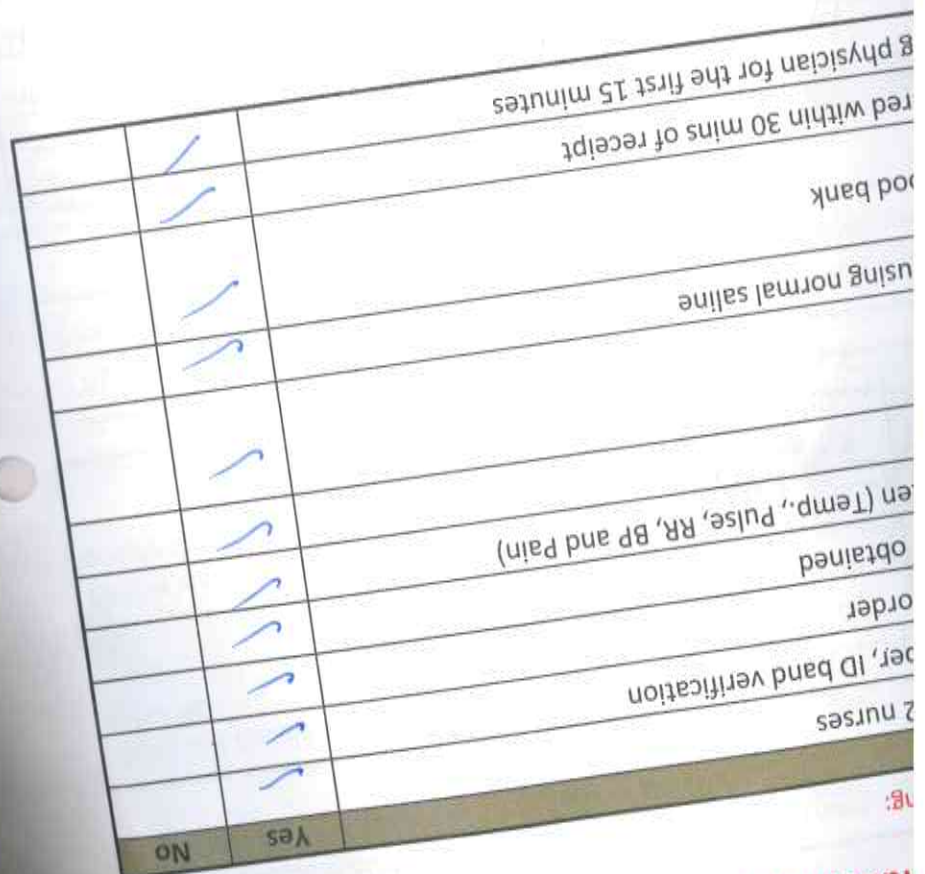

Fusion Monitoring Form

MRN: _____
Patient name: _____