



جوستاف روسي انترناشيونال - مصر (EPE) * طلب علاج أول مرة / متكرر

إسم المريض ربيعاً : زاهية ابراهيم السيد ابراهيم

العنوان : =

الحى / المدينة : الهرم

المحافظة : الجيزة

تاريخ تسجيل الإستمارة : 27-09-2026

رقم البطاقة : 27601232101763 رقم التليفون : 01007596119

العمر (تاريخ الميلاد) : 23-01-1976 المهنة : ربه منزل

الإقرار

أقر انا الموقع أدناه انني لا اتمتع باي نظام علاج مثل :- التأمين الصحي-القوات المسلحة-الشرطة-الهيئات-المؤسسات او اي نظام يتعارض مع نظام العلاج علي نفقة الدولة- وسوف اتحمل كافة نفقات العلاج في حالة ثبوت غير ذلك

الإخصائي الاجتماعي (.....) التوقيع: (.....)

المقرر بما فيه (.....) التوقيع: (.....)

التشخيص الإكلينيكي : سرطان بالثدي (مبادرة)

نتائج الأبحاث : (مرفق)

التشخيص النهائي : سرطان بالثدي (مبادرة)

خطة العلاج : علاج مبادرة سرطان الثدي علاج تدعيمي وتلطيفي [6579] قسم العلاج : الاورام

التعليق على التشخيص :

تقرير اللجنة الثلاثية المتخصصة

الاسم : د/محمد كيلاني الوظيفة : التوقيع :
الاسم : د/ندى حسن الوظيفة : التوقيع :
الاسم : د/نرمين رمضان الوظيفة : التوقيع :
أطلعت اللجنة علي لائحة العلاج الخاصة بالمجالس وتلتزم جهة العلاج بلائحة المجالس الطبية. كما تقرر اللجنة بان البيانات المدونة فى هذا النموذج صحيحة.

تعهد المستشفى أن لا يتم تنفيذ القرار إلا بعد مراجعة الملف الطبي للمريض وإعادة مناظرة المريض بالمستشفى قبل الصرف.

أعضاء اللجنة

..... د/ د/ د/ د/

قرار اللجنة

التشخيص النهائي :
خطة العلاج :
المستشفى : قسم :
جهة العلاج : نفقات :
ملاحظات :

ختم
شعار الجمهورية

مدير عام
مديرية الشؤون الصحية

رئيس
المجلس الطبي المتخصص

--

Name: زاهية ابراهيم السيد ابراهيم National ID: 27601232101763	

--	---

تقرير طبي

السيد
تحية طبية وبعد,,

إيماء للطلب المقدم من	بشأن تقرير طبي للمريض
بقسم:	رقم طبي:

نتشرف بأن نوضح فيما يلي تقريراً عن حالته
--

تاريخ وساعة الدخول : -- --:-- yyyy-mm-dd	تاريخ وساعة الخروج : PM 01:17 05-07-2026
---	---

وبعد الكشف والفحوصات والمتابعة وجد أنه
--

المریضة تعاني من ورم غير حميد بالثدي و تحتاج الي Supportive and palliative Treatment
--

التاريخ : 05-07-2026	الوقت : -- --:--
	الطبيب المعالج : د/شيماء لاشين

جمهورية الكويت
بطاقة حقن الشخصية

زاهية
ابراهيم السيد ابراهيم بدوي
كفر غطاطي
الهم - الخيزرة

١٩٧٦٠١٢٣٢١٠١٧٦٣

٢٧٦٠١٢٣٢١٠١٧٦٣

١١٢٢٧٦٥٩٥





Name: زاهيه ابراهيم السيد			

MR. : 390			
Detailed Medical Report			
		السيد	
تحيه طيبة وبعد,,			
		إيماء للطلب المقدم من	
بشأن تقرير طبي للمريض			
رقم طبي:		بقسم:	
ننشرف بأن نوضح فيما يلي تقريراً عن حالته			
تاريخ وساعة الدخول :		تاريخ وساعة الخروج :	
وبعد الكشف والفحوصات والمتابعة وجد انه			
The patient presents with vaginal bleeding and a recent transvaginal ultrasound (TVUS) demonstrating an endometrial thickness of 5 mm. The current management plan includes initiation of tamoxifen 20 mg daily with supportive therapy for a duration of three months, with a scheduled follow-up visit on 29 September 2026. The patient is currently on tamoxifen 20 mg daily with supportive therapy for 3 months.			
تحريرا في ,			
التاريخ :		20-09-2026	
الوقت :		نهى سعيد علي محمد	
الطبيب المعالج :			
يعتمد ,			

Pathology Report

Name: السيدة ابراهيم السيد

Age: 44 years

Clinical data: Duct ectasia.

Specimen type: True cut biopsy.

Date(received): 7/11/2020

Date(immuno): 22/09/2021

Lab. Number: 1804

Hospital Number: 4656/2020

Gross Description:

Multiple greyish white tissue cores, longest 1.2cm. Totally submitted.

Microscopic Examination:

Histopathological examination reveals core of an infiltrating malignant epithelial growth. The tumour is made up of groups and small sheets of pleomorphic hyperchromatic malignant ductal epithelial cells. Stromal desmoplasia is moderate and showed moderate lymphocytic infiltrate. Cellular and nuclear atypia are moderate (grade II).

Diagnosis:

Right breast mass, True cut biopsy:

Invasive Duct Carcinoma Grade II.

Biomarkers:

ER: negative in tumor cells (score 0/8)

PR: faint staining of 1% of tumor cells (score 2/8). Negative.

Her2: negative in tumor cells, (score 0).

Ki67: 80 % nuclear reaction

Prof. Dr. Gamal Abd El-Aty.

Prof. Lubna Omar

Dr. Rana Fathy

Patient Name: Zahiah Ibrahim Al Sayed Ibrahim Badawy	Date: 21/11/2023
Exam: MAMMOGRAPHY BOTH	Age: 47 Year(s)
Medical ID: 4656/2020	Pat. ID: 17286

**DIGITAL SOFT TISSUE MAMMOGRAPHY AND COMPLEMENTARY
ULTRASOUND**

Indication:

Patient is years old and is seen for follow-up after right MRM

Report:

- Right MRM:
 - Operative bed shows no mass or collection
 - No regional lymphadenopathy.
- Left Breast:
 - Predominant Fatty parenchyma (ACR A)
 - No suspicious micro calcifications or architectural distortion detected.
 - Complementary ultrasound no cystic or solid mass lesions.
 - Normal skin thickness, and nipple-areola complex with average caliber of the retro-areolar central ducts.
 - Nonspecific axillary LN.

Opinion:

- Post right MRM status showing no evidence of recurrence (BIRADS 2)
- Normal sonomammography of left breast (BIRADS 1)

Best regards,
Dr. Muzainah Ali
Dr. Amira H Radwan MD,
Breast Imaging consultant,
N&I, Cairo University
21/11/2023 1948 PM



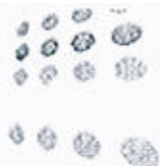

Dept. of Radiology
C.T. UNIT

Patient Name: Zabia Ibrahim Elsayed

Scan Date: 23 November 2020

Gender: Female

Medical No.: 202037163

In Patient: ☐

Out Patient: ☐

Emergency: ☐

CT EXAMINATION OF THE CHEST WITH
CONTRAST

- A right sided breast mass lesion measuring 6x4.5.
- Bilateral basal thin parenchyma bands are seen.
- Clear both lung fields and costodiaphragmatic recesses.
- No detectable pulmonary parenchymatous lesions or bronchiectatic changes.
- No C.T evidence of enlarged hilar or mediastinal lymph nodes.
- No pleural or pericardial sac collections.
- Normal appearance of the heart and great vessels.
- Opinion
- Right breast mass lesion for histopathology assessment & sonography.
- Unremarkable Ct ATUDY OF CHEST.

Written By: Ahmed ElFattah Hassan
Revised by: Dr. Tasneem

Much Obligated,
Dr. Dalia Khalid (MD.)
Radiologist Consultant



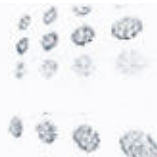

Dept. of Radiology
C.T. UNIT



Patient Name: Zahia Ibrahim Elsayed

Scan Date: 23 November 2020

Medical No.: 202037163

Gender: Female

In Patient: ☐

Out Patient: ☐

Emergency: ☐

CT EXAMINATION OF THE ABDOMEN & PELVIS
WITH CONTRAST

- Normal CT density of the liver parenchyma, with no focal lesion.
- No extra or intra-hepatic biliary dilatation.
- Both kidneys are functioning and normal in dimension.
- The spleen and pancreas show normal CT appearance.
- Normal size and CT density of the adrenal glands.
- No ascites.
- The urinary bladder shows normal size and wall thickness with no calculi inside.
- Normal ischio-rectal fossae on both sides.
- No enlarged abdominal or pelvic lymph glands.

OPINION:

-Unremarkable Ct study of abdominal & pelvis.

Written By: *Ahmed Elsayed*

Revised by: Dr. Tasneem

Much Obligated,
Dr. Dalia Khalid(MD.)
Radiology Consultant



Date : 25/02/2023	Patient Name: Zahiah Ibrahim Al Sayed Ibrahim Badawy
Age : 47 Year(s)	Exam : ultrasound ABDOMEN& PELVIS
Pat. ID: 17286	Medical ID:

**ABDOMINO-PELVIC ULTRASOUND EXAMINATION
REVEALED:**

Liver: -

- Enlarged in size (about 17 cm at the right MCL), smooth outline, bright echopattern. No intra hepatic biliary radicle dilatation.
- Portal vein is not dilated and patent.

Gall Bladder: -

- Average size, normal wall thickness, no stones.
- CBD is not dilated.

Spleen: -

- Average size (About 10 cm), displaying homogenous echopattern.

Kidneys: -

Are of normal size and site, normal echogenicity, no stone or backpressure changes, no solid or cystic lesion.

-Para-aortic and pancreatic area: no gross lesion

URINARY BLADDER: Normal filling. Normal wall thickness, no stones or diverticulae or solid lesion detected.

Trans-vaginal ultrasound scanning revealed: -

Uterus: - anti-verted, average sized uterus. Endometrial thickness measures about: 8 mm, contraceptive device is seen insitu, no myometrial or cervical lesion.

Ovaries: - both can't be seen (? Atrophied).

No free fluid in the Douglas pouch.

Opinion:

Bright hepatomegaly.

Signature Dr. Doaa Abdelaziz
25/2/2023 2:15 PM

Patient Name :	الاستاذ / زاهره ابراهيم السيد ابراهيم بنوى	Request No. :	138469
Patient No. :	27601232101763	Request Date :	17/08/2021
Path No. :	1809	Verification Date :	31/08/2021
Sex :	Female	Financial Category :	لورام دار السلام - فئة الدولة
Age :	45 Y	Department :	Out Patient
Referring Doc :			

Pathology Report

Clinical Data: breast cancer (postchemo)

Nature of the specimen: Excision

Gross Examination: MRM measure 25x17x4.5 cm, covering skin 19x17 cm, nipple and areola unremarkable grossly

- Procedure: MRM
- Localization: Right
- Tumor extent
 - o Number: No
 - o Size:
 - o Skin involvement
- Distance from margins: N/A
- Lymph nodes number and size: 12 UP TO 1 CM IN DIAMETER
- Additional pathologic findings: A scar 2 cm long
- Immunohistochemistry techniques: N/A
- Frozen section: N/A

Microscopic examination:

- Histological type: complete pathological response
- Lymph node involvement: 0/12
- Resection Margins: free
 - o Free /DCIS/ invasive carcinoma
- Histologic response to therapy: good complete pathological response

Diagnosis:

Localization, Procedure: Right MRM

No residual tumor cells

Complete pathological response

lymph node 0/12

ypTx ypN0 ypMx

11

Prof. Dr. Lubna Omar
Dr. Mona Mohamed