



جوستاف روسي انترناشيونال - مصر (EPE) * طلب علاج أول مرة / متكرر

إسم المريض ربيعاً : صابرين زارع عبد السلام عبد الجليل

المحافظة : الجيزة الحي / المدينة : بولاق الدكرور العنوان : الفيوم

رقم البطاقة : 29509132300886 رقم التليفون : 01001792786 تاريخ تسجيل الإستمارة : 27-09-2026

العمر (تاريخ الميلاد) : 13-09-1995 المهنة : ربه منزل

الإقرار

أقر أنا الموقع أدناه أنني لا اتمتع بأي نظام علاج مثل:- التأمين الصحي-القوات المسلحة-الشرطة-الهيئات-المؤسسات أو أي نظام يتعارض مع نظام العلاج علي نفقة الدولة- وسوف اتحمل كافة نفقات العلاج في حالة ثبوت غير ذلك

الإخصائي الاجتماعي (.....) التوقيع: (.....)

المقرر بما فيه (.....) التوقيع: (.....)

التشخيص الإكلينيكي : سرطان بالثدي (مبادرة)

نتائج الأبحاث : (مرفق)

التشخيص النهائي : سرطان بالثدي (مبادرة)

خطة العلاج : أبحاث أورام ماموجرام وسونار علي الثديين [10888] قسم العلاج : الاورام

التعليق على التشخيص :

تقرير اللجنة الثلاثية المتخصصة

الاسم : د/محمد كيلاني الوظيفة : التوقيع :
الاسم : د/ندى حسن الوظيفة : التوقيع :
الاسم : د/نرمين رمضان الوظيفة : التوقيع :

أطلعت اللجنة علي لائحة العلاج الخاصة بالمجالس وتلتزم جهة العلاج بلائحة المجالس الطبية. كما تقرر اللجنة بأن البيانات المدونة في هذا النموذج صحيحة.

تعتمد صحة البيانات المرفقة رئيس اللجنة ومدير المستشفى.

تعهد المستشفى أن لا يتم تنفيذ القرار إلا بعد مراجعة الملف الطبي للمريض وإعادة مناظرة المريض بالمستشفى قبل الصرف.

أعضاء اللجنة

..... د/..... د/..... د/..... د/.....

قرار اللجنة

التشخيص النهائي :
خطة العلاج :
المستشفى : قسم :
جهة العلاج : نفقات :
ملاحظات :

ختم
شعار الجمهورية

مدير عام
مديرية الشؤون الصحية

رئيس
المجلس الطبي المتخصص

--

Name: صابرین زارع عبد السلام عبد الجليل National ID: 29509132300886	

--	---

تقرير طبي

السيد
تحية طبية وبعد,,

إيماء للطلب المقدم من	بشأن تقرير طبي للمريض
بقسم:	رقم طبي:

نتشرف بان نوضح فيما يلي تقريرنا عن حالته
--

تاريخ وساعة الدخول : -- --:-- yyyy-mm-dd	تاريخ وساعة الخروج : PM 01:17 05-07-2026
---	---

وبعد الكشف والفحوصات والمتابعة وجد انه
--

المریضة تعاني من ورم غير حمید بالثدي و تحتاج الي Mammography and breast ultrasound
--

التاريخ : 05-07-2026	الوقت : -- --:--
	الطبيب المعالج : د/شيماء لاشين



٢٠٢٣/٠٩ ٢٩٥٠٩١٣٢٣٠٠٨٨٦

دبلوم صناعه



انثى
مبلمة
متزوجة
عمرو ربيع امين عبدالحميد
البطاقة سارية حتى ٢٠٣٠/٠٩/١٨



جمهورية مصر العربية
بطاقة تحقيق الشخصية



صايرين
زارع عبدالسلام عبدالجليل
مطر طارس
مركز سنورس - الفيوم

١٩٩٥/٠٩/١٣

٢٩٥٠٩١٣٢٣٠٠٨٨٦

KE5510678



Presidential Program for Women's Health
Ministry of Health and Population

البرنامج الرئاسي لصحة المرأة
وزارة الصحة والسكان



A-Patient ID:

1- Name : صاهرين زارع عبدالسلام عبدالجليل Sex:

2-ID number: 29509132300886

MDT form

3- Medical number:
Female

83167111

Old Med :

Old Med :

3812-2023

Patient Age : 29 Y



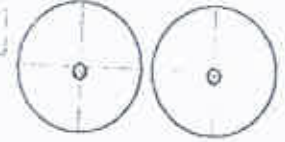

Family history

Family History

Phone

Phone

01001792786

BMI

BMI

REASON OF MDT

REASON OF MDT
POST-OPERATIVE

marital status

Marital Status

NRS Score

NRS Score

GROUP

GROUP

Date of MDT

Date of MDT

Co morbidity

Co-Morbidity

+VE

Menopausal
statusMenopausal Status:
PREMENOPAUSAL

Initial STAGE

Initial STAGE

18/05/2024

Clinical data					
Breast Imaging :			Mets Workup :		
RT breast UOQ irregular mass 6.5*3.5 reaching skin			RT axillary I,II pathological LNS		
RT axillary I,II pathological LNS			NO pulmonary hepatic metastatic deposit		

BX IDC	ER	PR	Her 2 Neu	SISH	Ki67
BX COMMENT:	ER COMMENT: +E	PR COMMENT: +VE	Her 2 Neu COMMENT: -VE	SISH COMMENT :	40

T 4b	N 2	M 0
---------	--------	--------

Sonomammography

PATIENT HISTORY

locally advanced rt breast cancer
received NACT 4DD AC+4 taxoter last 23/3/2024
RT MRM:residual IDC GII
free margins
LN 0/14
YPT2 YPN0

MDT OUTCOME & PLAN

MDT OUTCOME & PLAN

FOR PORT , AI/ZOLADEX X5 YEARS (CONSIDER EXTENDED)
ZOMETA / 6 MNS

SIGNATURE

MEDICAL ONCOLOGY	MEDICAL ONCOLOGY د/ هادي القزويني	RADIOLOGY	RADIOLOGY د/ هادي القزويني
SURGERY	SURGERY د/ هادي القزويني	PATHOLOGY	PATHOLOGY د/ هادي القزويني
Psychiatric	Psychiatric	Nutrition	Nutrition

Patient Name	الأستاذ / مكيون داروخ - مكيون	Request No.	: 13009733
Patient No.	: 22509132300386	Request Date	: 25/09/2023
Path No.	: 2250/23	Verification Date	: 17/10/2023
Sex	: Male	Financial Category	: اورام دار السلام - ميائزه
Age	: 60	Department	: Out Patient
Referring Dr.		IHC No.	:
		Registered by	: .marwa mohamed yousse

Clinical Data: Right breast mass,
Nature of Specimen: Core biopsy, collected at 24/9/2023, 10:30 am.
Technique:

- Sections were cut from the paraffin block, processed in Bench Mark ULTRA machine (Ventana) and stained by rabbit monoclonal antibodies using ultra view HRP DAB as chromogen and hematoxylin as counter stain. The sections treated against:

- ER clone (1E2), PR clone (6-10), Her2 clone (495), & Ki67 clone (30-9).

- IPT (Positive control): showed appropriate reactivity;
- ER: Strong nuclear reaction in 90% of tumor cells (Allred score: 8/8);
- PR: Strong nuclear reaction in 90% of tumor cells (Allred score: 8/8)
- Her2: No membrane reaction in the tumor cells (score 0).
- Ki67: 40% positive reaction in tumor cells.

Right breast mass. 1.5-cm biopsy:
invasive duct carcinoma, grade 2/3
(PT)

- ER: Positive (score 20)
- PR: Positive (score 10)
- Her2: Negative (score 0)
- Ki67: Positive (score 0) (mitotic cells)

Signature
Prof. Dr. Lobna Omar
Dr. Menna Habib

$$V_{\text{eff}} = \frac{1}{2} \left(\frac{1}{\mu_0} + \frac{1}{\mu_1} \right) \left(\frac{1}{\mu_0} + \frac{1}{\mu_1} \right) \left(\frac{1}{\mu_0} + \frac{1}{\mu_1} \right)$$

Printing Date : 2016-07-15 15:08:04 Printed By : marwa mohamed youss

Patient Name	: الأستاذ / صابر زارع عبد السلام	Request No.	: 13003383
Patient No.	: 29509132300886	Request Date	: 24/04/2024
Path No.	: 1346/24	Verification Date	: 02/05/2024
Sex	: Female	Financial Category	: اورام دار السلام - مبادره
Age	: 28 Y	Department	: Out Patient
Referring Doc :		Registered by	: .marwa mohamed youss

Pathology Report

Clinical Data: Right breast cancer post NACT .
Nature of the specimen: Right breast & Right axilla (MRM)

Gross Examination:

- Procedure: Right MRM
measured 15x12x8 cm with covering skin ellipse measured 10x8cm .
- Localization: UOQ
- Tumor extent : A greyish white tumour bed site
- Size: 2.5 x2 x1 cm .
- Skin involvement: Nipple & areola were unremarkable grossly .
- Distance from margins: 2 cm away from deep margin
- Microscopic examination:
- Histological type: Invasive duct carcinoma (Cellularity 20%)
- Grade (differentiation+ nuclear pleomorphism + mitosis): G II(3+2+1)
- Ductal carcinoma in situ: Focal (5%)
- Skin involvement: Free nipple and areola
- Lymph node involvement: Free L.Ns (0/14)
- Resection Margins: Free margins
- Histologic response to therapy: Pathologic partial response

Diagnosis:

- Right MRM (post NACT) :
Residual Invasive duct carcinoma grade II
- Free margins
 - Free nipple and areola
 - Free L.Ns (0/14) with one node showing therapy effect
 - Pathologic partial response
 - Stage : ypT2 , ypN0

Verified by :
Dr.Heba Hasan

Printing Date : 07/05/2024 08:55:31

Page 1 of 2

Printing By : .marwa mohamed youss



غرفة رقم (4) - الدور الأول - مبنى رقم (987) - كورنيش النيل - مصر القديمة - القاهرة - مصر
Room No. (4) - First Floor-Building No. 987- Nile Corniche - Misr El Qadema - Cairo, Egypt

Patient Name : الأستاذة / صابرين زارع عبد السلام	Request No. : 13003383
Patient No. : 29509132300886	Request Date : 24/04/2024
Path No. : 1346/24	Verification Date : 02/05/2024
Sex : Female	Financial Category : مبادره - اورام دار السلام
Age : 28 Y	Department : Out Patient
Referreing Doc :	Registered by : .marwa mohamed youss

Pathology Report

• RCB : 1.79 , RCB class II

Signature

Dr. Rana Fathy
Dr. Heba Hassan

Dr. Walaa Ghoneim

Verified by :
Dr.Heba Hasan

Printing Date : 07/05/2024 08:55:31

Page 2 of 2

Printing By : .marwa mohamed youss



غرفة رقم (4) - الدور الأول - مبنى رقم (987) - كورنيش النيل - مصر القديمة - القاهرة - مصر
Room No. (4) - First Floor-Building No. 987- Nile Corniche - Misr El Qadema - Cairo, Egypt



Patient Name: Sabrin Zare' Abd Al Salam	Date : 23/11/2023
Exam : ultrasound BREAST (BOTH SIDE)	Age : 28 Year(s)
Medical ID: 3812/2023	Pat. ID: 43279

**BILATERAL BREAST MAMMOGRAPHY AND HIGH RESOLUTION
ULTRASOUND**

Indication:

Right breast pathologically proven IDC G II for assessment in 28years old lady

Technique

- Bilateral MLO and CC views
- Bilateral 3D MLO views DBT (Digital Breast Tomosynthesis).
- Bilateral breast ultrasound

Report:

- The breasts are heterogeneously dense which may obscure small lesions (ACR C)
- Right breast LOQ amorphous and pleomorphic calcifications, of segmental distribution, measured 6.5x7cm, reaching the nipple, associated with diffuse edema pattern, skin thickening and nipple retraction
- Complementary ultrasound showed right breast multiple irregular spiculated hypoechoic masses, the largest is seen at 9o'clock, para-areolar, measured 3.5x5cm
- The mass is surrounded by infiltrated hypoechoic palpable parenchyma, extending from 6 to 12 o'clock
- no left breast solid or cystic mass lesions.
- Normal skin thickness and nipple-areola complex.
- Nonspecific left axillary LNs.
- Pathological right axillary level I and II LNs, one is seen with extra-capsular rupture, the largest LN, seen in the axilla is measured 1.6cm with cortical thickness 0.9cm
- Free right supra-clavicular region

Opinion:

- Right breast infiltrative locally advanced pathologically proven malignant process with extensive calcifications as detailed (BIRADS 6)
- Pathological right axillary level I and II LNs
- No left breast suspicious findings (BIRADS 2)

Yours truly

Signature Dr. Engy Abdallah

23/11/2023 4:08 PM