



جوستاف روسي انترناشيونال - مصر (EPE) * طلب علاج أول مرة / متردد

إسم المريض ربيعاً : ساميه محمد محمد حنفى

العنوان : 4ش اسماعيل من
المعهد

الحي / المدينة : الاخصاص

المحافظة : الجيزه

تاريخ تسجيل الإستمارة : 27-09-2026

رقم البطاقة : 26405190100683 رقم التليفون : 01116160304

العمر (تاريخ الميلاد) : 19-05-1964 المهنة : بدون عمل

الإقرار

أقر انا الموقع أدناه انني لا اتمتع باي نظام علاج مثل:- التأمين الصحي-القوات المسلحة-الشرطة-
الهيئات-المؤسسات او اي نظام يتعارض مع نظام العلاج علي نفقة الدولة- وسوف اتحمل كافة
نفقات العلاج في حالة ثبوت غير ذلك
الإحصائي الاجتماعي
التوقيع: (-----) المقر بما فيه
التوقيع: (-----)

التشخيص الإكلينيكي : سرطان بالثدي (مبادرة)

نتائج الأبحاث : (مرفق)

التشخيص النهائي : سرطان بالثدي (مبادرة)

خطة العلاج : أبحاث أورام تصوير مقطعي للصدر والبطن والحوض بالصبغة
[11129] قسم العلاج
الأورام

التعليق على التشخيص : -----

تقرير اللجنة الثلاثية المتخصصة

الاسم: د/محمد كيلاني
الاسم: د/ندى حسن
الاسم: د/نرمين رمضان
الوظيفة: -----
الوظيفة: -----
الوظيفة: -----
التوقيع: -----
التوقيع: -----
التوقيع: -----
أطلعت اللجنة علي لائحة العلاج الخاصة بالمجالس
وتلتزم جهة العلاج بلائحة المجالس الطبية.
كما تقر اللجنة بأن البيانات المدونة فى هذا النموذج صحيحة.
تعتمد صحة البيانات المرفقة
رئيس اللجنة ومدير
المستشفى.

تتعهد المستشفى أن لا يتم تنفيذ القرار إلا بعد مراجعة الملف الطبي للمريض وإعادة مناظرة المريض
بالمستشفى قبل الصرف.

أعضاء اللجنة

د. / ----- د. / ----- د. / ----- د. / -----

قرار اللجنة

التشخيص النهائي : -----
خطة العلاج : -----
المستشفى : -----
قسم : -----
جهة العلاج : -----
نفقات : -----
ملاحظات : -----

ختم
شعار الجمهورية

مدير عام
مديرية الشؤون الصحية

رئيس
المجلس الطبي المتخصص

--

Name: ساميه محمد محمد حنف National ID: 26405190100683	

--	---

تقرير طبي

السيد
تحية طبية وبعد,,

إيماء للطلب المقدم من	بشأن تقرير طبي للمريض
بقسم:	رقم طبي:

نتشرف بان نوضح فيما يلي تقريرنا عن حالته
--

تاريخ وساعة الدخول : -- --:-- yyyy-mm-dd	تاريخ وساعة الخروج : PM 01:17 05-07-2026
---	---

وبعد الكشف والفحوصات والمتابعة وجد انه
--

المریضة تعاني من ورم غير حمید بالثدي و تحتاج الي Contrast-enhanced CT of chest, abdomen and pelvis.

التاريخ : 05-07-2026	الوقت : -- --:--
	الطبيب المعالج : د/شيماء لاشين

Lab No.	4667783	Patient No.	4669538-0	*4669538-0*	
Name		سامية محمد	Request Date	01-09-2026 19:55	
Age	60 Y	Sex	Female	Printing Date	01-09-2026 21:17
Ref.By Prof.Dr		بيو لاب بشتيل			

Coagulation Report				
Test	Result	Unit	Ref.Range	
Prothrombin Time				
Patient time	26.9*	Sec.	11.0 - 14.0	
Control time	11.7	Sec.		
Concentration	43.49*	%	80.00 - 120.00	
INR	2.30*		1.00 - 1.20	

John W. Smith

1000

150

A grid of 24 small, square, light-colored tiles arranged in 4 rows and 6 columns. Each tile contains a faint, dark, abstract pattern or drawing, possibly a stylized face or figure. The tiles are set against a dark background.

Thickness (mm):

2018

7/5/20

RECEIVED

✓ 108/113

Teaching Hospitals Organization
El-Galaa Teaching Hospital
PATHOLOGY UNIT



الهيئة العامة للمستشفيات والمعاهد التعليمية
مستشفى الجلاء والتعليمي للولادة
(قسم الباثولوجي)

Patient's Name: ساميه محمد محمد حنفي

Age: 62 Yrs

Sex: F

Lab. No: 18/26

Referred by:

Clinical Diagnosis: LT. Axillary mass.

Nature of Specimen: Core biopsy .

Specimen Received at: 6/9/26

Report Issued at: 9/9/26

PATHOLOGY REPORT

Scanty yellowish tissue was received, totally processed.

Gross performed by: Dr. Youssef E Samuel .MD

DIAGNOSIS:

LT. AXILLARY MASS; CORE BIOPSY SPECIMEN:

- TINY BIOPSY SHOWED STRIP OF EPIDERMIS AND DERMIS WITH MILD INFLAMMATORY CHANGES.
- NO EVIDENCE OF NODAL TISSUE.

SIGNATURE

Dr. Youssef E .Samuel, MD



Patient Name: Mrs.samia Mohamed Mohamed.

Referred from prof.Dr/ Mohamed Elsayed.

Date: Sunday, July 12, 2026

LEFT BREAST ULTRASOUND REPORT

Findings:

The left retroareolar region demonstrates a markedly dilated and tortuous duct measuring approximately 8 mm in maximum diameter, containing low-level internal debris echoes. No definite intraductal solid component or abnormal internal vascularity is identified.

- Multiple enlarged left axillary lymph nodes are noted, approximately 10 in number, the largest measuring 3.5×1.8 cm. Several lymph nodes appear conglomerated with lobulated outlines. The lymph nodes demonstrate diffuse cortical thickening (up to approximately 3 mm) and predominant peripheral vascularity on color Doppler with a high resistive index (RI ≈ 1.0). The fatty hila are preserved.

- No focal solid breast mass or suspicious fluid collection is identified within the examined left breast.

Impression:

- Marked left retroareolar duct ectasia with internal debris echoes, without a definite intraductal solid lesion. For left breast MRI correlation.
- Multiple morphologically abnormal left axillary lymph nodes, the largest measuring 3.5×1.8 cm, demonstrating cortical thickening, lobulated morphology, conglomeration, and peripheral vascularity. These findings are suspicious for pathological lymphadenopathy despite preservation of the fatty hila. • Ultrasound-guided core needle biopsy of the most suspicious left axillary lymph node is recommended.
- BI-RADS 4 - Suspicious abnormality.

*With my best regards,
Dr. Omar Magdy.*

د. وليد محمد - د. أسماء صلاح
ماجستير الكيمياء الحيوية - جامعة القاهرة



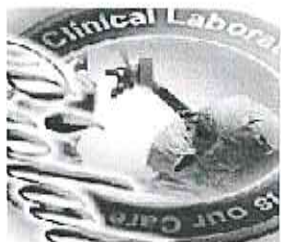

معامل
بيدو لابي
للتحاليل الطبية وأبحاث الدم والمناعة

Request date 05/07/2026 Name Name / الحاجة / sex Female
Print date 01/01/2009 Prof.Dr. / د. / Age 62 Years 51308 445 0

Laboratory REPORT

Test name	Result	التحاليل السابقة بالمعمل	Ref. Range	Unit
FERRITIN	54.7		10 - 227	ng/ml
IRON	38		40 - 150	ug/dl
TIBC (TOTAL IRON BINDING CAPACITY)	452		254 - 450	ug/dl

Lab. medical director

01158366149 ت/

111 شارع المدينة المنورة - أمام كافيتريا الربيع

د. وليد محمد - د. أسماء صلاح
ماجستير الكيمياء الحيوية - جامعة القاهرة



معمل
بيولو لاب
للتحاليل الطبية وأبحاث الدم والمناعة

Request date 23/07/2026 Name
Print date 24/07/2026 Prof.Dr.

ساليه محمد محمد

/ السيدة

sex Female

Age 62Years 51485 220

0

Coagulation assay

Test name	Result	Reference range
Prothrombin time :		
Control time	13 sec	
Patient time	27 sec	-
Patient conc.	27.5*	80 - 100 %
INR	3.1*	1 - 1.2
Ratio	2.1	

Comment

Lab. medical director

ت/ 01158366149

111 شارع المدينة المنورة - أمام كافيتريا الربيع

د. وليد محمد - د. أسماء صلاح
ماجستير الكيمياء الحيوية - جامعة القاهرة



معمل
بيولو لاب
للتحاليل الطبية وأبحاث الدم والمناعة

Request date 23/07/2026 Name
Print date 24/07/2026 Prof.Dr.

ساليه محمد محمد

/ السيدة

sex Female
Age 62Y ears

51485 220

0

COMPLETE BLOOD COUNT

Result	Unit	Reference Range
White cells count	$\times 10^9 / L$	4 - 11
Red cells count	$\times 10^{12} / L$	3.8 - 5.2
Haemoglobin %	g/dL	12 - 16
Haematocrit (PCV)	%	36 - 46
MCV	femtolitres	80 - 97
MCH	Pg / dL	27 - 32
MCHC	%	30 - 35
Platelets count	$\times 10^9 / L$	150 - 450
RDW	%	10 - 15

Differential WBCs Count

Result %	Ref. Values	Absolute Result	Absolute Reference
Basophils	0 - 2 %	0	0 - 0.15
Eosinophils	1 - 4 %	0.138	0.04 - 0.4
Staff	0 - 6 %	0.138	0 - 0.48
Segmented	37 - 75 %	3.933	2 - 7.2
Lymphocytes	20 - 45 %	2.346	1.5 - 3.5
Monocytes	2 - 10 %	0.345	0.2 - 0.8

Blasts	0 %	0	$\times 10^9 / L$	0
Promyelocyte	0 %	0	$\times 10^9 / L$	0
Myelocyte	0 %	0	$\times 10^9 / L$	0
Jeuneile	0 %	0	$\times 10^9 / L$	0

RBCs show Moderate microcytic hypochromic anaemia

Lab. medical director





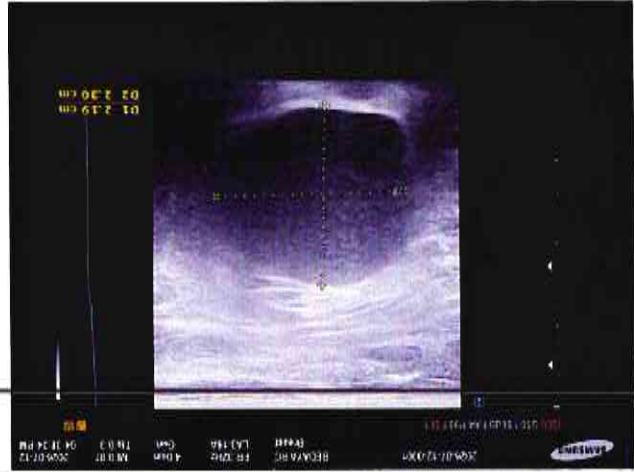

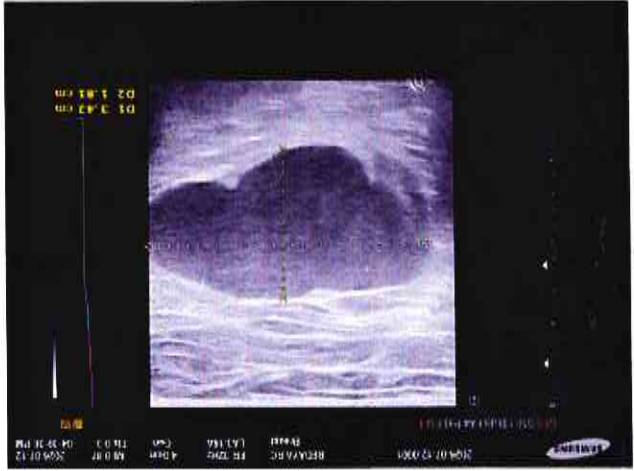

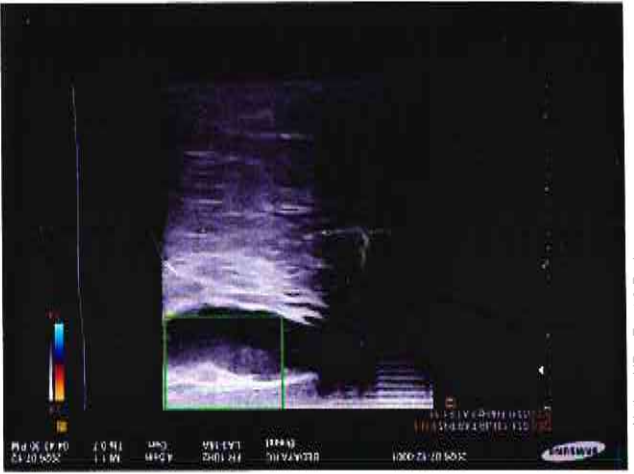

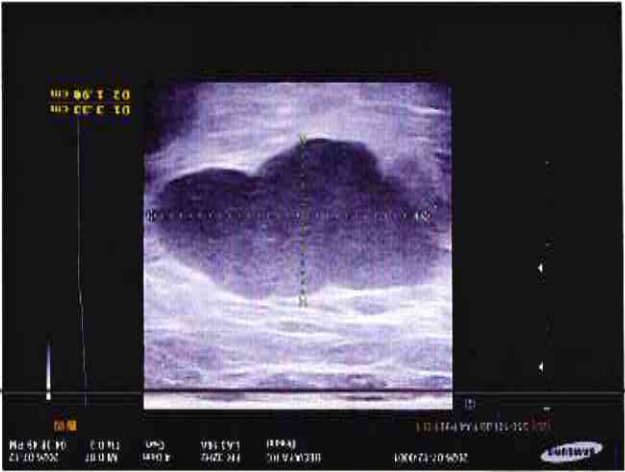

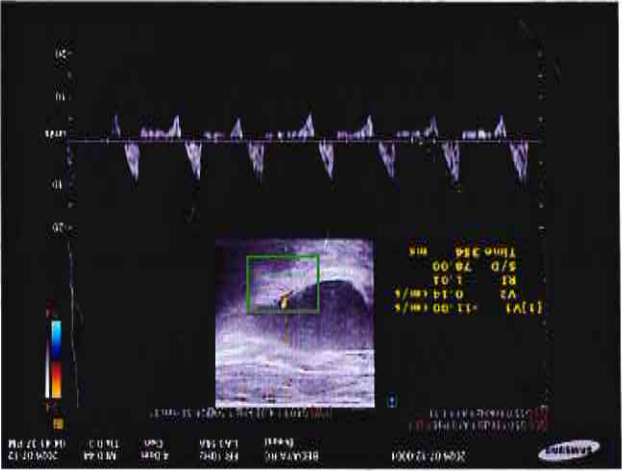

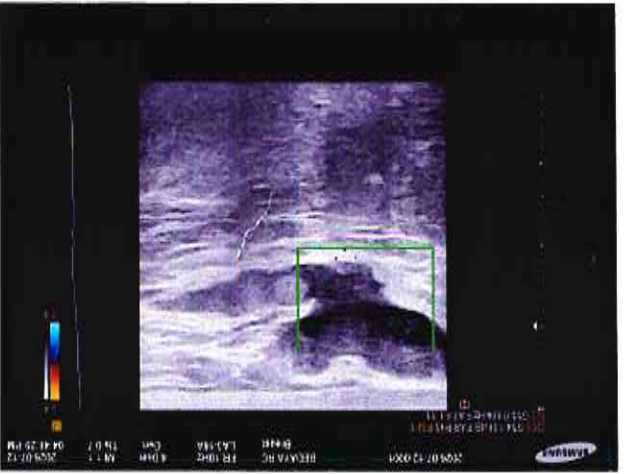

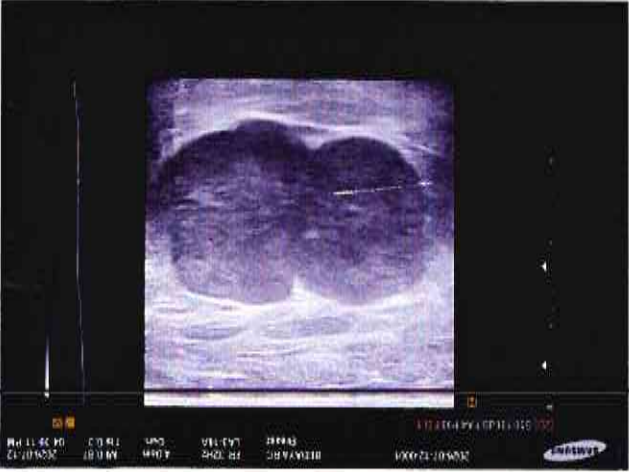

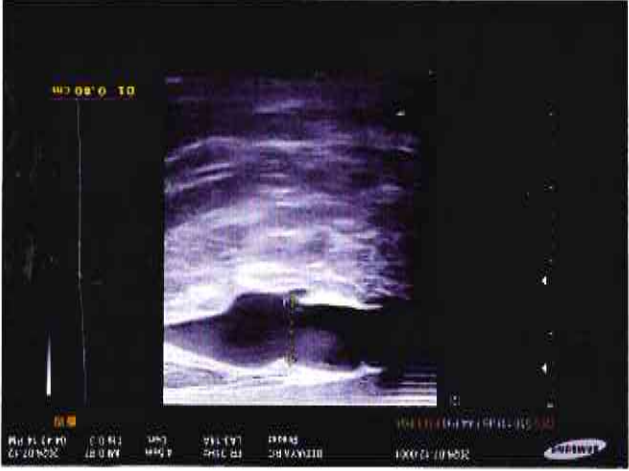

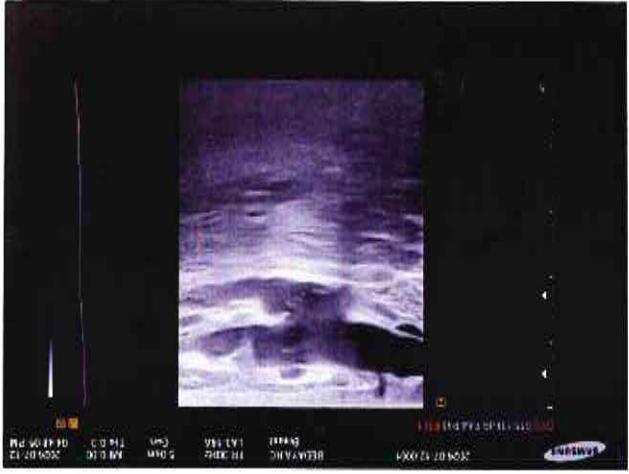

جمهورية مصر العربية
بطاقة تحليل الشخصية

ساميه
محمد محمد حنفى

أ. ش. اسماعيل من المعهد-بشتيل
مركز اوسيم - الجيزه

١٩٦٤/٠٥/١٩ ٢٦٤.٥١٩.١٠٠٦٨٣

IM4781851

Lab No.	4667783	Patient No.	4669538-0	*4669538-0*
Name	سالمه محمد	Request Date	01-09-2026	19:55
Age	60 Y	Sex	Female	Printing Date
Ref.By	Prof.Dr	بيرو لابي بيبي		01-09-2026 21:17

Coagulation Report

Test	Result	Unit	Ref.Range
Prothrombin Time	26.9*	Sec.	11.0 - 14.0
Patient time	11.7	Sec.	
Control time	43.49*	%	80.00 - 120.00
Concentration	2.30*		1.00 - 1.20
INR			

CA 2019 Advanced Clinical Exam

Score 3/20

Page 1 of 1

1. [Image]	2. [Image]	3. [Image]	4. [Image]	5. [Image]	6. [Image]	7. [Image]	8. [Image]	9. [Image]	10. [Image]
11. [Image]	12. [Image]	13. [Image]	14. [Image]	15. [Image]	16. [Image]	17. [Image]	18. [Image]	19. [Image]	20. [Image]
21. [Image]	22. [Image]	23. [Image]	24. [Image]	25. [Image]	26. [Image]	27. [Image]	28. [Image]	29. [Image]	30. [Image]
31. [Image]	32. [Image]	33. [Image]	34. [Image]	35. [Image]	36. [Image]	37. [Image]	38. [Image]	39. [Image]	40. [Image]
41. [Image]	42. [Image]	43. [Image]	44. [Image]	45. [Image]	46. [Image]	47. [Image]	48. [Image]	49. [Image]	50. [Image]
51. [Image]	52. [Image]	53. [Image]	54. [Image]	55. [Image]	56. [Image]	57. [Image]	58. [Image]	59. [Image]	60. [Image]
61. [Image]	62. [Image]	63. [Image]	64. [Image]	65. [Image]	66. [Image]	67. [Image]	68. [Image]	69. [Image]	70. [Image]
71. [Image]	72. [Image]	73. [Image]	74. [Image]	75. [Image]	76. [Image]	77. [Image]	78. [Image]	79. [Image]	80. [Image]
81. [Image]	82. [Image]	83. [Image]	84. [Image]	85. [Image]	86. [Image]	87. [Image]	88. [Image]	89. [Image]	90. [Image]
91. [Image]	92. [Image]	93. [Image]	94. [Image]	95. [Image]	96. [Image]	97. [Image]	98. [Image]	99. [Image]	100. [Image]

Question (mm):

2019 Advanced Clinical Exam

Score 3/20

Controller

PAHs



Patient's Name: ساميه محمد محمد حنفى

Age: 62 Yrs

Sex: F

Lab. No: 18/26

Referred by:

Clinical Diagnosis: LT. Axillary mass.

Nature of Specimen: Core biopsy .

Specimen Received at: 6/9/26

Report Issued at: 9/9/26

PATHOLOGY REPORT

Scanty yellowish tissue was received, totally processed.

Gross performed by: Dr. Youssef E Samuel .MD

DIAGNOSIS:

LT. AXILLARY MASS; CORE BIOPSY SPECIMEN:

- TINY BIOPSY SHOWED STRIP OF EPIDERMIS AND DERMIS
- WITH MILD INFLAMMATORY CHANGES.
- NO EVIDENCE OF NODAL TISSUE.

SIGNATURE

Dr. Youssef E .Samuel, MD

BE DAVA

Patient Name: Mrs.samia Mohamed Mohamed.

Referred from prof.Dr/ Mohamed Elsayed.

Date: Sunday, July 12, 2026

LEFT BREAST ULTRASOUND REPORT

Findings:

The left retroareolar region demonstrates a markedly dilated and tortuous duct measuring approximately 8 mm in maximum diameter, containing low-level internal debris echoes. No definite intraductal solid component or abnormal internal vascularity is identified.

- Multiple enlarged left axillary lymph nodes are noted, approximately 10 in number, the largest measuring 3.5×1.8 cm. Several lymph nodes appear conglomerated with lobulated outlines. The lymph nodes demonstrate diffuse cortical thickening (up to approximately 3 mm) and predominant peripheral vascularity on color Doppler with a high resistive index (RI ≈ 1.0). The fatty hila are preserved.

- No focal solid breast mass or suspicious fluid collection is identified within the examined left breast.

Impression:

- Marked left retroareolar duct ectasia with internal debris echoes, without a definite intraductal solid lesion. For left breast MRI correlation.
- Multiple morphologically abnormal left axillary lymph nodes, the largest measuring 3.5×1.8 cm, demonstrating cortical thickening, lobulated morphology, conglomeration, and peripheral vascularity. These findings are suspicious for pathological lymphadenopathy despite preservation of the fatty hila. • Ultrasound-guided core needle biopsy of the most suspicious left axillary lymph node is recommended.
- BI-RADS 4 - Suspicious abnormality.

*With my best regards,
Dr. Omar Magdy.*

د. وليد محمد - د. أسماء صلاح
ماجستير الكيمياء الحيوية - جامعة القاهرة



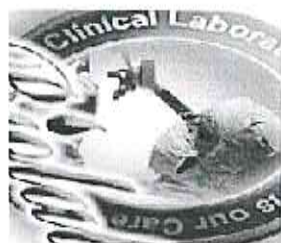

معامل
بيدو لابي
للتحاليل الطبية وأبحاث الدم والمناعة

Request date 05/07/2026 Name Name / الحاجة / sex Female
Print date 01/01/2009 Prof.Dr. / د / Age 62 Years 51308 445 0

Laboratory REPORT

Test name	Result	التحاليل السابقة بالمعمل	Ref. Range	Unit
FERRITIN	54.7		10 - 227	ng/ml
IRON	38		40 - 150	ug/dl
TIBC (TOTAL IRON BINDING CAPACITY)	452		254 - 450	ug/dl

Lab. medical director

01158366149 ت/

111 شارع المدينة المنورة - أمام كافيتريا الربيع

د. وليد محمد - د. أسماء صلاح
ماجستير الكيمياء الحيوية - جامعة القاهرة



معمل
بيولو لاب
للتحاليل الطبية وأبحاث الدم والمناعة

Request date 23/07/2026 Name
Print date 24/07/2026 Prof.Dr.

ساليه محمد محمد

/ السيدة

sex Female
Age 62Years

51485 220 0

Coagulation assay

Test name	Result	Reference range
Prothrombin time :		
Control time	13 sec	
Patient time	27 sec	-
Patient conc.	27.5* %	80 - 100
INR	3.1*	1 - 1.2
Ratio	2.1	

Comment

Lab. medical director

01158366149 ت/

111 شارع المدينة المنورة - أمام كافيتريا الربيع

د. وليد محمد - د. أسماء صلاح
ماجستير الكيمياء الحيوية - جامعة القاهرة



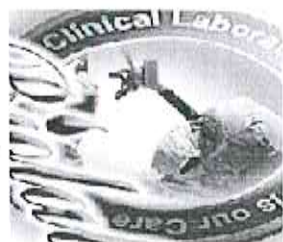

معمل
بيولو لاب
للتحاليل الطبية وأبحاث الدم والمناعة

Request date 23/07/2026 Name
Print date 24/07/2026 Prof.Dr.

ساليه محمد محمد

/ السيدة

sex Female
Age 62Y ears

51485 220

0

COMPLETE BLOOD COUNT

Result	Unit	Reference Range
White cells count	$\times 10^9 / L$	4 - 11
Red cells count	$\times 10^{12} / L$	3.8 - 5.2
Haemoglobin %	g/dL	12 - 16
Haematocrit (PCV)	%	36 - 46
MCV	femtolitres	80 - 97
MCH	Pg / dL	27 - 32
MCHC	%	30 - 35
Platelets count	$\times 10^9 / L$	150 - 450
RDW	%	10 - 15

Differential WBCs Count

Result %	Ref. Values	Absolute Result	Absolute Reference
Basophils	0 - 2 %	0	0 - 0.15
Eosinophils	1 - 4 %	0.138	0.04 - 0.4
Staff	0 - 6 %	0.138	0 - 0.48
Segmented	37 - 75 %	3.933	2 - 7.2
Lymphocytes	20 - 45 %	2.346	1.5 - 3.5
Monocytes	2 - 10 %	0.345	0.2 - 0.8

Blasts	0 %	0	$\times 10^9 / L$	0
Promyelocyte	0 %	0	$\times 10^9 / L$	0
Myelocyte	0 %	0	$\times 10^9 / L$	0
Jeuvenile	0 %	0	$\times 10^9 / L$	0

RBCs show Moderate microcytic hypochromic anaemia

Lab. medical director

01158366149 / ت

111 شارع المدينة المنورة - أمام كافيتريا الربيع





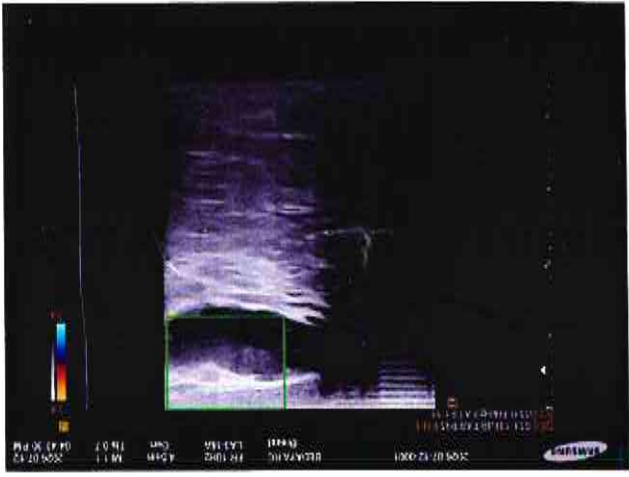

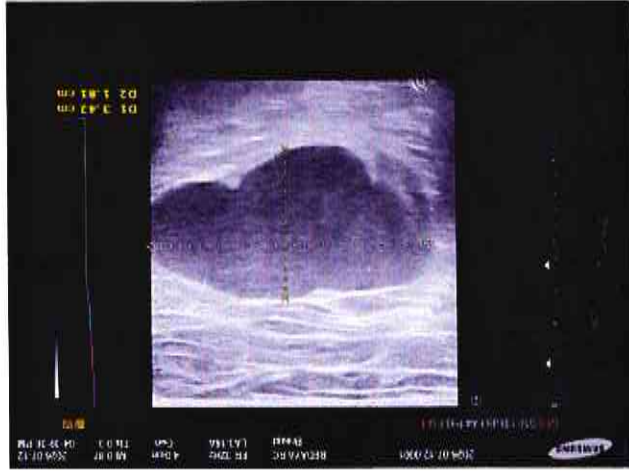

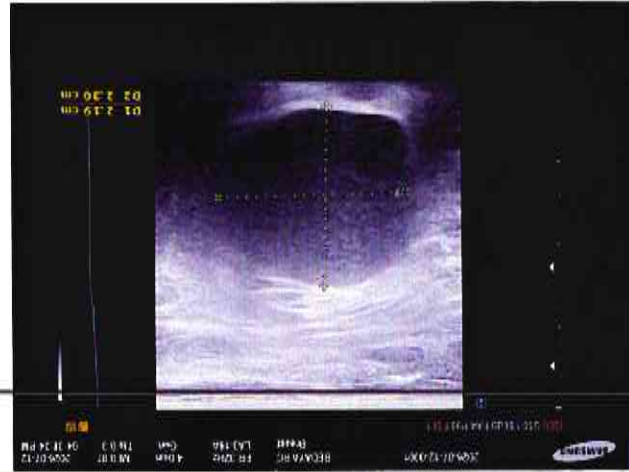

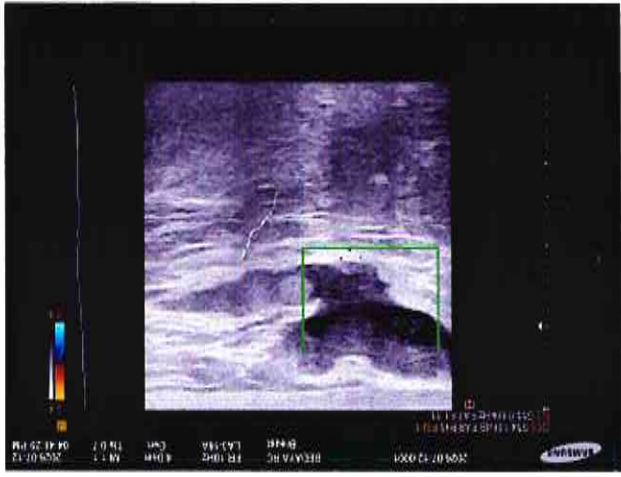

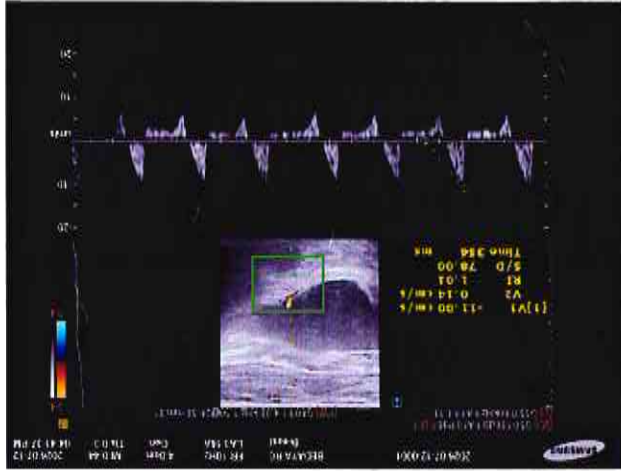

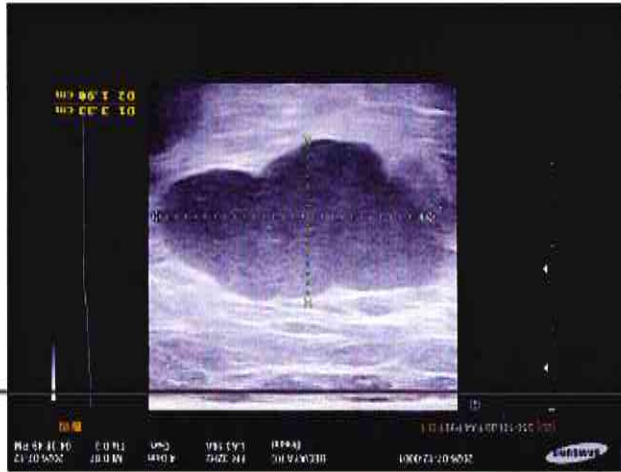

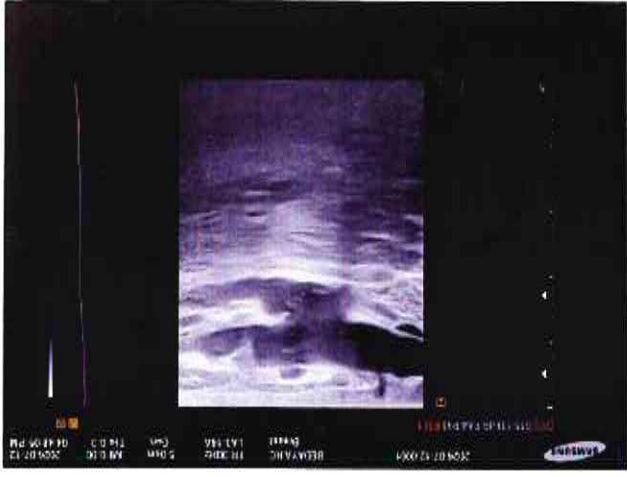

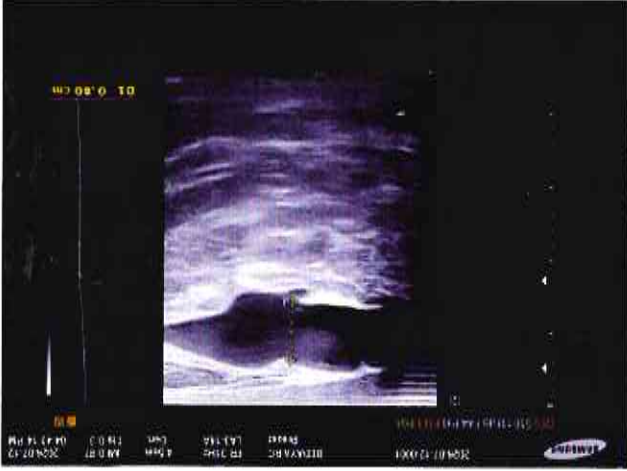

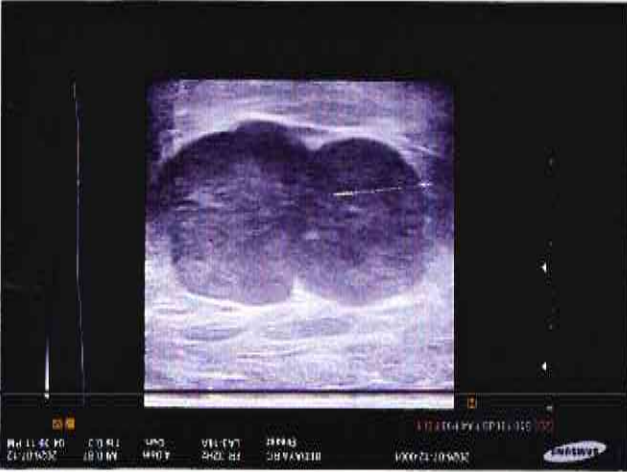

جمهورية مصر العربية
بطاقة تحقيق الشخصية

ساميه
محمد محمد حنفى

٤ ش اسماعيل من المعهد-بشتيل
مركز اوسيم - الجيزه

١٩٦٤/٠٥/١٩ ٢٦٤.٥١٩.١٠٠٦٨٣

IM4781851