



جوستاف روسي انترناشيونال - مصر (EPE) * طلب علاج أول مرة / متكرر

إسم المريض ربيعاً : مني موسي ابراهيم ابراهيم

العنوان : العمرانيه

الحي / المدينة : العمرانيه

المحافظة : الجيزه

تاريخ تسجيل الإستماره : 27-09-2026

رقم البطاقة : 25701132101445 رقم التليفون : 01023135005

العمر (تاريخ الميلاد) : 13-01-1957 المهنة : ربه منزل

الإقرار

أقر انا الموقع أدناه انني لا اتمتع باي نظام علاج مثل :- التأمين الصحي-القوات المسلحه-الشرطة-الهيئات-المؤسسات او اي نظام يتعارض مع نظام العلاج علي نفقة الدولة- وسوف اتحمل كافة نفقات العلاج في حالة ثبوت غير ذلك

الإخصائي الاجتماعي (.....) التوقيع: (.....)

المقرر بما فيه (.....) التوقيع: (.....)

التشخيص الإكلينيكي : سرطان بالثدي (مبادرة)

نتائج الأبحاث : (مرفق)

التشخيص النهائي : سرطان بالثدي (مبادرة)

خطة العلاج : أبحاث أورام ماموجرام وسونار علي الثديين [10888] قسم العلاج : الاورام

التعليق على التشخيص :

تقرير اللجنة الثلاثية المتخصصة

الاسم : د/محمد كيلاني الوظيفة : التوقيع :
الاسم : د/ندى حسن الوظيفة : التوقيع :
الاسم : د/نرمين رمضان الوظيفة : التوقيع :

أطلعت اللجنة علي لائحة العلاج الخاصة بالمجالس وتلتزم جهة العلاج بلائحة المجالس الطبية. كما تقرر اللجنة بان البيانات المدونة في هذا النموذج صحيحة.

تعتمد صحة البيانات المرفقة رئيس اللجنة ومدير المستشفى.

تعهد المستشفى أن لا يتم تنفيذ القرار إلا بعد مراجعة الملف الطبي للمريض وإعادة مناظرة المريض بالمستشفى قبل الصرف.

أعضاء اللجنة

..... /د. /..... /د. /..... /د. /..... /د.

قرار اللجنة

التشخيص النهائي :
خطة العلاج :
المستشفى : قسم :
جهة العلاج : نفقات :
ملاحظات :

ختم
شعار الجمهورية

مدير عام
مديرية الشؤون الصحية

رئيس
المجلس الطبي المتخصص

--

Name: منى موسى ابراهيم ابراهيم National ID: 25701f32101445	

---	---

تقرير طبي

السيد
تحية طبية وبعد,,

إيماء للطلب المقدم من	بشأن تقرير طبي للمريض
بقسم:	رقم طبي:

نتشرف بان نوضح فيما يلي تقريرنا عن حالته
--

تاريخ وساعة الدخول : -- --:-- yyyy-mm-dd	تاريخ وساعة الخروج : PM 01:17 05-07-2026
---	---

وبعد الكشف والفحوصات والمتابعة وجد انه
--

المریضة تعاني من ورم غير حمید بالثدى و تحتاج الى Bilateral mammogram and breast ultrasound
--

التاريخ : 05-07-2026	الوقت : -- --:--
	الطبيب المعالج : د/شيماء لاشين

٢٠٢٢/١١ ٢٥٧٠١١٣٢١٠١٤٤٥
 بون عل
 انش
 مسلمة
 مخرجة
 عظم محمد منصور
 المنطقة سارية حتى ٢٠٢٩/١١/٢٣


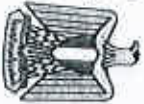

جمهورية دولة فلسطين
 سلطة على الشخصية
 منى
 موسى ابن ابراهيم البراهيم
 ١٧ ش زكي سعيد - القدس الغربية
 العمرانية - الجيزة




٢٥٧٠١١٣٢١٠١٤٤٥

JQ8829958

63/09036

15 12 22



Age	63	MRN	63/09036
Menopausal status	postmenopausal	ID	63/09036
NRS SCORE		Phone	91.1111111111
BMI		Marital status	Married
Co morbidity		Family history	
		REASON OF MDT	

Clinical Data

Bx:	FDC GT			
ER:	7/8	PR:	6/8	HER 2:
				6/8
Sonography:	Diagnosis: Rb br ca, RMRM			
	No residual tumor tissue			
Mets Workup:	Free nipple & areola			
	Free deep margin, free Lw			
	Pathologic complete response			
Recommendations:	Pl recs GTCHP			



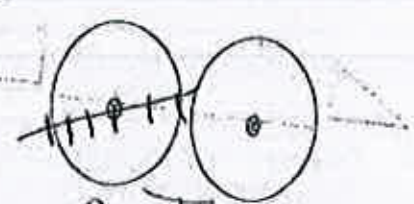

Rt CT, N, M0
TNM

Co (21)

YPTO, YPN.

→ RT MRM → Pathological complete Response

MDT OUTCOME & PLAN

- ① Adjuvant herceptin peltax X 11 cycles.
- ② PORT
- ③ Adjuvant AI X 5 years

MEDICAL ONCOLOGY	SURGERY	SIGNATURE			Nutrition	Psychiatric
		RADIOLOGY	PATHOLOGY			

Name: منى موسى ابراهيم		

MR. : 1556		
Detailed Medical Report		
		السيد
تحتية طبية وبعد,,		
	بشأن تقرير طبي للمريض	إيماء للطلب المقدم من
	رقم طبي:	بقسم:
ننشرف بأن نوضح فيما يلي تقريراً عن حالته		
	تاريخ وساعة الخروج :	تاريخ وساعة الدخول :
وبعد الكشف والفحوصات والمتابعة وجد انه The patient was diagnosed with post-menopausal right breast cancer, clinical stage cT4bN1. Neoadjuvant chemotherapy with the TCHP regimen was administered, followed by radiation therapy, modified radical mastectomy, and lymph-node dissection, resulting in a pathological complete response (ypT0N0). Post-operative treatment included portal radiation therapy and a one-year course of Phesgo, which was completed in September 2023. The patient is currently on adjuvant letrozole (Femara) with supplemental therapy, and pharmacy has provided medication for an additional two months. Breast ultrasound, laboratory studies, and a pelvic ultrasound have been requested for further evaluation. The current plan is to continue the prescribed endocrine therapy and to obtain the ordered imaging and laboratory assessments.		
تحريرا في ,		
	التاريخ :	19-09-2026
	الوقت :	
	الطبيب المعالج :	Rana Essam
يعتمد ,		

PATIENT NAME: MONA MOSA IBRAHIM IBRAHIM	PATIENT ID #: 2022190033
GENDER: Female	ORDER #: 1026524,1626525
AGE: 65 y	DATE OF SERVICE: 24-May-2022 02:26 PM

Report: all studies

POST CONTRAST MULTI-SLICE CT SCAN OF THE CHEST, ABDOMEN AND PELVIS

1- CHEST

- Right breast Irregular spiculated mass lesion measuring 24 X 22 mm.
- Enlarged right axillary level I and II lymph nodes the largest measures 29 X 17 mm.
- No sizable pulmonary nodules.
- Sub-centimetric right para-tracheal lymph node.
- No evidence of pleural effusion, pleural thickening or masses seen.
- Normal cardiac size and shape with no gross abnormality of the cardiac chambers. No pericardial effusion detected.
- Normal CT appearance of the thoracic aorta and the great vessels.
- Small hiatus hernia.

2- ABDOMEN AND PELVIS

- The liver is average in size with homogenous low CT texture. No focal lesions or contour irregularities.
- Patent homogeneously enhancing portal vein and its main branches as well as its main tributaries.
- No Intra-hepatic or extra-hepatic biliary radicles dilatation.
- Normal size & parenchymal texture of the spleen with no focal lesions seen.
- Normal size, parenchymal thickness & density of both kidneys with no stones or back-pressure changes.
- Normal appearance of the pancreas, aorta, I.V.C and both suprarenal glands.
- Smooth filling of the urinary bladder with no filling defects or diverticular outpouching.
- Normal appearance of the other pelvic organs.
- No abdominal or pelvic masses or collections.

3- THE SCANNED SKELETON:

- Diffuse osteopenia.
- Dorsolumbar spondylosis.

- Bilateral scavo-iliac degenerative changes.
- No vertebral structural collapse or extra-osseous soft tissue component.

Opinion:

- *Right breast mass with pathological ipsilateral axillary lymph nodes.*
- *No CT evidence of pulmonary, hepatic or osseous metastatic deposits.*

Reported By,

Dr. Mohamed Mohsen, MSc
Dr. Amr Farouk, MD

25-May-2022 10:26 AM

Patient Name : الأرنؤة / ملى موسى ابراهيم ابراهيم
Patient No. : 25701132101445
Path No. : 2603/22
Sex : Female
Age : 65 Y
Referring Doc :

Request No. : 13002596
Request Date : 29/11/2022
Verification Date : 05/12/2022
Financial Category : نفقة الدولة - اورام دار السلام
Department : Out Patient
Registered by : marwa mohamed youss

Pathology Report

Clinical Date:
Right breast cancer post NAOT

Nature of the specimen:

Rt MRM

Gross Examination:

- Procedure: Rt MRM specimen measured 24x19x6 cm , With covering skin ellipse measured 21x14 cm .
- Tumor extent : An ill defined greyish white tumour bed site measured 7x4 cm
- Skin involvement: Nipple and areola were unremarkable grossly.
- Distance from margins: Away from skin 1 cm , Away from deep margin 2 cm .
- Lymph nodes number and size: A fibrofatty tissue piece measured 11x8 cm enclosing 21 LNs up to 2x1 cm.

Microscopic examination:

- Histological type: No residual of tumour tissue detected .
- Ductal carcinoma in situ : No
- Skin involvement: Free nipple and areola
- Lymph node involvement: Free LNs (0/21)
- Resection Margins: Free deep margin
- Histologic response to therapy: Pathologic complete response

Diagnosis:

Right breast cancer : Rt MRM

- No residual of tumour tissue detected .
- Free nipple and areola
- Free deep margin
- Free LNs (0/21)
- Pathologic complete response

Verified by:
dr. esraa magdy

Printing Date : 30/12/2022 10:50:12

Page 1 of 2

Printing By : marwa mohamed youss

Patient Name : الأستقاء / منى موسى إبراهيم
Patient No. : 25701132101445
Path No. : 2603/22
Sex : Female
Age : 65 Y
Referring Doc :

Request No. : 13002596
Request Date : 29/11/2022
Verification Date : 05/12/2022
Financial Category : نفقة الدولة - اورام دار السلام
Department : Out Patient
Registered by : .marwa mohamed youss

Pathology Report

• Stage : ypT0 , ypN0

Prof.Dr.Manal Elmahdy
Dr.Israa Elgendy

Verified by :
dr.eesaa magdy

Printing Date : 13/12/2022 10:50:12

Page 2 of 2

Printing By : .marwa mohamed youss