

--

Name: فوزيه مصطفى محمود احمد National ID: 27110200100907	

---	---

تقرير طبي

السيد
تحية طبية وبعد,,

إيماء للطلب المقدم من	بشأن تقرير طبي للمريض
بقسم:	رقم طبي:

نتشرف بان نوضح فيما يلي تقريرنا عن حالته
--

تاريخ وساعة الدخول : -- --:-- yyyy-mm-dd	تاريخ وساعة الخروج : PM 01:17 05-07-2026
---	---

وبعد الكشف والفحوصات والمتابعة وجد انه
--

المریضة تعاني من ورم غير حميد بالثدي و تحتاج الي Further investigations and imaging

التاريخ : 05-07-2026	الوقت : -- --:--
	الطبيب المعالج : د/شيماء لاشين



جمهورية مصر العربية
وزارة الداخلية

فوزيه

مصطفى محمود احمد

ش عمربن الخطاب-مدينه النور

الزاويه الحمراء - القاهره



٢٧١١٠٢٠٠١٠٠٩٠٧

JK5942717

م م
مامو جرام



٢٠٢٢/٠٦ ٢٧١١٠٢٠٠١٠٠٩٠٧

بدون عمل



متزوجة مسلمة أنثى

محمود ابراهيم عبدالسلام ابراهيم

البطاقة سارية حتى ٢٠٢٩/٠٦/١٢



HEALTH INSURANCE ORGANIZATION
CENTER DEPARTMENT OF
INFORMATION AND DECISION SUPPORT



الهيئة العامة للتأمين الصحي
الإدارة المركزية لتكنولوجيا المعلومات
ودعم القرار

جبهة الاصدار: فرع القاهرة

تاريخ الاصدار: 2022-12-18

الى من يهمه الامر

الهيئة العامة للتأمين الصحي تعمل من خلال قوانين منظمة للانتفاع الخاضعين لقانون التأمين
الاجتماعي رقم 79 لسنة 1975 المعدل بالقانون 25 لسنة 1977 "القوى العاملة والمعاشات
والارامل" وكذلك قانون 99 لسنة 1992 الخاص بطلاب المدارس وقانون رقم 86 لسنة
2012 "الاطفال دون السن المدرسي" وقانون رقم 23 لسنة 2012 الخاص بالمرأة المعيلة .
وطبقا لقاعدة البيانات المرسلة من التأمينات الاجتماعية
وطبقا لقاعدة البيانات المرسلة من الضمان الاجتماعي
والبحث تبين ان

المفيد (5) فوزيه مصطفى محمود بطاقة رقم 27110200100907
وطبقا الى خطاب من التأمينات الاجتماعية يفيد عدم الانتفاع
باعتبار من الفئات غير المنتفحة بالتأمين الصحي
وشكرا

تاريخ الطباعة: 2022-12-18

الموظف المختص

غاده على

ع

من: افادة مركز نظم المعلومات
يعتمد،،،،،



سجل 260580

يعتبر هذا الخطاب ساري لمدة شهر من تاريخ الاصدار

الإدارة المركزية لتكنولوجيا المعلومات و دعم القرار

Name: فوزيه مصطفى محمود احمد		

MR. : 3839		
Detailed Medical Report		
		السيد
تحتية طبية وبعد,,		
	بشأن تقرير طبي للمريض	إيماء للطلب المقدم من
	رقم طبي:	بقسم:
ننشرف بأن نوضح فيما يلي تقريراً عن حالته		
	تاريخ وساعة الخروج :	تاريخ وساعة الدخول :
وبعد الكشف والفحوصات والمتابعة وجد انه The patient is a 54-year-old female who underwent a left mastectomy for HER2-enriched invasive ductal carcinoma (IDC) with extensive ductal carcinoma in situ (DCIS). Pathology reported pT1a, N0 disease. She received adjuvant chemotherapy consisting of 12 weeks of paclitaxel (Taxol) plus trastuzumab (Herceptin) for a total of 17 cycles, and is currently on follow-up. A recent bone scan performed on 20/04/26 was negative for metastatic disease, and the patient reports no new symptoms. The patient is currently on routine surveillance with annual follow-up visits. She reports bony aches, prompting a bone scan that was negative for metastatic disease. She is compliant with her follow-up schedule and has no new complaints at this time. The patient has completed 17 cycles of taxol plus herceptin.		
تحريرا في ,		
	الوقت :	التاريخ : 20-09-2026
	Reham Ahmed Fathy Ibrahim	
الطبيب المعالج :		
يعتمد ,		

Patient Name : الأستاذ / فوزيه مصطفى محمود احمد :	Request No. : 13005229
Patient No. : 27110200100907	Request Date : 01/11/2022
Path No. : SR-837/22	Verification Date : 16/11/2022
Sex : Female	Financial Category : نفقة الدولة - وزارة الصحة
Age : 51 Y	Department : Out Patient
Referring Doc :	Registered by : marwa mohamed you

Pathology Report

Clinical data: Left breast mass

Nature of Specimen : Left simple mastectomy & sentinel lymph node biopsy.

Gross:

15 blocks & three slides labeled by name.

Microscopic:

Examination of the slides received and slides prepared from the blocks received revealed breast tissue showing florid DCIS (solid & papillary) pattern, Foci of microcalcification. Free nipple & areola. Free lymph nodes (0/7).

ER: No nuclear reaction of tumor cells (Allred score 0/8)

PR: No nuclear reaction of tumor cells (Allred score 0/8)

Her-2: strong complete membrane reaction in >10% of tumor cells (score 3+)

Diagnosis:

Left breast mass, Left simple mastectomy & SLN;

Invasive duct carcinoma with extensive DCIS (High & intermediate grade)

Free Nipple & areola.

Free Lymph nodes (0/7).

Stage: pT1a pN0.

ER : Negative (0/8)

PR : Negative (0/8)

HER2 : Positive (score 3+)

Prof. Gamal Abdelaty

Dr. Marwa Mahmoud

Verified by :

Dr. Marwa mahmoud





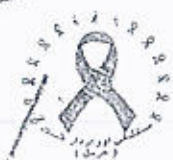

مبادرة رئيس الجمهورية
لحماية صحة المرأة المصرية

MDT FORM

22/ 11 /2022

Name	فوزية محمد محمد	MRN	C 111105
Age	51Y	ID	
Menopausal status		Phone	010-1988
NRS SCORE		Marital status	Single
BMI		Family history	
CO morbidity	HTN	REASON OF MDT	

Clinical Data

BX: IDC

R

ER: 0/8 PR: 0/8 HER 2: +ve K167:

Sonomammography:

Mets Workup: patient operated Lt simple mastectomy + SAMB outside out Hospital in 4/9/2022

TNM

Recommendations: slide Revision revealed IDC With Extensive DCIS

pT1a pNo ER: 0/8 PR: 0/8 Her2: +ve

* Bone Scan: No lytic lesion

MDT OUTCOME & PLAN

for Taxol X12 week
Herceptin 17 cycles

SIGNATURE

MEDICAL ONCOLOGY	SURGERY	RADIOLOGY	PATHOLOGY	Nutrition	Other
11/12/2022		11-12-22			

NASSER INSTITUTE
ONCOLOGY CENTER



NUCLEAR MEDICINE UNIT

Patient Name: Fawzia Moustafa Mahmoud

Date: 8/4/2023

^{99m}Tc -MDP BONE SCAN

Desired information : skeletal surveying to detect multiple lesions.

Technique: Anterior and posterior whole body scan performed 2 hours after I.V administration of 20 mCi ^{99m}Tc -MDP.

Report:.

- No definite evidence of hot or cold spots that would account for metastatic bone lesions.
- Degenertaive changes are noted in the dorso-lumbar vertebrae.
- Arthritic changes at knees, sterno-clavicular joints and shoulders
- Post traumatic changes at left tibial bone.
- Both kidneys are normally seen.

Conclusion:

No definite evidence of metastatic osseous deposits.

Thanks for reference

Nuclear Medicine Unit

Dr. Huda Fathy , MD