



جوستاف روسي انترناشيونال - مصر (EPE) * طلب علاج أول مرة / متردد

إسم المريض رابعياً : وجيهه سليم سابق ندا
المحافظة : القاهرة
الحى / المدينة : حلوان
رقم البطاقة : 27203021401846 رقم التليفون : 01100247268
العنوان : حلوان
العمر (تاريخ الميلاد) : 02-03-1972 المهنة : ربه منزل
تاريخ تسجيل الإستمارة : 27-09-2026

الإقرار

أقر انا الموقع أدناه انني لا اتمتع باي نظام علاج مثل :-التأمين الصحي-القوات المسلحة-الشرطة-الهيئات-المؤسسات او اي نظام يتعارض مع نظام العلاج علي نفقة الدولة- وسوف اتحمل كافة نفقات العلاج في حالة ثبوت غير ذلك
الإخصائي الاجتماعي
التوقيع: (-----)
المقرر بما فيه
التوقيع: (-----)

التشخيص الإكلينيكي : سرطان بالثدي (مبادرة)

نتائج الأبحاث : (مرفق)

التشخيص النهائي : سرطان بالثدي (مبادرة)

خطة العلاج : أبحاث أورام مزيد من الابحاث و الاشعات [7954] قسم العلاج : الاورام

التعليق على التشخيص : -----

تقرير اللجنة الثلاثية المتخصصة

الاسم: د/محمد كيلاني
الاسم: د/ندى حسن
الاسم: د/نرمين رمضان
الوظيفة: -----
الوظيفة: -----
الوظيفة: -----
التوقيع: -----
التوقيع: -----
التوقيع: -----
أطلعت اللجنة علي لائحة العلاج الخاصة بالمجالس وتلتزم جهة العلاج بلائحة المجالس الطبية. كما تقرر اللجنة بان البيانات المدونة فى هذا النموذج صحيحة.
تعتمد صحة البيانات المرفقة
رئيس اللجنة ومدير
المستشفى.

تتعهد المستشفى أن لا يتم تنفيذ القرار إلا بعد مراجعة الملف الطبي للمريض وإعادة مناظرة المريض بالمستشفى قبل الصرف.

أعضاء اللجنة

د. / ----- د. / ----- د. / -----

قرار اللجنة

التشخيص النهائي : -----
خطة العلاج : -----
المستشفى : -----
قسم : -----
جهة العلاج : -----
نفقات : -----
ملاحظات : -----

ختم
شعار الجمهورية

مدير عام
مديرية الشؤون الصحية

رئيس
المجلس الطبي المتخصص

--

Name: وجيهه سليم سابق ندا National ID: 27203021401846	

--	---

تقرير طبي

السيد
تحية طبية وبعد,,

إيماء للطلب المقدم من	بشأن تقرير طبي للمريض
بقسم:	رقم طبي:

نتشرف بأن نوضح فيما يلي تقريراً عن حالته
--

تاريخ وساعة الدخول : -- --:-- yyyy-mm-dd	تاريخ وساعة الخروج : PM 01:17 05-07-2026
---	---

وبعد الكشف والفحوصات والمتابعة وجد أنه
--

المریضة تعاني من ورم غير حميد بالثدي و تحتاج الي Further investigations and imaging

التاريخ : 05-07-2026	الوقت : -- --:--
	الطبيب المعالج : د/شيماء لاشين



DMG
 محمد - ع
 محمد - ع





Presidential Program for Women's Health
Ministry of Health and Population

البرنامج الرئاسي لصحة المرأة
وزارة الصحة والسكان



A-Patient ID:

1- Name: وجيهه سليم مابق ندى

Sex:

MDT form

3- Medical number:

Female

83117950

Old Med:

85/2023

2-ID number: 27203021401846

Patient Age: 51 Y



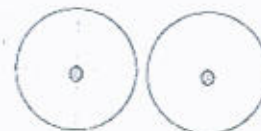

Family history:

-VE

Phone

0110247268

BMI

01126881359

GROUP

A

REASON OF MDT POST OPERATIVE

Date of MDT 03/15/2023

No more:

FREE

Menopausal status

POSTMENOPAUSAL

Clinical data

Breast lump:

Mets Workup:

CTCAP1/23-->FREE

BX:

IDC

ER:

8/8

PR:

8/8

Her 2 Neu:

-VE

SISH:

Ki67:

T

N

M

Sonoma: imaging

12/20-->RT BREAST MASS 31X23 WITH NIPPLE RETRACTION ,,TARGET AXILLARY
U/S PENDING

PATIENT HISTORY

POST MRM: FREE MARGINS

POSITIVE METASTATIC DEPOSIT IN ONE LN--1/9

STAGE T2, PN1

MDT OUTCOME & PLAN

For: CTH, Acx3 ---> Taxoterex3)

PORT to Rt. chest wall & para clav. LN.

Endocrinal TTT for 5 yrs (consider switch).

SIGNATURE

MEDICAL ONCOLOGY

أ.د. شيماء لاتبين

RADIOLOGY

SURGERY

أ.د. محمود عبدالمعتم

PATHOLOGY

Psychiatric

Nutrition

Name: وجيهه سليم سابق ندى		

MR. : 2937		
Detailed Medical Report		
		السيد
تحتية طبية وبعد,,		
	بشأن تقرير طبي للمريض	إيماء للطلب المقدم من
	رقم طبي:	بقسم:
ننشرف بأن نوضح فيما يلي تقريراً عن حالته		
	تاريخ وساعة الخروج :	تاريخ وساعة الدخول :
وبعد الكشف والفحوصات والمتابعة وجد انه The patient underwent an upfront right modified radical mastectomy (Rt MRM) with pathology reported as pT2 pN1; estrogen receptor (ER) and progesterone receptor (PR) were both strongly positive (8/8), and HER2 was negative (0). Adjuvant chemotherapy was administered, followed by placement of a port and subsequent radiation therapy (PORT). The patient has been receiving tamoxifen since September 2023, documented as a three-month course to date. Tamoxifen therapy has been continued for three months, and the treating team is considering transitioning the patient to letrozole (Femara) combined with zoledronic acid (Zometa) for a planned six-month duration.		
تحريرا في ,		
	التاريخ :	19-09-2026
	الوقت :	
	Reham Ahmed Fathy Ibrahim	الطبيب المعالج :
يعتمد ,		

Patient Name: Wagiha Selim Sabek Nada	Date : 14/01/2023
Exam : C.T. ABDOMEN & PELVIS WITH CONTRAST	Age : 51 Year(s)
Medical ID:	

POST CONTRAST MULTI-SLICE CT SCAN OF THE CHEST, ABDOMEN, AND PELVIS: -

Findings:

I Chest:-

- Right breast soft tissue mass is seen measuring about 2.6 x 3.3 cm reaching the nipple and skin.
- No sizable pulmonary nodules, masses, areas of consolidation or cavitary lesions.
- No hilar or mediastinal lymph nodes.
- No evidence of pleural effusion, pleural thickening or masses seen.
- Normal cardiac size and shape. No pericardial effusion detected.
- Normal CT appearance of the thoracic aorta and the great vessels.

II Abdomen & pelvis:

- The liver is of average size with homogenous CT texture. No focal lesions or contour irregularities.
- Patent homogeneously enhancing portal vein and its main branches as well as its main tributaries.
- No intra-hepatic or extra-hepatic biliary radicles dilatation.
- Normal size & parenchymal texture of the spleen with no focal lesions seen.
- Normal size, parenchymal thickness & density of both kidneys with no stones or back-pressure changes.
- Normal appearance of the pancreas, aorta, I.V.C and both suprarenals.
- Smooth filling of the urinary bladder with no filling defects or diverticular outpouching.
- Normal appearance of the other pelvic organs.
- No abdominal or pelvic collections.
- Left labial partholine cyst

Patient Name: الأستاذة / وجيهه سليم سابق ندا
Patient No.: 27203021401846
Ref No.: 3740/22
Sex: Female
Age: 50 Y
Referring Doctor:

Request No.: 13005804
Request Date: 12/12/2022
Verification Date: 24/12/2022
Financial Category: اورام دار السلام - نفقة الدولة
Department: Out Patient

Registered by: .marwa mohamed yousse

IMMUNOHISTOCHEMISTRY REPORT

Dr.Marwa Mahmoud

Dr.Esraa Magdy

Verified by :
Dr.Esraa magdy

Printed By : 07/01/2023 09:58:03

Page 2 of 2

Printed By : .marwa mohamed yousse

Patient Name	: الأستاذة / وجيهه سليم سابق ندا	Request No.	: 13005804
Patient No.	: 27203021401846	Request Date	: 12/12/2022
h No.	: 3740/22	Verification Date	: 24/12/2022
x	: Female	Financial Category	: اورام دار السلام - نفقة الدولة
e	: 50 Y	Department	: Out Patient
Referring Doctor	:	IHC No.	:
		Registered by	: marwa mohamed yousse

IMMUNOHISTOCHEMISTRY REPORT

clinical Data:
ht breast mass lesion
type of the specimen:
cut biopsy collected 12-12-2022 (1:46PM)
gross Examination:
ir grayish white and brownish tissue cores up to 2 cm . Totally submitted .
sections prepared from paraffin block for immune- staining using Bench Mark ULTRA system for ER,
HER2, ER clone (1E2), PR clone (SP1), HER-2 clone (4B5), & Ki67 clone (30-9)

grosscopic examination:
histological type: Invasive duct carcinoma
grade (differentiation+ nuclear pleomorphism + mitosis): G II(3+2+1)
IHC:
Strong nuclear reaction in 80% of tumor cells (Allred score 8/8)
Strong nuclear reaction in 80% of tumor cells (Allred score 8/8)
-2: No membrane reaction in tumor cells (score 0)
Ki67: 30 % nuclear reaction in tumor cells

Diagnosis:
ht breast mass lesion , Tru cut biopsy:
invasive duct carcinoma grade II
ER: Positive (8/8)
PR: Positive (8/8)
HER2: Negative (score 0)
Ki67: 30 % nuclear reaction in tumor cells

Prof.Dr.Gamal Abdelatty

Verified by :
dr. mara magdy

Page Date 07/01/2023 09:58:03

Page 1 of 2

Printed By : marwa mohamed yousse

Name: Mrs. Wagha Selim

Date: 2026-09-17

Left Digital soft tissue mammography with high resolution sonography revealed:

Clinical summary: Status post right MRM & ALAND, routine follow up.

Findings:

Left breast.

- Scattered fibro-glandular densities. (ACR b)
- No speculations, masses, asymmetry, distortion or suspicious microcalcifications.
- **Ultrasound** demonstrated no solid or cystic lesions.
- Normal skin/nipple/areola complex.
- Non-specific axillary LNs.

Right mastectomy bed.

- Clear mastectomy bed with no masses or fluid collections.
- Clear right axilla. No pathological supra or infra-clavicular lymph nodes.

Conclusion:-

Left breast (BIRADS 1): normal study.

Clear right mastectomy bed and axilla.

Recommendation:-

For annual follow up.

Best Regards,
DR. Amal Hegazi, M.Sc.

BIRADS classification of breast lesions according to the American College of Radiology used for breast assessment combined with recommendations:

<u>Category & recommendations</u>	<u>Suspected Cancer Risk</u>
BIRADS 0: Non-informative study.	
BIRADS 1: Normal study, routine screening	0 %
BIRADS 2: Benign findings, routine screening	0 %
BIRADS 3: Probably benign, for close follow up.	2 %
BIRADS 4: Probably malignant, for biopsy.	50 %
A: mild suspicion.	
B: moderate suspicion.	
C: high suspicion.	
BIRADS 5: Malignant, for biopsy.	98-100%
BIRADS 6: Pathologically proven malignant	