



جوستاف روسي انترناشيونال - مصر (EPE) * طلب علاج أول مرة / متردد

إسم المريض ربيعاً : سماح فوزي علي رضوان
المحافظة : القاهرة
الحى / المدينة : المطرية
رقم البطاقة : 28506150103327 رقم التليفون : 01142173713
العمر (تاريخ الميلاد) : 15-06-1985 المهنة : ربه منزل
العنوان : -----
تاريخ تسجيل الإستمارة : 27-09-2026

الإقرار

أقر انا الموقع أدناه انني لا اتمتع باي نظام علاج مثل :-التأمين الصحي-القوات المسلحة-الشرطة-الهيئات-المؤسسات او اي نظام يتعارض مع نظام العلاج علي نفقة الدولة- وسوف اتحمل كافة نفقات العلاج في حالة ثبوت غير ذلك
الإخصائي الاجتماعي
التوقيع: (-----)
المقرر بما فيه
التوقيع: (-----)

التشخيص الإكلينيكي : سرطان بالثدي (مبادرة)

نتائج الأبحاث : (مرفق)

التشخيص النهائي : سرطان بالثدي (مبادرة)

خطة العلاج : أبحاث أورام مزيد من الابحاث و الاشعات [7954] قسم العلاج : الاورام

التعليق على التشخيص : -----

تقرير اللجنة الثلاثية المتخصصة

الاسم: د/محمد كيلاني
الاسم: د/ندى حسن
الاسم: د/نرمين رمضان
الوظيفة: -----
الوظيفة: -----
الوظيفة: -----
التوقيع: -----
التوقيع: -----
التوقيع: -----
أطلعت اللجنة علي لائحة العلاج الخاصة بالمجالس وتلتزم جهة العلاج بلائحة المجالس الطبية. كما تقرر اللجنة بان البيانات المدونة فى هذا النموذج صحيحة.
تعتمد صحة البيانات المرفقة
رئيس اللجنة ومدير
المستشفى.

تعهد المستشفى أن لا يتم تنفيذ القرار إلا بعد مراجعة الملف الطبي للمريض وإعادة مناظرة المريض بالمستشفى قبل الصرف.

أعضاء اللجنة

د. / ----- د. / ----- د. / -----

قرار اللجنة

التشخيص النهائي : -----
خطة العلاج : -----
المستشفى : -----
قسم : -----
جهة العلاج : -----
نفقات : -----
ملاحظات : -----

ختم
شعار الجمهورية

مدير عام
مديرية الشؤون الصحية

رئيس
المجلس الطبي المتخصص

--

Name: سماح فوزي علي رضوان National ID: 28506150103327	

--	---

تقرير طبي

السيد
تحية طبية وبعد,,

إيماء للطلب المقدم من	بشأن تقرير طبي للمريض
بقسم:	رقم طبي:

نتشرف بأن نوضح فيما يلي تقريراً عن حالته
--

تاريخ وساعة الدخول : -- --:-- yyyy-mm-dd	تاريخ وساعة الخروج : PM 01:17 05-07-2026
---	---

وبعد الكشف والفحوصات والمتابعة وجد أنه
--

المریضة تعاني من ورم غير حميد بالثدي و تحتاج الي Further investigations and imaging

التاريخ : 05-07-2026	الوقت : -- --:--
	الطبيب المعالج : د/شيماء لاشين

جمهورية مصر العربية
بطاقة تحقيق الشخصية



سماح
فوزى على رضوان
اش ينر مريم - ش البلم
المطرية - القاهرة

١٩٨٥/٠٦/١٥ ٢٨٥٠٦١٥٠١٠٣٣٢٧
LQ1559513

ID MS
اشين
كتافه نظام

٢٠٢٦/٠٢ ٢٨٥٠٦١٥٠١٠٣٣٢٧

حاصلة على ليسانس حقوق

أنثى مسلمة متزوجة
عصام محمد أمين احمد

البطاقة سارية حتى ٢٠٢٣/٠٢/١٥







MDT form

Patient ID:

Name: سماح فوزي علي رضوان

Sex:

3- Medical number:
Female

83135986

Old Med:

Old Med:

1258-2023

Phone number:

Patient Age: 40 Y



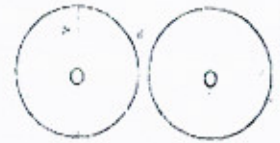

Family history

Family History
Free

Phone

Phone

01142173713

BM1

BM1

REASON OF MDT

REASON OF MDT
PMD1

Marital status

Marital status
Free

NRS Score

NRS Score

GROUP

GROUP

Date of MDT

Date of MDT

28/01/2025

Comorbidity

Comorbidity
Free

Menopausal
status

Menopausal status
Free

Initial STAGE

Initial STAGE

Clinical data

Breast Imaging:

Mets Workup:

CYCAP4/2023-->FREE

ER

ER

8/8

PR

6/6

Her 2 Neu

3

SISH

SISH

Ki67

N

1

M

0

Mammography

RT RETROAREOLAR SUSPICIOUS B4C

PESM--> RT RETROALOR BS WITH MICROCALCIFICATION

PATIENT HISTORY

received NACT, taxol-carbo-HP x6 with good response

NEW SM, MULTICENTRICITY

SM+SNB: free NAC

Free deep margins

0/5 YPT1(1CM) YP NO

received TDM x 6+PORT-->pt not tolerate TDM1

WITH RECCERENT ELEVATED TRANSAMINASES REQRING DELAYED OF DOSES

MDT OUTCOME & PLAN

INTPT FOR PHESIGO FOR ONE YEAR TOTAL (5 CYCLES)

CONTINUE FEMARA + ZOLADEX

SIGNATURE

MEDICAL ONCOLOGY

MEDICAL ONCOLOGY

د. يحيى الساجد

د. محمد جابر

RADIOLOGY

RADIOLOGY

د. عبد الله جعفر

SURGERY

SURGERY

PATHOLOGY

PATHOLOGY

Psychiatric

Nutrition

Nutrition

Patient Name : الأستاذ / مساح فوزى على
Patient No. : 28506150103327
Path No. : 599/24
Sex : Female
Age : 38 Y
Referring Doc :

Request No. : 13006484
Request Date : 12/02/2024
Verification Date : 24/02/2024
Financial Category : نفقة الدولة - جوستاف روسي
Department : Out Patient
Registered by : marwa mohamed youss

Pathology Report

Clinical Data:
Right breast cancer post NACT.

Nature of the specimen:
Right total mastectomy and senteneil lymph node biopsy specimens collected at 12/2/2024

Gross examination:

- Two specimens were received:
- Right total mastectomy specimen measured 28x20x10 cm with covering skin ellipse measured 17x18 cm .
- Tumor content : A greyish white firm mass
- Size : 2.3x2.5x2.2 cm .
- Skin involvement: Nipple & areola were unremarkable grossly .
- Distance from margins: 1 cm away from skin and 7 cm from deep margin .
- Additional pathologic findings: Scattered rubbery grey white tissue areas up to 2x1 cm.
- Senteneil lymph node biopsy specimen: A fibrofatty tissue peice measured 3x3 cm containing 8 nodes up to 1x1 cm .
- Frozen section:
- Free nipple (0/5).

Microscopic examination:

- Histological type: Invasive duct carcinoma
- Grade (differentiation+ nuclear pleomorphism + mitosis): G II(3+2+1) with marked fibrosis.
- Largest tumor diameter: 1 cm.
- Acute tumor cellularity : 10%.
- Ductal carcinoma in situ: Not detected.
- Skin involvement: Free nipple and areola.

Verified by :
Magdaa magdy

Printed : 24/09/2025 15:33:46

Page 1 of 2

Printing By : Mrs. Mayada Hegazy

غرفة رقم (4) - الدور الأول - مبنى رقم (987) - كورنيش النيل - مصر القديمة - القاهرة - مصر
Room No. (4) - First Floor-Building No. 987- Nile Corniche - Misr El Qadema - Cairo, Egypt

Patient Name : الأستاذة / سماح فوزى على
Patient ID : 28506150103327
Path No : 599/24
Sex : Female
Age : 38 Y
Ref : 11/1000 :

Request No. : 13006484
Request Date : 12/02/2024
Verification Date : 24/02/2024
Financial Category : نفقة الدولة - جوستاف روسي
Department : Out Patient
Registered by : marwa mohamed youss

Pathology Report

- Lymph node Involvement: Free (0/5).
- Resection Margins: Free deep margin
- Histologic response to therapy: Pathologic partial response
- Additional pathologic findings: Scattered areas showed adenosis and fibrosis.
- Postoperative microcalcifications.

Diagnosis:
Right breast cancer post NACT , simple mastectomy and senteneil lymph node biopsy specimen

- Invasive duct carcinoma grade II with marked fibrosis.
- Largest tumor diameter: 1 cm.
- Ad. tumor cellularity : 10%
- Free axilla and areola.
- Free skin margin .
- Free lymph nodes (0/5).
- Pathologic partial response .
- Stage: ypT1b, ypN0.
- RCB class II.

Prof. Dr. Abdelatty
Dr. Elmaghraby

Verified by :
Heera magdy

Printed on : 14/09/2025 15:33:46

Page 2 of 2

Printing By : Mrs. Mayada Hegazy

غرفة رقم (4) - الدور الأول - مبنى رقم (987) - كورنيش النيل - مصر القديمة - القاهرة - مصر
Room No. (4) - First Floor-Building No. 987- Nile Corniche - Misr El Qadema - Cairo, Egypt



Exam Information:

<u>Patient Name:</u> Samah Fawzy	<u>Date of birth:</u> 15/06/1985
<u>Arabic Name:</u> سماح فوزى	<u>Patient Gender:</u> F
<u>Patient RIS ID:</u> 332878 <u>Patient HIS ID:</u> 123015155	<u>Exam Date:</u> 31/07/2023
<u>Written by:</u> Dr. Hoda Fathy	<u>Approved by:</u> Dr. Hoda Fathy

^{99m}Tc MDP Bone Scan Report (30/07/2023)

* blood pool Anterior and Posterior images for 1000k count followed by Whole Body Anterior and Posterior Planar Views Acquired 2Hrs. Post I.V Injection of 20mCi of ^{99m}Tc MDP
Revealed:

- Homogenous radiotracer distribution is noted all over the surveyed skeleton.
- Both kidneys are seen.

Conclusion: -

- The skeleton is keeping free from metastatic osseous deposits and is considered normal for age.

Much obliged

Mayadah Ashraf
Omnia Talaat, MD



pp

وزارة الصحة والسكان
امانة المراكز الطبية المتخصصة
مستشفى اورام دار السلام

Echo report

Name:

ساح فوزي

Date: 17/3/ 2025

Age:

١٩٥٨

٢٧

EF	65.1	54-74%	PWT	0.6	0.6-1.1cm
LVEDD	4.2	3.5-5.7cm	AO	2.3	2.0-3.7cm
LVESD		2.2-4.0cm	LA	2.9	1.9-4.0cm
FS		25-45%	RV		0.7-2.3cm (supine)
SWT	0.7	0.6-1.1cm	AO.CUSP		1.5-2.6cm

LV dimensions: _____ cm

LV wall thickness: _____ cm

LV diastolic function: _____ cm

SWMA. _____ cm

LA size _____ cm

Aortic root dimension _____ cm

Mitral Valve _____ cm

Aortic valve _____ cm

Tricuspid valve Tricuspid TR

Pulmonary valve _____ cm

Right side size and systolic function _____ cm

Intracardiac masses and thrombi _____

Pericardium _____ cm

IVC diameter and collapsibility. _____ cm

Conclusion:

D/

د/فوزي

BI-RADS 0

Need Additional Imaging Evaluation and/or Prior Mammograms For Comparison:

BI-RADS 1

Negative:

BI-RADS 2

Benign Finding:

BI-RADS 3

Probably Benign Finding - Initial Short-Interval Follow-Up Suggested: less than a 2% risk of malignancy.

BI-RADS 4

Suspicious Abnormality - Biopsy Should Be Considered: wide range of probability of malignancy (2 - 95%).

BI-RADS 4 Category 4a

low suspicion for malignancy

BI-RADS 4 Category 4b

moderate suspicion for malignancy

BI-RADS 4 Category 4c

high suspicion for malignancy

BI-RADS 5

Highly Suggestive of Malignancy. Appropriate Action Should Be Taken: with a >95% likelihood of malignancy.

BI-RADS 6

Known Biopsy Proven Malignancy. Appropriate Action Should Be Taken

ACR Classification of breast density

- 1 = Almost entirely fatty
- 2 = Scattered areas of fibro-glandular density
- 3 = Heterogeneously dense
- 4 = Extremely dense

New Cairo Branch : Off 90 St., by MRC Square, Between Air Force Specialized Hospital and Lake View Compound
Heliopolis Branch (1) : 8 El Khalifa El Maamoun St., Heliopolis
Heliopolis Branch (2) : 11 El Merghany St., Lotfy & Zalat Building Beside Heliopolis Club

19773
www.misrradiologycenter.com

فرع التجمع الخامس: شارع التسعين بين المستشفى في الجوى وخبولك فيو، أمام علامة مصر للأشعة
فرع مصر الجديدة (1): شارع الخليفة المأمون، مصر الجديدة
فرع مصر الجديدة (2): شارع الميرغلي، عمارة لطفى و زلات بجوار نادي هليوبوليس

MRS: Samah Fawzy Ali

Date: 2023/03/07

Dear. SIR.

ID: 854925

**BILATERAL DIGITAL COMPUTED MAMMOGRAPHY AND SONOGRAPHY
REVEALED:-**

The right breast:

- The right breast shows mild diffuse skin and subcutaneous soft tissue thickening mainly to the upper central quadrant.
- Large spiculated retroareolar and upper central quadrant mass lesion with foci of micro calcifications inside, **by ultrasonography** it proved to be an ill defined hypoechoic heterogenous solid mass lesion with posterior acoustic shadowing and increase in its vascularity located at 12 O'clock position, it measures 42 x 36 x 31 mm.
- Few enlarged right axillary lymph nodes with deeply hypoechoic echotexture and lost fatty hilum, largest one measuring 9 x 3 mm.

The left breast:

- The left breast shows normal nipple, areola, skin and subcutaneous tissue thickness.
- It shows normal distribution of the glandular, fatty and vascular tissue elements.
- No suspicious breast masses are detected.
- No malignant micro calcifications are detected.
- No suspicious left axillary lymphadenopathy.

CONCLUSION:-

- Right breast retroareolar upper central quadrant highly suspicious mass lesion with metastatic infiltrated ipsilateral right axillary and deep pectoral lymph node (BIRADS: 5), for surgical excision and histopathological correlation.

MUCH OBLIGED

DR. SHAIMAA EL DIASTY, MD

PROF. DR. OMAR HUSSEIN

A.G.

Cairo Branch : Off 90 St., by MRC Square, Between Air Force
Specialized Hospital and Lake View Compound
Heliopolis Branch (1) : 6 El Khalifa El Maamoun St., Heliopolis
Heliopolis Branch (2) : 11 El Merghany St., Lotfy & Zalat
Building Beside Heliopolis Club

19773
www.misrradiologycenter.com

فرع التجمع الخامس : شارع التسعين بين الميناء شفي الجوى
و خمبولد ليك فيو. أمام علامة مصر للأشعة
فرع مصر الجديدة (1) : ٨ شارع الخليفة المأمون، مصر الجديدة
فرع مصر الجديدة (2) : ١١ شارع الميرغنى، عمارة لطفى و زلات
بجوار نادي هليوبوليس