



جوستاف روسي انترناشيونال - مصر (EPE) * طلب علاج أول مرة / متردد

إسم المريض ربيعاً : دميانه سعيد عجايبي سعيد

المحافظة : القاهرة

الحي / المدينة : البساتين

العنوان : ++++++

رقم البطاقة : 26608010203046 رقم التليفون : 01203687197

تاريخ تسجيل الإستمارة : 28-09-2026

العمر (تاريخ الميلاد) : 01-08-1966 المهنة : حاصل علي دبلوم

الإقرار

أقر انا الموقع أدناه انني لا اتمتع باي نظام علاج مثل :- التأمين الصحي-القوات المسلحة-الشرطة-الهيئات-المؤسسات او اي نظام يتعارض مع نظام العلاج علي نفقة الدولة- وسوف اتحمل كافة نفقات العلاج في حالة ثبوت غير ذلك

الإخصائي الاجتماعي : _____

المقرر بما فيه : _____

التوقيع : (_____)

التشخيص الإكلينيكي :

نتائج الأبحاث : (مرفق)

التشخيص النهائي :

خطة العلاج : أبحاث أورام مزيد من الابحاث و الاشعات [6665] قسم العلاج :

التعليق على التشخيص : _____

تقرير اللجنة الثلاثية المتخصصة

الاسم : د/محمد كيلاني

الاسم : د/ندى حسن

الاسم : د/نرمين رمضان

الوظيفة : _____

الوظيفة : _____

الوظيفة : _____

أطلعت اللجنة علي لائحة العلاج الخاصة بالمجالس وتلتزم جهة العلاج بلائحة المجالس الطبية. كما تقرر اللجنة بان البيانات المدونة في هذا النموذج صحيحة.

تعتمد صحة البيانات المرفقة رئيس اللجنة ومدير المستشفى.

تعهد المستشفى أن لا يتم تنفيذ القرار إلا بعد مراجعة الملف الطبي للمريض وإعادة مناظرة المريض بالمستشفى قبل الصرف.

أعضاء اللجنة

د. / _____ د. / _____ د. / _____

قرار اللجنة

التشخيص النهائي : _____

خطة العلاج : _____

المستشفى : _____

قسم : _____

جهة العلاج : _____

نفقات : _____

ملاحظات : _____

ختم
شعار الجمهورية

مدير عام
مديرية الشؤون الصحية

رئيس
المجلس الطبي المتخصص

--

Name: دميانه سعيد عجايبي سعيد National ID: 26608010203046	

--	---

تقرير طبي

السيد
تحية طبية وبعد,,

إيماء للطلب المقدم من	بشأن تقرير طبي للمريض
بقسم:	رقم طبي:

نتشرف بأن نوضح فيما يلي تقريراً عن حالته
--

تاريخ وساعة الدخول : -- --:-- yyyy-mm-dd	تاريخ وساعة الخروج : PM 01:17 05-07-2026
---	---

وبعد الكشف والفحوصات والمتابعة وجد أنه
--

A patient of uterine cancer for Further investigations and imaging
--

التاريخ : 05-07-2026	الوقت : -- --:--
	الطبيب المعالج : د/شيماء لاشين



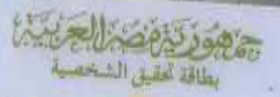

دار السلام - القاہرہ

KD3128647

277. A. 1. 2. 3. 4.

[[DOCTYPE:ID_FRONT]]

Patient Name: Demiana Saied

Date : 2017-03-26

Transvaginal pelvic ultrasonographic examination revealed:

Uterus: is AVF and mildly bulky (7.9x4.9x6.8 cm), myometrium shows a focal lesion measures about 3.8x2.2 cm at the posterior wall slightly indenting the endometrium anteriorly.

Endometrium is intact, central & regular, about 4 mm in Thickness.

- **Ovaries:** are both of average size, shape and echopattern. No cysts or focal lesions.
- No free fluid is seen in the cul de sac.

Opinion:

± Picture suggestive of posterior wall uterine fibroid for clinical assessment

*Best regards,
Dr. Mohamed Shawky*

جمهورية مصر العربية
بطاقة تعقب الشخصية



دميانه

سعيد عجايبي سعيد

اش عبدالله الغيطي

دار السلام - القاهرة

١٩٩٦/٠



٢ ٦ ٦ ٠ ٨ ٠ ١ ٠ ٢ ٠ ٣ ٠ ٤ ٦

KD3128647



٢٠٢٣/٠٨

٢٦٦٠٨٠١٠٢٠٣٠٤٦

حاصله على دبلوم تجارة

متزوجة

مسيحية

انثى

سامي متري فكري قرمان

البطاقة سارية حتى ٢٠٣٠/٠٨/١٩



Patient Name: Demiana Saied

Date : 2017-03-26

Transvaginal pelvic ultrasonographic examination revealed:

Uterus: is AVF and mildly bulky (7.9x4.9x6.8 cm), myometrium shows a focal lesion measures about 3.8x2.2 cm at the posterior wall slightly indenting the endometrium anteriorly.

Endometrium is intact, central & regular, about 4 mm in Thickness.

- **Ovaries:** are both of average size, shape and echopattern. No cysts or focal lesions.
- No free fluid is seen in the cul de sac.

Opinion:

± Picture suggestive of posterior wall uterine fibroid for clinical assessment

*Best regards,
Dr. Mohamed Shawky*

جمهورية مصر العربية
بطاقة تعقب الشخصية



دميانه

سعيد عجايبي سعيد

اش عبدالله الغيطي

دار السلام - القاهرة

١٩٩٦/٠



٢ ٦ ٦ ٠ ٨ ٠ ١ ٠ ٢ ٠ ٣ ٠ ٤ ٦

KD3128647



٢٠٢٣/٠٨

٢٦٦٠٨٠١٠٢٠٣٠٤٦

حاصله على دبلوم تجارة

متزوجة

مسيحية

انثى

سامي متري فكري قرمان

البطاقة سارية حتى ٢٠٣٠/٠٨/١٩



Patient Name: Demiana Saied

Date : 2017-03-26

Transvaginal pelvic ultrasonographic examination revealed:

Uterus: is AVF and mildly bulky (7.9x4.9x6.8 cm), myometrium shows a focal lesion measures about 3.8x2.2 cm at the posterior wall slightly indenting the endometrium anteriorly.

Endometrium is intact, central & regular, about 4 mm in Thickness.

- **Ovaries:** are both of average size, shape and echopattern. No cysts or focal lesions.
- No free fluid is seen in the cul de sac.

Opinion:

± Picture suggestive of posterior wall uterine fibroid for clinical assessment

*Best regards,
Dr. Mohamed Shawky*

جمهورية مصر العربية
بطاقة تعقب الشخصية



دميانه

سعيد عجايبي سعيد

اش عبدالله الغيطي

دار السلام - القاهرة

١٩٩٦/٠



٢ ٦ ٦ ٠ ٨ ٠ ١ ٠ ٢ ٠ ٣ ٠ ٤ ٦

KD3128647



٢٠٢٣/٠٨

٢٦٦٠٨٠١٠٢٠٣٠٤٦

حاصله على دبلوم تجارة

متزوجة

مسيحية

انثى

سامى مبرى فكري قرمان

البطاقة سارية حتى ٢٠٣٠/٠٨/١٩



Patient Name: Demiana Saied

Date : 2017-03-26

Transvaginal pelvic ultrasonographic examination revealed:

Uterus: is AVF and mildly bulky (7.9x4.9x6.8 cm), myometrium shows a focal lesion measures about 3.8x2.2 cm at the posterior wall slightly indenting the endometrium anteriorly.

Endometrium is intact, central & regular, about 4 mm in Thickness.

- **Ovaries:** are both of average size, shape and echopattern. No cysts or focal lesions.
- No free fluid is seen in the cul de sac.

Opinion:

± Picture suggestive of posterior wall uterine fibroid for clinical assessment

*Best regards,
Dr. Mohamed Shawky*