



جوستاف روسي انترناشيونال - مصر (EPE) * طلب علاج أول مرة / متردد

إسم المريض ربيعاً : سماح خالد عبد الحليم الجمل

العنوان : //

الحي / المدينة : الساحل

المحافظة : القاهرة

تاريخ تسجيل الإستمارة : 29-09-2026

رقم البطاقة : 25712020104486 رقم التليفون : 01158939957

العمر (تاريخ الميلاد) : 02-12-1957 المهنة : ربه منزل

الإقرار

أقر أنا الموقع أدناه أنني لا اتمتع بأي نظام علاج مثل:- التأمين الصحي-القوات المسلحة-الشرطة-الهيئات-المؤسسات أو أي نظام يتعارض مع نظام العلاج علي نفقة الدولة- وسوف اتحمل كافة نفقات العلاج في حالة ثبوت غير ذلك

الإخصائي الاجتماعي : (.....) التوقيع: (.....)

المقرر بما فيه : (.....) التوقيع: (.....)

التشخيص الإكلينيكي : سرطان بالثدي (مبادرة)

نتائج الأبحاث : (مرفق)

التشخيص النهائي : سرطان بالثدي (مبادرة)

قسم العلاج :
الأورام

خطة العلاج : علاج مبادرة سرطان الثدي علاج هرموني خط ثاني مثبتات
الاروماتيز [14161]

التعليق على التشخيص :

تقرير اللجنة الثلاثية المتخصصة

الاسم : د/محمد كيلاني : الوظيفة : : التوقيع :
الاسم : د/ندى حسن : الوظيفة : : التوقيع :
الاسم : د/نرمين رمضان : الوظيفة : : التوقيع :
أطلعت اللجنة علي لائحة العلاج الخاصة بالمجالس
وتلتزم جهة العلاج بلائحة المجالس الطبية.
كما تقر اللجنة بأن البيانات المدونة في هذا النموذج صحيحة.

تتعهد المستشفى أن لا يتم تنفيذ القرار إلا بعد مراجعة الملف الطبي للمريض وإعادة مناظرة المريض بالمستشفى قبل الصرف.

أعضاء اللجنة

أ.د. / / د. / / د. / / د. /

قرار اللجنة

التشخيص النهائي :
خطة العلاج :
المستشفى : : قسم :
جهة العلاج : : نفقات :
ملاحظات :

ختم
شعار الجمهورية

مدير عام
مديرية الشؤون الصحية

رئيس
المجلس الطبي المتخصص

--

Name: سماح خالد عبد الحليم الجمل National ID: 25712020104486	

---	---

تقرير طبي

السيد
تحية طبية وبعد,,

إيماء للطلب المقدم من	بشأن تقرير طبي للمريض
بقسم:	رقم طبي:

نتشرف بأن نوضح فيما يلي تقريراً عن حالته
--

تاريخ وساعة الدخول : -- --:-- yyyy-mm-dd	تاريخ وساعة الخروج : PM 01:17 05-07-2026
---	---

وبعد الكشف والفحوصات والمتابعة وجد أنه
--

المریضة تعاني من ورم غير حميد بالثدي و تحتاج الي Second Line Hormonal Treatment Aromatase Inhibitor
--

التاريخ : 05-07-2026	الوقت : -- --:--
	الطبيب المعالج : د/شيماء لاشين





Patient Name	: الأستاذة / مراح خالد عبدالحارم الجبل	Request No.	: 13003469
Patient No.	: 25712020104486	Request Date	: 09/08/2022
Path No.	: 2282/22	Verification Date	: 28/08/2022
Sex	: Female	Financial Category	: اورام دار السلام - نفقة الدولة
Age	: 64 Y	Department	: Out Patient
Referring Doc :		Registered by	: marwa mohamed youss

Pathology Report

CLINICAL DATA: Right breast cancer, post NACT

NATURE OF SPECIMEN:

- 1) Right WLE
- 2) Right SLN
- 3) Right axillary clearance

GROSS EXAMINATION:

- 1- Right WLE specimen measured 7x5x4 cm , with covering skin ellipse measured 4.5x1.5 cm
 - Tumor extent
 - o Number: A wired grayish white rubbery tumor bed site
 - o Size: 2.5x2x1.5 cm
 - o Skin involvement: Free grossly
 - Distance from margins: 0.3 cm from inferior margin (least margin)
 - Frozen section: Free margins
- 2- Right SLNs: A fibro fatty tissue piece measured 3.5x3x2 cm entangling 4 nodules up to 1x1 cm.
 - Frozen section: Positive SLNs (4/4)
- 3- Right axillary clearance: A fibro fatty tissue piece measured 11x7 cm entangling 11 LNs up to 2.5x1.5 cm.

MICROSCOPIC EXAMINATION:

- Histological type: Invasive lobular carcinoma (actual tumour size 2.5x2 cm) , (cellularity 15%)
- Grade (differentiation+ nuclear pleomorphism + mitosis): Grade II (3+2+1)
- Ductal carcinoma in situ: No
- Skin involvement: Free
- Lymph node involvement: SLN (4/4) , ALND (8/11)

Verified by :
saamah sayed

Printing Date : 28/08/2022 13:09:56

Page 1 of 2

Printing By : saamah sayed

Name: سماح خالد عبدالحليم الجمل			

MR. : 6472			
Detailed Medical Report			
		السيد	
تجبة طبية وبعد,,			
		إيماء للطلب المقدم من	
بشأن تقرير طبي للمريض			
رقم طبي:		بقسم:	
ننشرف بأن نوضح فيما يلي تقريراً عن حالته			
تاريخ وساعة الدخول :		تاريخ وساعة الخروج :	
وبعد الكشف والفحوصات والمتابعة وجد انه			
The patient is a 68-year-old individual with a history of hypertension and right breast cancer. Imaging and pathology revealed a CT2 N1 M0 disease, triple-positive HER2 (+2) amplified on trucut biopsy. Neoadjuvant chemotherapy consisted of 18 cycles of TC and 5 cycles of phesgo. The patient underwent wide local excision with axillary lymph node dissection in August 2022, resulting in a ypT2 N3 status and a residual cancer burden class III. Post-operative receptor status was ER 8/8, PR 4/8, HER2 +1 equivocal, with a Ki-67 of 40%. Four cycles of anti-HER2 therapy were administered and subsequently discontinued by multidisciplinary team decision. The patient received postoperative radiotherapy and has been maintained on hormonal therapy since October 2022. Annual assessments have been performed, and the patient was recently prescribed Zometa and Femara for a 3-month course, with supportive therapy for two months. The patient is currently receiving Zometa and Femara, with ongoing hormonal therapy and supportive care as per the latest plan.			
تحريرا في ,			
التاريخ :		19-09-2026	
الوقت :		شريف الشناوى	
الطبيب المعالج :		يعتمد ,	

25/9/2022. 11 C1A00AA

Chloroform
CCl₃ & CCl₄

Patient Name: Samah Khaled Abdel Haleem Al Gamal	Date : 01/05/2023
Exam : MAMMOGRAPHY BOTH	Age : 65 Year(s)
Medical ID: 1292	Pat. ID: 16509

**BILATERAL BREAST MAMMOGRAPHY AND HIGH
RESOLUTION ULTRASOUND**

Indication:

- Right breast conserving therapy

Technique

- Bilateral MLO and CC views
- Bilateral breast ultrasound

Report:

- Scattered fibro glandular density (ACR B)

Right breast:

- Operative bed parenchymal distortion and scarring with no sizable mass
- No suspicious mass lesions, micro calcifications
- No sizable collection
- Diffuse edema pattern in the form of increased trabeculations and skin thickness.
- No regional lymphadenopathy

Left Breast:

- No suspicious micro calcifications or architectural distortion detected.
- No spiculated mass
- Normal retro-areola ducts
- Normal skin thickness, and nipple-areola complex
- Nonspecific axillary LN.

Opinion:

- Post right BCS status showing no evidence of recurrence (BIRADS 2)
- Normal study of the left breast (BIRADS 1)

Signature Dr. Peter Nashat

01/05/2023 12:58 PM

Pathology Report

- Angiolinvasion: Yes
- Perineural invasion: No
- Resection Margins: Free all resected margins

- Free margins
- Total nodal status (SLN + ALND) 12/15 with extracapsular extension.
- Pathologic Partial Response (pCR)
- Stage : ypT2, ypN3
- RCB : 4.992 , Class III

EP, PR

For more information, contact the publisher at (800) 354-9700 or (800) 354-9701. For more information, contact the publisher at (800) 354-9700 or (800) 354-9701.



جمهورية مصر العربية
بطاقة تحقيق الشخصية

سماح
خالد عبدالحليم الجمل
٨٥ ب ش الترعة البولاقية
الساحل - القاهرة



٢٥٧ ١٢ ٠٢ ٠١ ٠٤٤ ٨٦

JA3522957



ERM036748088



٢٠٢١/٠٨ - ٢٥٧١٢٠٢٠١٠٤٤٨٦

ربة منزل



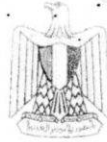

أرملة

مسلمة

انثى

البطاقة سارية حتى: ٢٠٢٨/٠٨/٢٤





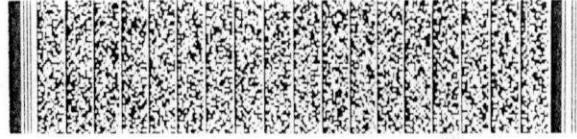

Age 64

Wt 88

Ht 151

S.A 19

ABW 62

srcr. (0.8) - (14/3/22)
Gr

وزارة الصحة والسكان
أمانة المراكز الطبية المتخصصة
مركز أورام دار السلام
(هرمل سابقاً)
إدارة الجودة

Doctor's Orders أوامر الطبيب

اسم المريض :

الرقم الطبي :

الأوامر

chest:..... Cl Respects

Temp:.....

Oral mucositis:..... P.N. Gt - muscle wrap

Canula site infection:.....

- Bone sca - free -> HP Kara Bone

- C3 W1 Tard + Carbop

- C3 W2 W3

توقيع الطبيب :

التاريخ :
الوقت :

ph/Aya Fajer

C3 W1 taxol
+ Carbop

24/3/2022

R. CC/ 4 / 22

31/3/22:-

الأوامر

chest:.....

Temp:..... 3/0.81

Oral mucositis:.....

Canula site infection: PostPanc 1WK

.....

توقيع الطبيب :

التاريخ :
الوقت :



SA 1.79

وزارة الصحة والسكان
أمانة المراكز الطبية المتخصصة
مركز أورام دار السلام
(هرمل سابقاً)
إدارة الجودة

Doctor's Orders أوامر الطبيب

اسم المريض :
الرقم الطبي :

الأوامر

chest:.....
Temp:.....
Oral mucositis:.....
Canula site infection:.....

E f 59 7
W, cc

C1 TCMR

التاريخ: 10/3/22
الوقت: 10/3/22

توقيع الطبيب :

10/3/22-

الأوامر

chest:.....
Temp:.....
Oral mucositis:.....
Canula site infection:.....

for WK4 Tard/ Gibo Day 2

(NO) HP yet

(NO) Bone scan

الحمل

10/3/22- - Labs (0.13)

- for WK5 Tard/ Gibo

WK6 17/3

(NO) HP

التاريخ: 10/3/22
الوقت: 10/3/22

توقيع الطبيب :



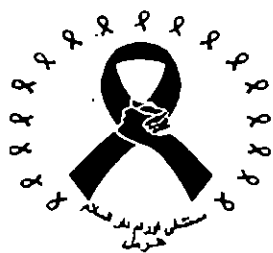

ABW 62 Kg
Sr.Cr (0.8)

(0.8/1.7) → (31/3/2022)

Carbo =

TCHP (with weekly Paclitaxel) cycle (.....)

* المريضة لديها تسبب حرم اليوم بعد
الجرعة (C-CC 1/4/7) بتاريخ اليوم (1/7/22)
مكتوب في كراسية العلامات
وزارة الصحة والسكان
أمانة المراكز الطبية المتخصصة
مستشفى اورام دار السلام (مرمل) إلى خدات رات الصبري
الصيدلة الإكلينيكية

Echo (26/1/2022) 58 %

التاريخ: 2021 / /		اليوم:	
رقم الملف:		اسم المريض:	
Weight: 88. kg	Height: 151. cm	BSA: 1.93 M2	Age: 64 years
CBC:	WBC:	ANC:	Hgb:
Functions Tests:	Sr.Creat:	Urea:	CrCL:
	ALT:	AST:	T.Bil:
Echo:	Date:	EF:	%
Dose Modification: %			
Reason: ☐ Hematological ☐ Non hematological:			
امضاء التمريض	بروتوكول العلاج		الصرف
الاسبوع الاول:	جرانيسترون (0.01 مجم/كجم) مجم + ديكساميثازون 20 مجم + انتودين 20 مجم + امبول افيل في 50 مل ج 5% على مدي ربع ساعة قبل العلاج الكيمائي. (Maximum dose of Granisetron = 1mg)	الاسبوع 1 w.k. 1 بتاريخ 1/4/22	تحاليل
الاسبوع الثاني:	باكليتاكسل (80 مجم/م) 200. مجم في 250 مل ج 5% على مدي ساعة.	الاسبوع 2 w.k. 2 بتاريخ 8/4/22	
الاسبوع الثالث:	كاربوبلاتين (AUC 2) 161 مجم على مدي ساعة. C-CC 1/4/7	الاسبوع 3 w.k. 3 بتاريخ 15/4/22	تحاليل
	تراستوزوماب 600 مجم تحت الجلد لمدة 5 دقائق في الفخذ.	يعطى بتاريخ 17/4/2022	تبا
	لورفينترين مجم في 250 مل ملح على مدي 1/2 ساعة (على مدي ساعة في الجرعة الاولى) Loading Dose: 840 mg Maintenance Dose: 420 mg		
العلاج الكيماوي: كونترولولوك قرص 40 مجم على الريق يوميا. ديكساميثازون 8 مجم (امبول او قرص) مرة يوميا اليوم الثاني و الثالث. جرانيسترون قرص 1 مجم كل 12 ساعة اليوم الثاني و الثالث. اوراندالينز 8 مجم قرص كل 12 ساعة اليوم الثاني و الثالث. كبسولة ماسا يوميا لمدة شهر.			
R1 Gaptin 400mg Cap			
Physician Signature:	Clinical pharmacy:	Dispensing pharmacy:	
ط 1	C3 W1... >> (taxol/carbo), ph/Aya Fagez, 24/3/2022	C1 H/P	
	C3 W2... >> (taxol/carbo), ph/Aya Fagez, 7/4/2022		
	C3 W3... >> TC Hader 14/4		
	Trastuzumab + pertuzumab >		
	Date		



وزارة الصحة والسكان
أمانة المراكز الطبية المتخصصة
مركز أورام دار السلام
(هرمل سابقاً)
إدارة الجودة

Echo (26/1/2022) 58%

Doctor's Orders أوامر الطبيب

اسم المريض :
الرقم الطبي :

الأوامر

Chest:.....

Temp:.....

Oral mucositis:.....

Canula site infection:.....

* T.C. is still 3.2

* C.I.O. - Grade II Neuropathy in both ULs

* Mild Nausea

* Subjective improvement of the Rt. Breast Mass

* Q.I.E. - Rt. Breast Mass ~ 5.5 x 3.5 cm

* No palpable Rt. axillary LNs

* For: Give cycle 3 w3 Taxol/Carbo Today with Neupogen support

* start cycle 4 of Herceptin/Perjeta today

توقيع الطبيب :

التاريخ : 26/1/2022

الوقت :

ph/Aya Fayed

C3 w3 Taxol/Carbo

+ C1 H/P

الأوامر

* Neupogen 300 Mcg 1x1x2 days

* Gaptin 400mg Cap. 1x1x21d

* Controloc 90mg 1x1x21d

* Pimperan 10mg 1x1x7d

* Duphac syrup

Chest:.....

Temp:.....

Oral mucositis:.....

Canula site infection:.....

.....

.....

.....

.....

.....

.....

.....

.....

.....

.....

.....

.....

.....

.....

.....

.....

.....



Age 64
wt 88
Ht 151
SA 19
ABW 62
Sr.cr 2
Carbo 100 mg

وزارة الصحة والسكان
أمانة المراكز الطبية المتخصصة
مركز أورام دار السلام
(هرمل سابقاً)
إدارة الجودة

Doctor's Orders أوامر الطبيب

اسم المريض : NAC.T.H.
الرقم الطبي : T.C.H.P.

الأوامر

chest:
Temp: Exam:
Oral mucositis:
Canula site infection:
.....
.....
.....

Creat 2

Urea 64

TLC 4.5/0.9

c.c.c 1/4/4

ph/Aya fayeZ
Taxol 140 mg
Carbo 100 mg

21/4/2022

الأوامر

chest:
Temp:
Oral mucositis:
Canula site infection:
Creat 1.7
U.A 13
HB 9
ANC 1.5

c.c.c 1/2/4

WATC
(140 mg)

توقيع الطبيب :
Aya
28/4



وزارة الصحة والسكان
أمانة المراكز الطبية المتخصصة
مركز أورام دار السلام
(هرمل سابقاً)
إدارة الجودة

Doctor's Orders أوامر الطبيب

اسم المريض :
الرقم الطبي :
.....

الأوامر

chest:.....
Temp:.....
Oral mucositis:.....
Canula site infection:.....

$$TLC = \frac{2.9}{0.61}$$

on Ex: mucositis

For supportive th

cl = 1.4 K = 3.4 Ca = 8.3

Na = 135

.....

.....

توقيع الطبيب :

.....

الوقت :

.....

الأوامر

chest:.....
Temp:.....
Oral mucositis:.....
Canula site infection:.....

.....

.....

.....

.....

.....

.....

توقيع الطبيب :

الوقت :

.....

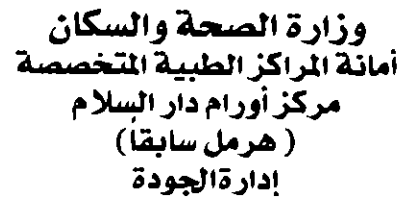

اسم المريض : سماح جالد
الرقم الطبي : ٥٦٠٣١٢١

WHC
4/16
2022



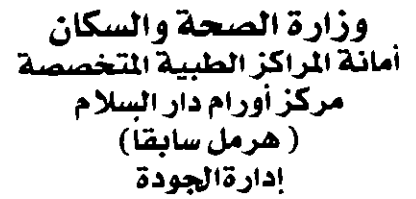

التاريخ: / /
الوقت:



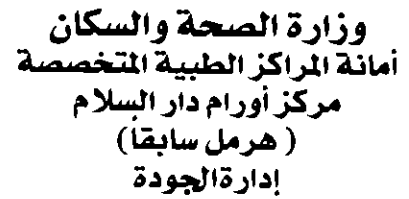

التاريخ: / /
الوقت:



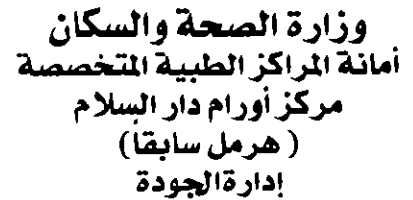

اسم المريض :
الرقم الطبي :

توقيع الطبيب: 29/1/2022



وزارة الصحة والسكان
أمانة المراكز الطبية المتخصصة
مركز أورام دار السلام
(هرمل سابقاً)
إدارة الجودة

Doctor's Orders أوامر الطبيب

اسم المريض :
الرقم الطبي : ٥٠٢٠٣٠١٠٠٠

الأوامر

chest:.....
Temp:.....
Oral mucositis:.....
Canula site infection:.....

7/18/2022 C10 PN

CS Neo-adj. HTP
+ 2 unit PRBC
CS Neo-adj. HTP
CS Neo-adj. HTP

توقيع الطبيب : د. طارق

التاريخ:
الوقت:

الأوامر - جابتة تعميم ٢٠٠٨١٨١

chest:.....
Temp:.....
Oral mucositis:.....
Canula site infection:.....

CS HTP
C10 PN
Germar
CFCIMV

الأوامر - جابتة تعميم ٢٠٠٨١٨١

ALC

Nilaks
pat: 2 PRBC
T2
R2: 10

CS HTP
C10 PN
Germar
CFCIMV

توقيع الطبيب :

التاريخ:
الوقت:

28/08/2022

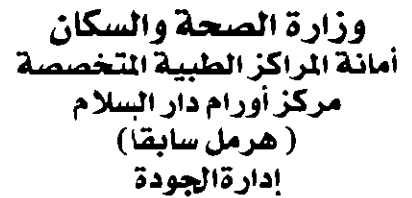

اسم المريض: محمد بن محمد
الرقم الطبي: ٥٦٠٣١

التاريخ:
الوقت:

التاريخ:
الوقت:

C - 5/11/0



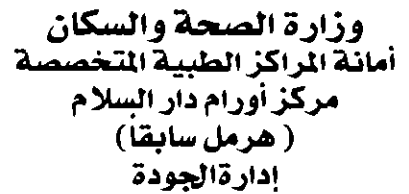

पूर्व — 12



وزارة الصحة والسكان
أمانة المراكز الطبية المتخصصة
مركز أورام دار السلام
(هرمل سابقاً)
إدارة الجودة

Doctor's Orders أوامر الطبيب

اسم المريض:
الرقم الطبي: 07-3-101

الأوامر

chest:.....
Temp:.....
Oral mucositis:.....
Canula site infection:.....

postoperative H₂O₂ → +1
(No need of TDM)

MDT → Adjust AC / sy

+ Zometen / 6 m²

9. X1 X1 - فحار

9. X1 X1 - ناسف

9. X1 X1 - د. م. النبا

توقيع الطبيب:

التاريخ: / /
الوقت: / /

postpone
Zometen today

SrCa: 7.8
Calc: 0.9

Cl.ph
2/2/2023
Repeat labs
after 2 wks

chest:.....
Temp:.....
Oral mucositis:.....
Canula site infection:.....

الأوامر

توقيع الطبيب:

التاريخ: / /
الوقت: / /



وزارة الصحة والسكان
أمانة المراكز الطبية المتخصصة
مركز أورام دار السلام
(هرمل سابقاً)
إدارة الجودة

Doctor's Orders أوامر الطبيب

اسم المريض : سجاد خالد
الرقم الطبي : ٥٦ / ٢١

الأوامر

chest:.....

Temp:.....

Oral mucositis:.....

Canula site infection.....

9. $+1 \times 1 = 1$ ✓

9.1.41 - 20/5/21

ان شاء الله تعالى

2. $\frac{1}{2} \ln 2$

توقيع الطبيب :

التاريخ:

الوقت:

صيدلية الخارج

chest:.....

Temp:.....

Oral mucositis:.....

Canula site infections.....

صبا صو

الفصل الثاني

513

توقيع الطبيب :

التاريخ:

الوقت:



وزارة الصحة والسكان
أمانة المراكز الطبية المتخصصة
مركز أورام دار السلام
(هرمل سابقاً)
إدارة الجودة

Doctor's Orders أوامر الطبيب

اسم المريض :
الرقم الطبي :

الأوامر

chest:.....
Temp:.....
Oral mucositis:.....
Canula site infection:.....

ferara to go

one alpha 0.5

Celigm 1

Neuroct 1

1 April 2023
التاريخ: الوقت:

موقع الطبيب :
.....

الأوامر

chest:.....
Temp:.....
Oral mucositis:.....
Canula site infection:.....

SM on 1/5/2023

L BIRAOUS 2

Ote: Cyt Bred

/ / التاريخ:
الوقت:

توقيع الطبيب :

657.

١٢ - ١٢

post → RT Breast

وزارة الصحة والسكان
أمانة المراكز الطبية المتخصصة
مركز أورام دار السلام
(هرمل سابقاً)
إدارة الجودة

CT₂ , N₁ , M₀
IDC II

Doctor's Orders

أوامر الطبيب

07.4/10

TCHP

5HP

الأوامر

chest:.....
Temp:.....
Oral mucositis:.....
Canula site infection:.....

ILC 4PT₂ 4PN₃

1-2/18

ER₊ 3/3

PR₊ 4/3

HER₂ -

Ki67 40%

postop

توقيع الطبيب

10/10/2022

الأوامر

chest:.....
Temp:.....
Oral mucositis:.....
Canula site infection:.....

11/5/2021 for Re RT
for Antitumor

توقيع الطبيب

التاريخ:
الوقت:



وزارة الصحة والسكان
أمانة المراكز الطبية المتخصصة
مركز أورام دار السلام
(هرمل سابقاً)
إدارة الجودة

Doctor's Orders أوامر الطبيب

اسم المريض :
الرقم الطبي :
.....

الأوامر

chest:.....
Temp:.....
Oral mucositis:.....
Canula site infection:.....

.....

.....

.....

.....

.....

.....

توقيع الطبيب :

التاريخ :
الوقت :

.....

الأوامر

chest:.....
Temp:.....
Oral mucositis:.....
Canula site infection:.....

the ph. is not here.
relative visit.

.....

.....

.....

.....

.....

.....

.....

.....

.....

.....

.....



وزارة الصحة والسكان
أمانة المراكز الطبية المتخصصة
مركز أورام دار السلام
(هرمل سابقاً)
إدارة الجودة

اسم المريض :
الرقم الطبي : ٥٦١٧١٢١

التاريخ:



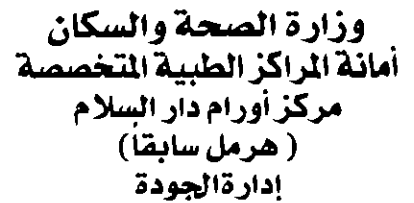

الوقت:



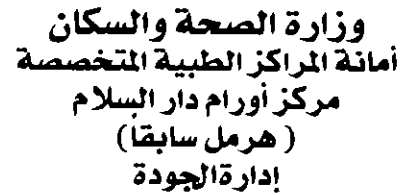

اسم المريض : ساجد خالده حبه العلي
الرقم الطبي : ٢٠١٩/٥٦٠٢

توقيع الطبيب:
.....

الوقت:

Zomete
27/11/2024
Kupat Amud Maher

توقيع الطبيب:
.....

الوقت:

Zomete
27/11/2024
Kupat Amma



وزارة الصحة والسكان
أمانة المراكز الطبية المتخصصة
مركز أورام دار السلام
(هرمل سابقاً)
إدارة الجودة

Doctor's Orders أوامر الطبيب

اسم المريض: ...
الرقم الطبي: ...

الأوامر

Age: 67

88

chest:.....

Temp:.....

Oral mucositis:.....

Canula site infection:.....

.....

.....

.....

.....

.....

.....

.....

.....

.....

.....

.....

.....

.....

.....

.....

.....

.....

.....

.....

.....

.....

.....

.....

.....

.....

.....

.....

.....

.....

.....

.....

.....

.....

.....

.....

.....

.....

.....

الأوامر

chest:.....

Temp:.....

Oral mucositis:.....

Canula site infection:.....

.....

.....

.....

.....

.....

.....

.....

.....

.....

.....

.....

.....

.....

.....

.....

.....

.....

.....

سلفاتس كريم

آرا هيدلس

كالسيوم

وايت الفا

نيوروفيت

زومين

.....

.....

.....

.....

.....

.....

.....

.....

.....

.....

.....

.....

11/8

.....

.....

.....

.....

.....

التاريخ:
الوقت:

.....

.....

اسم المريض :

الرقم الطبي :

الأوامر

- P_t is Coupling of Fatigue

-She has heart issues.

-She has heart issues.

-She has heart issues.

For: Arcadia
- Calvey, 2x

Base and
Method techs

Handwritten signature: *Handwritten signature*

Mathematical Consultation with Dr. Huba

توقيع الطبيب : د. أحمد

التاريخ: / /
الوقت:

امد
قصودین
خلاف

الأوامر

grade 2 PN.

grade 2 PN.

grade 2 PN.

grade 2 PN.

Q/E: NAD

Handwritten: Handwritten left page

① BS

② SM

② Ne Pb,

For, 'Arundel ady' التاريخ

Armedes 1x19w.

توقيع الطبيب :

v/cv راجد

Drug prescription and administration

اسم المريض : سماح خالد : الرقم الطبي : 3777777777 : التشخيص : Breast Cancer
الوزن : _____ : الطول : _____ : الحساسية : _____

Drug Name	Dose				Frequency	Duration	Date	Signature
	50mg	100mg	200mg	225mg				
Tramadol Tablet								

Drug Name	Dose	Route	Frequency	Duration	Date	Signature
Tramadol	100 mg	IM / IV				

Handwritten: 600 2x2x3

Drug Name	Dose				Frequency	Duration	Date	Signature
	25Mic	50 Mic	75 Mic	100 Mic				
Durogesic Patch								

Handwritten: M Stannrol 2x3x30

Drug Name	Dose			Frequency	Duration	Date	Signature
	10 mg	20 mg	40 mg				
Oxycontin Tablet							

Drug Name	Dose	Frequency	Duration	Date	Signature
Oxynorm	5 mg				

Drug Name	Dose		Frequency	Duration	Date	Signature
	30 mg	60 mg				
MST						



وزارة
صحة
مستشفى "م"
مخصصه
دم "هرمل"

Drug prescription and administration

اسم المريض : فالح : الرقم الطبي : ٥٦٧٤ : التشخيص : B. Cancer
الوزن : _____ : الطول : _____ : الحساسية : _____

Drug Name	Dose				Frequency	Duration	Date	Signature
	50mg	100mg	200mg	225mg				
Tramadol Tablet								

Drug Name	Dose	Route	Frequency	Duration	Date	Signature
Tramadol	100 mg	IM / IV				

Captain long 1x2x30dy 3/3 [Signature]

Drug Name	Dose				Frequency	Duration	Date	Signature
	25Mlc	50 Mlc	75 Mlc	100 Mlc				
Durogesic Patch								

Propoxy long 1x2x30dy [Signature]

Drug Name	Dose			Frequency	Duration	Date	Signature
	13 mg	20 mg	40 mg				
Oxycontin Tablet							

[Signature]

Drug Name	Dose	Frequency	Duration	Date	Signature
Oxynorm	5 mg				

Drug Name	Dose		Frequency	Duration	Date	Signature
	30 mg	60 mg				
MST						

Stomox long 1x1x30dy [Signature]

3 MAR 2023

[Signature]

Drug Name	Dose	Frequency	Duration	Date	Signature
NSAID					

Drug Name	Dose	Frequency	Duration	Date	Signature
Paracetamol	500 Mg				

Drug Name	Frequency	Duration	Date	Signature
Lactulose				

Drug Name	Dose		Frequency	Duration	Date	Signature
	10 mg	75 mg				
Tryptazol						

Drug Name	Frequency	Duration	Date	Signature
Vitamin B12				

Drug Name	Dose		Frequency	Duration	Date	Signature
	5 mg	10 mg				
Multi relax						
Drug Name	Dose		Frequency	Duration	Date	Signature
Dantirelax						
Drug Name	Dose		Frequency	Duration	Date	Signature
	15 mg	25 mg				
Baclofen						



مستشفى و.د. - السلام "هرمل"
أمانة
و.د. - "سكان"
ة المتخصصه

Drug prescription and administration

اسم المريض : خالد الرقم الطبي : ٥٦٠٣١٢٠٢١ : خالد : خالد
الوزن : _____ الطول : _____ الحساسية : _____

Drug Name	Dose				Frequency	Duration	Date	Signature
	50mg	100mg	200mg	225mg				
Tramadol Tablet								

Drug Name	Dose	Route	Frequency	Duration	Date	Signature
Tramadol	100 mg	IM / IV				

Gastric Guarding 1 X 2 X 30 only

Drug Name	Dose				Frequency	Duration	Date	Signature
	25Mlc	50 Mlc	75 Mlc	100 Mlc				
Durogesic Patch								

Rapros 50mg 1 X 2 X 30 only

Drug Name	Dose			Frequency	Duration	Date	Signature
	10 mg	20 mg	40 mg				
Oxycontin Tablet							

Oxycort 40mg 1 X 1 X 30 only

Drug Name	Dose	Frequency	Duration	Date	Signature
Oxynorm	5 mg				

Drug Name	Dose		Frequency	Duration	Date	Signature
	30 mg	60 mg				
MST						

02 FEB 2023

Wad

Drug Name	Dose	Frequency	Duration	Date	Signature
NSAID					

Drug Name	Dose	Frequency	Duration	Date	Signature
Paracetamol	500 Mg				

Drug Name	Frequency	Duration	Date	Signature
Lactulose				

Drug Name	Dose		Frequency	Duration	Date	Signature
	10 mg	75 mg				
Tryptazol						

Drug Name	Frequency	Duration	Date	Signature
Vitamin B12				

Drug Name	Dose		Frequency	Duration	Date	Signature
	5 mg	10 mg				
Multi relax						
Drug Name	Dose		Frequency	Duration	Date	Signature
Dantirelax						
Drug Name	Dose		Frequency	Duration	Date	Signature
	15 mg	25 mg				
Baclofen						



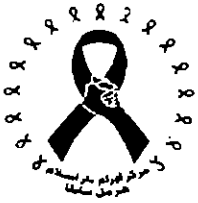

5 JAN 2023

وزارة الصحة والسكان
أمانة المراكز الطبية المتخصصة
مركز أوزام دار السلام
هرمل سابقاً

Last chem

Drug prescription and administration

Breast cancer

اسم المريض: 22 خالد عبد الله
الرقم الطبي: التشخيص: 22
الوزن: الطول: الحساسية:

Drug Name	Dose				Frequency	Duration	Date	Signature
	50mg	100mg	200mg	225mg				
Tramadol Tablet								

Drug Name	Dose	Route	Frequency	Duration	Date	Signature
Tramadol	100 mg	IM / IV				

Capton 600 mg 1x 2x 3 days 5/1

Drug Name	Dose				Frequency	Duration	Date	Signature
	25Mic	50 Mic	75 Mic	100 Mic				
Durogesic Patch								

Rapichy 50 mg 1x 2x 30 days 5/1

Drug Name	Dose			Frequency	Duration	Date	Signature
	10 mg	20 mg	40 mg				
Oxycontin Tablet							

Oxyc 40 mg one x 1 month 5/1

Drug Name	Dose	Frequency	Duration	Date	Signature
Oxynorm	5 mg				

Drug Name	Dose		Frequency	Duration	Date	Signature
	30 mg	60 mg				
MST						



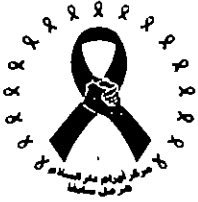

وزارة الصحة والسكان
أمانة المراكز الطبية المتخصصة
مركز أورام دار السلام
هرمل سابقاً

Drug Name	Dose	Frequency	Duration	Date	Signature
NSAID					

Drug Name	Dose	Frequency	Duration	Date	Signature
Paracetamol	500 Mg				

Drug Name	Frequency	Duration	Date	Signature
Lactulose				

Drug Name	Dose		Frequency	Duration	Date	Signature
	10 mg	75 mg				
Tryptazol						

Drug Name	Frequency	Duration	Date	Signature
Vitamin B12				

Drug Name	Dose		Frequency	Duration	Date	Signature
	5 mg	10 mg				
Multi relax						
Drug Name	Dose		Frequency	Duration	Date	Signature
Dantirelax						
Drug Name	Dose		Frequency	Duration	Date	Signature
	15 mg	25 mg				
Baclofen						



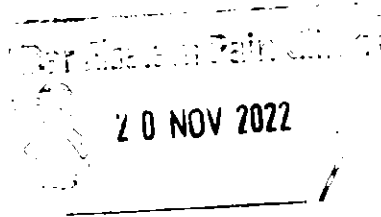

وزارة الصحة والسكان
أمانة المراكز الطبية المتخصصة
مركز أوزام دار السلام
هرمل سابقاً

Drug prescription and administration

اسم المريض: سما 2 خالد عبد الله
التشخيص: Breast Cancer
الرقم الطبي:
الوزن: الطول: الحساسية:

Drug Name	Dose	Frequency	Duration	Date	Signature
Tramadol Tablet	50mg 100mg 200mg 225mg				

Drug Name	Dose	Route	Frequency	Duration	Date	Signature
Tramadol	100 mg	IM / IV				

Drug Name	Dose	Frequency	Duration	Date	Signature
Durogesic Patch	25Mic 50 Mic 75 Mic 100 Mic				

Drug Name	Dose	Frequency	Duration	Date	Signature
Oxycontin Tablet	10 mg 20 mg 40 mg				

Drug Name	Dose	Frequency	Duration	Date	Signature
Oxynorm	5 mg				

Drug Name	Dose	Frequency	Duration	Date	Signature
MST	30 mg 60 mg				



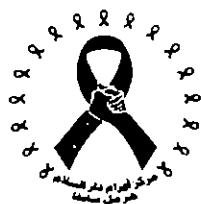

وزارة الصحة والسكان
أمانة المراكز الطبية المتخصصة
مركز أورام دار السلام
« هرمل سابقاً »

Drug Name	Dose	Frequency	Duration	Date	Signature
NSAID					

Drug Name	Dose	Frequency	Duration	Date	Signature
Paracetamol	500 Mg				

Drug Name	Frequency	Duration	Date	Signature
Lactulose				

Drug Name	Dose		Frequency	Duration	Date	Signature
	10 mg	75 mg				
Tryptazol						

Drug Name	Frequency	Duration	Date	Signature
Vitamin B12				

Drug Name	Dose		Frequency	Duration	Date	Signature
	5 mg	10 mg				
Multi relax						
Drug Name	Dose		Frequency	Duration	Date	Signature
Dantirelax						
Drug Name	Dose		Frequency	Duration	Date	Signature
	15 mg	25 mg				
Baclofen						



Presidential Program for Women's Health
Ministry of Health and Population

البرنامج الرئاسي لصحة المرأة
وزارة الصحة والسكان



MDT form

A-Patient ID:

1- Name : سماح خالد عبدالعليم الجمل

Sex:

3- Medical number:

Female

83049493

Old Med :

5603/2021

2- ID number: 25712020104485

Patient Age : 66 Y



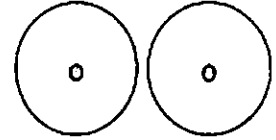

Family history

-ve

Phone

011158651973

BMI

REASON OF MDT

REMDT

marital status

NRS Score

01112185588

GROUP

Date of MDT

2023-05-09

☐

Co morbidity

HTN

Menopausal
status

POSTMENOPAUSAL

Clinical data

Breast Imaging :

Mets Workup :

BX:

IDC

g 2

ER:

8/8

PR:

7/8

Her 2 Neu :

2

equivocal

SISH :

Amplified

KI67 :

40%

T

2

N

1

M

0

Sonomammography

PATIENT HISTORY

pt received TCHP--> 18wks taxol/carbo + 5 cycles HP--> femara+zometa

9/8/2022--> RT WLE--> ILC YPT2 YPN3 ER 8/8 PR 4/4 HER2 -ve (+1) KI67: 40%

HER2 ---> pre-op: equivocal +2 SISH amplified

---> post -op:-ve (+1)

MDT OUTCOME & PLAN

continue same tt , AI , no need for futher tt

SIGNATURE

MEDICAL ONCOLOGY

د. شريف حنين

RADIOLOGY

د. رانيا شفيق

SURGERY

PATHOLOGY

Psychiatric

Nutrition



Presidential Program for Women's Health
Ministry of Health and Population

البرنامج الرئاسي لصحة المرأة
وزارة الصحة والسكان



MDT form

A-Patient ID:

1- Name : سماح خالد عبدالحليم الجمل

Sex:

3- Medical number:

Female

83049493

Old Med :

5603/2021

2-ID number: 25712020104486

Patient Age : 65 Y



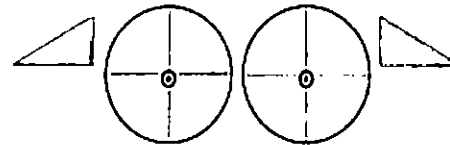

Family history

-VE

Phone

01158651973

BMI

REASON OF MDT

REMDT
PATHOLOGY
REVISION

marital status

NRS Score

GROUP

Date of MDT

01/15/2023

Co morbidity

marital status

Menopausal status

Clinical data

Breast Imaging :

Mets Workup :

BX:

RT IDC GII 12/21

IHC:

ER:

8/8

PR:

7/8

Her 2 Neu :

Ki67 :

40

T
2N
1M
0

Sonomammography

Recommendations:

PATHOLOGY PRE OPERATIVE -->HER2 AMPILIFIED BY SIDH

PATHOLOGY POST OPERATIVE--> HER2--> +1

MDT OUTCOME & PLAN

to continue AI x 5 years , no need for TDM-1 (post op. her2 +1)

-zometa / 6 mns

SIGNATURE

MEDICAL ONCOLOGY

د/ ياسر انور

ياسر انور

RADIOLOGY

ارباب

د/ همدان علي

SURGERY

PATHOLOGY

Psychiatric

Nutrition



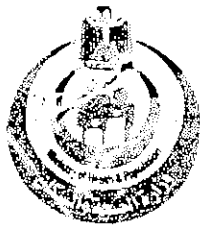

(ع)
17-1-2022
مبادرة رئيس الجمهورية
لدعم صحة المرأة المصرية

الاستشارة
معدية

٩٥٧١٢٠٠١٤٤٨٦
٠١١٥٨٦٥١٩٧٣

MDT FORM

Name	سراج خالد عبد السلام
Age	٦٤
MRN	
ID	٤-٢١ ١٥٩٥٧
Co morbidity	NOT DM, NOT HTN no previous operations



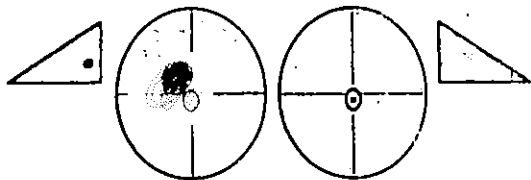

Clinical Data

Bx: True cut →	SM: 2+ 400 mass 3.5x3.5cm at 11 o'clock
IHC: ER: 8/8 PR: 7/8 HerY: equivocal → 3+ Ki67: 40%	Mets Workup: CT - No mets

cT₂ N₁ M₀ by CT

COMMENT:
• CESM → then Re MDT
- Bone scan → the center is
- Echo, labs.
+ clasp in the center
+ Porta Call

MDT OUTCOME & PLAN

Meanwhile, start Neoadj Tard + Carb
+ Herceptin + paclitaxel x 18 wks then
surgery Acc to CESM.
BCS + SLN (if converted to No)

SIGNATURE			
MEDICAL ONCOLOGY	SURGERY	RADIOLOGY	PATHOLOGY



MDT FORM

1/8/2022

1108701962

Name	باسم	MRN	1108701962
Age	62 years	ID	50610000000000000000
Menopausal status		Phone	0111111111111111
OCP		marital status	
Co morbidity	No Comorbidity	Family history	

Clinical Data

Bx:	R	L
ER: 6/8	PR: 7/8	HER 2: +3
Ki67: 40%		
Sonomammography:		
Mets Workup:	Free from mets	T2N1M

Recommendations: The patient declined.
dx TcHP ended 24/7/2022
In Surgery.)

MDT OUTCOME & PLAN

- Focused axillary ultrasound
- wire localization & wLE
- Sentinel LN biopsy

SIGNATURE			
MEDICAL ONCOLOGY	SURGERY	RADIOLOGY	PATHOLOGY

25/9/2022 11:00 AM

NRS-2

NRS-2

23/1

MDT: Start PORT + Hormonal tx (A.T)
Revise Pathology of pre & Post
surgery for Her2 status
then re-consult.

Call 055-2000000

Pre-op.

(+1)

Post-op.

Sah → 5/11/2023



Patient Name	: الأستاذة / سماح خالد عبدالحليم الجمل	Request No.	: 13003469
Patient No.	: 25712020104486	Request Date	: 09/08/2022
Path No.	: 2282/22	Verification Date	: 28/08/2022
Sex	: Female	Financial Category	: اورام دار السلام - نفقة الدولة
Age	: 64 Y	Department	: Out Patient
Referreing Doc :		Registered by	: .marwa mohamed youss

Pathology Report

CLINICAL DATA: Right breast cancer, post NACT

NATURE OF SPECIMEN:

- 1) Right WLE
- 2) Right SLN
- 3) Right axillary clearance

GROSS EXAMINATION:

1- Right WLE specimen measured 7x5x4 cm , with covering skin ellipse measured 4.5x1.5 cm

• Tumor extent

o Number: A wired grayish white rubbery tumor bed site

o Size: 2.5x2x1.5 cm

o Skin involvement: Free grossly

• Distance from margins: 0.3 cm from inferior margin (least margin)

• Frozen section: Free margins

2- Right SLNs: A fibro fatty tissue piece measured 3.5x3x2 cm entangling 4 nodules up to 1x1 cm.

• Frozen section: Positive SLNs (4/4)

3- Right axillary clearance: A fibro fatty tissue piece measured 11x7 cm entangling 11 LNs up to 2.5x1.5 cm.

MICROSCOPIC EXAMINATION:

• Histological type: Invasive lobular carcinoma

(actual tumour size 2.5x2 cm) , (cellularity 15%)

• Grade (differentiation+ nuclear pleomorphism + mitosis):

Grade II (3+2+1)

• Ductal carcinoma in situ: No

• Skin involvement: Free

• Lymph node involvement: SLN (4/4) , ALND (8/11)

Verified by :

saamah sayed



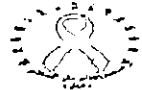

Patient Name	: الأستاذة / سماح خالد عبدالحليم الجمن	Request No.	: 13003469
Patient No.	: 25712020104486	Request Date	: 09/08/2022
Path No.	: 2282/22	Verification Date	: 28/08/2022
Sex	: Female	Financial Category	: أورام دار السلام - نفقة النولة
Age	: 64 Y	Department	: Out Patient
Referring Doc :		Registered by	: marwa mohamed youss

Pathology Report

Total nodal status (12/15) with extracapsular extension.

- Angioinvasion: Yes
- Perineural invasion: No
- Resection Margins: Free all resected margins

DIAGNOSIS:

Right Breast WLE & ALND (post NACT) :

Invasive lobular carcinoma Grade II

- Free margins
- Total nodal status (SLN&ALND) 12/15 with extracapsular extension.
- Pathologic Partial Response (PPR)
- Stage : ypT2, ypN3
- RCB : 4.992 , Class III

Prof. Dr. Gamal Abdelatty
Dr. Samah Sayed

Verified by :
saamah sayed

Echo report

اسم: د. خالد عبد العليم

Date: 9/8/2022

EF	57	55-75%	PWT	0.4	0.6-1.1cm
LVEDD	5.5	3.5-5.8cm	AO.R	3.2	2-3.7cm
LVEDD	3.8	2-4cm	LA	3.3	2-4cm
FS	30	25-45%	RV	not	0.7-2.3cm(supine)
SWT	0.9	0.6-1.1cm	AO.CUSP	not	1.5-2.6cm

LV dimensions not

LV wall thickness not

LV diastolic function GI DA

SWMA not

LA and Ao root dimensions not

Mitral Valve Thicker & trivial MR

Aortic valve not

Tricuspid valve not & trivial TR, normal RVIP

Pulmonary valve not

Right side and systolic function not

Intracardiac masses and effusion not

Mohammed Anwar, Msc cardiology.





وزارة الصحة والسكان
أمانة المراكز الطبية المتخصصة
مركز أورام دار السلام
(هرمل سابقا)

OPERATIVE REPORT

اسم المريض : د. محمد عبد العليم رقم القيد : ٥٦٠٢١
النوع : القسم : رقم الغرفة :
تاريخ الدخول : نوع العملية :

Date : / /	O.R. No	O.R. Nurse	Operation category Elective / Emergency ☐ ☐
Start time of anesthesia :			
End time of anesthesia :			

Start time of Operation :	End time of Operation :
---------------------------	-------------------------

Surgeon/s : <u>د. محمد م. م. م.</u>	Assistant / s : <u>د. محمد م. م. م.</u>
-------------------------------------	---

Type of anesthesia :	Name of anesthetist :
----------------------	-----------------------

Pre-operative diagnosis :

Procedure :

Findings : Port of h insertion

Operation Details :

Closure :

Drains :

Others :

Complications : Yes: ☐ No: ☐

Post-operative diagnosis :

Specimen/s sent to pathology :	Blood loss : ml	Transfusion units used : ml
--------------------------------	-----------------------	-----------------------------------

Doctor Name :	Doctor Signature :
---------------	--------------------



وزارة الصحة والسكان
أمانة المراكز الطبية المتخصصة
مركز أورام دار السلام
(هرمل سابقاً)

OPERATIVE REPORT

اسم المريض: سماح خالد عبد الحليم رقم القيد: ٥٦٠٩
النوع: نَقْصَة القسم: العمليات رقم الغرفة: 2
تاريخ الدخول: ٢٠١٩ / ٨ / ٢٢ نوع العملية: استئصال نصف الثدي الأيمن وبغض وإعظامه

Date: ٢٠١٩ / ٨ / ٢٢	O.R. No	O.R. Nurse	Operation Category
Start time of anesthesia: _____	2	مخبرية فريد	Elective / Emergency
End time of anesthesia: _____		أحمد فريد	☐ ☐
Start time of Operation: _____		End time of Operation: _____	
Surgeon/s: د. محمد سلامة		Assistant/s: د. هاني الصوفي د. مريم عبد الحليم	
Type of anesthesia: _____		Name of anesthesiologist: _____	
Pre-Operative diagnosis: RT BCS + ALND			
Procedure: under aseptic condition			
Findings: Incision in Rt breast excision of Rt breast mass with wide			
Operation Details: and clip → free margins entering of axilla → 4 lymph nodes			
Closure: Involved 4 from 4			
Drains: Axillary clearance			
Others: good h. nes f. 13 Insertion of drain			
Complications: Closure of SC skin	Yes: ☐	No: ☒	
Post-Operative diagnosis: _____			
Specimen /s sent to Pathology: ALND	Blood loss: _____ ml	Transfusion units used: _____ ml	
Doctor Name: _____	Doctor signature: _____		



Name	الأستاذة / سماح خالد عبدالحليم الجمل	Request No.	139919
No.	25712020104486	Request Date	01/12/2021
	2966/21	Verification Date	15/12/2021
	Female	Financial Category	اورام دار السلام - نفقة الدولة
	63 Y	Department	Out Patient

ing Docto

IMMUNOHISTOCHEMISTRY REPORT

Amal Hareedy
a Ghonaim
ulrahman Ibrahim

Prof Dr. Iman Gouda
Dr. Marwa Mahmoud



Patient Name	أستاذة / سماح خالد عبدالحليم الجمل	Request No.	139919
Patient No.	25712020104486	Request Date	01/12/2021
Path No.	2966/21	Verification Date	15/12/2021
Sex	Female	Financial Category	اورام دار السلام - نفقة الدولة
Age	63 Y	Department	Out Patient
Referreing Docto			

IMMUNOHISTOCHEMISTRY REPORT

Dr. Walaa Ghonaim
Dr. Abdulrahman Ibrahim

Presidential Initiative for Women's Health - Pathology Lab

المبادرة الرئاسية لصحة المرأة - معمل انباثولوجي

Patient Name	الأستاذة / سماح خالد عبدالحليم الجمل	Request No.	139919
Patient No.	25712020104486	Request Date	01/12/2021
Path No.	2966/21	Verification Date	15/12/2021
Sex	Female	Financial Category	اورام دار السلام - نفقة الدولة
Age	63 Y	Department	Out Patient
Referring Doctor			

IMMUNOHISTOCHEMISTRY REPORT

Dr. Walaa Ghonaim
Dr. Abdulrahman Ibrahim

Printing Date : 16/12/2021 12:01:26

Page 2 of 2

Printed By : marwa mohamed yousef

Presidential Initiative for Women's Health - Pathology Lab
المبادرة الرئاسية لصحة المرأة - معمل الباثولوجي

Patient Name	الأستاذة / سماح خالد عبدالحليم الجمل	Request No.	139919
Patient No.	25712020104486	Request Date	01/12/2021
Path No.	2966/21	Verification Date	15/12/2021
Sex	Female	Financial Category	أورام دار السلام - نفقة الدولة
Age	63 Y	Department	Out Patient
Referring Doctor			

IMMUNOHISTOCHEMISTRY REPORT

Dr. Wafaa Ghonaim
Dr. Abdulrahman Ibrahim

Printing Date : 15/12/2021 12:01:26

Page 2 of 2

Printed By : marwa mohamed youss



Presidential Initiative for Women's Health - Pathology Lab
المبادرة الرئاسية لصحة المرأة - معمل الباثولوجي

Patient Name	الأستاذة / سماح خالد عبدالحليم الجمل	Request No.	13003469
Patient No.	25712020104486	Request Date	09/08/2022
Path No.	2282/22	Verification Date	05/09/2022
Sex	Female	Financial Category	اورام دار السلام - نفقة الدولة
Age	64 Y	Department	Out Patient
Referreing Doc.		Registered by	.marwa mohamed yousse

IMMUNOHISTOCHEMISTRY REPORT

Dr.Israa Elgendy

Verified by :
DR.Israa Elgendy

Printing Date : 18/09/2022 16:42:35

Page 3 of 3

Printed By : .marwa mohamed youss



Patient Name: Samah Khaled AbdElhamid

Date: 20/3/2022

Tc-99m MDP bone scan.

Desired information : skeletal surveying to detect multiple lesions.

Technique:

Delayed Anterior and posterior whole body scan 2 hours after I.V administration of 20 mCi ^{99m}Tc-MDP.

Report:

Delayed Static Phase:-

- Degenerative changes are noticed over dorso-lumbar vertebrae.
- No definite hot spot that account for osseous deposits could be detected allover the surveyed skeleton.
- Both kidneys are normally seen

Conclusion:

- *The surveyed skeleton is free of any active osseous lesions.*

Thanks for reference

Nuclear medicine Unit

Dr.Omnia Talaat , MD

Dr.Sherine Mahdy,MD



Patient Name: Samah Khaïed Abdel Haleem Al Gamal	Date : 01/05/2023
Exam : MAMMOGRAPHY BOTH	Age : 65 Year(s)
Medical ID: 1292	Pat. ID: 16509

**BILATERAL BREAST MAMMOGRAPHY AND HIGH
RESOLUTION ULTRASOUND**

Indication:

- Right breast conserving therapy

Technique

- Bilateral MLO and CC views
- Bilateral breast ultrasound

Report:

- Scattered fibro glandular density (ACR B)

Right breast:

- Operative bed parenchymal distortion and scarring with no sizable mass
- No suspicious mass lesions, micro calcifications
- No sizable collection
- Diffuse edema pattern in the form of increased trabeculations and skin thickness.
- No regional lymphadenopathy

Left Breast:

- No suspicious micro calcifications or architectural distortion detected.
- No spiculated mass
- Normal retro-areola ducts
- Normal skin thickness, and nipple-areola complex
- Nonspecific axillary LN.

Opinion:

- Post right BCS status showing no evidence of recurrence (BIRADS 2)
- Normal study of the left breast (BIRADS 1)

Signature Dr. Peter Nashat

01/05/2023 12:58 PM



Patient Name	: الأستاذ / سماح خالد عبدالحليم الجمل	Request No.	: 13003469
Patient No.	: 25712020104486	Request Date	: 09/08/2022
Path No.	: 2232/22	Verification Date	: 05/09/2022
Sex	: Female	Financial Category	: اورام دار السلام - نفقة الدولة
Age	: 64 Y	Department	: Out Patient
Referreing Doc. :		IHC No.	:
		Registered by	: marwa mohamed yousse

IMMUNOHISTOCHEMISTRY REPORT

CLINICAL DATA: Right breast cancer, post NACT

NATURE OF SPECIMEN:

- 1) Right WLE
- 2) Right SLN
- 3) Right axillary clearance

GROSS EXAMINATION:

1- Right WLE specimen measured 7x5x4 cm , with covering skin ellipse measured 4.5x1.5 cm

• Tumor extent

o Number: A wired grayish white rubbery tumor bed site

o Size: 2.5x2x1.5 cm

o Skin involvement: Free grossly

• Distance from margins: 0.3 cm from inferior margin (least margin)

• Frozen section: Free margins

2- Right SLNs: A fibro fatty tissue piece measured 3.5x3x2 cm entangling 4 nodules up to 1x1 cm.

• Frozen section: Positive SLNs (4/4)

3- Right axillary clearance: A fibro fatty tissue piece measured 11x7 cm entangling 11 LNs up to 2.5x1.5 cm.

Sections prepared from paraffin block for immune- staining using Bench Mark ULTRA system for ER, PR, HER2, ER clone (1E2), PR clone (SP1), HER-2 clone (4B5), & Ki67 clone (30-9)

MICROSCOPIC EXAMINATION:

• Histological type: Invasive lobular carcinoma

(actual tumour size 2.5x2 cm) , (cellularity 15%)

• Grade (differentiation+ nuclear pleomorphism + mitosis):

Grade II (3+2+1)

• Ductal carcinoma in situ: No

Verified by :

DR.Israa Elgendy



Patient Name	الأستاذة / سماح خالد عبدالحليم الجمل	Request No.	13003469
Patient No.	25712020104486	Request Date	09/08/2022
Path No.	2282/22	Verification Date	05/09/2022
Sex	Female	Financial Category	اورام دار السلام - نفقة الدولة
Age	64 Y	Department	Out Patient
Referring Doc.		Registered by	manva mohamed yousse

IMMUNOHISTOCHEMISTRY REPORT

- Skin involvement: Free
- Lymph node involvement: SLN (4/4) , ALND (8/11)
- Total nodal status (12/15) with extracapsular extension.
- Angioinvasion: Yes
- Perineural invasion: No
- Resection Margins: Free all resected margins
- IPT :
- ER: Strong nuclear reaction in 80% of tumor cells (Allred score 8/8)
- PR: Strong nuclear reaction in <1% of tumor cells (Allred score 4/8)
- Her-2: Weak incomplete membrane reaction in tumor cells (score 1+)
- Ki 67: 40 % nuclear reaction

DIAGNOSIS:

Right Breast WLE & ALND (post NACT) :

Invasive lobular carcinoma Grade II

- Free margins
- Total nodal status (SLN&ALND) 12/15 with extracapsular extension.
- Pathologic Partial Response (PPR)
- Stage : ypT2, ypN3
- RCB : 4.992 , Class III
- ER : Positive (8/8)
- PR : Positive (4/5)
- HER2 : Negative (score 1+)
- Ki 67: 40 % nuclear reaction

Prof. Dr. Gamal Abdelatty
Dr.Samah Sayed

Verified by :
DR.Israa Elgendy

Patient Name : الأستاذ / سماح خالد عبدالحليم الجمل
Patient No. : 25712020104486
Path No. : 2966/21
Sex : Female
Age : 63 Y
Referring Doctor:

Request No. : 139919
Request Date : 01/12/2021
Verification Date : 15/12/2021
Financial Category : نفقة الدولة - اورام دار السلام
Department : Out Patient
IHC No. :

IMMUNOHISTOCHEMISTRY REPORT

Clinical Data:
Right breast lesion.

Nature of the specimen:
Tru-cut biopsy.

Gross Examination:
Multiple grayish white, focally tan tissue cores. up to 2 cm, totally submitted.
• Procedure: Tru-cut biopsy.
• Localization: Right breast

Microscopic examination:
• Histological type: Invasive duct carcinoma
• Grade (differentiation+ nuclear pleomorphism + mitosis): II
• Ductal carcinoma in situ: No
• Lymph node involvement: N/A
• Resection Margins: N/A
• Histologic response to therapy: N/A
• Additional pathologic findings: N/A

Diagnosis:
Right breast lesion; Tru-cut biopsy:
- Invasive duct carcinoma, nuclear grade II

IHC:
ER: Strong nuclear reaction in 90% of tumour cells. Positive, score (8/8)
PR: Strong nuclear reaction in 80% of tumour cells. Positive, score (7/8)
Her-2: Strong incomplete membrane reaction in 10% of tumour cells. Equivocal, score 2+
SISH: Amplified. HER2 Copy Number; 5.3. HER2/CEP ratio: 3.2.
Ki67: 40%



Patient Name الأستاذة / سماح خالد عبدالحليم الجمل
Patient No. 25712020104486
Path No. 2963/21
Sex Female
Age 63 Y
Referring Doctor

Request No. 139919
Request Date 01/12/2021
Verification Date 15/12/2021
Financial Category اورام دار السلام - نفقة الدولة
Department Cut Patient

IMMUNOHISTOCHEMISTRY REPORT

Prof. Dr. Amal Hareedy
Dr. Walaa Ghonaim
Dr. Abdulrahman Ibrahim

Prof Dr. Iman Gouda
Dr. Marwa Mahmoud





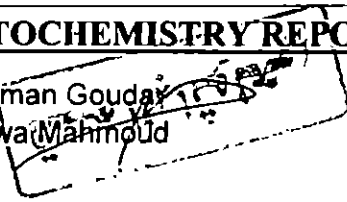

Women's Health Outreach Program

Name: SAMAN KHALED ABDEL HALIM

Date: 30/11/2023

Bilateral Full field Digital Mammography

63 years old female with right breast palpable lump for about 5 months.

Technique

Mediolateral oblique and CC views

High resolution ultrasound

Detailed Findings

Left breast

heterogeneous dense breast which may obscure small lesions (ACR c).

No suspicious masses or clusters of micro calcifications.

Microcalcifications: none solid or cystic lesions.

Architectural distortion: none.

axillary lymph nodes seen.

Right breast

heterogeneous dense breast which may obscure small lesions (ACR c).

IRI irregular dense mass with overlying suspicious for micro calcification.

Microcalcifications: none solid or cystic lesions.

Architectural distortion: none.

axillary lymph nodes seen.

Impression

Right breast: IRI irregular dense mass for histopathological correlation.

(BI-RADS 4).

Left breast: none solid or cystic lesions (BI-RADS 1).

Best regards,

DR. Anera Abdelhadi, FEBR, msc

Dr. Ailunah, mSc



Patient Name: Samah Khalec Abdallah **Date:** 08.08.2022

Mammographic Guided Stereotactic Wire localization:

Clinical summary: RT breast CA that was under NAC. For localization of a RT breast clip at 11:00.

Technique:

Under complete sterile conditions, 3ml of local anesthetic were administered at the site of concern in the RT breast. A 21G wire was used to localize the clip.

Clip: located at 11:00, 1.6cm deep to the skin, and 3cm from the nipple.

- The wire was inserted about 2cm from the skin mark over the clip, the hook is 5mm below the clip.



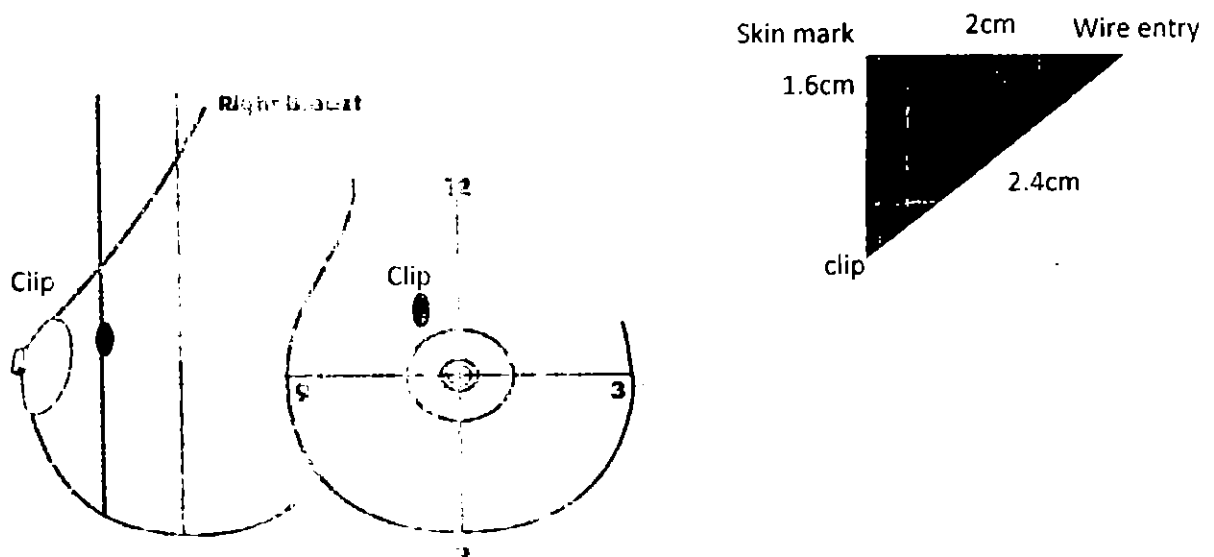

Best Regards,
Dr Norran Hussein, MD FRCR

ECHOCADIOGRAPHY REPORT

NAME:	سماح خالد	AGE:	y
DATE :	2022-06-14		

MEASUREMENT:

❖ LVES: 4.33 (2.5-4)	LA : 2.52 (1.9-4.0)cm
❖ LVED: 6.27 (3.5-5.7)	AO: 2.65 (2.0-3.7)cm
❖ SWT : 0.81 (0.7-1.1)	RV : (1.6-2.6)cm
❖ PWT : 0.92 (0.7-1.1)	EF : 57 % (48-80)
❖ MVA: cm	FS : 30 % (25-45%)

DOPPLER STUDY:-

	Maximum velocities	peak gradient	mean gradient
☐ Mitral E : reversed	rr/sec	Gr.: mmHg	
☐ A : m/sec			
☐ Aortic : m/sec		Gr.: 6.07 mmHg	
☐ Pulmonary : m/sec		Gr.: mmHg	
☐ Tricuspid : m/sec		Gr.: mmHg	
☐ Predicted systolic PA pressure =	mmHg		
☐ Regurge :			

Comment: - Mild dilated LV internal dimension, normal systolic function (57 %) , impaired relaxation pattern, No RWMA at rest is detected . Normal left atrium. Normal right side structure, with PASP = 26 mm Hg. Normal Aortic valve morphology and function , normal Mitral valve, No masses, no thrombi, intact septum. , Normal pericardium.

Conclusion:

- ☐ Diastolic dysfunction grade I, mild LVD.

DR/ Gamal Youssef
Consultant Radiologist

د / جمال يوسف
استشاري أشعة



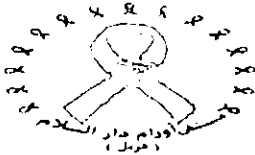

Name Samah Khaled

Date : 2-1-2022

POST CONTRAST MULTI-SLICE CT SCAN OF THE CHEST, ABDOMEN & PELVIS REVEALED: -

**** referred case of breast cancer.**

1. Chest:

- Right breast, lateral parenchymal irregular enhancing mass lesion s seen measuring about 4.5 x 3.8 cm
- Few pathological right axillary level I lymph nodes are seen reaching 1.5 cm
- No sizable pulmonary masses, areas of consolidation or cavitory lesions.
- No pathological hilar or mediastinal lymph nodes.
- No evidence of pleural effusion.
- Normal cardiac size. No pericardial effusion detected.
- Normal CT appearance of the thoracic aorta and the great vessels.

2. Abdomen and pelvis:

- The liver is mildly enlarged with homogenous CT texture. No focal lesions or contour irregularities.
- Patent homogeneously enhancing portal vein and its main branches as well as its main tributaries.
- No intra-hepatic or extra-hepatic biliary radicles dilatation.
- Normal size & parenchymal texture of the spleen with no focal lesions seen.
- Normal size, parenchymal thickness & density of both kidneys with no back-pressure changes. Left renal , mid-calyceal 5 mm stone is noted.
- Normal appearance of the pancreas, aorta, I.V.C and both suprarenals.
- Smooth filling of the urinary bladder with no filling defects or diverticular outpouching.
- Normal appearance of the other pelvic organs.
- No abdominal or pelvic lymphadenopathy or collections.
- Dorso-lumbar spondylo-degenerative changes.
- No suspicious lytic or sclerotic bone lesions.

OPINION:

- Right breast, malignant-looking parenchymal mass along with ipsilateral pathological axillary lymph nodes.
- No pulmonary, hepatic or osseous metastatic disease.

Dr. Peter Nashaat, MSc

Dr. ~~Olfa~~ Magdy, MD



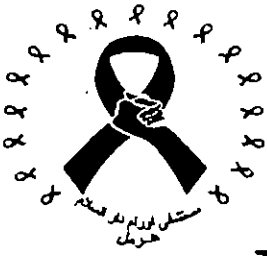

وزارة الصحة والسكان
أمانة المراكز الطبية المتخصصة
مستشفى اورام دار السلام (هرمل)
الصيدلة الاكلينيكية

TCHP (with weekly Paclitaxel) cycle (.....)

اليوم:		التاريخ: 2022/.../...	
اسم المريض:		رقم الملف:	
Weight: kg	Height: cm	BSA: M2	Age: years
CBC:	WBC:	ANC:	Hgb: PLT:
Functions Tests:	Sr.Creat:	Urea:	CrCL: 2
	ALT:	AST:	T.Bil: D.Bil:
Echo:	Date:	EF: %	
Dose Modification: %			
Reason: ☐ Hematological ☐ Non hematological:			
الصرف	بروتوكول العلاج		
الاسبوع 1... 2	جرانيسترون (0.01 مجم/كجم) مجم + ديكساميثازون 20 مجم + انتودين 20 مجم + امبول افيل) في 50 مل ج 5% علي مدي ربع ساعة قبل العلاج الكيمائي. (Maximum dose of Granisetron = 1mg)		
الاسبوع 2... 3	باكليتاكسل (80 مجم/2م) مجم في 250 مل ج 5% علي مدي ساعة.		
الاسبوع 3... 4	كاربوبلاتين (AUC 2) مجم علي مدي ساعة.		
يعطي بتاريخ / /	تراستوزوماب 600 مجم تحت الجلد لمدة 5 دقائق في الفخذ. برتوزوماب مجم في 250 مل ملح علي مدي 1/2 ساعة (علي مدي ساعة في الجرعة الاولى) Loading Dose: 840 mg Maintenance Dose: 420 mg		
العلاج التدعيمي:			
كونترولوك قرص 40 مجم علي الريق يوميا. 1 X 1 X 1 ديكساميثازون 8 مجم (امبول او قرص) مرة يوميا اليوم الثاني و الثالث. ☐ جرانيسترون قرص 1 مجم كل 12 ساعة اليوم الثاني و الثالث. او ☐ اوندالينز 8 مجم قرص كل 12 ساعة اليوم الثاني و الثالث. - لا كيتونز شرب (1)			
Physician Signature:	Clinical pharmacy:	Dispensing pharmacy:	
.....	W1..... W2..... W3..... Trastuzumab + pertuzumab > Date		



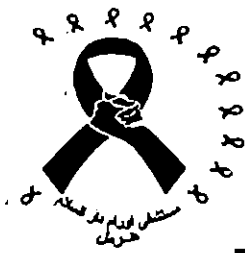

wt 88
ht 184
SA 1.9

63.9 kg

وزارة الصحة والسكان
أمانة المراكز الطبية المتخصصة
مستشفى اورام دار السلام (مرسل)
الصيدلة الإكلينيكية

TCHP (with weekly Paclitaxel) cycle (.....)

التاريخ: 2021/1/2		اليوم:	
رقم الملف:		اسم المريض: محمد قاسم	
Weight: kg	Height: cm	BSA: M2	Age: years
CBC:	WBC: ANC: Hgb: PLT:		
Functions Tests:	Sr.Creat: Urea: CrCL:		
	ALT: AST: T.Bil: D.Bil:		
cho:	Date: EF: %		
Dose Modification: %			
Reason: ☐ Hematological ☐ Non hematological:			
امضاء التمريض	بروتوكول العلاج		الصرف
الاسبوع الاول	جرانيسترون (0.01 مجم/كجم) مجم + ديكساميثازون 20 مجم + انتودين 20 مجم + امبول افيل في 50 مل ج 5% علي مدي ربع ساعة قبل العلاج الكيميائي. (Maximum dose of Granisetron = 1mg)	الاسبوع 4 بتاريخ 1/2/2021	
الاسبوع الثاني	باكليتاكسل (80 مجم/2م) 75 مجم في 250 مل ج 5% علي مدي ساعة.	الاسبوع 5 بتاريخ 1/2/2021	
الاسبوع الثالث	كاربوباتين (AUC 2) مجم علي مدي ساعة.	الاسبوع 6 بتاريخ 1/2/2021	
	تراستوزوماب 600 مجم تحت الجلد لمدة 5 دقائق في الغذاء. برتوزوماب 840 مجم في 250 مل ملح علي مدي 1/2 ساعة (علي مدي ساعة في الجرعة الاولى) Loading Dose: 840 mg Maintenance Dose: 420 mg	يعطى بتاريخ / /	

العلاج التدايمي:
كونترولوك قرص 40 مجم علي الريق يوميا.
ديكساميثازون 8 مجم (امبول او قرص) مرة يوميا اليوم الثاني و الثالث.
☐ جرانيسترون قرص 1 مجم كل 12 ساعة اليوم الثاني و الثالث.
او اوندالينز 8 مجم قرص كل 12 ساعة اليوم الثاني و الثالث. (8x8x)

Physician Signature: Chrci Cancer dose 200mg	Clinical pharmacy: W1... W2... W3... Trastuzumab + pertuzumab > Date	Dispensing pharmacy: Dose 57.4 (5.01). 19/2. carb. dose 164
--	---	---

Issue No/Review No: 01/00