

العمر(تاريخ الميلاد) : 27-01-1961 المهنة : ربه منزل

التوقيع: (_____)

التعليق على التشخيص : -----

كما تقر اللجنة بأن البيانات المدونة في هذا النموذج صحيحة.

رئيس
المجلس الطبي المتخصص

--

Name: كريمة موسى عبدالراضي عبدالحليم National ID: 26f01271400381	

---	---

تقرير طبي

السيد
تحية طبية وبعد,,

إيماء للطلب المقدم من	بشأن تقرير طبي للمريض
بقسم:	رقم طبي:

نتشرف بأن نوضح فيما يلي تقريراً عن حالته
--

تاريخ وساعة الدخول : -- --:-- yyyy-mm-dd	تاريخ وساعة الخروج : PM 01:17 05-07-2026
---	---

وبعد الكشف والفحوصات والمتابعة وجد أنه
--

المریضة تعاني من ورم غير حميد بالثدي و تحتاج الي Second Line Hormonal Treatment Aromatase Inhibitor

التاريخ : 05-07-2026	الوقت : -- --:--
	الطبيب المعالج : د/شيماء لاشين

جمهورية مصر العربية
بطاقة تحريق الشخصية



كريمة
موسى عبدالراضى عبدالحليم
١٤ سن الرياح التوفيقى - المنشية
بنها - القليوبية

٢٦١.٠١٢٧١٤.٠٠٣٨١

١٩٩٧

LG3581558

٢٠٢٥/٠٧ ٢٦١.٠١٢٧١٤.٠٠٣٨١

ربة منزل

أنثى

مسلمة

أرملة

البطاقة مارية حتى ٢٠٢٢/٠٧/٢٩

١١





National Women's Health Initiative
Pathology Lab
معمل باثولوجي المبادرة القومية لصحة المرأة



Pathology Report

Name: كريمة موسى عبدالراضي عبدالحارم Age: 60 years.
Clinical data: Left breast cancer
Specimen type: Left breast WLE + Sentinel lymph nodes + Axillary clearance
Date (Received): 28/7/2021. Date (reported): 02/08/2021
Lab. Number: 1577 / 21 Hospital Number:

Gross Examination:

Three specimens were received:

- 1- Left breast WLE specimen 12x6x3cm, covering skin ellipse 11x2.5cm. C/S revealed an ill-defined firm greyish white mass 2x1.5x1cm, least margin was deep margin 0.7cm.
- 2- Sentinel lymph nodes: Fibrofatty tissue piece 2.5x2cm entangling 3 LN up to 1cm
- 3- Axillary clearance specimen: Fibrofatty tissue piece 7x3cm entangling 12 LN up to 1.5cm

Microscopic examination:

- Histological type: Invasive duct carcinoma
- Grade II
- Positive lymphovascular emboli
- Ductal carcinoma insitu: No
- Ductal carcinoma in situ: No
- Lymph node involvement: Positive metastatic deposits in (4/15) lymph nodes
- Resection Margins: Free skin and surgical margins

Diagnosis:

Left breast WLE + Sentinel lymph nodes + Axillary clearance:

Invasive duct carcinoma grade II

Positive metastatic deposits in (4/15) lymph nodes

Free skin and surgical margins

Stage: T1, N2, Mx

Prof. Gamal Abd-El Aty
Dr. Abdulrahman Ibrahim



مبادرة رئيس الجمهورية
لصحة المرأة المصرية

الاستشارة
طبية
مصر

MDT FORM

52-0
91

Name	كريمة محمد عبد الحليم
Age	50
MRN	1127.591812
ID	271.12412-289
Co morbidity	



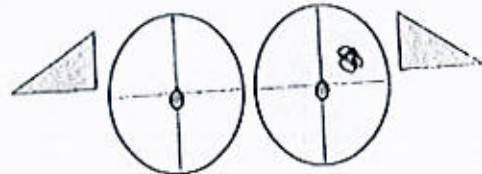

Clinical Data

Nipple retraction:

Bx: Invasive DC grade II.

SM:

major shape solid mass with spiculated margins & acoustic shadowing of UOQ

Mets Workup:

(2.1x2 X 1.7 cm).

IHC: +ve (8/8)
ER: +ve (8/8)
PR: +ve (8/8)
Her: -ve
Ki67:

T N M

COMMENT:

MDT OUTCOME & PLAN

- Upfront CBS + SLNB

SIGNATURE			
MEDICAL ONCOLOGY	SURGERY	RADIOLOGY	PATHOLOGY
Yasser Andou	محمد	د. راندين	