



جوستاف روسي انترناشيونال - مصر (EPE) * طلب علاج أول مرة / متكرر

إسم المريض ربيعاً : فاطمه محمود السيد خليل
المحافظة : المنوفية الحي / المدينة : منوف
رقم البطاقة : 25305171700761 رقم التليفون : 01212785327
العنوان : فيشا
العمر (تاريخ الميلاد) : 17-05-1953 المهنة : ربه منزل
تاريخ تسجيل الإستمارة : 28-09-2026

الإقرار

أقر أنا الموقع أدناه أنني لا اتمتع بأي نظام علاج مثل:- التأمين الصحي-القوات المسلحة-الشرطة-الهيئات-المؤسسات أو أي نظام يتعارض مع نظام العلاج علي نفقة الدولة- وسوف اتحمل كافة نفقات العلاج في حالة ثبوت غير ذلك
الإحصائي الاجتماعي
التوقيع: (-----) المقر بما فيه
التوقيع: (-----)

التشخيص الإكلينيكي : سرطان البنكرياس
نتائج الأبحاث : (مرفق)

التشخيص النهائي : سرطان البنكرياس
خطة العلاج : أورام كيماوي علاج تدعيمي وتلطيفي [6287] قسم العلاج : الاورام
التعليق على التشخيص : -----

تقرير اللجنة الثلاثية المتخصصة

الاسم: د/محمد كيلاني الوظيفة: ----- التوقيع: -----
الاسم: د/ندى حسن الوظيفة: ----- التوقيع: -----
الاسم: د/نرمين رمضان الوظيفة: ----- التوقيع: -----
أطلعت اللجنة علي لائحة العلاج الخاصة بالمجالس وتلتزم جهة العلاج بلائحة المجالس الطبية. كما تقرر اللجنة بأن البيانات المدونة في هذا النموذج صحيحة.
تعتمد صحة البيانات المرفقة
رئيس اللجنة ومدير المستشفى.

تعهد المستشفى أن لا يتم تنفيذ القرار إلا بعد مراجعة الملف الطبي للمريض وإعادة مناظرة المريض بالمستشفى قبل الصرف.

أعضاء اللجنة

د. / ----- د. / ----- د. / ----- د. / -----

قرار اللجنة

التشخيص النهائي : -----
خطة العلاج : -----
المستشفى : ----- قسم : -----
جهة العلاج : ----- نفقات : -----
ملاحظات : -----

ختم
شعار الجمهورية

مدير عام
مديرية الشؤون الصحية

رئيس
المجلس الطبي المتخصص

--

Name: فاطمه محمود السيد خليا National ID: 25305171700761	

---	---

تقرير طبي

السيد
تحية طبية وبعد,,

إيماء للطلب المقدم من	بشأن تقرير طبي للمريض
بقسم:	رقم طبي:

نتشرف بأن نوضح فيما يلي تقريراً عن حالته
--

تاريخ وساعة الدخول : -- --:-- yyyy-mm-dd	تاريخ وساعة الخروج : PM 01:17 05-07-2026
---	---

وبعد الكشف والفحوصات والمتابعة وجد أنه
--

A patient of pancreatic cancer for Supportive and palliative Treatment
--

التاريخ : 05-07-2026	الوقت : -- --:--
	الطبيب المعالج : د/شيماء لاشين

الجمهورية العربية السورية
مركز متوقف - المنوفية



جمهورية مصر العربية
بطاقة تحقيق الشخصية

فاطمة
محمود السيد خليل
فيشا الكبرى
مركز متوقف - المنوفية

١٩٥٣/٠٥   ٢٥٣.٥ ١٧ ١٧.٠٧ ٦١

LE6269611



٢٠٢٥/٠٦ ٢٥٣.٥١٧١٧.٠٧٦١
عاملة زراعية

أنثى مسلمة متزوجة
حسن حلمي أحمد عاشور

البطاقة سارية حتى ٢٠٣٢/٠٦/٠٩ ١٢





ERCP REPORT



Patient Name:	فاطمة محمود السيد خليل	ID	
Endoscopist:	Dr / Moustafa zidan	Age:	
Referred By:	Dr /	Date	10-9-2026

INDICATION FOR EXAMINATION

Obstructive jaundice

PROCEDURE PERFORMED

ERCP was done according to guidelines

MEDICATIONS

General anesthesia

FINDINGS:

Selective CBD cannulation was done

Cholangiogram revealed marked dilated CBD&IHBRD, tight distal CBD stricture

Papillotomy was done

Insertion of plastic stent 10cm 10 f. with good biliary drainage

Recommendations:

Malignant obstructive jaundice

Insertion of plastic stent 10cm 10 f. with good biliary drainage

For Oncological consultation

Endoscopist:	DR/Moustafa zidan
--------------	-------------------



048 2226680



01014567662



El.RazyHospitals@gmail.com



مستشفى الرازي بالمنوفية



برج أجياد المدينة - شارع صبري أبو علم
شبين الكوم - محافظة المنوفية

ERCP-Report

DOCTYPE OTHER ERCP REPORT



البسمة سكان

وحدة الأشعة المقطعية متعددة المراحل

Patient Name: FATMA MAHMOUD KHALEL	Study Date: 8/22/2026
Ref. Phy.:	

MULTISLICE POST CONTRAST TRIPHASIC CT SCAN OF THE ABDOMEN AND PELVIS REVEALED:-

- Ill defined hypo-enhancing mass is seen related to uncinate process of pancreatic head. It measures 4x4 cm. the mass is filling the para-duodenal groove and inseparable from the inner aspects of 2nd and 3rd duodenal parts. preserved line of cleavage to mesenteric vessels. Subsequent dilated pancreatic duct, CBD and IHBRs is noted. , likely malignant pancreatic head mass, for Ca 19-9 and histopathological correlation.
- Peripancreatic LNs are seen, the largest 3x2 cm.
- Average hepatic size & homogenous parenchymal texture, with no focal hepatic lesions.
- No detectable ascites or peritoneal nodules could be seen.
- The gall bladder showed normal CT features with no dense stones detected.
- Patent portal vein, splenic vein and SMV.
- Normal size shape and texture of the spleen, no focal lesions.
- Normal CT appearance of the suprarenal glands, both kidneys, aorta and IVC.
- Normal appearance of the U.B and other pelvic structures.
- Lower thoracic cuts are unremarkable.



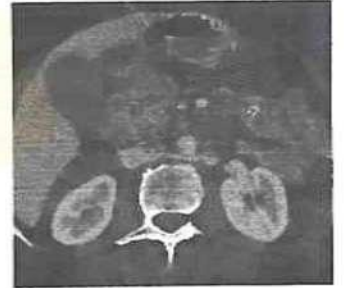

OPINION:

- CT features suggesting malignant pancreatic head mass with pancreatic and biliary duct obstruction, for Ca 19-9 and histopathological correlation.
- Peripancreatic LNs.

Much obliged,
Dr. Mohamed Kamel, MD.



22 / 9 / 2026

Name: FATTMA MAHMOUD.
Referred Prof. Dr. /

ABDOMINO-PELVIC ULTRASOUND

Known case of pancreatic head mass measuring about 7.2 x 5.7cm with biliary stent & aerobilia seen. Few enlarged peri-pancreatic L.Ns are seen.

LIVER : is of average size showing homogenous echopattern, no focal lesions are detected.

Portal vein is of average caliber, no thrombosis is detected

BILIARY SYSTEM : gall bladder is slightly distended with mud content, no stones are detected.

SPLEEN : is of average size measuring about 10.5 cm in its long axis, showing homogenous echopattern, no focal lesions are detected. The splenic vein is within normal, no collaterals are detected.

BOTH KIDNEYS : are of average size showing normal cortico-medullary differentiation. No renal stones or back pressure changes are detected. The parenchymal thickness & echogenicity are within normal.

NO ASCITES IS SEEN.

EXTENSIVE COLONIC DISTENSION.

URINARY BLADDER : shows smooth regular outline, no stones or masses are detected.

UTERUS : is of average size showing homogenous echopattern, no focal lesions.

Both ovaries are within normal.

NO GROSS PELVIC MASSES ARE DETECTED.

CONCLUSION :

Known case of pancreatic head mass with biliary stent & aerobilia, on follow up, no de novo lesions.

Extensive colonic distension.

DR. TAREK FAWZY.

منوف-ميدان الحصوه-شارع الحصرى-أمام موقف برهيم

☎ 048 / 3655546