



جوستاف روسي انترناشيونال - مصر (EPE) * طلب علاج أول مرة / متردد

إسم المريض ربيعاً : عيبر مصطفى عبدالفتاح محمود

العنوان : ~

المحافظة : القاهرة

رقم البطاقة : 27005190100085 رقم التليفون : 01553938227

العمر (تاريخ الميلاد) : 19-05-1970 المهنة : بدون عمل

الإقرار

أقر أنا الموقع أدناه أنني لا أتمتع بأي نظام علاج مثل:- التأمين الصحي-القوات المسلحة-الشرطة-الهيئات-المؤسسات أو أي نظام يتعارض مع نظام العلاج علي نفقة الدولة- وسوف اتحمل كافة نفقات العلاج في حالة ثبوت غير ذلك

الإحصائي الاجتماعي (.....) التوقيع: (.....)

المقرر بما فيه (.....) التوقيع: (.....)

التشخيص الإكلينيكي : سرطان بالثدي (مبادرة)

نتائج الأبحاث : (مرفق)

التشخيص النهائي : سرطان بالثدي (مبادرة)

خطة العلاج : علاج مبادرة سرطان الثدي المساعد لوقاية العظام للمرضي الذين يتلقوا علاج هرموني حمض الزيلودرونك [14157]

قسم العلاج :
الأورام

التعليق على التشخيص :

تقرير اللجنة الثلاثية المتخصصة

الاسم : د/محمد كيلاني الوظيفة : التوقيع :
الاسم : د/ندى حسن الوظيفة : التوقيع :
الاسم : د/نرمين رمضان الوظيفة : التوقيع :

أطلعت اللجنة علي لائحة العلاج الخاصة بالمجالس وتلتزم جهة العلاج بلائحة المجالس الطبية. كما تقرر اللجنة بأن البيانات المدونة في هذا النموذج صحيحة.

تعتمد صحة البيانات المرفقة
رئيس اللجنة ومدير
المستشفى.

تتعهد المستشفى أن لا يتم تنفيذ القرار إلا بعد مراجعة الملف الطبي للمريض وإعادة مناظرة المريض بالمستشفى قبل الصرف.

أعضاء اللجنة

أ.د. / / د. / / د. /

قرار اللجنة

التشخيص النهائي :
خطة العلاج :
المستشفى : قسم :
جهة العلاج : نفقات :
ملاحظات :

ختم
شعار الجمهورية

مدير عام
مديرية الشؤون الصحية

رئيس
المجلس الطبي المتخصص

Name: عبير مصطفى عبدالفتاح محمود
National ID: 27005190100085



تقرير طبي

السيد

تحية طبية وبعد,,

بشأن تقرير طبي للمريض

إيماء للطلب المقدم من

رقم طبي:

بقسم:

نتشرف بأن نوضح فيما يلي تقريراً عن حالته

تاريخ وساعة الخروج :
PM 01:17 05-07-2026

تاريخ وساعة الدخول :
-- --:-- yyyy-mm-dd

وبعد الكشف والفحوصات والمتابعة وجد أنه

المریضة تعاني من ورم غير حميد بالثدي و تحتاج الي Zoledronic acid for bone protection during hormonal therapy

الوقت :

-- --:--

التاريخ :

05-07-2026

الطبيب المعالج :
د/شيماء لاشين

جمهورية مصر العربية
بطاقة تحقيق الشخصية

عبيد
مصطفى عبد الفتاح محمود
مساكن عين انصير مـب ١١٧-١
مصر القديمة - القاهرة

١٩٧٠/٠٥/٢٩ ٢٧٠٠٥١٩٠١٠٠٠٨٥

JC5744533

١٥٥٣٩٣٨٢٢٧

١١٢١٣٠٨٨٧٥



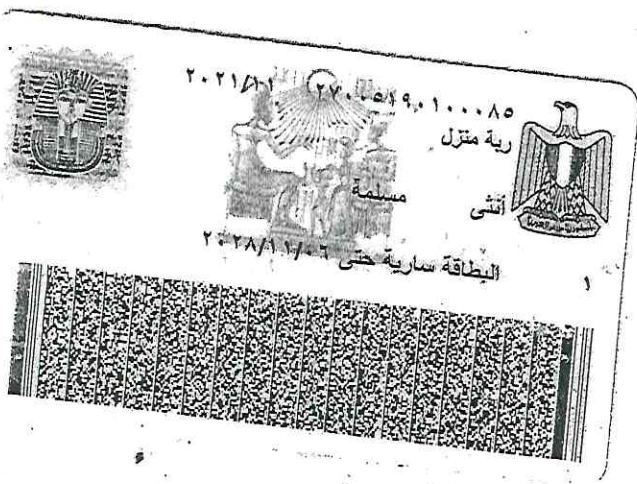

Name: عبيد مصطفى عبدالفتاح محمود		

MR. : 3900		
Detailed Medical Report		
		السيد
تحتية طبية وبعد,,		
	بشأن تقرير طبي للمريض	إيماء للطلب المقدم من
	رقم طبي:	بقسم:
ننشر بأن نوضح فيما يلي تقريراً عن حالته تاريخ وساعة الدخول : تاريخ وساعة الخروج :		
وبعد الكشف والفحوصات والمتابعة وجد انه The patient has been receiving adjuvant letrozole (Femara) for three years following breast-conserving surgery with axillary lymph node dissection (BCS ALND) and a pathologic stage of pT1N0. She completed an adjuvant taxane-based regimen (taxol) administered over 18 weeks in conjunction with trastuzumab (Herceptin), after which she underwent postoperative radiation therapy (PORT). Currently, she remains on hormonal therapy and is undergoing removal of the portacath. She is also scheduled for a sonographic evaluation of the mammary region and a computed tomography (CT) scan of the chest and abdomen. To date, the patient has completed 18 weeks of adjuvant taxol.		
تحريراً في ,		
	التاريخ : 19-09-2026	الوقت :
حنان عزت شفيق تاودروس		الطبيب المعالج :
يعتمد ,		

Patient Name : الأستاذة / عبير مصطفى عبدالفتاح محمود
Patient No. : 27005190100085
Path No. : 2488/21
Sex : Female
Age : 51 Y
Referring Doc :
Request No. : 131345
Request Date : 19/10/2021
Verification Date : 06/11/2021
Financial Category : فئة الدولة - اورام دار السلام
Department : Out Patient

Pathology Report

Clinical Data:

Rt breast mass

Nature of the specimen:

BCS & SLN

Gross Examination:

• Procedure: BCS & SLN

• Localization: Rt

• Tumor extent

o Number: one mass

o Size: 1.9X1.4 cm

o Skin involvement: no (skin ellipse 5x1)

• Distance from margins: least margin (inferior) 1 cm

• Lymph nodes number and size: SLN three nodules up to 1.5x1cm

• Frozen section: 1) three blue stained LNs showed micrometastasis in 1/3.
2) Mammary tissue piece 7x6x3cm showed free margins.

Microscopic examination:

• Histological type: IDC

• Grade II

• Angiolymphatic invasion: no

• Ductal carcinoma in situ: positive 15%

o Skin involvement: no

• Lymph node involvement: 0/3

• Resection Margins: free

Diagnosis:

Rt breast mass, BCS & SLN:

Invasive duct carcinoma GII, with DCIS 15%.

No lymphovascular emboli or perineural invasion.

Free margins

SLN 0/3

Printing Date : 08/11/2021 09:43:30

Page 1 of 1

Printing By : maryam mohamed youss

Report No. () Report Date () Report Time () Report User () Report Status ()

National Women's Health Institute Pathology Lab
مركز بيطو لدراسه الصحة النسائية في الجمهورية العربية السورية

Patient Name : الأستاذة / عبيد مصطفى عبدالفتاح محمود
Patient No. : 27005190100085
Path No. : 2488/21
Sex : Female
Age : 51 Y
Referring Doc :
Request No. : 131345
Request Date : 19/10/2021
Verification Date : 06/11/2021
Financial Category : فئة الدولة - اورام دار السلام
Department : Out Patient

Pathology Report

Stage pT1 pN0

Prof. Amal Hamedy
Dr. Rana Fahmy

Printing Date : 08/11/2021 09:43:30

Page 2 of 2

Printing By : manwa mohamed youss

البيانات الشخصية : اسم المريض : الأستاذة / عبيد مصطفى عبدالفتاح محمود
البيانات المهنية : اسم الطبيب : د. أمل حامدي / د. رنا فاهمي
البيانات الإدارية : رقم الملف : 27005190100085 / رقم المسحوق : 2488/21