

**العمر(تاريخ الميلاد) : 19-07-1980 المهنة : ربه منزل**

التوقيع: (-----)

[14165]

**GRI-E**

تعتمد صحة البيانات المرفقة  
رئيس اللجنة ومدير  
المستشفى.

----- / د ----- / د ----- / د.ا ----- / د.ا

التشخيص النهائي :  
 خطة العلاج :  
 المستشفى : قسم :  
 جهة العلاج : نفقات :  
 ملاحظات :

رئيس  
المجلس الطبي المتخصص

|  |
|--|
|  |
|--|

|                                                                                  |                                                                                     |
|----------------------------------------------------------------------------------|-------------------------------------------------------------------------------------|
| <b>Name:</b> هدى عبدالفضيل محمد عبد اللطيف<br><b>National ID:</b> 28007190104648 |   |
|----------------------------------------------------------------------------------|-------------------------------------------------------------------------------------|

|           |
|-----------|
| تقرير طبي |
|-----------|

|                  |
|------------------|
| السيد            |
| تحية طبية وبعد,, |

|                       |                       |
|-----------------------|-----------------------|
| إيماء للطلب المقدم من | بشأن تقرير طبي للمريض |
| بقسم:                 | رقم طبي:              |

|                                          |
|------------------------------------------|
| نتشرف بان نوضح فيما يلي تقريرنا عن حالته |
|------------------------------------------|

|                                             |                                             |
|---------------------------------------------|---------------------------------------------|
| تاريخ وساعة الدخول :<br>-- --:-- yyyy-mm-dd | تاريخ وساعة الخروج :<br>PM 01:17 05-07-2026 |
|---------------------------------------------|---------------------------------------------|

|                                        |
|----------------------------------------|
| وبعد الكشف والفحوصات والمتابعة وجد انه |
|----------------------------------------|

|                                                                                                |
|------------------------------------------------------------------------------------------------|
| المریضة تعاني من ورم غير حمید بالثدی و تحتاج الي Second Line Hormonal Treatment Plus Goserline |
|------------------------------------------------------------------------------------------------|

|                         |                                   |
|-------------------------|-----------------------------------|
| التاريخ :<br>05-07-2026 | الوقت :<br>-- --:--               |
|                         | الطبيب المعالج :<br>د/شيماء لاشين |

جمهورية مصر العربية  
بطاقة تحقيق الشخصية

هــدى  
عبدالمصطفى محمد عبدالمطيف صنيام  
٢ ش مسجد الاسلام - م. الجبل الاصغر  
مركز الخانكة - القليوبية

٢٨٠٠٧١٩٠١٠٤٦٤٨

١٦٣٨٦٩٦٢٧

٢٢٢١/٠١ ٢٨٠٠٧١٩٠١٠٤٦٤٨

ر.ب. منزل

أنثى  
مسلمة  
محمّد إبراهيم نصر إبراهيم  
البيطاة سارية حتى ٢٠٢٨/٠١/٢٩

١١

HEALTH INSURANCE ORGANIZATION  
CENTER DEPARTMENT OF  
INFORMATION AND DECISION SUPPORT



الهيئة العامة للتأمين الصحي  
الإدارة المركزية لتكنولوجيا المعلومات  
ودعم القرار

تاريخ الإصدار: 2022-12-14

جهة الإصدار: فرع القليوبية

الى من يهمه الامر .....

الهيئة العامة للتأمين الصحي تعمل من خلال قوانين منظمة للتأمين الخاضعين لقانون التأمين الاجتماعي رقم 79 لسنة 1975 المعدل بالقانون 25 لسنة 1977 "القوى العاملة والمعاشات والارامل" وكذلك قانون 99 لسنة 1992 الخاص بطلاب المدارس و قانون رقم 86 لسنة 2012 " الاطفال دون السن المدرسي" وقانون رقم 23 لسنة 2012 الخاص بالمرأة المعيلة .  
وطبقا لقاعدة البيانات المرسلة من التأمينات الاجتماعية  
وطبقا لقاعدة البيانات المرسلة من الضمان الاجتماعي  
والبحت تبين أن

السيد (ة) هدى عبدالفضيل محمد بطاقة رقم 28007190104648  
وطبقا الى خطاب من التأمينات الاجتماعية يفيد عدم الانتفاع  
يعتبر من الفئات غير المنتفعة بالتأمين الصحي  
وشكرا

تاريخ الطباعة: 2022-12-14

الموظف المختص  
محمد سالم

أفادة مركز نظم المعلومات  
يعتمد،،،

مسلسل 255757



يعتبر هذا الخطاب ساري لمدة شهر من تاريخ الإصدار

الإدارة المركزية لتكنولوجيا المعلومات ودعم القرار

|                                                                                                                                                                                                                                                                                                                                                                                                                                                                                                                                                                                                                                          |                       |                                                                                     |
|------------------------------------------------------------------------------------------------------------------------------------------------------------------------------------------------------------------------------------------------------------------------------------------------------------------------------------------------------------------------------------------------------------------------------------------------------------------------------------------------------------------------------------------------------------------------------------------------------------------------------------------|-----------------------|-------------------------------------------------------------------------------------|
| Name: هدي عبد الفضيل محمد                                                                                                                                                                                                                                                                                                                                                                                                                                                                                                                                                                                                                |                       |   |
| MR. : 3976                                                                                                                                                                                                                                                                                                                                                                                                                                                                                                                                                                                                                               |                       |                                                                                     |
| Detailed Medical Report                                                                                                                                                                                                                                                                                                                                                                                                                                                                                                                                                                                                                  |                       |                                                                                     |
|                                                                                                                                                                                                                                                                                                                                                                                                                                                                                                                                                                                                                                          |                       | السيد                                                                               |
| تحية طيبة وبعد,,                                                                                                                                                                                                                                                                                                                                                                                                                                                                                                                                                                                                                         |                       |                                                                                     |
|                                                                                                                                                                                                                                                                                                                                                                                                                                                                                                                                                                                                                                          | بشأن تقرير طبي للمريض | إيماء للطلب المقدم من                                                               |
|                                                                                                                                                                                                                                                                                                                                                                                                                                                                                                                                                                                                                                          | رقم طبي:              | بقسم:                                                                               |
| ننشرف بأن نوضح فيما يلي تقريراً عن حالته                                                                                                                                                                                                                                                                                                                                                                                                                                                                                                                                                                                                 |                       |                                                                                     |
|                                                                                                                                                                                                                                                                                                                                                                                                                                                                                                                                                                                                                                          | تاريخ وساعة الخروج :  | تاريخ وساعة الدخول :                                                                |
| <p>وبعد الكشف والفحوصات والمتابعة وجد انه</p> <p>The patient is a 42-year-old individual with a history of triple-positive breast cancer (TPBC) diagnosed in 2023 as left-sided breast carcinoma, clinical stage T1N0. Initial management included systemic therapy with KADCYLA, placement of a port for chemotherapy administration, and endocrine therapy with FEMARA and ZOLADEX.</p> <p>The current regimen consists of continued FEMARA combined with supportive care and ZOLADEX administered for a three-month course, with the next follow-up scheduled for 18/11/2026. The patient remains on this endocrine therapy plan.</p> |                       |                                                                                     |
| تحريراً في ,                                                                                                                                                                                                                                                                                                                                                                                                                                                                                                                                                                                                                             |                       |                                                                                     |
|                                                                                                                                                                                                                                                                                                                                                                                                                                                                                                                                                                                                                                          | التاريخ :             | 19-09-2026                                                                          |
|                                                                                                                                                                                                                                                                                                                                                                                                                                                                                                                                                                                                                                          | الوقت :               |                                                                                     |
|                                                                                                                                                                                                                                                                                                                                                                                                                                                                                                                                                                                                                                          | اسماء محمد مصطفى نصر  | الطبيب المعالج :                                                                    |
| يعتمد ,                                                                                                                                                                                                                                                                                                                                                                                                                                                                                                                                                                                                                                  |                       |                                                                                     |





Presidential Program for Women's Health  
Ministry of Health and Population

البرنامج الرئاسي لصحة المرأة  
وزارة الصحة والسكان



### MDT form

A-Patient ID:

1- Name : هدى عبدالفضيل محمد عبداللطيف Sex:

3- Medical number:  
Female

83082548

Old Med :

2403/2022

2-ID number: 28007190104648

Patient Age : 42 Y



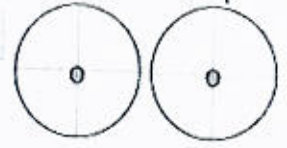

Family history

Phone

01113587741

BMI

REASON OF MDT

POST NACT

marital status

NRS Score

GROUP

Date of MDT

01/18/2023

Co morbidity

HTN

marital status

Menopausal status

### Clinical data

Breast Imaging :

Mets Workup :

BX:

RT IDC GII 5/22

IHC:

ER:

8/8

PR:

7/8

Her 2 Neu :

+3

Ki67 :

T:

2

N

0

M

Sonomammography

Recommendations:

N.B CLIP INSERTED 12/22CT2 N0 --> TCHPX6 CYCLES--> REGRESSION OF RT BREAST  
CANCER,,DEVELOPED BLURRED VISION--> OPHTHALMOLOGY CONSULTATION-->  
OPTIC PAPILLEDEMA,MRV AND MRI BRAIN WITHOUT CONTRAST 12/22 DONE  
N.B PT HAD SYMPTOMS OF IDIOPATHIC UNCONTROLLED HTN

### MDT OUTCOME & PLAN

For wire localization of both clipped lesions & SLNB

| SIGNATURE        |                |           |              |
|------------------|----------------|-----------|--------------|
| MEDICAL ONCOLOGY | د/ شيماء لاشين | RADIOLOGY | د/ محمد هادي |
| SURGERY          | د/ اشرف شوقي   | PATHOLOGY |              |
| Psychiatric      | د/ محمد هادي   | Nutrition |              |

18/1/2023

about:blank



MDT FORM

29/6/2022

|                   |               |                |               |
|-------------------|---------------|----------------|---------------|
| Name              | د. عبد القادر | MRN            | 25.2/CC       |
| Age               | 41            | ID             | CA-11/91-6721 |
| Menopausal status |               | Phone          | 1113587741    |
| OCP               |               | marital status |               |
| Co morbidity      |               | Family history |               |

Clinical Data

|                  |          |     |     |                            |           |   |
|------------------|----------|-----|-----|----------------------------|-----------|---|
| Bx:              | IDC 9 II |     |     |                            | R         | L |
| ER:              | 8/8      | PR: | 7/8 | HER 2:                     | amplified |   |
| Sonomammography: |          |     |     | Rt = 8 o'clock mass        |           |   |
| BI RADS 5        |          |     |     | 2x1.5x2                    |           |   |
| Mets Workup:     |          |     |     | inseparable from the skin. |           |   |
| Bone Scan        |          |     |     | → Free.                    |           |   |



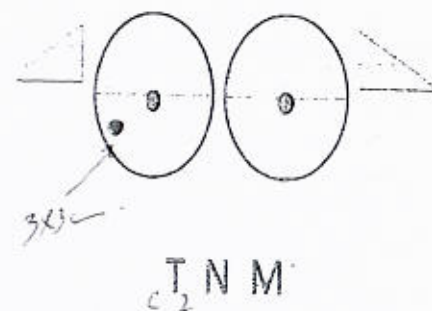

Recommendations:

- ① Cut results of CBST
- ② Echo
- ③ Labs

No intraductal extension detected by 2nd look US

Re-MDT next week and results of CBST

MDT OUTCOME & PLAN

If proved to be in situ lesion 6/7/2022  
for chemo treatment the stat MACT  
(TCMP X 6) guided by clinical response  
for RT. WE S WB.

|                  |         |           |           |
|------------------|---------|-----------|-----------|
| SIGNATURE        |         |           |           |
| MEDICAL ONCOLOGY | SURGERY | RADIOLOGY | PATHOLOGY |

25.2/CC

25.2/CC



|                 |                                                    |                    |                              |
|-----------------|----------------------------------------------------|--------------------|------------------------------|
| Patient Name    | : الأستاذة / هدى عبدالفضيل محمد بن عبد الدلوف صيام | Request No.        | : 13004659                   |
| Patient No.     | : 28007190104648                                   | Request Date       | : 02/07/2022                 |
| Path No.        | : SR-469/2022                                      | Verification Date  | : 16/07/2022                 |
| Sex             | : Female                                           | Financial Category | : التأمين العام - فئة الدولة |
| Age             | : 41 Y                                             | Department         | : Out Patient                |
| Referring Doc : |                                                    | Registered by      | : marwa mohamed youss        |

### Pathology Report

#### Clinical Data:

Right breast mass

#### Nature of the specimen:

Slide revision

#### Gross Examination:

1 block (4424/22) & 4 slides

#### Microscopic examination:

- Histological type: Invasive duct carcinoma
- Grade (differentiation + nuclear pleomorphism + mitosis): GII (3+2+1)
- Angiolymphatic invasion: No
- Ductal carcinoma in situ: No
- Additional pathologic findings: No

#### Diagnosis:

Right breast mass; Slide revision:

- Invasive duct carcinoma grade-II

- IFT:

- ER: Strong nuclear reaction in more than 70% of tumor cells. Positive, score (8/8)

- PR: Strong nuclear reaction in around 60% of tumor cells. Positive, score (7/8)

- Her-2: Strong incomplete membrane reaction in 10% of tumour cells. Equivocal, score 2+

- SISH: Amplified with clusters (HER2 gene copy number > 6 and HER2/CEP 17 ratio > 2)

Prof. Dr. Lubna Omar

Dr. Abdulrahman Ibrahim

عبد الرحمن إبراهيم

Verified by :

abdelrahman ibrahim

Printing Date : 16/07/2022 14:44:12

Page 1 of 2

Printing By : abdelrahman ibrahim



|                                                              |                                                     |
|--------------------------------------------------------------|-----------------------------------------------------|
| Patient Name : الأستاذة / هدى عبدالفضيل محمد عبد اللطيف صيام | Request No. : 13000940                              |
| Patient No. : 28007190104648                                 | Request Date : 09/02/2023                           |
| Path No. : 409/2023                                          | Verification Date : 19/02/2023                      |
| Sex : Female                                                 | Financial Category : أورام دار السلام - نفقة الدولة |
| Age : 42 Y                                                   | Department : Out Patient                            |
| Referring Doc :                                              | Registered by : marwa mohamed youss                 |

**Pathology Report****Clinical Data:**

Right breast cancer , post NACT

**Nature of the specimen:**

Right WLE &amp; SLNB specimens , collected at 9/2/23

**Gross Examination:**

3 specimen were recieved :

- SLNB : Fibrofatty tissue peice measured 1.5x1.5 cm , enclosing 4 nodules up to 1 cm
- Extra superior margin : Fibrofatty tissue peice measured 10x7 cm , free of gross induration.
- Right WLE specimen measured 16x9x7 cm with covering skin elipse measured 13x2 cm
- Tumor extent
  - o Number: An ill defined firm greyish white tumor bed site (wired and clipped)
  - o Size: 1x1 cm
  - o Skin involvement: Free grossly
- Distance from margins: 0.5 cm from inferior margin (least margin)
- There was a second wired greyish white area (not clipped) measured 1.2 x1 cm
- Frozen section:
  - Free SLNs(0/5)
  - suspicious superior margin for insitu component
  - Free extra superior margin

**Microscopic examination:**

- Histological type: Invasive duct carcinoma
- Grade (differentiation+ nuclear pleomorphism + mitosis): G II(3+2+1)
- Tumor cellularity: 20%
- Angioinvasion: Not detected
- Ductal carcinoma in situ: focal (5%)

Verified by :

dr.esraa magdy

|                                                        |                                       |
|--------------------------------------------------------|---------------------------------------|
| PATIENT NAME: HUDA ABD EL FADEEL MOHAMMED ABD EL LATIF | PATIENT ID #: 2022192309              |
| GENDER: Female                                         | ORDER #: 1666856,1666857              |
| AGE: 41 y                                              | DATE OF SERVICE: 14-Jun-2022 09:47 AM |

Report: - all studies

**Multi-slice post contrast CT scan of the chest, abdomen and pelvis revealed:**

**(I) Chest:**

- Small right breast mass seen measuring about 2 x 1.7 cm.
- No parenchymal nodules, cavitory lesions, consolidative patches or bronchiectatic changes.
- No CT evidence of hilar or mediastinal lymph node enlargement.
- No pleural or pericardial collections seen.
- No gross cardiac abnormality.

**(II) Abdomen and pelvis:**

- The liver is average in size showing homogenous CT density and enhancement with no focal lesions.
- Patent and homogeneously enhancing portal vein.
- No intra or extra hepatic biliary radicles dilatation.
- Normal CT appearance of the spleen, pancreas, suprarenal glands, both kidneys, aorta and IVC.
- Regular filling of the urinary bladder showing no stones, masses or diverticulae.
- Bulky uterus.
- No retro-crural, para-aortic or pelvic lymphadenopathy.
- No ascites.
- Left femoral sclerotic focus, likely bone island.

**OPINION:**

- **Small right breast mass.**
- **No evidence of pulmonary nodules or hepatic focal lesions.**
- **No evidence of sizable metastatic osseous lesions.**

Reported By,

Dr. Ibrahim El Sedawy, MSc  
Dr. Mahmoud Saleh, MD

15-Jun-2022 10:37 AM

|                                                                             |             |
|-----------------------------------------------------------------------------|-------------|
| PATIENT: HUDA ABD EL FADEEL MOHAMMED ABD EL LATIF, 2022192309, Female, 41 y | Page 1 of 1 |
| Report version 2, 25-Jun-2022 12:14 PM                                      |             |





|                                                          |                   |
|----------------------------------------------------------|-------------------|
| Patient Name: Hoda Abdel Fadeel Mohamed<br>Abdel Latteef | Date : 07/05/2024 |
| Exam : MAMMOGRAPHY BOTH                                  | Age : 43 Year(s)  |
| Medical ID: 2403/2022                                    | Pat. ID: 25699    |

**BILATERAL BREAST MAMMOGRAPHY AND HIGH  
RESOLUTION ULTRASOUND**

**Indication:**

Right breast conserving therapy

**Report:**

- Scattered fibro glandular density (ACR B)

**Right breast:**

- Operative bed parenchymal distortion and scarring with no sizable mass
- No suspicious mass lesions, micro calcifications
- No sizable collection
- Diffuse edema pattern in the form of increased trabeculations and skin thickness.
- No regional lymphadenopathy

**Left Breast:**

- No suspicious micro calcifications or architectural distortion detected.
- No spiculated mass
- Normal retro-areola ducts
- Normal skin thickness, and nipple-areola complex
- Nonspecific axillary LN.

**Opinion:**

- Post right BCS status showing no evidence of recurrence (BIRADS 2)
- Normal study of the left breast (BIRADS 1)

Best regards,  
Dr. Amira H Radwan MD,  
Breast Imaging consultant,  
NCI, Cairo University

Patient's Name:

Huda Abdul-Moneim Abdelhalim Eiswa

Date:

2026-09-08

Referred by:

Prof.Dr. no doctor

Hospital:

Goustave Roussey International Egypt

## Bilateral Digital soft tissue mammography with high resolution breast sonography revealed:

Clinical summary: Status post right CBS & ALAND, followed by radio therapy, routine follow up study.

### Findings:

#### Right breast.

- Predominantly fatty breast . (ACR a)
- UOQ focal architectural distortion .
- no speculations, masses, asymmetry, or suspicious microcalcifications.
- **Ultrasound** demonstrated UOQ focal area of parenchymal disruption with simple cyst 5mm underneath the operative scar with no solid lesions or fluid collections.
- Normal skin nipple areola complex .
- Clear right axilla. No pathological infra or supra-clavicular lymph nodes

#### Left breast.

- Predominantly fatty breast . (ACR a)
- No speculations, masses, asymmetry, distortion or suspicious microcalcifications.
- **Ultrasound** demonstrated no solid or cystic lesions.
- Normal skin, nipple/areola.
- Non-specific axillary LNs.

### Conclusion:-

- **Right breast (BIRADS 2): Post-Therapeutic sequelae.**
- **Left breast (BIRADS 1): Normal study**

### Recommendation:-

- **For annual follow up.**

Best Regards,

**DR. DINA Sayed,Msc**

BIRADS classification of breast lesions according to the American College of Radiology used for breast assessment combined with recommendations:

| Category & recommendations                      | Suspected Cancer Risk |
|-------------------------------------------------|-----------------------|
| BIRADS 0: Non-informative study.                |                       |
| BIRADS 1: Normal study, routine screening       | 0 %                   |
| BIRADS 2: Benign findings, routine screening    | 0 %                   |
| BIRADS 3: Probably benign, for close follow up. | 2 %                   |
| BIRADS 4: Probably malignant, for biopsy.       | 50 %                  |
| A: mild suspicion.                              |                       |
| B: moderate suspicion.                          |                       |
| C: high suspicion.                              |                       |
| BIRADS 5: Malignant, for biopsy.                | 98-100%               |

BIRADS 6: Pathologically proven malignant





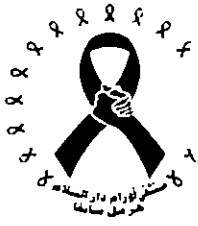

Handwritten signature: G.A.

وزارة الصحة والسكان  
أمانة المراكز الطبية المتخصصة  
مستشفى أورام دار السلام  
هرمل، سابقاً  
إدارة الجودة

## تذكرة العيادة الخارجية

التاريخ: ٢٠٢٢/١٢/٢٥ رقم القيد: ٣-٤٤٠٣ الرقم القومي: ٢٦٢٨-١-٩٠٧٠٠٠٠٠٠٠٠  
اسم المريض: د. عبد الفاضل محمد حسن السن: ٤٤  
الوظيفة: دكتور  
العنوان: القاهرة  
التليفون: ١١١٣٥٨٦٦٤١  
مجموعة: أ ب ج  
توقيع كاتب الدخول: سريته محمد

## General Examination

### Vital signs:

| الوزن         | الطول | النبض | درجة الحرارة | ضغط الدم |
|---------------|-------|-------|--------------|----------|
|               |       |       |              |          |
| توقيع التمريض |       |       |              |          |

Marital History: ☐ Married ☐ Single ☐ Widow ☐ Divorced  
Menopausal Status: ☐ Menopausal ☐ Premenopausal ☐ Postmenopausal  
Children: ☐ Yes ☐ No Number: .....  
Allergy: ☐ Yes ☐ No Comment: .....  
Adverse drug reaction: ☐ Yes ☐ No Comment: .....  
Smoking: ☐ Yes ☐ No Comment: .....  
Pain: ☐ Yes ☐ No Comment: .....

Complaints: R/L LGQ mass

Present History: [Handwritten diagram of a female pelvis with circles indicating masses in the right and left lower quadrants]

Past History (hospital admission & surgery):

Family History:



Presidential Program for Women's Health  
Ministry of Health and Population

البرنامج الرئاسي لصحة المرأة  
وزارة الصحة والسكان



### MDT form

A-Patient ID:

3- Medical number:

83082548

1- Name : هدى عبدالفضيل محمد عبداللطيف

Sex:

Female

Old Med :

2403/2022

2-ID number: 28007190104648

Patient Age : 42 Y

Post-NACT  
New CR



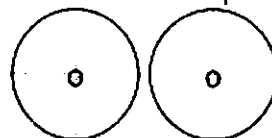

Family history

Phone

01113587741

BMI

REASON OF MDT

POST NACT

marital status

NRS Score

GROUP

Date of MDT

01/18/2023

Co morbidity

HTN

marital status

Menopausal status

### Clinical data

Breast Imaging :

Mets Workup :

BX:  
RT IDC GII 5/22

IHC:

ER:  
8/8

PR:  
7/8

Her 2 Neu :  
+3

KI67 :

T:  
2

N:  
0

M

Sonomammography

Recommendations:

N.B CLIP INSERTED 12/22CT2 N0 --> TCHPX6 CYCLES--> REGRESSION OF RT BREAST  
CANCER,,DEVELOPED BLURRED VISION--> OPHTHALMOLOGY CONSULTATION-->  
OPTIC PAPILLEDEMA,MRV AND MRI BRAIN WITHOUT CONTRAST 12/22 DONE  
N.B PT HAD SYMPTOMS OF IDIOPATHIC UNCONTROLLED HTN

### MDT OUTCOME & PLAN

For wire localization of both clipped lesions &amp; SLNB

| SIGNATURE        |                |           |              |
|------------------|----------------|-----------|--------------|
| MEDICAL ONCOLOGY | د/ شيماء لاشين | RADIOLOGY | د/ محمد جابر |
| SURGERY          | د/ اشرف شوقي   | PATHOLOGY |              |
| Psychiatric      | د/ محمد فهد    | Nutrition |              |

18/1/2023



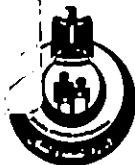

مبادرة رئيس الجمهورية  
 لدعم صحة المرأة المصرية

ت المصرية  
 هي  
 حقة  
 مصر

MDT FORM

/ / 20

G A

|                   |                      |                |                |
|-------------------|----------------------|----------------|----------------|
| Name              | هدير عبد الفضيل محمد | MRN            | 28007190104648 |
| Age               | ٤٤                   | ID             | ٢٨٠٠٧١٩٠١٠٤٦٤٨ |
| Menopausal status |                      | Phone          | ١١١٢٥٨٧٧٤١     |
| NRS SCORE         |                      | Marital status | ١٢٤٨٢٤١٤١٤١    |
| BMI               |                      | Family history |                |
| CO morbidity      |                      | REASON OF MDT  | Post op        |

Clinical Data

|                  |              |        |
|------------------|--------------|--------|
| BX:              | R            | L      |
| ER:              | PR:          | HER 2: |
| Ki67:            |              |        |
| Sonomammography: | <p>T N M</p> |        |
| Mets Workup:     |              |        |

Recommendations:

post Rt WLE + SLNB  
 IDC GII Fine margin & extra margin.  
 SLNB 0/4 ypT1a ypT0 Omnia Exam.  
 2422/2628

MDT OUTCOME & PLAN

ypT1b N0/1, H2+, for  
 ① TDT2 (total 1/2 anti-her2 or 14 cycles).  
 ② Post to Rt. breast ③ ET after hormonal profile  
 (A2 +/- 8 weeks)

SIGNATURE

|                  |         |           |           |           |             |
|------------------|---------|-----------|-----------|-----------|-------------|
| MEDICAL ONCOLOGY | SURGERY | RADIOLOGY | PATHOLOGY | Nutrition | Psychiatric |
|                  |         |           |           |           |             |





مبادرة رئيس الجمهورية  
لدعم صحة المرأة المصرية

الاستشارة  
طبية  
مصر

MDT FORM

29/6/2022

|                   |               |                |                |
|-------------------|---------------|----------------|----------------|
| Name              | د. عبد القادر | MRN            | ٢٢٠٢/٢٢        |
| Age               | ٤١            | ID             | CA-١٧/٩/١٠٤٦٤٨ |
| Menopausal status |               | Phone          | ٠١١١٣٥٨٧٧٤١    |
| OCP               |               | marital status |                |
| Co morbidity      |               | Family history |                |

Clinical Data

|                  |                            |     |     |                                              |           |
|------------------|----------------------------|-----|-----|----------------------------------------------|-----------|
| Bx:              | IDC 9 II                   |     |     | R                                            | L         |
| ER:              | 8/8                        | PR: | 7/8 | HER 2:                                       | amplified |
| Sonomammography: | BIRADS 5 Rt 8 o'clock mass |     |     | 3x2 cm                                       |           |
| Mets Workup:     | inoperable from the skin.  |     |     | T <sub>2</sub> N <sub>1</sub> M <sub>0</sub> |           |
| Recommendations: | Bone Scan → Free.          |     |     |                                              |           |

- ① Cut results of CEM
- ② Echo
- ③ Labs

No intraductal extension detected by 2nd look US. Pre-MDT met week and 29/6/2022 results of CEM.

MDT OUTCOME & PLAN

If proved to be in bot lesion 6/7/2022  
for chp action to start MACT  
(TCMP X 6) guided by clinical response  
to be for pt. WLE & LNB.

Accepted  
2022/6/29

|                  |         |           |           |
|------------------|---------|-----------|-----------|
| SIGNATURE        |         |           |           |
| MEDICAL ONCOLOGY | SURGERY | RADIOLOGY | PATHOLOGY |
|                  |         |           |           |

2022/6/29

2022/6/29



|                                                              |                                                    |
|--------------------------------------------------------------|----------------------------------------------------|
| Patient Name : الأستاذة / هدى عبدالفضيل محمد عبد اللطيف صيام | Request No. : 13003940                             |
| Patient No. : 28007190104648                                 | Request Date : 09/02/2023                          |
| Path No. : 409/2023                                          | Verification Date : 19/02/2023                     |
| Sex : Female                                                 | Financial Category : نفقة انولة - اورام دار السلام |
| Age : 42 Y                                                   | Department : Our Patient                           |
| Referreing Doc :                                             | Registered by : .marwa mohamed youss               |

### Pathology Report

#### Clinical Data:

Right breast cancer , post NACT

#### Nature of the specimen:

Right WLE & SLNB specimens , collected at 9/2/23

#### Gross Examination:

3 specimen were recieved :

- SLNB : Fibrofatty tissue peice measured 1.5x1.5 cm , enclosing 4 nodules up to 1 cm
- Extra superior margin : Fibrofatty tissue peice measured 10x7 cm , free of gross induration.
- Right WLE specimen measured 16x9x7 cm with covering skin elipse measured 13x2 cm
- Tumor extent
  - o Number: An ill defined firm greyish white tumor bed site (wired and clipped)
  - o Size: 1x1 cm
  - o Skin involvement: Free grossly
  - Distance from margins: 0.5 cm from inferior margin (least margin)
  - There was a second wired greyish white area (not clipped) measured 1.2 x1 cm
  - Frozen section:
    - 33
  - Free SLNs(0/5)
  - suspecious superior margin for insitu component
  - Free extra superior margin

#### Microscopic examination:

- Histological type: Invasive duct carcinoma
- Grade (differentiation+ nuclear pleomorphism + mitosis): G II(3+2+1)
- Tumor cellularity: 20%
- Angioinvasion: Not detected
- Ductal carcinoma in situ: focal (5%)

Verified by :

dr.esraa magdy



|                 |                                                |                    |                                  |
|-----------------|------------------------------------------------|--------------------|----------------------------------|
| Patient Name    | : الأستاذ / هدى عبدالفضيل محمد عبد اللطيف صيام | Request No.        | : 13000940                       |
| Patient No.     | : 28007190104648                               | Request Date       | : 09/02/2023                     |
| Path No.        | : 409/2023                                     | Verification Date  | : 19/02/2023                     |
| Sex             | : Female                                       | Financial Category | : اورام دار السلام - نفقة الدولة |
| Age             | : 42 Y                                         | Department         | : Out Patient                    |
| Referring Doc : |                                                | Registered by      | : .marwa mohamed youss           |

### Pathology Report

- Lymph node involvement: Free SLNs (0/4)
- Resection Margins: Free all resected margins and extra margin
- Histologic response to therapy : Pathologic partial response
- \*The second wired area showed only fibroadenosis , free of tumor tissue

#### Diagnosis:

Right breast cancer post NACT , WLE & SLNB specimens:

- Invasive duct carcinoma , grade II
- Tumor cellularity: 20%
- Free all resected margins and extra margin.
- Free SLNs (0/4)
- Pathologic partial response
- Stage : ypT1a , ypN0
- RCB : 1.561 , class: II

Prof. Gamal Abdelatty

Dr. Esraa Magdy

Verified by :

dr.esraa magdy

بهاية

مركز بوهية للأشغال الجراحية  
وعلاج سرطان الثدي

Med. Record No.: 2022192309  
Patient Name: HUDAA ABD EL FADEEL MOHAMMED ABD EL LATIF  
Sex: Female DOB: 7/19/1980  
Nationality: EGYPTIAN  
Unit: External Clinic

### IMMUNOPATHOLOGY - Final Anatomical Diagnosis

#### Hormone receptors

Specimen Id 2205300102  
Accession No IMM22-3402  
Collection Date 5/30/2022 9:50:58AM  
Receive Date 5/30/2022 9:51:09AM

Sample Type Paraffin Block  
Requesting Doctor Abd ALLAH Mohamed Gamil

### Immunohistochemical Report

#### pathology number

4424/22

#### Clinical Data

RT breast cancer.

#### Gross Picture :

Referred block submitted for ER/PR Immunostaining.

#### System Used :

Ventana BenchMark ULTRA autostainer.

#### Antibody:

Ventana anti-PR[1E2] Rabbit monoclonal antibody, Ventana anti-ER[SP1] Rabbit monoclonal antibody.

#### Scoring system :

According to the ASCO/CAP guideline update, 2019 : Samples with 1% to 100% of tumor nuclei positive for ER or progesterone receptor (PgR) are interpreted as positive. If ER (not PgR), 1% to 10% of tumor cell nuclei are immunoreactive, the sample are reported as ER Low Positive. A sample is considered negative for ER or PgR if < 1% or 0% of tumor cell nuclei are immunoreactive. Allred score: proportion of cells staining (0, no staining; 1, <1%; 2, between 1% and 10%; 3, between 11% and 33%; 4, between 34% and 66% and 5, between 67%–100% of the cells staining). Intensity of positive tumor cells (0, none; 1, weak, 2, intermediate; and 3, strong). Total score from 0 to 8. Comment: - There are much more limited data on the 2% to 3% of cancers that are low ER expressers (most often defined as 1%-10% ER-positive cells by IHC) and their potential benefit from endocrine therapy. - PR positive in 1-20% of tumor cells is considered as Low positive.

#### (Laterality) breast Cancer:

Right

#### Diagnosis :

RT breast cancer:

ER: positive, strong nuclear reaction in 100% of tumor cells (8/8).

PR: positive, strong nuclear reaction in 40 % of tumor cells (7/8).

#### Signature :

MAHITAB IBRAHIM MOHAMED PHD





٢٠١٢/١٢/٢٠

وزارة الصحة والسكان  
امانة المراكز الطبية المتخصصة  
مستشفى اورام دار السلام  
اسم المريض رباعي  
رقم الملف الطبي  
نوع الوجبة  
تاريخ اعداد الوجبة  
وقت اعداد الوجبة

وزارة الصحة والسكان  
امانة المراكز الطبية المتخصصة  
مركز اورام دار السلام

Report  
هدى عبد القادر  
EC

|       |     |           |         |     |                   |
|-------|-----|-----------|---------|-----|-------------------|
| EF    | 66% | 55-75%    | PWT     | 0.9 | 0.6-1.1cm         |
| LVEDD | 4.2 | 3.5-5.8cm | AO.R    | 1.9 | 2-3.7cm           |
| LVESD | 2.6 | 2-4cm     | LA      | 3.0 | 2-4cm             |
| FS    | 38  | 25-45%    | RV      |     | 0.7-2.3cm(supine) |
| SWT   | 0.9 | 0.6-1.1cm | AO.CUSP |     | 1.5-2.6cm         |

~ systolic function with ~ internal dimension EF 66%

i ~ diastolic function. grade I

~ LA dimensions

Normal Ao root dimensions.

~ Mitral Valve morphology

~ Aortic valve morphology

~ Tricuspid valve morphology and leaflets

Normal Pulmonary Valve.

No intracardiac masses or pericardial effusion

Conclusion: 1) 2) grade I

~

DR. Mohammed A. Wahab



وزارة الصحة والسكان  
امانة المراكز الطبية المتخصصة  
مستشفى اورام دار السلام

وزارة الصحة والسكان  
امانة المراكز الطبية المتخصصة  
مركز اورام دار السلام

eport

اسم المريض رباعي :  
رقم الملف الطبي :  
نوع الوجبة :  
تاريخ اعداد الوجبة :  
وقت اعداد الوجبة :

|       |     |           |         |     |                   |
|-------|-----|-----------|---------|-----|-------------------|
| EF    | 70  | 55-75%    | PWT     | 0.9 | 0.6-1.1cm         |
| LVEDD | 4.6 | 3.5-5.8cm | AO.R    | 2.5 | 2-3.7cm           |
| LVESD | 2.8 | 2-4cm     | LA      | 3.0 | 2-4cm             |
| FS    | 39  | 25-45%    | RV      | /   | 0.7-2.3cm(supine) |
| SWT   | 0.9 | 0.6-1.1cm | AO.CUSP | /   | 1.5-2.6cm         |

LV dimensions *normal*

LV wall thickness *normal*

LV diastolic function *normal*

SWMA *normal*

LA and Aortic root dimensions *normal*

Mitral Valve *normal*

Aortic valve *normal*

Tricuspid valve

Pulmonary valve

Right side and systolic function

Intracardiac masses and effusion

D/ Msc cardiology

٢٤.٢  
٢٢

٢٤/٥/٢٠٢٣

## Echo report

Name:

Date: 24/5/2023

|       |     |           |         |     |                   |
|-------|-----|-----------|---------|-----|-------------------|
| EF    | 67  | 55-75%    | PWT     | 1.0 |                   |
| LVEDD | 5.0 | 3.5-5.8cm | AO.R    | 2.5 | 2-3.7cm           |
| LVESD | 3.1 | 2-4cm     | LA      | 3.3 | 2-4cm             |
| FS    | 37  | 25-45%    | RV      |     | 0.7-2.3cm(supine) |
| SWT   | 1.0 | 0.6-1.1cm | AO.CUSP |     | 1.5-2.6cm         |

LV dimensions Normal

LV wall thickness Normal

LV diastolic function Grade II dd

SWMA No

LA and Aortic root dimensions Normal

Mitral Valve Normal

Aortic valve Normal

Tricuspid valve Normal

Pulmonary valve Normal

Right side and systolic function Normal

Intracardiac masses and effusion No

D/ Msc cardiology

د/نا رسلان



وزارة الصحة والسكان  
امانة المستشفى الطبية المتخصصة  
مستشفى اورام دار السلام

م/ محمد عبد الفيل  
**Echo report**

Name:

Date: 7/9/2023

MR ٢٤٢ / ٢٢

|       |      |           |         |     |                   |
|-------|------|-----------|---------|-----|-------------------|
| EF    | 64%  | 55-75%    | PWT     | 0.9 | 0.6-1.1cm         |
| LVEDD | 4.05 | 3.5-5.8cm | AC.R    | 3.2 | 2-3.7cm           |
| LVESD | 2.7  | 2-4cm     | LA      | 3.2 | 2-4cm             |
| FS    | 34%  | 25-45%    | RV      |     | 0.7-2.3cm(supine) |
| SWT   | 0.9  | 0.6-1.1cm | AO.CUSP |     | 1.5-2.6cm         |

LV dimensions

LV wall thickness

LV diastolic function

SWMA NO RWMA at rest

LA and Aortic root dimensions

Mitral Valve

Aortic valve

Tricuspid valve

Pulmonary valve

Right side and systolic function

Intracardiac masses and effusion NO

D/ Mohamed Ali

Msc cardiology

|                                                                                          |                                                                                       |
|------------------------------------------------------------------------------------------|---------------------------------------------------------------------------------------|
| PATIENT NAME: HUDA ABD EL FADEEL<br>MOHAMMED ABD EL LATIF<br>GENDER: Female<br>AGE: 41 y | PATIENT ID #: 2022192309<br>ORDER #: 1666855<br>DATE OF SERVICE: 14-Jun-2022 11:15 AM |
|------------------------------------------------------------------------------------------|---------------------------------------------------------------------------------------|

**Report:**

**99mTc-MDP BONE SCAN**

Desired Information :- skeletal survey.

Technique:

Delayed Whole body imaging in anterior and posterior projection performed 2 minutes & 2 hours after I.V administration of 20 mCi 99mTc-MDP:

**FINDINGS:-**

No definite hot or cold spots that would account for serious bone lesions.

Arthritic changes at shoulders.

Degenerative changes at the spine, more advanced at upper lumbar for follow up.

Both kidneys are seen.

**CONCLUSION:-**

No definite evidence of metastatic osseous deposits.

**Reported By,**

Ass. Prof. Huda Fathy Elsayed

18-Jun-2022 03:30 PM



**MRI BRAIN WITH CONTRAST:**

- Normal size shape & position of the cerebral ventricles with no midline shift or deformity.
- Normal gray-white matter interface with no areas of abnormal signal intensity.
- No evidences of mass lesions.
- No gross vascular abnormality.
- Normal cerebellum, brain stem & cervico-medullary junction.
- Normal sellar region.
- Normal extra-axial spaces.
- Prominent cisterna magna

**Prof. Dr. Sheriff Abdel-Fatah**

**Hala**

Dr. Karim



**Patient Name:** houda abdel fadeel mahmoud

**Date:** 07.02.2023

**Mammographic Guided Stereotactic Wire localization:**

**Clinical summary:** RT breast CA that was under NAC. For localization of two RT breast clips at 10:00, & 9:00.

**Technique:**

Under complete sterile conditions, 3ml of local anesthetic were administered at the site of concern in the RT breast. A 21G wire was used to localize the two clips

**Clip 1:** located at 10:00, 5 mm deep to the skin, and 6cm from the nipple.

- The wire was inserted about 1.4cm from the skin mark over the clip, the hook is over the clip.

**Clip 2:** located at 9:00, 5 mm deep to the skin, and 6.4cm from the nipple.

- The wire was inserted about 1.2cm from the skin mark over the clip, the hook is over the clip.



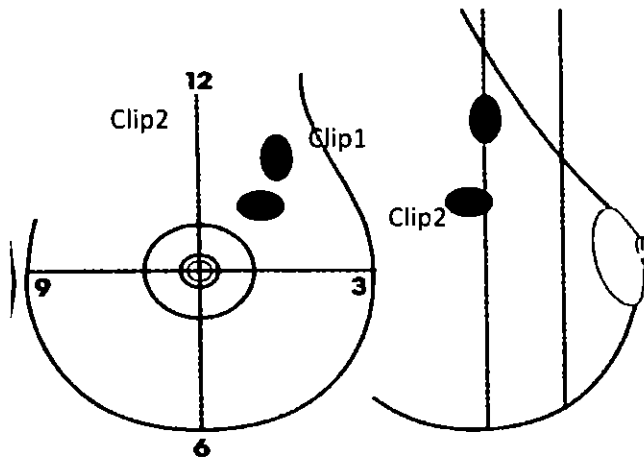

Best Regards  
Dr hanaa abou el magd

|                                                           |                                       |
|-----------------------------------------------------------|---------------------------------------|
| PATIENT NAME: HUDA ABD EL FADEEL<br>MOHAMMED ABD EL LATIF | FATIENT ID #: 2022192309              |
| GENDER: Female                                            | ORDER #: 1634968,1634969              |
| AGE: 41 y                                                 | DATE OF SERVICE: 28-May-2022 01:11 PM |

Report: - all studies

**DIGITAL MAMMOGRAPHY OF BOTH BREASTS & COMPLEMENTARY  
ULTRASOUND**

- ACR C; Heterogenous fibroglandular breast parenchyma

**Right breast :**

- High dense irregular mass lesion, of obscured margin seen at right breast upper outer quadrant.
- Complementary US shows heterogeneously hypoechoic irregular mass . It is seen at the 8 O'clock at 8.7 cm from nipple , showing surrounding echogenic halo & measuring about 2x1.5x2 cm in maximum diameters. It is seen inseparable from overlying skin, showing anterior extension for 2 cm (? ductal extension). High vascularity noted within the lesion.
- Normal contour and skin thickness.
- Normal nipple- areola complexes.
- Few prominent axillary lymph nodes , with preserved fatty hila and average cortical thickness. likely non specific
- Free supra- and infra- clavicular regions

**Left breast:**

- No speculated mass lesions or microcalcific clusters.
- No solid or mass lesions.
- Normal skin thickness and contour.
- Normal nipple areola complexes.
- Nonspecific axillary lymphadenopathy.

**CONCLUSION:**

- Right 8o'clock suspicious looking mass lesion as described above for histopathological confirmation (BIRADS 5)
- Left breast fibrocystic mammary changes (BIRADS 2).



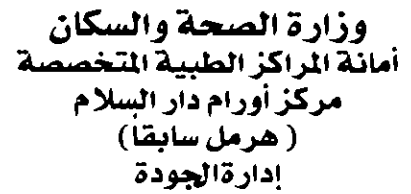

التاريخ: / /  
الوقت:

دكتور  
إيمان سيف الدين

Dr. Eman Saif-Eldeen, Ph.D, M.Sc

Prof. & Chairman, Dept. of Neurology

Al-Azhar University

استاذ ورئيس قسم طب المخ و الأعصاب (ج. الزهر)

دكتوراد في طب المخ و الأعصاب

ماجستير في الأمراض العصبية و النفسية

دبلومة في فحص المخ بالموجات الصوتية (فحص العيني)

عضو الجمعية المصرية للأمراض العصبية و النفسية وجراحة الأعصاب

Rx

التاريخ: .....

الاسم: د. إيمان سيف الدين

السن: .....

طاب وزجل تحت طب مخ و الأعصاب  
جامعة الأزهر

اسم الدواء

الجرعة والميعاد

المريض سيدة اسمها رشا ح و البصير البصير  
للقسم الحركي ودرجات كمال العلاج  
وتم عمل يزل لسببها لتي من مرضها  
وتم وكنو صغر - وتم أخذها  
للفحص وتم أخذها ليقول  
115  
85  
للمرأة المملسة

نرجو الالتزام بمواعيد الاستشارة وإحضار الروشنة

إن المُقَلِّمَ والطَّيِّبَ كِلَاهُمَا : لا ينفعان إذا لم يُكْرَمَا || فاصبر لدائك إن أقنعت طبيبتة : واصبر لجبهك إن أقنعت مُعَلِّمًا

مواعيد العيادة : السبت - الإثنين - الثلاثاء : من ١٢ إلى ٤

الأحد - الأربعاء : من ٢ إلى ٦ م

الخميس والجمعة إجازة أسبوعية

القلج البلد - خلف موقف الاتوبيس -

بجوار صيدلية أميرة ت : ١٠٩١٣٤٦٠٧٦

42 J BMI 27.5  
67 kg Adj 56 kg

156 cm

S.A 1.7



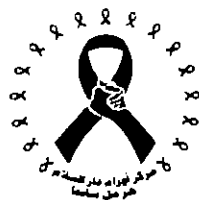

EF647 31/7/2022

CITCHP

TAXOTERE

وزارة الصحة والسكان  
أمانة المراكز الطبية المتخصصة  
مركز أورام دار السلام  
هرمل، سابقاً

7661

7

0000 1 7 100

اليوم والتاريخ: الخميس

الرقم الطبي:

اسم المريض: هدى عبد الفضيل

| Drug                                                                                                                                                                                                           | Time | Signature |
|----------------------------------------------------------------------------------------------------------------------------------------------------------------------------------------------------------------|------|-----------|
| zofran 8 mg + Dexamethasone 8 mg + zantac 8 mg + avil 2ml<br>.in 100 ml G5/S sol. over 10 min<br>أمبول زنتاك + أمبول أفيل + أمبول ديكالرون + أمبول زوفران في ١٠٠ مل محلول<br>ج/ملح على مدى ١٠ دقيقة<br>→ 130mg |      |           |
| Docetaxel (75mg/m <sup>2</sup> ) / 50mg in 500ml G5% over 1 hr<br>تاكسوتير _____ مجم في ٥٠٠ مل محلول جلوكوز ٥% على مدى ساعة                                                                                    |      |           |
| G5/S sol. 100 ml over 15 min.<br>١٠٠ مل محلول ج/ملح على<br>مدى ١٥ دقيقة                                                                                                                                        |      |           |

herceptin 600 mg S.C  
perjeta 840

• Chemotherapy treatment: N.B. Dose modification: %

Carbo AUC (5)

|                                             |                                                                                  |
|---------------------------------------------|----------------------------------------------------------------------------------|
| R/ Decadron 8mg amp/ methabiogen 8mg tablet | حقنة بالعضل/أو قرص كل ١٢ ساعة لمدة يومين بعد الجرعة و<br>واحد قبل الجرعة القادمة |
| R/ Motilium tab.                            | قرص قبل الأكل بربع ساعة ٣ مرات يومياً لمدة أسبوع                                 |
| R/ Zantac 300mg or controloc 40mg           | قرص قبل العشاء يومياً لمدة أسبوع                                                 |
| - Controloc 40 mg                           |                                                                                  |
| - Celebrex 200mg                            | قرص ١/٢ ساعة أسبوع                                                               |
| - Felaged 500mg                             | قرص ١/٢ ساعة أسبوع                                                               |

Major Drug Interactions

Docetaxel: caution with erythromycin,  
ketoconazole (Nizoral), clozapine  
(antipsychotic), phenytoin (Epanutin),  
digoxin (Lanoxin).

CITCHP  
A. Ph Aya

Doctor's Name:  
2219

تاريخ التاريخ (الرجاء)

دا حرم  
٠٠٠٠٠٠٠٠٠٠٠٠

طبيعية خارجة

Pharmacist's Name:

New Echo rekam  
G. Ph  
٠٠٠٠٠٠٠٠٠٠٠٠





وزارة الصحة والداخلية  
أمانة المراكز الطبية المتخصصة  
مركز أورام دار السلام  
(هرمل سابقاً)  
إدارة الجودة

## أوامر الطبيب Doctor's Orders

اسم المريض : .....  
الرقم الطبي : .....

### الأوامر

chest:.....

Temp:.....

Oral mucositis:.....

Canula site infection.....

مينا ميرجيس

أ.د. أحمد  
أ.د. أحمد

توقيع الطبيب : .....

/ / التاريخ:  
الوقت:

### الأوامر

chest:.....

Temp:.....

Oral mucositis:.....

Canula site infection.....

توقيع الطبيب : .....

/ / التاريخ:  
الوقت:



Age 42  
wt 56  
HT 156  
S.A 1,56  
~~ABW 56~~

SR.CT(0.8) → C<sub>2</sub>TC 1/4

Carbo (530 mg) → C<sub>3</sub>TC 1/4

وزارة الصحة والسكان  
أمانة المراكز الطبية المتخصصة  
مركز أورام دار السلام  
(هرمل سابقاً)  
إدارة الجودة

## Doctor's Orders أوامر الطبيب

Age: 42

ABW: 56

SR: 1.1

chest: .....

Temp: .....

Oral mucositis: .....

Canula site infection: .....

C<sub>2</sub>TCHP

.....

.....

.....

.....

.....

.....

.....

.....

.....

.....

.....

.....

.....

.....

.....

.....

.....

.....

.....

.....

.....

premaupl Rr Brr c

CT<sub>2</sub> , N<sub>0</sub> , H<sub>0</sub>  
IDCII

وزارة الصحة والسكان  
أمانة المراكز الطبية المتخصصة  
مركز أورام دار السلام  
( هــمـل سابقاً )  
إدارة الجودة

ERtu 3/8, Pntw 7/8, Her 2g : *unplf*

## Doctor's Orders أوامر الطبيب

اسم المريض : .....

..... الرقم الطبي :

## الأوامر

chest:.....

Temp:.....

**Oral mucositis:**.....

**Canula site infection.....**

we stay at home. 23  
THUR

[illegible]

(12/10/20)

.....

(111) 10 3

**موقع الطبيب :**

التاريخ: ١٥/١٠/٢٠٢٢  
الموقع: /

10/11/2020

chest:.....

Temp:...../

**Oral mucositis:**.....

**Canula site infection.....**

sheep

Samuel Smith

$\frac{25}{100} \times 100 = 25\%$

134

11. K. Calamanchi

$F(x, x)$

**وفيق الطبيب : دة الكمية النقية**

التاريخ: ١٤/١١/٢٠٢٣  
الوقت:

\_\_\_\_\_

وزارة الصحة والسكان  
أمانة المراكز الطبية المتخصصة  
مركز أورام دار السلام  
(هرمل سابقا)  
إدارة الجودة

اسم المريض : هادي عبد الفضل محمد  
الرقم الطبي : ٢٠٢ / ٢٠٢



وزارة الصحة والسكان  
أمانة المراكز الطبية المتخصصة  
مركز أورام دار السلام  
(هرمل سابقاً)  
إدارة الجودة

PT HTN.

فيل الشيخ في س العريف

Doctor's Orders أوامر الطبيب

Co 8 Bls f uis... اسم المريض

ophalic canula → merles papillodema الرقم الطبي

MRC brain → per optic csh signal

chest: mild Bil & morily + ellad sils  
Temp: Oral mucositis: ↑ pom → megacystes mag 4  
Canula site infection: C6 TCHP.

120 حر 120 حر 120 حر

2600 480 100

100 100 100

100 100 100

100 100 100

100 100 100

100 100 100

100 100 100

100 100 100

100 100 100

100 100 100

100 100 100

100 100 100

100 100 100

100 100 100

100 100 100

100 100 100

100 100 100

100 100 100

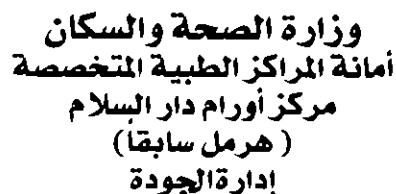

No cord of thrombus



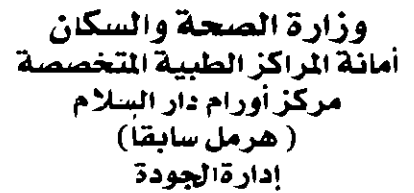

در سال ۱۴۰۱/۰۲







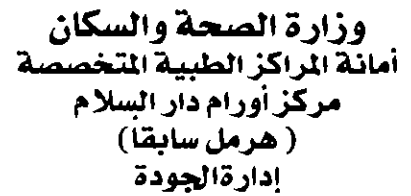

وزارة الصحة والسكان  
أمانة المراكز الطبية المتخصصة  
مركز أورام دار السلام  
(هرمل سابقاً)  
إدارة الجودة

## Doctor's Orders أوامر الطبيب

اسم المريض : .....  
الرقم الطبي : .....

| الأوامر                     | 70kg   |
|-----------------------------|--------|
| chest:.....                 |        |
| Temp:.....                  |        |
| Oral mucositis:.....        |        |
| Canula site infection:..... |        |
| 969 m 7 DM /                |        |
| (Jantam 25)                 |        |
| C. Kad                      |        |
| cl-ph Aya                   |        |
| 22/3                        |        |
| التاريخ:                    | الوقت: |

| الأوامر                     | C <sub>2</sub> |
|-----------------------------|----------------|
| chest:.....                 |                |
| Temp:.....                  |                |
| Oral mucositis:.....        |                |
| Canula site infection:..... |                |
| C <sub>2</sub>              |                |
| C. Kad                      |                |
| cl-ph Aya                   |                |
| 22/3                        |                |
| التاريخ:                    | الوقت:         |



وزارة الصحة والسكان  
أمانة المراكز الطبية المتخصصة  
مركز أورام دار السلام  
(هرمل سابقاً)  
إدارة الجودة

4/1/2023

## Doctor's Orders أوامر الطبيب

EF 667,

اسم المريض : .....  
الرقم الطبي : .....

### الأوامر

chest:.....  
Temp:.....  
Oral mucositis:.....  
Canula site infection:.....

Clo. epistaxis following  
Kadcyla 8.4 BP

Hb=9.8, Plt=220, Tlc=5.7

(C3) Kadcyla 260 mg

2 gm / Ora / Av. / Concom. قبل العلاج

Penicillin 3 x 1 x 1

Osteocoe 3 x 1 x 1

Paracetamol 1 x 1 x 1

Diclonal 1 x 1 x 1

Kosaklon 1 x 1 x 1

Stimulant 1 x 1 x 1

توقيع الطبيب : د. محمد بن عبد الله

التاريخ: 4/1/2023  
الوقت:

### الأوامر

chest:.....  
Temp:.....  
Oral mucositis:.....  
Canula site infection:.....

توقيع الطبيب : .....

التاريخ: / /  
الوقت:



وزارة الصحة والسكان  
أمانة المراكز الطبية المتخصصة  
مركز أورام دار السلام  
(هرمل سابقاً)  
إدارة الجودة

Echo (24/5/2023) 67 %

wt = 70 kg

## Doctor's Orders أوامر الطبيب

S. Cut 1-5  
AIT 49  
AIT 51

اسم المريض: EF 67%  
الرقم الطبي: ٢٢٣/٥٥٥... (مركز أورام دار السلام)

chest: Patient putted today  
Temp: R. Cycle 4 1cad/3  
Oral mucositis: R. Cycle 4 1cad/3  
Canula site infection: R. Cycle 4 1cad/3

Patient has past history of bilateral  
Papilledema Grad IV  
M. Glycerol 2p  
M. Daktron oral gel  
M. Furosemide 1x1x30  
M. Calcitriol 1x1x30  
M. Tegaserod 140g 1x2x30  
M. Kopron 1x2x30  
M. Histozin  
M. Controlac 400 1x1x30

chest: M. Motex 1x3x10  
Temp: M. Zolale 10-8  
Oral mucositis: M. Zolale 10-8  
Canula site infection: M. Zolale 10-8

on 4/6  
ph / Aya fayed  
C4 Kadgla  
260 mg  
24/5/2023

التاريخ:  
الوقت:

توقيع الطبيب:



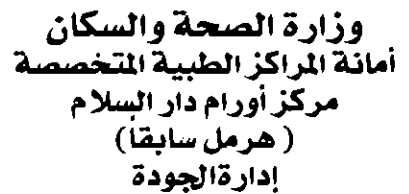

التاريخ: / /  
الوقت:



وزارة الصحة والسكان  
أمانة المراكز الطبية المتخصصة  
مركز أورام دار السلام  
(هرمل سابقا)  
إدارة الجودة

## Doctor's Orders أوامر الطبيب

lock  
éphi  
neuro  
on  
6/7

6/7

اسم المريض : .....  
الرقم الطبي : .....

### الأوامر

chest:.....

Temp:.....

Oral mucositis:.....

Canula site infection:.....

6/7/2022

200 mg TDM

Dactin 400 mg

pancreatic

التاريخ:  
الوقت:

توقيع الطبيب : .....

### الأوامر

chest:.....

Temp:.....

Oral mucositis:.....

Canula site infection:.....

pancreatic

hot acid 600 mg

cat after

التاريخ: 6/7/2022  
الوقت:

توقيع الطبيب : .....



وزارة الصحة والسكان  
أمانة المراكز الطبية المتخصصة  
مركز أورام دار السلام  
(هرمل سابقاً)  
إدارة الجودة

## Doctor's Orders أوامر الطبيب

اسم المريض : .....  
الرقم الطبي : .....

### الأوامر

chest:.....  
Temp:.....  
Oral mucositis:.....  
Canula site infection:.....

C7 Kadyla

27/7/2023

27/7/2023

27/7/2023

27/7/2023

27/7/2023

27/7/2023

27/7/2023

27/7/2023

27/7/2023

27/7/2023

27/7/2023

27/7/2023

27/7/2023

27/7/2023

27/7/2023

27/7/2023

27/7/2023

27/7/2023

27/7/2023

توقيع الطبيب : .....  
C. P. 17/17

### الأوامر

C7 Kadyla (252mg)

chest:.....  
Temp:.....  
Oral mucositis:.....  
Canula site infection:.....

\*Labr: OK.

\*she started PORT

\*Tab: (C8) Kadyla 260mg Today: 27/7/2023

\*Tema: 2.5mg Tab. 1x1x30 days

\*calcium Tab. 1x1x30 days

.....

.....

.....

.....

التاريخ: 27/7/2023  
الوقت: .....

A. Ph  
Nasser  
17/18  
2023

توقيع الطبيب : .....  
C. P. 17/17





Dr 641 7/19/2023

وزارة الصحة والسكان  
أمانة المراكز الطبية المتخصصة  
مركز أورام دار السلام  
(هرمل سابقاً)  
إدارة الجودة

Dr R  
Cycle 9 TDM

### Doctor's Orders أوامر الطبيب

اسم المريض: Dr R  
الرقم الطبي: 641  
الأوامر

chest:.....

Temp:.....

Oral mucositis:.....

Canula site infection:.....

250 mg TDM

fermar 4x30

one 4x30

climdt 4x30

التاريخ:

الوقت:

توقيع الطبيب

noth cram

الأوامر

chest:.....

Temp:.....

Oral mucositis:.....

Canula site infection:.....

250 mg

panadol 2x3

التاريخ:

الوقت:

توقيع الطبيب

641



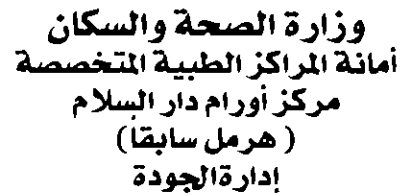

**الموقت:**



وزارة الصحة والسكان  
أمانة المراكز الطبية المتخصصة  
مركز أورام دار السلام  
(هرمل سابقاً)  
إدارة الجودة

## Doctor's Orders أوامر الطبيب

اسم المريض : محمد بن عبد العزيز  
الرقم الطبي : ٢٤٠٢ / ٢٠٢٠

### الأوامر

chest: .....  
Temp: .....  
Oral mucositis: .....  
Canula site infection: .....

Bc

Pending

hold one week

Handwritten notes in Arabic, including "Handwritten notes" and "Handwritten notes".

التاريخ:  
الوقت:

Handwritten notes in Arabic, including "Handwritten notes" and "Handwritten notes".

mucositis: .....  
Ila site infection: .....

Post Pended  
this week on pt 1 92

Is Advise on Dalia Mah

Handwritten signature and date: 18/11/2023

التاريخ:  
الوقت:

توقيع الطبيب :



وزارة الصحة والسكان  
أمانة المراكز الطبية المتخصصة  
مركز أورام دار السلام  
(هرمل سابقاً)  
إدارة الجودة

## Doctor's Orders أوامر الطبيب

اسم المريض: .....  
الرقم الطبي: ..... ٢٢٠٢٠٢٢

### الأوامر

chest:.....

Temp:.....

Oral mucositis:.....

Canula site infection:.....

AST 42

AST 50

AST 86

٢٥/١٢/٢٠٢٠

٢٥/١٢/٢٠٢٠

توقيع الطبيب: ..... ٢٥/١٢/٢٠٢٠

٢٥/١٢/٢٠٢٠

التاريخ: ٢٥/١٢/٢٠٢٠  
الوقت: ١٢:٠٠

### الأوامر

chest:.....

Temp:.....

Oral mucositis:.....

Canula site infection:.....

AST 82

C12

C12 Ka Jr

٢٥/١٢/٢٠٢٠

٢٥/١٢/٢٠٢٠

٢٥/١٢/٢٠٢٠

التاريخ: ٢٥/١٢/٢٠٢٠  
الوقت: ١٢:٠٠

٢٥/١٢/٢٠٢٠

٢٥/١٢/٢٠٢٠  
١١/١

٢٥/١٢/٢٠٢٠



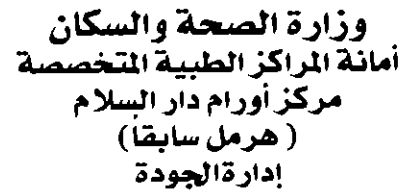

اسم المريض: هـ. ت. م. الفاضل  
الرقم الطبي: ٢٠٢٠ / ٢٠٢٠  
Zometa / 6ms

الأوامر

chest:.....  
Temp:.....  
Oral mucositis:.....  
Canula site infection:.....

توقيع الطبيب:

المدة: ٢ شهر

الوقت:



وزارة الصحة والسكان  
أمانة المراكز الطبية المتخصصة  
مركز أورام دار السلام  
(هرمل سابقاً)  
إدارة الجودة

## Doctor's Orders أوامر الطبيب

اسم المريض : د. عبد الحليم  
الرقم الطبي : ٢٠٢٢ / ٢٠٢٢

### الأوامر

chest: 21/4/2025

Temp: .....

Oral mucositis: R/ Zolader 10.3

Canula site infection: .....

R/ Feme 2.5 1x

R/ Rose Alfa tabs

R/ Calcitriol tabs

3 months

R/ Paracetamol 1x2

R/ Gupl 300 tabs

R/ Fusidic C 1x3

R/ Zometa (لاميفون)

التاريخ:

الوقت:

for SM + lab

توقيع الطبيب :

٢٤/٤/٢٥

### الأوامر

chest: .....

Temp: .....

Oral mucositis: .....

Canula site infection: .....

توقيع الطبيب :

التاريخ:

الوقت:



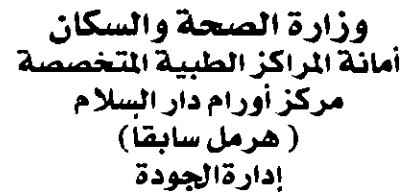

اسم المريض : .....

الرقم الطبي : .....

C 110







وزارة الصحة والسكان  
أمانة المراكز الطبية المتخصصة  
مركز أورام دار السلام  
(هرمل سابقاً)  
إدارة الجودة

## Doctor's Orders أوامر الطبيب

اسم المريض: .....  
الرقم الطبي: .....

### الأوامر

chest:.....  
Temp:.....  
Oral mucositis:.....  
Canula site infection.....

De Quervain disease

R Amoxicillin 2000 mg  
R Sulfur gel  
R Amoxicillin 2000 mg  
R Metronidazole 500 mg

توقيع الطبيب: .....  
التاريخ: ٢٠١٤/٤/٢٤  
الوقت: ١٢:٠٠

### الأوامر

chest:.....  
Temp:.....  
Oral mucositis:.....  
Canula site infection.....

De Quervain disease

R Amoxicillin 2000 mg  
R Paracetamol  
R Metronidazole 500 mg

التاريخ: ٢٠١٤/٥/١٧  
الوقت: .....

توقيع الطبيب: .....



وزارة الصحة والسكان  
أمانة المراكز الطبية المتخصصة  
مركز أورام دار السلام  
(هرمل سابقا)  
إدارة الجودة

## Doctor's Orders أوامر الطبيب

اسم المريض : .....  
الرقم الطبي : .....  
تاريخ : ٢٠٢٤ / ٠٤ / ٢٣

### الأوامر

chest: .....  
Temp: .....  
Oral mucositis: .....  
Canula site infection: .....

تاريخ: ٢٠٢٤ / ٠٤ / ٢٣  
الوقت: .....  
توقيع الطبيب: .....  
أوامر الطبيب: .....  
أوامر التمريض: .....  
أوامر الصيدلاني: .....  
أوامر المختبر: .....  
أوامر الأشعة: .....  
أوامر التغذية: .....  
أوامر العلاج الطبيعي: .....  
أوامر العلاج النفسي: .....  
أوامر العلاج الدوائي: .....  
أوامر العلاج الجراحي: .....  
أوامر العلاج الإشعاعي: .....  
أوامر العلاج الكيميائي: .....  
أوامر العلاج الهرموني: .....  
أوامر العلاج المناعي: .....  
أوامر العلاج الخلوي: .....  
أوامر العلاج الجيني: .....  
أوامر العلاج الخلوي: .....  
أوامر العلاج الجيني: .....

### الأوامر

chest: .....  
Temp: .....  
Oral mucositis: .....  
Canula site infection: .....

تاريخ: ٢٠٢٤ / ٠٤ / ٢٣  
الوقت: .....  
توقيع الطبيب: .....  
أوامر الطبيب: .....  
أوامر التمريض: .....  
أوامر الصيدلاني: .....  
أوامر المختبر: .....  
أوامر الأشعة: .....  
أوامر التغذية: .....  
أوامر العلاج الطبيعي: .....  
أوامر العلاج النفسي: .....  
أوامر العلاج الدوائي: .....  
أوامر العلاج الجراحي: .....  
أوامر العلاج الإشعاعي: .....  
أوامر العلاج الكيميائي: .....  
أوامر العلاج الهرموني: .....  
أوامر العلاج المناعي: .....  
أوامر العلاج الخلوي: .....  
أوامر العلاج الجيني: .....  
أوامر العلاج الخلوي: .....  
أوامر العلاج الجيني: .....



## PERSONAL HISTORY التاريخ المرضي

Patient name: هدى عبدالقادر Mr.no: .....  
Age: 41 Sex: ☐ Male ☒ Female  
Occupation: House  
Marital History: ☒ M ☐ S ☐ W ☐ D  
Children: ☒ Yes ☐ No number 3 youngest 5 yrs  
Special Habits: ☒ Smoking ☐ Coffee ☐ Alcohol  
Allergy: ☐ Yes ☐ No Comment: Sinusitis  
Adverse drug reaction: ☐ Yes ☐ No Comment: Allergy Form Contrast  
Complaints: .....  
Present History: .....  
It breast ca IDCII Mass 2 CM  
CT. No Mo. CTs  
Bone Sc.  
for TCHP

Past History (hospital admission & surgery): .....

• surgical: 5 CS

• Diabetes mellitus: ve

• Blood Transfusion: ve

Family History: .....

Psychosocial History: ve

Checked & Reviewed by Dr. ....

Date: ..... Time: .....

|                                                                                                                                                                                                                                     |                |  |                |
|-------------------------------------------------------------------------------------------------------------------------------------------------------------------------------------------------------------------------------------|----------------|--|----------------|
|  <br><b>أسم المريض /</b><br><b>الرقم الطبي :</b><br><b>تاريخ الدخول :</b><br><b>القسم :</b><br><b>رقم أذن القبول :</b><br><b>المعاملة المالية :</b> | <b>العمر :</b> |  | <b>الجنس :</b> |
|                                                                                                                                                                                                                                     | <b>الدور :</b> |  |                |
|                                                                                                                                                                                                                                     |                |  |                |
|                                                                                                                                                                                                                                     |                |  |                |
|                                                                                                                                                                                                                                     |                |  |                |

أوامر الطبيب / الفحوصات المطلوبة  
Physician's Orders / Investigation

نوع التغذية :

حسب جلد المريض

التشخيص :

| التاريخ | الوقت | أوامر الطبيب / الفحوصات المطلوبة                                                                                                                                                                                                                                                                                                                                                  | توقيع الطبيب |
|---------|-------|-----------------------------------------------------------------------------------------------------------------------------------------------------------------------------------------------------------------------------------------------------------------------------------------------------------------------------------------------------------------------------------|--------------|
|         |       | <p>(إلى مستشفى علاج الحروق)</p> <p>May I refer back to you this patient</p> <p>♀ patient, case of RT BC - Received WART</p> <p>then RT WLE + axillary clearance - ypt, ypm</p> <p>Received PORT RT WBE + Boost</p> <p>40 Gray/15 fractions</p> <p>Ended on 29/8/2023</p> <p>for your care</p> <p>أ. حارث محمد عيسى</p> <p>عائشة</p> <p>م. نورة ع. ع. ع.</p> <p>ع. ع. ع. ع. ع.</p> |              |

ملحوظة : جميع الأوامر الطبية لا يتم أن تكون واضحة وموقعة من الطبيب .



Document Control