

إِسْمُ الْمَرِيضِ رُبَاعِيًّا : نور عاشور جابر عید

الحي / المدينة : ابوالنمرس

المحافضة : الحيز ه

رقم البطاقة : 28411192102044 رقم التلفون : 01559767524

العمر(تاريخ الميلاد) : 19-11-1984 المهنة : ربه منزل

أقر انا الموقع أدناه انني لا اتمتع باي نظام علاج مثل:- التأمين الصحي-القوات المسلحة-الشرطة-
الهيئات-المؤسسات او اي نظام يتعارض مع نظام العلاج علي نفقة الدولة- وسوف اتحمل كافة
نفقات العلاج في حالة ثبوت غير ذلك
الإخصائي الاجتماعي (-----)
المقرر بما فيه التوقيع: (-----)

التشخيص الإكلينيكي : سرطان بالثدي (مبادرة)

نتائج الأبحاث : (مرفق)

التشخيص النهائي : سرطان بالثدي (مبادرة)

خطة العلاج : أبحاث أورام اشعه مقطعيه علي الصدر بالصبغه [10851] **قسم العلاج :** الاورام

التعليق على التشخيص : -----

GR1-E
روستاقی کمیٹی
روستاقی مجلس
صحة البیابان المرفقة
للجنة و مدین

الاسم: د/محمد کیلانی

الاسم: د/ندی حسن

الاسم: د/نرمين رمضان

الوظيفة: ----- التوقيع:

الوظيفة: ----- التوقيع:

الوظيفة: ----- التوقيع:

تتعمد صحة البيانات المرفقة
رئيس اللجنة و مدير
المستشفى.

أطلعت اللجنة علي لائحة العلاج الخاصة بالمجالس

وتلتزم جهة العلاج بلائحة المجالس الطبية.

كما تقرر اللجنة بأن البيانات المدونة في هذا النموذج صحيحة.

تتعهد المستشفى أن لا يتم تنفيذ القرار إلا بعد مراجعة الملف الطبي للمريض وإعادة مناظرة المريض بالمستشفى قبل الصرف.

----- / د ----- / د ----- / د. | ----- / د. |

قرار اللجنة

التشخيص النهائي :

خطة العلاج :

المستشفى :

جهة العلاج : --

ملاحظات : ---

قسم :

نَفَقَات :

ختم

شعار الجمهورية

مدير عام

مديرية الشؤون الصحية

رئیس

المجلس الطبي المتخصص

--

Name: نور عاشور جابر عبد National ID: 28411192102044	

---	---

تقرير طبي

السيد
تحية طبية وبعد,,

إيماء للطلب المقدم من	بشأن تقرير طبي للمريض
بقسم:	رقم طبي:

نتشرف بان نوضح فيما يلي تقريرنا عن حالته
--

تاريخ وساعة الدخول : -- --:-- yyyy-mm-dd	تاريخ وساعة الخروج : PM 01:17 05-07-2026
---	---

وبعد الكشف والفحوصات والمتابعة وجد انه
--

المریضة تعاني من ورم غير حميد بالثدى و تحتاج الي Contrast-enhanced chest CT

التاريخ : 05-07-2026	الوقت : -- --:--
	الطبيب المعالج : د/شيماء لاشين



جمهورية مصر العربية
 وزارة الداخلية
 إدارة جوازات السفر

نوز
 حاتم جابر عبد
 قرية ابو النمرس
 مركز ابو النمرس - الجيزة

٢٨٤١١١٩٢١٠٢٠٤٤

KK7781519



٢٠٢٤/٠٢

٢٨٤١١١٩٢١٠٢٠٤٤

ربة منزل
 شوك عبد الله مصطفى بدر
 البطاقة سارية حتى ٢٠٣١/٠٢/٢٠

مقرونة
 سلمية






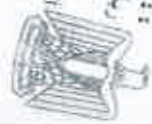

جيه الاصدار : فرع الجيزة

تاريخ الاصدار : 2023-1-15

الى من يهمه الامر

الهيئة العامة للتأمين الصحي تعمل من خلال قوانين منظمة للانتفاع الخاضعين لقانون التأمين الاجتماعي رقم 79 لسنة 1975 المعدل بالقانون 25 لسنة 1977 "القوى العاملة والمعاشات والارامل" وكذلك قانون 99 لسنة 1992 الخاص بطلاب المدارس وقانون رقم 86 لسنة 2012 "الاطفال دون السن المدرسي" وقانون رقم 23 لسنة 2012 الخاص بالمرأة المعيلة .
وطبقا لقاعدة البيانات المرسلة من التأمينات الاجتماعية
وطبقا لقاعدة البيانات المرسلة من الضمان الاجتماعي
والنبت تبين أن

السيد (ة) نور عامر جابر عيد بطاقة رقم 28411192102044
وطبقا الى خطاب من التأمينات الاجتماعية يفيد عدم الانتفاع
يعتبر من الفئات غير المتفقه بالتأمين الصحي
وشكرا

تاريخ الطباعة : 2023-1-15



افادة مركز نظم المعلومات
يعتمد...



مسلسل 335802



الخطاب ساري لمدة ثلاثة اشهر من تاريخ الاصدار الا في حالة تغير حاله المواطن من قبل الهيئة القومية للتأمينات الاجتماعية أو وزارة التضامن الاجتماعي أو وزارة التربية والتعليم

الادارة المركزية لتكنولوجيا المعلومات و دعم القرار

Name: نور عاشور جابر عيد		

MR. : 1102		
Detailed Medical Report		
		السيد
تخية طبية وبعد,,		
	بشأن تقرير طبي للمريض	إيماء للطلب المقدم من
	رقم طبي:	بقسم:
ننشرف بأن نوضح فيما يلي تقريراً عن حالته		
	تاريخ وساعة الخروج :	تاريخ وساعة الدخول :
وبعد الكشف والفحوصات والمتابعة وجد انه The patient is a 41-year-old individual with a history of estrogen receptor-negative (ER0/8) and progesterone receptor-positive (PR5/8) breast cancer. Neoadjuvant chemotherapy (NACTH) was administered followed by right breast-conserving surgery (RT BCS) on 15 March 2023, with pathology reported as clinical pathologic stage T0N0. A port was placed and the patient was started on tamoxifen (TAM) with supportive care, and a three-month course of tamoxifen was planned pending follow-up trans-vaginal ultrasound (TV US). A trans-vaginal ultrasound performed in May 2026 was unremarkable. The study was ordered for monitoring while the patient continues tamoxifen therapy with supportive measures; the patient reports an inflamed, tender right breast. No new cycles or weeks of therapy are documented; the current plan is to continue tamoxifen and supportive care while monitoring.		
تحريرا في ,		
	الوقت :	التاريخ : 21-09-2026
	اسماء محمد مصطفى نصر	
الطبيب المعالج :		
يعتمد ,		

Patient Name: Nour Ashour Gaber Eid	Date : 16/02/2023
Exam : ultrasound BREAST (BOTH SIDE)	Age : 38 Year(s)
Medical ID: 2972/2022	Pat. ID: 14843

Combined bilateral breast mammography and complementary ultrasound

Indication:

right breast pathologically proven malignant mass on NACT for assessment.

Technique

- Bilateral MLO and CC views
- Bilateral breast ultrasound

Report:

- Scattered fibro glandular density (ACR B)
- right breast shows UIQ 2 clips seen, with no related residual masses.
- Complementary ultrasound revealed no residual of the previously reported masses (were seen at 2 o'clock, measured 1.6x2.7cm and 2.5x3cm, in prior study dated 5/7/2022)
- No left breast solid or cystic masses
- Normal skin thickness, and nipple-areola complex of the right breast.
- Nonspecific left axillary LN
- The previously reported right axillary pathological LNs, are no more appreciated in today's study.
- Free right infra and supra-clavicular regions.

Opinion:

- Complete radiological response of the right breast UIQ malignant mass and axillary LNs (BIRADS 6)
- Normal left breast study (BIRADS 1)

Yours truly

Signature Dr. Engy Abdallah

16/02/2023 10:48 AM



Patient Name: Nour Ashour Gaber Eid	Date : 20/11/2024
Exam : C.T.BBRAIN WITH CONTRAST	Age : 40 Year(s)
Medical ID: 2972/2022	Pat. ID: 14843

MULTI-SLICE CT SCAN OF THE BRAIN AFTER IV-CONTRAST
ADMINISTRATION: -

Known case of breast cancer

Findings:

- No focal cerebral areas of abnormal enhancement pattern.
- Preserved normal gray-white matter interface.
- No extra-axial or intra-cerebral areas of fresh blood densities.
- Normal extra-axial CSF spaces & basal skull cisterns.
- Normal size and configuration of the ventricular system.
- No midline shift.
- Unremarkable posterior fossa structures.

OPINION:

No current enhanced CT evidence of mass lesions

Dr. Yagoub Saleh

Dr. Ibrahim Abo El Magd, M.D.

Patient Name : الأستاذة / نور عاشور جابر عبيد
Patient No. : 28411192102044
Path No. : 1929/22
Sex : Female
Age : 37 Y
Referring Doc. :

Request No. : 13005777
Request Date : 05/07/2022
Verification Date : 02/08/2022
Financial Category : نفقة الدولة - اورام دار السلام
Department : Out Patient
IHC No. :
Registered by : marwa mohamed yousse

IMMUNOHISTOCHEMISTRY REPORT

Clinical Data:
Right breast mass lesion

Nature of the specimen:
Tru cut biopsy collected 5-7-2022 (1:40 PM)

Gross Examination:

Four greyish white and fatty tissue cores up to 1.2 cm . Totally submitted.
Immunohistochemical technique: Sections prepared from paraffin block for immune- staining using
Bench Mark ULTRA system for ER, PR, HER2, ER clone (SP1), PR clone (1E2), HER-2 CLONE (4B5),
3Ki67 (30-9).

Microscopic examination:

- Histological type: Invasive duct carcinoma
- Grade (differentiation+ nuclear pleomorphism + mitosis): G III(3+3+2)
- Ductal carcinoma in situ: No.
- IPt:

Examination of ER stained slide show no nuclear staining in the tumor cells.
Examination of PR stained slide show moderate nuclear staining in 30% of the tumor cells.
Examination of HER2 stained slide show no membranous staining in the tumor cells.
Examination of Ki67 stained slide show nuclear staining in 80% of tumor cells.

Diagnosis:

Right breast mass lesion , Tru cut biopsy:
Invasive duct carcinoma grade III
DCIS

Verified by :
DR. Menna Nabil

Printing Date : 02/08/2022 10:53:39

Page 1 of 2

Printed By : marwa mohamed yousse

Patient Name الأستاذة / نور عاشور جابر عيد
Patient No. 28411192102044
Path No. 1929/22
Sex Female
Age 37 Y
Referring Doc.

Request No. 13005777
Request Date 05/07/2022
Verification Date 02/08/2022
Financial Category اورام دار السلام - نفقة الدولة
Department Out Patient
Registered by .marwa mohamed yousse

IMMUNOHISTOCHEMISTRY REPORT

IPT
ER: Negative (score 0/8).
PR: Positive (score 5/8).
HER-2: Negative (score 0).
KI67: Positive in 80% of tumor cells.

Dr. Israa Elgendy

Prof. Dr. Gamal Abdelatty
Dr. Samah Sayed

Verified by :
DR. Menna Nabil

Printing Date : 02/08/2022 10:53:39

Page 2 of 2

Printed By : .marwa mohamed yousse



السرطان وطب
مبادرة رئيس الجمهورية
لدعم صحة المرأة المصرية

مستشفى
مصر

جراح

MDT FORM

24 / 3 / 2023

G B

Name	فوزة حبيب	MRN	e9vsc
Age	39	ID	e-cc
Menopausal status	pre-menopause	Phone	010097770
NRS SCORE	3	Marital status	112587356
BMI	40 obese III	Family history	PostNACT
CO morbidity	HTN, DM	REASON OF MDT	5A81119515044

Clinical Data

BX:	IPCG-II	R	L
ER:	-ve	PR:	518
		HER 2:	-ve
		Ki67:	80%
Sonamammography:	Complete radiobiological response of multifocal lesion		
Mets Workup:	CT CAP → free		



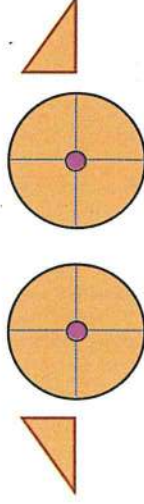

TNM

Recommendations:

patient enrolled 3 cycles AC
12 weeks TC (15/12/2022)
referring for surgery

MDT OUTCOME & PLAN

Complete clinical response last dose 15/12/23
for wire localization of 2 clips → Rt. CBS + SLNB.

SIGNATURE

MEDICAL ONCOLOGY	SURGERY	RADIOLOGY	PATHOLOGY	Nutrition	Psychiatric
Dr. Al-Sayid	Dr. El-Sayid	Dr. El-Sayid	Dr. El-Sayid	Dr. El-Sayid	Dr. El-Sayid

SMC-QSHF-MDT-001

Revision no:0

Issue no :1

Issue date: 1/9/2022

MDT Form

[[DOCTYPE:MDT_FORM]]



Presidential Program for Women's Health
Ministry of Health and Population



البرنامج الرئاسي لصحة المرأة
وزارة الصحة والسكان

MDT form

A-Patient ID:

3- Medical number:

Female

Sex:

83086404

Old Med :

1- Name : نور عاشور جابر عبيد

2-ID number: 28411192102044

Patient Age : 38 Y

2972/2022



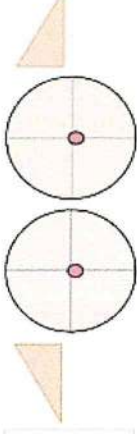

Family history

Phone

01559767524

BMI

REASON OF MDT

POST OPERATIVE

marital status

NRS Score

01112782678

GROUP

B

Date of MDT

04/16/2023

Co morbidity

HTN,DM

PREMENOPAUSAL

Clinical data	
Breast Imaging :	Mets Workup : ct:free

BX:	ER:	PR:	Her 2 Neu :	SISH :	Ki67 :
IDC		5/8			80
g 3	-ve		-ve		

T	N	M
2	1	

Sonomammography

myltifocal rt breast mass UIQ 25*30*17 mm & level 1 axillary lymphadenopathy (birads 5)
the wires localized the two clips seen at the 3 oclock about 10&12 oclock from the nipple

PATIENT HISTORY

pt ended 3 AC+12 WKS TC 15/2/2022

RT BCS+SLNBx(15/3/2023)

YPT0,YPNO

SLNBx0/6

free margins

complete pathological response

MDT OUTCOME & PLAN

WOUND STILL OPENED WITH PUS OOZING, SURGERY FOR PORT AND TAM

SIGNATURE		
MEDICAL ONCOLOGY	/ د. رضوي صبره	RADIOLOGY
SURGERY	16/3/2023	PATHOLOGY
Psychiatric		Nutrition



Patient Name	: الأستاذ / نور عاشور جابر عيد	Request No.	: 13000013
Patient No.	: 28411192102044	Request Date	: 15/03/2023
Path No.	: 834	Verification Date	: 27/03/2023
Sex	: Female	Financial Category	: نفقة الدولة - اورام دار السلام
Age	: 38 Y	Department	: Out Patient
Referreing Doc :		Registered by	: Ali mostafa

Pathology Report

Clinical Data :

Right breast cancer , post NACT

Nature of the specimen :

Breast conservative surgery and SLNB specimens collected at 15/3/23

Gross Examination:

Two specimens were received:

*Breast conservative surgery specimen measured 6x5 cm , with covering skin elipse measured 3x2 cm. Cut section showed two clipped tumor bed sites measured 1.5x0.5 cm and 1x0.5 cm located 3 cm away from each other , the first one 0.5 cm from least medial margin and the second 0.5 cm from least lateral margin.

*SLNB: Fibrofatty tissue peice measured 3x3 cm enclosing 6 nodules up to 1x1 cm

•Frozen section:

-Free margins

-Free SLNs (0/6)

Microscopic examination:

• Histological type: Total tumor regression in a previously diagnosed carcinoma

• Lymph node involvement: Free (0/6)

• Resection Margins: Free resected margins

• Histologic response to therapy: Pathologic complete response

Diagnosis:

Right Breast cancer , post NACT , Breast conservative surgery and SLNB specimens :

-Total tumor regression in a previously diagnosed invasive carcinoma

-Free resected margins

-Free lymph nodes (0/6)

Verified by :

dr.esraa magdy



Patient Name	الأستاذة / نور عاشور جابر عيد	Request No.	: 13000013
Patient No.	: 28411192102044	Request Date	: 15/03/2023
Path No.	: 834	Verification Date	: 27/03/2023
Sex	: Female	Financial Category	: نفقة الدولة - اورام دار السلام
Age	: 38 Y	Department	: Out Patient
Referreing Doc :		Registered by	: Ali mostafa

Pathology Report

-Pathologic complete response
-Stage : ypT0 , ypN0

Prof.Gamal Abdelatty
Dr.Marwa Mahmoud

Verified by :
dr.esraa magdy