



جوستاف روسي انترناشيونال - مصر (EPE) * طلب علاج أول مرة / متردد

إسم المريض ربيعاً : نوال جابر زكي محمد
المحافظة : الشرقية
رقم البطاقة : 27406151300926 رقم التليفون : 01014534580
العنوان : ش بورسعيد
العمر (تاريخ الميلاد) : 15-06-1974 المهنة : حاصل علي دبلوم
تاريخ تسجيل الإستمارة : 29-09-2026

الإقرار

أقر أنا الموقع أدناه أنني لا اتمتع بأي نظام علاج مثل:- التأمين الصحي-القوات المسلحة-الشرطة-الهيئات-المؤسسات أو أي نظام يتعارض مع نظام العلاج علي نفقة الدولة- وسوف اتحمل كافة نفقات العلاج في حالة ثبوت غير ذلك
الإحصائي الاجتماعي
التوقيع: (-----)
المقرر بما فيه
التوقيع: (-----)

التشخيص الإكلينيكي : سرطان بالثدي (مبادرة)
نتائج الأبحاث : (مرفق)
التشخيص النهائي : سرطان بالثدي (مبادرة)
خطة العلاج : علاج مبادرة سرطان الثدي علاج تدعيمي وتلطيفي [6579] قسم العلاج : الاورام
التعليق على التشخيص : -----

تقرير اللجنة الثلاثية المتخصصة

الاسم: د/محمد كيلاني
الاسم: د/ندى حسن
الاسم: د/نرمين رمضان
الوظيفة: -----
الوظيفة: -----
الوظيفة: -----
التوقيع: -----
التوقيع: -----
التوقيع: -----
أطلعت اللجنة علي لائحة العلاج الخاصة بالمجالس وتلتزم جهة العلاج بلائحة المجالس الطبية. كما تقرر اللجنة بأن البيانات المدونة في هذا النموذج صحيحة.
تعتمد صحة البيانات المرفقة
رئيس اللجنة ومدير
المستشفى.

تعهد المستشفى أن لا يتم تنفيذ القرار إلا بعد مراجعة الملف الطبي للمريض وإعادة مناظرة المريض بالمستشفى قبل الصرف.

أعضاء اللجنة

د. / ----- د. / ----- د. / -----

قرار اللجنة

التشخيص النهائي : -----
خطة العلاج : -----
المستشفى : -----
قسم : -----
جهة العلاج : -----
نفقات : -----
ملاحظات : -----

ختم
شعار الجمهورية

مدير عام
مديرية الشؤون الصحية

رئيس
المجلس الطبي المتخصص

--

Name: نوال جابر زكي محمد National ID: 27406151300926	

---	---

تقرير طبي

السيد
تحية طبية وبعد,,

إيماء للطلب المقدم من	بشأن تقرير طبي للمريض
بقسم:	رقم طبي:

نتشرف بأن نوضح فيما يلي تقريراً عن حالته
--

تاريخ وساعة الدخول : -- --:-- yyyy-mm-dd	تاريخ وساعة الخروج : PM 01:17 05-07-2026
---	---

وبعد الكشف والفحوصات والمتابعة وجد أنه
--

المریضة تعاني من ورم غير حميد بالثدي و تحتاج الي Supportive and palliative Treatment
--

التاريخ : 05-07-2026	الوقت : -- --:--
	الطبيب المعالج : د/شيماء لاشين

جمهورية مصر العربية
بطاقة تحقيق الشخصية



نوال
جابر زكي محمد جيل
ش بورسعيد
مركز أبوكبير - الشرقية



٢٧٤٠٦١٥١٣٠٠٩٢٦

JW0671427

B5



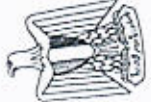

٢٠٢٣/٠٢ ٢٧٤٠٦١٥١٣٠٠٩٢٦
حاصله على دبلوم صنايع

متزوجة
مسلمة
أبشي
محمد الصغير محمد رمضان محمد الأيزاري
البطاقة سارية حتى ٢٠٣٠/٠٢/٠٥



Dr.

Elia Anis Ishak

M. Sc. Ph. D. Pathology - Prof. of Pathology, Cairo University
Fellow, Armed Forces Institute of Pathology, USA
Member, United States Canadian Academy of Pathology

Dr.

Shady Elia Anis

M. Sc. MD Pathology, Ass. Prof. of Pathology, Cairo University
Fellow, Mass General Hospital, Harvard, USA
Member, United States Canadian Academy of Pathology

Patient Name : نوال جابر زكي محمد جويل

Age : 40 Y : 7 M : 6 D

Referred By Prof. Dr. : محمد ابراهيم منسي

Clinical Diagnosis : Right breast mass

Nature of Specimen : Core biopsy

Receiving Date : 2023-01-22

Analysis ID : 719750

Gender : Female

Patient ID : 553258

PATHOLOGY REPORT

Gross :

Multiple greyish white tissue cores, the longest measured 1.5 cm, totally submitted.

Microscopic :

Serial sections examined from the specimen received revealed cores of tumour tissue formed of irregular groups of malignant ductal cells, showing moderate nuclear pleomorphism and hyperchromasia. There is moderate attempt at tubular formation. There are moderate number of mitotic figures.

There is marked dermoplasia.

There is peritumoural lymphocytic infiltrate around 10%.

No necrosis. No intraductal component.

Diagnosis :

Right breast mass, Core biopsy, **INFILTRATING DUCT CARCINOMA, GRADE II.**

Prof. Dr. Shady Elia Anis

Prof. Dr. Elia Anis Ishak

Shady Elia Anis

Elia Anis Ishak

This report is electronically signed, any abrasion or modification would render it void.

3/1

ممارسة مهنة - بلوك أ - ميدان رمسيس - الدور السادس و السابع
تليفون : ٢٥٧٩٠٩٣٥ - ٢٥٧٤٤٧٤٢ - ٢٥٧٧٣٢٥٣



By Joint Commission International

Bahya TMS Certified

Head of Radiology
Dr. Hoda Fathy Elsayed

PATIENT NAME: MAWAL GABER ZAKY
MOHAMMED
GENDER: Female
AGE: 48 y

PATIENT ID #: 2023219551
ORDER #: 2151646
DATE OF SERVICE: 18-Feb-2023 09:22 AM

Report:

99mTc-MDP BONE SCAN

Desired information :- skeletal survey.

Technique:

Delayed Whole body imaging in anterior and posterior projection performed 2 minutes & 2 hours after I.V administration of 20 mCi 99mTc-MDP :

FINDINGS:-

Degenerative changes at dorso- lumbar vertebrae.

Arthritic changes at knees and shoulders.

Otherwise the rest of the surveyed skeleton is free from serious bone lesions.

Both kidneys are seen.

Conclusion:-

No definite evidence of metastatic osseous deposits.

Reported By,

Ass. Prof. Huda Fathy Elsayed

18-Feb-2023 03:52 PM

PATIENT: MAWAL GABER ZAKY MOHAMMED, 2023219551, Female, 48 y

Bone Scan
[[DOCTYPE:BONE_SCAN]]



تاريخ الاصدار: 2023-2-22

جهة الاصدار: فرع الشريعة

الى من يهمه الامر

الهيئة العامة للتأمين الصحي تعمل من خلال قوانين منظمة للانتفاع الخاضعين لقانون التأمين الاجتماعي رقم 79 لسنة 1975 المعدل بالقانون 25 لسنة 1977 "القوى العاملة والمعاشات والارامل" وكذلك قانون 99 لسنة 1992 الخاص بطلاب المدارس وقانون رقم 86 لسنة 2012 "الاطفال دون السن المدرسي" وقانون رقم 23 لسنة 2012 الخاص بالمرأة المعيلة. وطبقا لقاعدة البيانات المرسله من التأمينات الاجتماعيه وطبقا لقاعدة البيانات المرسله من الضمان الاجتماعي والبحث تبين أن

السيد (ة) نوال جابر زكي محمد جبل بطاقة رقم 27406151300926 وطبقا الى خطاب من التأمينات الاجتماعية يفيد عدم الانتفاع يعتبر من الفئات غير المنتفحة بالتأمين الصحي صدر هذا الخطاب دون اي مسئولية على الهيئة العامة للتأمين الصحي حال خضوع المواطن لقانون التأمين الصحي الشامل وشكرا

تاريخ الطباعة: 2023-2-22

الموظف المختص

احمد حموده

افادة مركز نظم المعلومات
يعتمد



الخطاب ساري لمدة ثلاثة أشهر من تاريخ الإصدار إلا في حالة تغيير حالة المواطن من قبل الهيئة القومية للتأمينات الاجتماعية أو وزارة التضامن الاجتماعي أو وزارة التربية والتعليم

الادارة المركزية لتكنولوجيا المعلومات و دعم القرار

PATIENT NAME: NAWAL GABER ZAKY
MOHAMMED
GENDER: Female
AGE: 48 y

PATIENT ID #: 2023219551
ORDER #: 2161646
DATE OF SERVICE: 18-Feb-2023 09:22 AM

Report:

99mTc-MDP BONE SCAN

Desired Information :- skeletal survey.

Technique:

Delayed Whole body imaging in anterior and posterior projection performed 2 minutes & 2 hours after I.V administration of 20 mCi 99mTc-MDP :

FINDINGS:-

Degenerative changes at dorso-lumbar vertebrae.

Arthritic changes at knees and shoulders.

Otherwise the rest of the surveyed skeleton is free from serious bone lesions.

Both kidneys are seen.

Conclusion:-

No definite evidence of metastatic osseous deposits.

Reported By,

Ass. Prof. Huda Fathy Elsayed

18-Feb-2023 03:52 PM

diverticulae.

- Bulky uterus is seen with central cavitory hypodensity/endometrial thickening and anterior uterine wall heterogenous density.
- No retro-crural, para-aortic or pelvic lymphadenopathy.
- No ascites.

(III) The examined skeleton:

- No lytic or sclerotic bony lesions.
- Diffuse osteopenic texture of the examined bones.
- Mild dorso-lumbar spondylosis.

OPINION:

A known case of right breast cancer:

- *Right breast heterogeneously enhancing parenchyma with multiple pathological ipsilateral axillary lymph nodes.*
- *Bilobar hepatic focal lesions with pattern of enhancement impressive of hemangiomas.*
- *No CT evidence of pulmonary or osseous metastatic deposits.*

Reported By,

Dr. WAFAA ALI HEIDER, MSc
Dr. Reham Anwar, FEBR, MD

13-Feb-2023 06:09 PM

PATIENT: NAWAL GABER ZAKY MOHAMMED, 2023219551, Female, 48 y
Report version 2, 21-Feb-2023 09:46 AM

Comment

- Normal LV internal dimensions with normal wall thickness and good overall systolic function, EF~ 64 % as estimated by eye balling and M-mode.
- Resting wall motion abnormalities: none
- Good LV diastolic function
- Normal LV filling pressure
- Normal aortic root and left atrial dimensions.
- Normal tri-leaflet aortic valve morphology with normal flow and no significant gradient could be detected across.
- Normal pulmonary valve morphology with normal gradient and flow.
- Normal mitral valve morphology with normal gradient and mild MR.
- Normal tricuspid valve morphology with mild TR.
- No pulmonary hypertension
- Normal right sided dimensions and good systolic function.
- No intra-cardiac masses or thrombi by TTE
- Normal pericardium and no pericardial effusion.

CONCLUSION

- Good LV systolic and diastolic function
- Normal RV dimensions and systolic function
- Mild MR and TR

Operator /

Dr. Mostafa Ibrahim

EACVI TTE certified

ابوكبير-شارع التحرير-اعلى المعصرة- بجوار صيدلية د.محمد خليل
ت: 01208078457



Patient Name: Nawal Gaber Zaky Mohamed	Date : 11/02/2025
Exam : C.T. ABDOMEN & PELVIS WITH CONTRAST	Age : 50 Year(s)
Medical ID: 637/2023	Pat. ID: 32970

POST-CONTRAST MULTI-SLICE CT SCAN OF THE NECK, CHEST, ABDOMEN AND PELVIS:

- Reported case of right mastectomy for breast cancer
- Limited study

I NECK:

- Normal appearance of the oropharyngeal and laryngeal air spaces with no gross masses on non-contrast basis.
- No glottic, supra or infra glottic mass lesions on non-contrast basis.
- Intact cartilaginous skeleton of the larynx.
- Normal non contrast CT appearance of submandibular, parotid as well as thyroid glands (apart from calcific right thyroid lobe nodule).
- Small subcentimetric bilateral deep cervical lymph nodes mostly reactive.

II Chest:

Compared to 22/05/2024

- Right MRM operative bed shows thickening of the skin with smudging of the underlying fat planes with nodular densities for clinical correlation and sonomammography assessment
- Middle lobe subpleural reticular opacities mostly representing post irradiation sequel.
- No hilar or mediastinal lymph nodes.
- No evidence of pleural effusion, pleural thickening or masses seen.
- No gross cardiac abnormality. No pericardial effusion detected.