



جوستاف روسي انترناشيونال - مصر (EPE) * طلب علاج أول مرة / متردد

إسم المريض ربيعاً : هناء رزق سيد عيد
المحافظة : القاهرة
الحى / المدينة : مصر الجديدة
العنوان : مصر الجديدة
رقم البطاقة : 26404092101489 رقم التليفون : 01146843766
العمر (تاريخ الميلاد) : 09-04-1964 المهنة : ربه منزل
تاريخ تسجيل الإستمارة : 29-09-2026

الإقرار

أقر انا الموقع أدناه انني لا اتمتع باي نظام علاج مثل :- التأمين الصحي-القوات المسلحة-الشرطة-الهيئات-المؤسسات او اي نظام يتعارض مع نظام العلاج علي نفقة الدولة- وسوف اتحمل كافة نفقات العلاج في حالة ثبوت غير ذلك
الإحصائي الاجتماعي
التوقيع: (-----)
المقرر بما فيه
التوقيع: (-----)

التشخيص الإكلينيكي : سرطان بالثدي (مبادرة)
نتائج الأبحاث : (مرفق)
التشخيص النهائي : سرطان بالثدي (مبادرة)
خطة العلاج : أبحاث أورام مزيد من الابحاث و الاشعات [7954] قسم العلاج : الاورام
التعليق على التشخيص : -----

تقرير اللجنة الثلاثية المتخصصة

الاسم: د/محمد كيلاني
الاسم: د/ندى حسن
الاسم: د/نرمين رمضان
الوظيفة: -----
الوظيفة: -----
الوظيفة: -----
التوقيع: -----
التوقيع: -----
التوقيع: -----
أطلعت اللجنة علي لائحة العلاج الخاصة بالمجالس وتلتزم جهة العلاج بلائحة المجالس الطبية. كما تقرر اللجنة بان البيانات المدونة فى هذا النموذج صحيحة.
تعتمد صحة البيانات المرفقة
رئيس اللجنة ومدير
المستشفى.
تعهد المستشفى أن لا يتم تنفيذ القرار إلا بعد مراجعة الملف الطبي للمريض وإعادة مناظرة المريض بالمستشفى قبل الصرف.

أعضاء اللجنة

د. / ----- د. / ----- د. / ----- د. / -----

قرار اللجنة

التشخيص النهائي : -----
خطة العلاج : -----
المستشفى : -----
قسم : -----
جهة العلاج : -----
نفقات : -----
ملاحظات : -----

ختم
شعار الجمهورية

مدير عام
مديرية الشؤون الصحية

رئيس
المجلس الطبي المتخصص

--

Name: هناء رزق سيد عبد National ID: 26404092101489	

---	---

تقرير طبي

السيد
تحية طبية وبعد,,

إيماء للطلب المقدم من	بشأن تقرير طبي للمريض
بقسم:	رقم طبي:

نتشرف بان نوضح فيما يلي تقريرنا عن حالته
--

تاريخ وساعة الدخول : -- --:-- yyyy-mm-dd	تاريخ وساعة الخروج : PM 01:17 05-07-2026
---	---

وبعد الكشف والفحوصات والمتابعة وجد انه
--

المریضة تعاني من ورم غير حميد بالثدى و تحتاج الي Further investigations and imaging

التاريخ : 05-07-2026	الوقت : -- --:--
	الطبيب المعالج : د/شيماء لاشين



DMS

مقتضية من رزق سيد عيد

~~من رزق سيد عيد~~

~~من رزق سيد عيد~~





Presidential Program for Women's Health
Ministry of Health and Population

البرنامج الرئاسي لصحة المرأة
وزارة الصحة والسكان



MDT form

A-Patient ID:

1- Name : هنام رزقي سيد عيد

Sex:

3- Medical number:

Female

83111063

Old Med :

4829-2023

2-ID number: 26404092101489

Patient Age : 59 Y



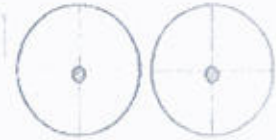

Family history

Phone

01281727203

BMI

REASON OF MDT

POST OPERATIVE

marital status

NRS Score

GROUP

A

Date of MDT

2023-07-26

Co morbidity

DM

Menopausal
status

Clinical data

Breast Imaging :

Mets Workup :

BX:

IDC

ER:

8/8

PR:

3/8

Her 2 Neu :

0

SISH :

KI67 :

50

T

2

N

2

M

0

Sonnomammography

11/202

RT BREAST TWO MALIGNANT MASS 10-11 O'CLOCK 3.2X2.8 CM

1X1.5 CM BIRADS5

PATIENT HISTORY

PATHOLOGY REPORT 16/7/2023--->RT BCS POST NACT

FREE MARGIN,,,, LN 1/17,,STAGEYPT1C YPN1

BIFOCAL IDC +FOCAL DCIS

MDT OUTCOME & PLAN

FOR PORT& AI

SIGNATURE			
MEDICAL ONCOLOGY	د/ شريف حسين	RADIOLOGY	د/ ايمن علي
SURGERY	د/ محمود عبدالمع	PATHOLOGY	د/ شادي عبد القادر
Psychiatric		Nutrition	



Patient Name : الأستاذة / هناء رزق سيد	Request No. : 13004825
Patient No. : 4859-2022	Request Date : 20/06/2023
Path No. : 2006/23	Verification Date : 16/07/2023
Sex : Female	Financial Category : نفقة الدولة - ابرام دار السلام
Age : 57 Y	Department : Out Patient
Referring Doc :	Registered by : .marwa mohamed youss

Pathology Report

- Resection margins: Free margins .
- Axillary Lymph nodes : positive (1/17)
- Histologic response to therapy: Partial pathological response .

Diagnosis:

Right BCS, post NACT:

Bifocal Invasive duct carcinoma with focal DCIS .

- Free margins
- Partial pathological response .
- LNs status: 1/17
- Stage: ypT1c , ypN1
- RCB: 3.13, RCB class II.

Signature
Dr. Rana Fathy
Dr. Menan Hossam

Verified by :
DR.Menna Nabil

Patient Name : الأستاذة / هناء رزق سيد	Request No. : 13004825
Patient No. : 4859-2022	Request Date : 20/06/2023
Path No. : 2006/23	Verification Date : 16/07/2023
Sex : Female	Financial Category : أورام دار السلام - نفقة الدولة
Age : 57 Y	Department : Out Patient
Referring Doc :	Registered by : .marwa mohamed youss

Pathology Report

Clinical Data: Right breast cancer, post NACT.
Nature Specimen: Right breast conservative surgery.

Gross Examination :

- Procedure: Right BCS

Wired Fibrofatty tissue piece measured 12x7x1.5 cm with covering skin ellipse measured 5x2 cm.

Extra lateral margin : 3x2x1 , unremarkable fibrofatty tissue .

- Tumor extent: Two wired greyish white tumor bed site .

First wired area :

- Size: 1.5x1.5 cm.
- Distance from margins: 1 cm away from lateral margin (least margin) , 2 cm from deep margin and 2 cm from superior margin .

Second wired area :

- Size: 0.5x0.5x0.5 cm.
- Distance from margins: 1 cm away from superficial margin (least margin) , 4 cm from deep margin and 1 cm from superior margin .
- Two areas are 4 cm away from each other
- Axillary lymph nodes : Fibrofatty tissue measured 9x8 cm engangling 17 LNs up to 2x1.5 cm .

Frozen result: free margins

Microscopic Examination

- Histological type: Bifocal Invasive duct carcinoma .
- Grade (differentiation+ nuclear pleomorphism+ mitosis): GII(3+2+1)
- Actual tumor size (the laerger) 10x10 mm , cellularity 30% .
- Ductal carcinoma in situ: Focal .
- Perineural invasion: Positive .

Verified by :

DR.Menna Nabil

Patient Name	: الأستاذة / هناء رزق سعيد عويد	Request No.	: 13009398
Patient No.	: 26404092101489	Request Date	: 17/11/2022
Path No.	: 3442/22	Verification Date	: 26/11/2022
Sex	: Female	Financial Category	: مستشفى هرميل - اورام دار السلام
Age	: 58 Y	Department	: Out Patient
Referring Doc.	:	IHC No.	:
		Registered by	: Ali mostafa

IMMUNOHISTOCHEMISTRY REPORT

Clinical Data:
 Right breast mass lesion
 Nature of the specimen:
 Tru cut biopsy collected 17-11-2022 (9 : 19 AM)
 Gross Examination:
 Multiple greyish white tissue cores up to 1 cm . Totally submitted .
 Sections prepared from paraffin block for immune- staining using Bench Mark ULTRA system for ER,
 PR, HER2, ER clone (1E2), PR clone (SP1), HER-2 clone (4B5), & Ki67 clone (30-9)

Microscopic examination:
 Histological type: Invasive duct carcinoma
 Grade (differentiation+ nuclear pleomorphism + mitosis): G II(3+2+1)
 IPT :
 ER: Strong nuclear reaction in 80% of tumor cells (Allred score 8/8)
 PR: Weak nuclear reaction in 10% of tumor cells (Allred score 3/8)
 Her-2: No membrane reaction in tumor cells (score 0)
 Ki 67: 50 % nuclear reaction in tumor cells

Diagnosis:
 Right breast mass lesion , Tru cut biopsy :
 Invasive duct carcinoma grade II
 ER: Positive (3/8)
 PR : Positive (3/3)
 HER2 : Negative (score 0)
 Ki 67: 50 % nuclear reaction in tumor cells

Prof.Dr.Gamal Abdelatty

Verified by :
 dr.esraa magdy

Printing Date : 08/12/2022 10:44:37

Page 1 of 2

Printed By : Ali mostafa

Patient Name: Hanaa Rezk Sayed Eid	Date : 05/06/2023
Exam : MAMMOGRAPHY BOTH	Age : 59 Year(s)
Medical ID: 4859/2022	Pat. ID: 24647

Combined bilateral breast mammography and complementary ultrasound

Indication:

- Right breast pathologically proven malignant mass on NACT for assessment.

Report:

- Scattered fibro glandular density (ACR B)
- Right breast shows two UOQ spiculated irregular mass lesions, of high density, with clip seen within.
- Complementary ultrasound revealed right breast irregular spiculated isoechoic mass lesion, seen at 10 o'clock at zone c, measuring 1.9x 1.2 cm and 1.1 x 0.5 cm (compared to 2.4 x 3 cm and 1.1 x 1.3 cm in prior study)
- No left breast solid or cystic masses
- Normal skin thickness, and nipple-areola complex of the right breast.
- Size regression of the pathological enlarged right axillary lymph node measures 1.5 x 0.7 cm compared to 1.1 x 2.2 cm.
- Nonspecific left axillary LN
- Free right supra-clavicular region.

Opinion:

- Partial radiological response of the right breast UOQ malignant masses and right axillary lymphadenopathy as described (BIRADS 6)

Signature Dr. Peter Nashat

05/06/2023 1:02 PM

Handwritten signature: R. Rezk Sayed Eid