



جوستاف روسي انترناشيونال - مصر (EPE) * طلب علاج أول مرة / متكرر

إسم المريض ربيعاً : صفاء بطرس سورسن عبدالله

العنوان :

الحي / المدينة : عين شمس

المحافظة : القاهرة

تاريخ تسجيل الإستمارة : 29-09-2026

رقم التليفون : 01094508515

رقم البطاقة : 28511192501547

العمر (تاريخ الميلاد) : 19-11-1985 المهنة : ربه منزل

الإقرار

أقر أنا الموقع أدناه أنني لا اتمتع بأي نظام علاج مثل:- التأمين الصحي-القوات المسلحة-الشرطة-الهيئات-المؤسسات أو أي نظام يتعارض مع نظام العلاج علي نفقة الدولة- وسوف اتحمل كافة نفقات العلاج في حالة ثبوت غير ذلك

الإخصائي الاجتماعي : _____

المقرر بما فيه : _____

التوقيع: (.....) : _____

التشخيص الإكلينيكي : سرطان بالثدي (مبادرة)

نتائج الأبحاث : (مرفق)

التشخيص النهائي : سرطان بالثدي (مبادرة)

قسم العلاج :
الأورام

خطة العلاج : أبحاث أورام تصوير مقطعي للصدر والبطن والحوض بالصبغة [11129]

التعليق على التشخيص : _____

تقرير اللجنة الثلاثية المتخصصة

الاسم : د/محمد كيلاني : الوظيفة : _____ : التوقيع : _____

الاسم : د/ندى حسن : الوظيفة : _____ : التوقيع : _____

الاسم : د/نرمين رمضان : الوظيفة : _____ : التوقيع : _____

أطلعت اللجنة علي لائحة العلاج الخاصة بالمجالس وتلتزم جهة العلاج بلائحة المجالس الطبية. كما تقر اللجنة بأن البيانات المدونة في هذا النموذج صحيحة.

تعتمد صحة البيانات المرفقة رئيس اللجنة ومدير المستشفى.

تتعهد المستشفى أن لا يتم تنفيذ القرار إلا بعد مراجعة الملف الطبي للمريض وإعادة مناظرة المريض بالمستشفى قبل الصرف.

أعضاء اللجنة

أ.د. / / د. / / د. / / د. / / د. /

قرار اللجنة

التشخيص النهائي : _____

خطة العلاج : _____

المستشفى : _____

قسم : _____

جهة العلاج : _____

نفقات : _____

ملاحظات : _____

ختم
شعار الجمهورية

مدير عام
مديرية الشؤون الصحية

رئيس
المجلس الطبي المتخصص

--

Name: صفاء بطرس سورسن عبدالله National ID: 28511192501547	

--	---

تقرير طبي

السيد
تحية طبية وبعد,,

إيماء للطلب المقدم من	بشأن تقرير طبي للمريض
بقسم:	رقم طبي:

نتشرف بأن نوضح فيما يلي تقريراً عن حالته
--

تاريخ وساعة الدخول : -- --:-- yyyy-mm-dd	تاريخ وساعة الخروج : PM 01:17 05-07-2026
---	---

وبعد الكشف والفحوصات والمتابعة وجد أنه
--

المریضة تعاني من ورم غير حميد بالثدي و تحتاج الي Contrast-enhanced CT of chest, abdomen and pelvis.

التاريخ : 05-07-2026	الوقت : -- --:--
	الطبيب المعالج : د/شيماء لاشين

Patient Name	: الأستاذ / صفاء بطرس سورين عبدالله	Request No.	: 13005484
Patient No.	: 28511192501547	Request Date	: 11/06/2024
Path No.	: 2005/24	Verification Date	: 11/08/2024
Sex	: Female	Financial Category	: اورام دار السلام - مبادئه
Age	: 38 Y	Department	: Out Patient
Referring Doc	:	Registered by	: marwa mohamed youss

Pathology Report

Clinical Data:
Right breast mass.

Nature of Specimen:
Tru-cut biopsy, collected at 11/6/2024.

Technique:

- Sections were prepared from the paraffin block, processed in Bench Mark ULTRA machine (Ventana) and stained by rabbit monoclonal antibodies using ultra view HRP DAB as chromogen and hematoxylin as counter stain. The sections treated against:
- ER clone (1E2), PR clone (SP1), Her2 clone (4B5), & Ki67 clone (30-9).

Results:

- * IPT (Positive control showed appropriate reactivity):
- ER: Strong nuclear reaction in 80% of tumor cells (score 8/8).
- PR: Strong nuclear reaction in 60% of tumor cells (score 7/8).
- Her2: Moderate complete membrane reaction in >10% of tumor cells (score 2+).
- SISH: Amplified with clusters.
- Average Her2 copy number: >6.
- Her2/CEP 17 ratio: >4.
- Ki67: 24% nuclear reaction of tumor cells.

Conclusion:

Right breast mass, Tru-cut biopsy:
Invasive duct carcinoma, Grade III.

IPT:

- ER: Positive (score 8/8).
- PR: Positive (score 7/8).

Verified by :
DR.Menna Nabil



Patient Name : الأستاذة / صفاء بطرس سورسن عبدالله	Request No. : 13005484
Patient No. : 28511192501547	Request Date : 11/06/2024
Path No. : 2005/24	Verification Date : 11/08/2024
Sex : Female	Financial Category : أورام دار السلام - مبادره
Age : 38 Y	Department : Out Patient
Referreing Doc :	Registered by : marwa mohamed youss

Pathology Report

- Her2:Equivocal (score 2+).
- SISH: Ampilified with clusters.
- Ki67: Positive in 24% of tumor cells.

* Scoring system: "ER, PR"

ASCO-CAP ER/PR Test Guideline Recommendations: proportion of cells staining (0, no staining; 1, >1%; 2, between 1% and 10%; 3, between 11% and 33%; 4, between 34% and 66% and 5, between 67%-100% of the cells staining). Intensity of positive tumor cells (0, none; 1, weak, 2, intermediate; and 3, strong). Total score from 0 to 8.

* Scoring system: "Her2"

Reference: ASCO-CAP Her2 Test Guideline Recommendations, 2013. IHC 0: as defined by no staining observed or membrane staining that is incomplete and is faint/barely perceptible and within < 10% of the invasive tumor cells. IHC 1+: as defined by incomplete membrane staining that is faint/barely perceptible and within < 10% of the invasive tumor cells. IHC 2+: based on circumferential membrane staining that is incomplete and/or weak/moderate and within < 10% of the invasive tumor cells or complete and circumferential membrane staining that is intense and within < 10% of the invasive tumor cells. IHC 3+: based on circumferential membrane staining that is incomplete, intense < 10% of tumor cells.

Prof. Dr.Lubna Omar
Dr.Heba Hassan

Verified by :
DR.Menna Nabil

Printing Date : 12/08/2024 08:39:45

Page 2 of 2

Printing By : marwa mohamed youss



غرفة رقم (4) - الدور الأول - مبنى رقم (987) - كورنيش النيل - مصر القديمة - القاهرة - مصر
Room No. (4) - First Floor-Building No. 987- Nile Corniche - Misr El Qadema - Cairo, Egypt

Patient Name: Safaa Botros Sorsen Abd Allah	Date : 06/06/2024
Exam : MAMMOGRAPHY BOTH	Age : 38 Year(s)
Medical ID: 28511192501547	Pat. ID: 54628

Combined bilateral breast mammography and complementary ultrasound

Indication:

Right breast palpable lump.

Technique

- Bilateral MLO and CC views
- Bilateral breast ultrasound

Report:

- Scattered fibro glandular density (ACR B)
- Right breast shows UOQ and upper central multiple intercommunicating spiculated irregular mass lesions, of high density occupying an area measuring about 13x10 cm.
- No spiculated masses on left breast.
- Complementary ultrasound revealed right breast multiple irregular spiculated hypoechoic mass lesion, with subtle vascularity detected within on color Doppler, seen at from 9 to 12 o'clock position the largest located at 9 and 12 o'clock measuring about 2.3x1.7 and 1.2x1.7 cm respectively.
- Normal skin thickness, and nipple-areola complex of the left breast.
- Indeterminate right axillary lymph nodes are seen with muffled hila.
- Nonspecific left axillary LN.
- No pathological right axillary lymph nodes.

Opinion:

- Right breast multicentric malignant looking mass lesions (BIRADS 5) for histopathological correlation.
- Indeterminate right axillary LNs.
- Benign findings left breast (BIRADS 2)

Best regards,

Dr/Asmaa Zeinhorn, MSc

Not Approved

Patient Name: Safaa Botros Sorsen Abd Allah	Date : 08/07/2024
Exam : C.T ABDOMEN & PELVIS	Age : 38 Year(s)
Medical ID: 2133/2024	Pat. ID: 54628

**NON-CONTRAST MULTI-SLICE CT SCAN OF THE CHEST,
ABDOMEN, AND PELVIS:**

- Reported case of right breast cancer.

I Chest:

- Right breast small parenchymal soft tissue nodular lesions largest at UOQ measures about 1.5 x 2 cm in axial dimensions. Associated prominent right axillary lymph nodes (level I), largest measures about 8 mm in short axis.
- No sizable suspicious pulmonary nodules, areas of ground glass attenuation, consolidation or cavitary lesions.
- Left lower lobe subpleural small nodule (4 mm).
- No CT evidence of pathological mediastinal lymph node enlargement.
- No pleural or pericardial collection, pleural thickening or masses.
- No cardiac gross abnormalities.

II Abdomen & pelvis:

- Gastric bariatric surgery.
- The liver is mildly enlarged showing no definite sizable focal lesions on non-contrast basis.
- No intra-hepatic or extra-hepatic biliary radicles dilatation.
- Normal CT appearance of the spleen, pancreas, kidneys and suprarenal glands.
- Averagely filled urinary bladder showing no sizable diverticular outpouching.
- No pathological abdominal or pelvic lymph node enlargement.
- No ascites.

III The Examined Skeleton:

- No sizable worrisome lytic or sclerotic osseous deposits.

Opinion:

- No sizable pulmonary, hepatic or osseous deposits on non-contrast basis.

Dr. Ali Elsisy, MSc.

Dr. Amr Farouk, M.D.



Presidential Program for Women's Health
Ministry of Health and Population

البرنامج الرئاسي لصحة المرأة
وزارة الصحة والسكان



MDT form

A-Patient ID:

1- Name: صفاء بطرس مومني عيسى

Sex:

3- Medical number:
Female

83217205

Old Med:

2133-2024

2-ID number:

Patient Age: 39 Y



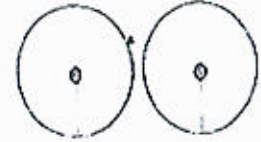

Family history:

Phone:

01227804534

BMI:

REASON OF MDT

Primary Breast Cancer

Marital status:

NRS Score:

GROUP

GROUP

Date of MDT

2025-03-13

Co morbidity:

Menopausal status:

Initial STAGE

St. STAGE

Clinical data

Breast Imaging:

Ultrasound: Multiple hypoechoic nodules in the upper outer quadrant of the right breast.

Mets Workup:

CT/PE/Brain

BX	ER	PR	Her 2 Neu	SISH	Ki67
IDC	8/8	7/8	2	Amplified	24
1		N		M	
2		1		0	
MULTIFOCAL					

Sonomammography

PATIENT HISTORY

RECEIVED NACT THP

RT BCS+SLNB: RESIDUAL T2M (4CM) free margin

LN 0/4

MDT OUTCOME & PLAN

ADJUVANT KADCYLA

ZOLADOL A1

PORT

ZOMETA/6MONTHS

SIGNATURE

MEDICAL ONCOLOGY		RADIOLOGY	
SURGERY		PATHOLOGY	
Psychiatric		Nutrition	



Nuclear Medicine Unit

وحدة الطب النووي

Safaa Botrous

Date: 31/07/2024

Tc99m MDP SKELETAL SCINTIGRAPHY

History

- A 39-year-old female patient with history of breast cancer.

Technique

- Anterior and posterior whole body scans were acquired 2 hours post injection of 20 mCi of the tracer.

Findings

- No definite evidence of bone secondaries could be seen.
- Degenerative changes are noticed at different levels of spine and large joints.

IMPRESSION

- The skeleton is scintigraphically free from metastases.

Dr. Hossam Sekkina, M.Sc.

Appreciated,

Dr. Alaa Nagi, MD
Nuclear Medicine

أخذ عينة بواسطة الأشعة المقطعية والموجات الصوتية



25

Hotline

02 21 29 2000

www.ahramscan.com

فرع حلوان : 64 شارع عبد الرحمن تقاطع شارع عبد الله فوق بنك مصر فرع نادي الاسمنت
فرع فيصل : 434 شارع الملك فيصل (فوق مستشفى تبارك للطوارئ) الجيزة
فرع الدقي : 92 شارع النديم - برج سايفار الطبي - الدور الثالث
فرع شبرا : 126 شارع شبرا - أمام قسم السباحة - بديار سنترال شبرا
فرع أكتوبر : ريف هول بعد الحضري والحدود والنور فوق سوپر ماركيت أولاد رجب - الدور الثاني

ECHO REPORT

Name: صفاء بطرس

Date: 8/7/2025

2144
2.22

EF	68 %	55-75%	PWT	0.9	0.6-1.1cm
LVEDD	4.4	3.5-5.8cm	AO.R	2.3	2-3.7cm
LVESD		2-4cm	LA	3.2	2-4cm
FS		25-45%	RV		0.7-2.3cm(supine)
SWT	0.8	0.6-1.1cm	AO.CUSP		1.5-2.6cm

LV dimensions

LV wall thickness

LV diastolic function

SWMA

LA and Ao root dimensions

Mitral Valve

Aortic valve

Tricuspid valve

Pulmonary valve

Right side and systolic function

Intracardiac masses and effusion

Dr / Mina Adel

Justine