



جوستاف روسي انترناشيونال - مصر (EPE) * طلب علاج أول مرة / متكرر

إسم المريض ربيعاً : تغريد جمال محمد مرسى
المحافظة : الجيزة
الحى / المدينة : الاخصاص
رقم البطاقة : 28504162102561 رقم التليفون : 01127552047
العنوان : ممممممممممممممم
العمر (تاريخ الميلاد) : 16-04-1985 المهنة : ربه منزل
تاريخ تسجيل الإستمارة : 30-09-2026

الإقرار

أقر انا الموقع أدناه انني لا اتمتع باي نظام علاج مثل :-التأمين الصحي-القوات المسلحة-الشرطة-الهيئات-المؤسسات او اي نظام يتعارض مع نظام العلاج علي نفقة الدولة- وسوف اتحمل كافة نفقات العلاج في حالة ثبوت غير ذلك
الإحصائي الاجتماعي
التوقيع: (-----)
المقرر بما فيه
التوقيع: (-----)

التشخيص الإكلينيكي : سرطان بالثدي (مبادرة)
نتائج الأبحاث : (مرفق)
التشخيص النهائي : سرطان بالثدي (مبادرة)
خطة العلاج : أبحاث أورام مسح ذري علي العظام [12966] قسم العلاج : الاورام
التعليق على التشخيص : -----

تقرير اللجنة الثلاثية المتخصصة

الاسم: د/محمد كيلاني
الاسم: د/ندى حسن
الاسم: د/نرمين رمضان
الوظيفة: -----
الوظيفة: -----
الوظيفة: -----
التوقيع: -----
التوقيع: -----
التوقيع: -----
أطلعت اللجنة علي لائحة العلاج الخاصة بالمجالس وتلتزم جهة العلاج بلائحة المجالس الطبية. كما تقرر اللجنة بان البيانات المدونة فى هذا النموذج صحيحة.
تعتمد صحة البيانات المرفقة
رئيس اللجنة ومدير
المستشفى.

تتعهد المستشفى أن لا يتم تنفيذ القرار إلا بعد مراجعة الملف الطبي للمريض وإعادة مناظرة المريض بالمستشفى قبل الصرف.

أعضاء اللجنة

د. / ----- / د. / ----- / د. / ----- / د. / -----

قرار اللجنة

التشخيص النهائي : -----
خطة العلاج : -----
المستشفى : -----
قسم : -----
جهة العلاج : -----
نفقات : -----
ملاحظات : -----

ختم
شعار الجمهورية
مدير عام
مديرية الشؤون الصحية
رئيس
المجلس الطبي المتخصص

--

Name: تفريد جمال محمد مرسى National ID: 28504162102561	

---	---

تقرير طبي

السيد
تحية طبية وبعد,,

إيماء للطلب المقدم من	بشأن تقرير طبي للمريض
بقسم:	رقم طبي:

نتشرف بان نوضح فيما يلي تقريرنا عن حالته
--

تاريخ وساعة الدخول : -- --:-- yyyy-mm-dd	تاريخ وساعة الخروج : PM 01:17 05-07-2026
---	---

وبعد الكشف والفحوصات والمتابعة وجد انه
--

المریضة تعاني من ورم غير حميد بالثدى و تحتاج الي Bone scintigraphy
--

التاريخ : 05-07-2026	الوقت : -- --:--
	الطبيب المعالج : د/شيماء لاشين

Dms

مخطوبه على الصدر بالبطه
والخوض بالصينه

جمهورية مصر العربية
بطاقة تعريف الشخصية

تفريد
جمال محمد مرسى زيدان
١٣ النرجس ٢ - الحى السادس - ج. أكتوبر
ثالث ٦ أكتوبر - الجيزه

٢٨٥٠٤١٦٢١٠٢٥٦١

LN8469656

٢٠٢٥/١٢ ٢٨٥٠٤١٦٢١٠٢٥٦١

حاصله على ليسانس اداب وتريه
اثنى مئله

١ البطاقه سنريه حتى ٢٠٣٢/١٢/٢٠



Presidential Program for Women's Health
Ministry of Health and Population

البرنامج الرئاسي لصحة المرأة
وزارة الصحة والسكان



MDT form

A-Patient ID:

1- Name : **تغريد نعال محمد ا**

Sex:

3- Medical number:
Female

83072589

Old Med :

Old Med :

1497-2020

2-ID number: 28504162102561

Patient Age : 38 Y



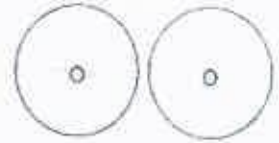

Family history

Family history

Phone

Phone

01127452047

BMI

BMI

REASON OF MDT

REASON OF MDT
ASMR

marital status

Marital Status

NRS Score:

NRS Score

GROUP

GROUP

Date of MDT

Date of MDT

Co morbidity

Co Morbidity

Menopausal
statusMenopausal status
PREMENOPAUSE

Initial STAGE

INITIAL STAGE

19/02/2024

Clinical data

Breast Imaging :

Mets Workup :

mbc TO BONE , InS

BX
IDC

ER

PR

Her 2 Neu
3

SISH

Ki67

BX COMMENT:

ER COMMENT:

-VE

PR COMMENT:

-VE

Her 2 Neu COMMENT:

SISH COMMENT:

T

N

M

1 lymph node

Sonomammography

PATIENT HISTORY

pt received 4 AC 4 taxol , 4 herceptin-->RT MRM-->YPT2 , YPN0

pt continue herceptin up to 7/2023

pt started 2nd line xeloda/ tykerb-->PR

MDT OUTCOME & PLAN

MDT OUTCOME & PLAN

In view of being off treatment for 4 months,

For new assessment and if still SD, consider continue on XELODA-TYKERB

SIGNATURE

MEDICAL ONCOLOGY

MEDICAL ONCOLOGY

RADIOLOGY

RADIOLOGY

SURGERY

SURGERY

PATHOLOGY

PATHOLOGY

Psychiatric

Psychiatric

Nutrition

Nutrition

Name:	تغريد جمال محمد ا	

MR. :	2186	
Detailed Medical Report		
		السيد
تحتية طبية وبعد,,		
	بشأن تقرير طبي للمريض	
	رقم طبي:	
إيماء للطلب المقدم من		
بقسم:		
ننشر بأن نوضح فيما يلي تقريراً عن حالته		
	تاريخ وساعة الخروج :	
تاريخ وساعة الدخول :		
وبعد الكشف والفحوصات والمتابعة وجد انه		
The patient presented for a scheduled dose of Xeloda at 3 am, with laboratory results obtained at 2 pm that were within normal limits. A bone scan performed on 21-01-2026 was unremarkable. Free Tykerb approval was pending at the time of the visit. The patient has a history of HER2-enriched breast cancer, T4b N1, and has previously received four cycles of AC, four cycles of taxol, and four cycles of herceptin, followed by radiotherapy and a modified radical mastectomy. The patient continued herceptin until July 2023 and then commenced second-line therapy with Xeloda/tykerb in March 2022. The most recent multidisciplinary team meeting recommended continuation of the XELODA-TYKERB regimen. The patient has been on XELODA/tykerb intermittently since March 2022, with the last CT scan showing stable disease and a bone scan free for MDT review. The patient has completed 5 cycles of XELODA.		
تحريرا في ,		
	الوقت :	
21-09-2026		التاريخ :
Reham Ahmed Fathy Ibrahim		الطبيب المعالج :
يعتمد ,		



Report Number m1358

ImmunohistoChemistry report

Female

التاريخ

01/03/2020 14:09

02/03/2020 12:34

الدفع

التاريخ

تاريخ استلام العينة

تاريخ التقرير

تاريخ جمل ٢٠٢٠

35 Y

صحة المرأة

صحة المرأة

Primary Sample :

Paraffin Block

Test :

ER & PR & HER2 neu & Ki67 (ER&PR Harvey scoring system -Her2neu : CAP scoring system)

Comment :

Technique :

Sample received was treated by : CONFIRM anti-estrogen (ER) (SP1) Rabbit monoclonal primary antibody - CONFIRM anti- progesterone receptor (PR) (IE2) Rabbit monoclonal primary antibody.
Sample received was treated by : -VENTANA anti-HER2/neu (4B5) Rabbit monoclonal primary antibody using DAB Detection kit in Ventana benchmark GX.
Sample received was treated by : -CONFIRM anti Ki67 (30-9) Rabbit monoclonal primary antibody.

Result :

ER: NO nuclear staining of tumour cells
PR: NO nuclear staining of tumour cells
HER2/neu protein over expression : strong continuous membrane staining of > 10 % of tumor cells.
Ki67 : positive nuclear staining of 40 - 50 % of tumour cells

Referral Lab :

Comment :

Conclusion :

ER: NEGATIVE
PR: NEGATIVE
HER2/NEU PROTEIN OVER EXPRESSION : POSITIVE (SCORE 3+)
KI67: THE PROLIFERATION INDEX OF THE TUMOUR IS 40 - 50 % (CORE BIOPSY)

Pathologist

الدكتور رزقي

Lab Director



Patient Name : الأستاذة / تغريد جمال محمد مرسى زيدان	Request No. : 132073
Patient No. : 28504162102561	Request Date : 12/12/2021
Path No. : C-378/21	Verification Date : 15/12/2021
Sex : Female	Financial Category : نفقة الدولة - اورام دار السلام
Age : 36 Y	Department : Out Patient
Referreing Doc :	Registered by : marwa mohamed youss

Pathology Report

Clinical data:

Known case of right breast cancer. Suspicious right supraclavicular lymph node.

Specimen :

FNA cytology

Gross:

4 unstained slides

Microscopic:

Sections examined revealed picture compatible with metastatic adenocarcinoma, compatible with ductal mammary origin.

Diagnosis:

Right supraclavicular lymph node; FNA cytology;

Metastatic adenocarcinoma, compatible with ductal mammary origin.

Prof. Dr. Gamal Abd-El Aty

Dr. Abdulrahman Ibrahim

Verified by :

abdelrahman ibrahim

Printing Date : 22/07/2023 11:03:25

Page 1 of 1

Printing By : marwa mohamed youss

GAMAL, TAGREED Patient ID: 120004846 DOB: 16-Apr-1985 Date: 28-Apr-2024

Patient Lastname: Gamal

Patient Firstname: Tagreed

HIS Patient ID: 120004846

RIS Patient ID: 250749

Date of Birth: 16/04/1985

Procedure: 70030, Bone Scan

Medical Question:

Clinical Comment:

===== REPORT TEXT =====

99mTc MDP Bone Scan Report (28/4/2024)

* Whole Body Anterior and Posterior Planar Views Acquired 2Hrs. Post I.V Injection of 20mCi of 99mTc MDP Revealed:

" Active fusiform shaped sclerotic lesion is seen at proximal right tibial shaft likely osteoid osteoma for further X-ray and CT cuts correlation.

" Degenerative changes are noted over the dorso-lumbar vertebrae.

" Arthritic changes are noted over both knee and shoulder joints.

" Both kidneys are visualized.

Conclusion:

" Equivocal lesion is observed at the right tibia as described above for local radiological correlation.

Much Obligated

Omnia Talaat, MD

===== REPORT TEXT ENDE =====



Patient Name: Taghrid Gamal Mohamed Morsi	Date : 04/09/2024
Exam : C.T CHEST WITH CONTRAST	Age : 39 Year(s)
Medical ID: 1497/2020	Pat. ID: 11712

POST CONTRAST MULTI-SLICE CT SCAN OF THE CHEST, ABDOMEN, AND PELVIS:

- Compared to the prior study dated 25/03/2024.

I Chest:

- Right MRM with clear operative bed, still no gross masses or collection.
- Still noted right anterior subpleural reticulations and atelectatic bands likely post radiation pneumonitis.
- Left upper lobe tiny calcific pulmonary nodule, likely sequel of old 76 granulomatous infection.
- No sizable pulmonary masses or consolidative patch.
- No hilar or mediastinal lymph nodes.
- No evidence of pleural effusion, pleural thickening or masses seen.
- Normal cardiac size and shape with no gross abnormality of the cardiac chambers. No pericardial effusion detected.

II Abdomen & pelvis:

- The liver is of average size with homogenous CT texture. No sizable focal lesions or contour irregularities.
- Patent homogeneously enhancing porta vein and its main tributaries.
- No intra-hepatic or extra-hepatic biliary radicles dilatation.
- Normal size & parenchymal texture of the spleen with no focal lesions seen.
- Normal size, parenchymal thickness & density of both kidneys (apart from left lower pole cortical renal cyst measuring about 2.4 cm) with no stones or back-pressure changes.
- Bulky whole pancreas is still seen rather unchanged.
- Normal appearance of the aorta, I.V.C and both suprarenals.
- Smooth filling of the urinary bladder with no filling defects or diverticular outpouching.
- Bulky uterus showing IUCD insitu.



Patient Name: Taghrid Gamal Mohamed Morsi	Date : 04/09/2024
Exam : C.T CHEST WITH CONTRAST	Age : 39 Year(s)
Medical ID: 1497/2020	Pat. ID: 11712

- No abdominal or pelvic masses or collections.
- No suspicious lytic or sclerotic osseous lesions.

Opinion:

- Status follow up showing rather stationary course since last study.

Dr. Marina Emad

Dr. Ali Elsisy, MSc.

Dr. Walid Mohamed, MD

26/09/2024 05:42 م

جمهورية مصر العربية
بطاقة تحقق الشخصية

تغريد
جمال محمد مرسى زيدان
١٢ النرجس ٢ - الحى السادس - ح. أكتوبر
ثالث ٦ أكتوبر - الجيزة

٢٨٥٠٤١٦٢١٠٢٥٦١

LN8469656

٢٠١٥/١٢ ٢٨٥٠٤١٦٢١٠٢٥٦١

خاتمة على ليسانس اداب وتربية
أدنى سلمة

٢٠٢٢/١٢/٣٠ البطاقة مازية حتى

١٧٣٨

ابحات والجمال والنفوس

زيلودا