



جوستاف روسي انترناشيونال - مصر (EPE) * طلب علاج أول مرة / متردد

إسم المريض ربيعاً : اميمه حسن طه ابو زيد

المحافظة : اسوان الحى / المدينة : كوم امبو

العنوان : الرغامه البلد كوك امبوا
اسوان

تاريخ تسجيل الإستمارة : 01-10-2026

رقم البطاقة : 28212012801524 رقم التليفون : 01118792303

العمر(تاريخ الميلاد) : 01-12-1982 المهنة : ربه منزل

التشخيص الإكلينيكي : سرطان بالثدي (مبادرة)

نتائج الأبحاث : (مرفق)

التشخيص النهائي : سرطان بالثدي (مبادرة)

خطة العلاج : أبحاث أورام مسح ذري علي العظام [12966] قسم العلاج : الاورام

التعليق على التشخيص : -----

خطاب إداري

هذا الرقم القومي يتبع منظومة التأمين الصحي الشامل جهة الاختصاص



--

Name: اميمه حسن طه ابو زيد National ID: 28212012801524	

---	---

تقرير طبي

السيد
تحية طبية وبعد,,

إيماء للطلب المقدم من	بشأن تقرير طبي للمريض
بقسم:	رقم طبي:

نتشرف بان نوضح فيما يلي تقريرنا عن حالته
--

تاريخ وساعة الدخول : -- --:-- yyyy-mm-dd	تاريخ وساعة الخروج : PM 01:17 05-07-2026
---	---

وبعد الكشف والفحوصات والمتابعة وجد انه
--

المریضة تعاني من ورم غير حميد بالثدى و تحتاج الي Bone scintigraphy
--

التاريخ : 05-07-2026	الوقت : -- --:--
	الطبيب المعالج : د/شيماء لاشين

جمهورية مصر العربية
بطاقة تحديد الشخصية

اميمة
حسن طه ابوزيد
٣٦ ش احمد عبدالعزيز
العمرانية - الجيزة

٢٨٢١٢.٠١٢٨.١٥٢٤

LZ0585679

National ID - Front
[[DOCTYPEID.Front]]

٢٠٢٦/٠٩ ٢٨٢١٢.١٢٨.١٥٢٤

بدون عمل



أنثى مسلمة
خالد محمد علي محمد احمد بشير
البطاقة سارية حتى ٢٠٢٣/٠٩/١٨



Back
[DC:TYPEID_BACK]





٢٠٢٦/٠٩ ٢٨٢١٢٠١٢٨٠١٥٢٤

بدون عمل



انثى مسلمة متزوجة

خالد محمد علي محمد احمد بشير

البطاقة سارية حتى ٢٠٢٣/٠٩/١٨



ID Card
[DOCTYPE Not Known]



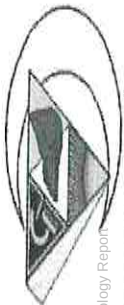

NHTRI

قسم الباثولوجي

الهيئة العامة للمستشفيات والمعاهد التعليمية
المعهد القومي للكبد والجهاز الهضمي
والأمراض المعديةPATHOLOGY DEPARTMENT
HISTOPATHOLOGICAL REPORT

Patient name: أمية حسن طه ابوزيت	Age: 44 years	Sex: female
Request type: ميلر ه	Sub request type:	
Hospital no:	Pathology no.: 998-2026	
Department: صحة مرآة	Date of result: 27/9/2026	
Referred by: د/نور هان اسلمة	Date of biopsy: 20/9/2026	
Nature of specimen: tru-cut biopsy	I.D. Number: 28212012801524	
Clinical diagnosis: Right breast mass		
<u>Gross pathology:</u>		
Multiple fragmented grayish white tissue cores up to 1cm long, totally submitted.		
<u>Immunohistochemical Technique:</u>		
Sections were prepared from the paraffin block, processed in Benchmark Ultra machine (Ventana) and stained by rabbit monoclonal antibodies using Ultra view HRP DAB as chromogen and hematoxylin as counter-stain. The sections were treated against: ER- PR- Her2- Ki67		
<u>Microscopic picture:</u>		
Section examined revealed core of tumor showing invasive duct carcinoma of no special type (NST). The tumor forms nests, tubule and cribriform pattern infiltrating among desmoplastic stroma. Tumor cells showing marked anaplasia and poor tendency to form tubules. There is moderate number of mitotic figures.		
<u>Immunohistochemical Result</u>		
ER: Moderate nuclear staining in 80 % of tumor cells (Allred Score 7/8). PR: Moderate nuclear staining in 80% of tumor cells (Allred Score 7/8). Her2: Strong complete membranous staining in >10% of tumor cells (score 3+). Ki67: Positive nuclear staining of 80% of tumor cells.		
<u>Diagnosis: Right breast mass ,Tru-cut biopsy :</u>		
Invasive duct carcinoma (NST), Grade III.		

Signature:

Dr.Nermine Nabil.M.D

Dr. N
27/9/2026

Pathology Lab. Manager

BASMA REFAAT M.D

اسم المريض بالإنجليزية: Omaima Hassan Taha	كود المريض: 98792
تاريخ الفحص: 2026/08/26 01:59:27 PM	السن: ٢٢ سنة ٨ شهر

Women's Health Outreach Program

Bilateral Full field Digital Mammography and high-resolution ultrasound.

Clinical summary: 44 years old, right breast lump.

Detailed Findings

Right breast:

- Heterogeneously dense fibro glandular parenchyma, (ACR c).
- UOQ multiple circumscribed equal density mass lesions with lobulated / indistinct margin. Overlying associated grouped and scattered microcalcifications are noted
- Ultrasound revealed corresponding multiple hypoechoic solid mass lesions showing lobulated or indistinct / angulated margin extending from 9:00-12:00, the largest seen at
 - 10:00 outer zone measured 21x15mm with adjacent smaller 9.3x5mm
 - Axillary tail at 10:00-11:00 (well-defined) measured 21x12mm
 - 12:00 middle zone measured 17x12.5mm
 - Multiple scattered ill-defined nonparallel smaller hypoechoic masses seen in-between the aforementioned masses, the largest located at 11:00-12:00 middle zone subcutaneous in position and about 3cm from the nipple, measuring 13x15mm
 - Normal skin and nipple/areolar complex.
 - Multiple enlarged axillary lymph nodes at level I (about 3) showing thickened cortex reaching 5mm

Left breast:

- Heterogeneously dense fibro glandular parenchyma, (ACR c).
- LUQ and UOQ posterior third equal density circumscribed oval shape mass lesions
- No suspicious micro calcifications.
- Ultrasound demonstrated well-defined hypoechoic mass lesion seen at 7:00 outer zone measured 12x5mm and at 2:00 measured 10x8mm
- Normal skin/subcutaneous tissue and nipple/areolar complex.
- Non-specific axillary LNs.

Impression:

- Right breast (BIRADS 4b): UOQ multiple suspicious mass lesions with ipsilateral pathological axillary lymph nodes as described. For tru cut biopsy from the most suspicious 11:00 lesion
- Left breast (BIRADS 3): Benign looking mass lesions, likely fibroadenoma

Dr. Eman Ali

10000

Tamara

اسم المريض بالإنجليزية: Omaima Hassan Taha	كود المريض: 198792
تاريخ الفحص: 2026/08/26 01:59:27 PM	السن: ٢٢ سنة ٨ أشهر

Women's Health Outreach Program

Bilateral Full field Digital Mammography and high-resolution ultrasound.

Clinical summary: 44 years old, right breast lump.

Detailed Findings

Right breast:

- Heterogeneously dense fibro glandular parenchyma, (ACR c).
- UOQ multiple circumscribed equal density mass lesions with lobulated / indistinct margin. Overlying associated grouped and scattered microcalcifications are noted
- Ultrasound revealed corresponding multiple hypoechoic solid mass lesions showing lobulated or indistinct / angulated margin extending from 9:00-12:00, the largest seen at
 - 10:00 outer zone measured 21x15mm with adjacent smaller 9.3x5mm
 - Axillary tail at 10:00-11:00 (well-defined) measured 21x12mm
 - 12:00 middle zone measured 17x12.5mm
 - Multiple scattered ill-defined nonparallel smaller hypoechoic masses seen in-between the aforementioned masses, the largest located at 11:00-12:00 middle zone subcutaneous in position and about 3cm from the nipple, measuring 13x15mm
- Normal skin and nipple/areolar complex.
- Multiple enlarged axillary lymph nodes at level I (about 3) showing thickened cortex reaching 5mm

Left breast:

- Heterogeneously dense fibro glandular parenchyma, (ACR c).
- LIQ and UOQ posterior third equal density circumscribed oval shape mass lesions
- No suspicious micro calcifications.
- Ultrasound demonstrated well-defined hypoechoic mass lesion seen at 7:00 outer zone measured 12x5mm and at 2:00 measured 10x8mm
- Normal skin/subcutaneous tissue and nipple/areolar complex.
- Non-specific axillary LNs.

Impression:

- Right breast (BIRADS 4b): UOQ multiple suspicious mass lesions with ipsilateral pathological axillary lymph nodes as described. For tru cut biopsy from the most suspicious 11:00 lesion
- Left breast (BIRADS 3): Benign looking mass lesions, likely fibroadenoma

Dr. Eman Ali

HEALTH INSURANCE ORGANIZATION
CENTER DEPARTMENT OF
INFORMATION SYSTEM AND DIGITAL
TRANSFORMATION



الهيئة العامة للتأمين الصحي
الادارة المركزية لتنظيم المعلومات و التحول
الرقمي

رسوم الاستعلام 20 جنية

تاريخ الاصدار: 2026-9-20

جهة الاصدار: فرع الجيزة
الى من يهمه الامر.....

الهيئة العامة للتأمين الصحي تعمل من خلال قوانين منظمة للانتفاع الخاضعين لقانون التأمين الاجتماعي رقم 79 لسنة 1975 المعدل بالقانون 25 لسنة 1977 "القوى العاملة والمعاشات والارامل " و كذلك قانون 99 لسنة 1992 الخاص بطلاب المدارس و قانون رقم 86 لسنة 2012 " الاطفال دون السن المدرسي " وقانون رقم 23 لسنة 2012 الخاص بالمرأة المعيلة .

وطبقا لقاعدة البيانات المرسله من التأمينات الاجتماعية
وطبقا لقاعدة البيانات المرسله من الضمان الاجتماعي
والبحث تبين أن

السيد (ه) اميمه حسن طه بطاقة رقم 28212012801524
تليفون رقم: لا يوجد

وطبقا الى خطاب من التأمينات الاجتماعية يفيد عدم الانتفاع
يعتبر من الفئات غير المنتفعه بالتأمين الصحي صدر هذا الخطاب دون اننى مسئولية على الهيئة العامة للتأمين الصحي حال خضوع المواطن لقانون التأمين الصحي الشامل
وشكرا

تاريخ الطباعه: 2026-9-20

الموظف المختص
ديعة ايهامه التامين الصحي

قريهام صبرى

وزارة الصحة والتعليم
قسم المعلومات

افادة مركز نظم المعلومات

يعتمد

مسلسل 2083447



الخطيب ساري لمدة ثلاثة اشهر من تاريخ الإصدار الا قبل ذلك
وزارة التضامن الاجتماعي او وزارة التربية و التعليم

الادارة المركزية لتنظيم المعلومات و التحول الرقمي