

إسم المريض رباعياً : فاطمه سيد ابراهيم عويس

الحي / المدينة : البدرشين

المحافظة : الجيزة

رقم البطاقة : 28007152101325 رقم التلفون : 01066286458

العمر(تاريخ الميلاد) : 15-07-1980 المهنة : ربه منزل

أقر انا الموقع أدناه انني لا اتمتع بأي نظام علاج مثل:- التأمين الصحي-القوات المسلحة-الشرطة-الهيئات-المؤسسات او اي نظام يتعارض مع نظام العلاج علي نفقة الدولة- وسوف اتحمل كافة نفقات العلاج في حالة ثبوت غير ذلك

الإحصائي الاجتماعي
التوقيع: (_____)

المقر بما فيه
التوقيع: (-----)

التشخيص الإكلينيكي : سرطان بالثدي (مبادرة)

نتائج الأبحاث : (مرفق)

التشخيص النهائي : سرطان بالثدي (مبادرة)

خطة العلاج : علاج مبادة سرطان الثدي العلاج المساعد لوقاية العظام للمرضي الذين يتلقوا علاج هرموني حمض الزيلودرونيك [14157]

التعليق على التشخيص : -----

الاسم: د/محمد كيلاني
 الاسم: د/ندي حسن
 الاسم: د/نرمين رمضان

أطلعت اللجنة علي لائحة العلاج الخاصة بالمجالس وتلتزم جهة العلاج بلائحة المجالس الطبية.
كما تقر اللجنة بأن البيانات المدونة في هذا النموذج صحيحة.

تتعهد المستشفى أن لا يتم تنفيذ القرار إلا بعد مراجعة الملف الطبي للمريض وإعادة مناظرة المريض بالمستشفى قبل الصرف.

-----/3 -----/3 -----/3.1 -----/3.1

التشخيص النهائي :
 خطة العلاج :
 المستشفى : قسم :
 جهة العلاج : نفقات :
 ملاحظات :

رئيس
المجلس الطبي المتخصص

--

Name: فاطمه سيد ابراهيم عويس National ID: 28007152101325	

---	---

تقرير طبي

السيد
تحية طبية وبعد,,

إيماء للطلب المقدم من	بشأن تقرير طبي للمريض
بقسم:	رقم طبي:

نتشرف بان نوضح فيما يلي تقريرنا عن حالته
--

تاريخ وساعة الدخول : -- --:-- yyyy-mm-dd	تاريخ وساعة الخروج : PM 01:17 05-07-2026
---	---

وبعد الكشف والفحوصات والمتابعة وجد انه
--

المریضة تعاني من ورم غير حميد بالثدي و تحتاج الي Zoledronic acid for bone protection during hormonal therapy
--

التاريخ : 05-07-2026	الوقت : -- --:--
	الطبيب المعالج : د/شيماء لاشين



جمهورية مصر العربية
بطاقة تعريفية

فاطمة
سيد ابراهيم عويس
قرية مزغونه
مركز الديرشين - الجيزة

IW6340360

٢٨٠٠٧١٥٢١٠١٣٢٥

(32)



٢٠٢١/٠٤ ٢٨٠٠٧١٥٢١٠١٣٢٥
حاصلة على دبلوم تمريض

أنثى
مصابة
اسماعيل مصباح احمد محمد
البطاقة سارية حتى ٢٠٢٨/٠٤/١٩





Patient Name: Fatma Sayed Ibrahim Owais	Date : 04/03/2023
Exam : MAMMOGRAPHY BOTH	Age : 42 Year(s)
Medical ID: 4815/2021	

LEFT BREAST MAMMOGRAPHY WITH BILATERAL US

Indication:

Patient had right MRM.

Technique

- left breast MLO and CC views
- Bilateral ultrasound

Report:

- The left breast is scattered fibroglandular densities of the right breast (ACR B)
- No spiculated masses or grouped microcalcifications.
- Complementary ultrasound also showed no left breast solid or cystic masses
- Normal skin thickness and nipple-areola complex, with average caliber of the retro-areolar ducts
- Nonspecific left axillary LN, with preserved fatty hila and uniform cortical thickness.
- Free right operative bed with no evidence of recurrent mass lesions.
- Intact right expander.
- Free right infra and supra clavicular regions.

Opinion:

- Right MRM with free operative bed with no evidence of recurrent mass lesions.
- No left breast suspicious findings (BIRADS 2)

Yours truly

Dr. Wafaa Ali

Signature Temp

04/03/2023 2:31 PM

Name: فاطمه سيد ابراهيم			

MR. : 3008			
Detailed Medical Report			
		السيد	
تحتية طبية وبعد,,			
		إيماء للطلب المقدم من	
بشأن تقرير طبي للمريض			
رقم طبي:		بقسم:	
ننشرف بأن نوضح فيما يلي تقريراً عن حالته			
تاريخ وساعة الدخول :		تاريخ وساعة الخروج :	
وبعد الكشف والفحوصات والمتابعة وجد انه			
1/2024 T2 N3 M0 UP FRONT RT MRM WITH SILCON IMPLANT MDT:CTH (AC *4+THP)+PORTH+NOLVADEX+ZOLADEX THEN AI 11/1/2026:AI+ZOLADEX			
prem rt breast cancer undergone rt mrm on 10/2021 t1 n3 27/39 er4/8 pr3/8 her23+ rec 4 ac 4 thp aj hp rec zoladex tam from 10/2022 till4/2025 rec zoladex and arimidex .zoladex due date 3/5/2026 for arimidex ,mri brain sm new labs			
تحريرا في ,			
التاريخ :		19-09-2026	
الوقت :		نهى سعيد علي محمد	
الطبيب المعالج :			
يعتمد ,			

Abraham

Date: 25/11/2022

MULTI-SECT SCAN OF THE ABDOMEN AFTER BOTH ORAL & IV CONTRAST ADMINISTRATION WITH TRIPHASIC LIVER STUDY:-

Findings:

- The liver is of average size with homogeneous CT texture.
- There is a segment IVa focal lesion measuring 2 cm in diameter. It shows biphasic contrast enhancement in the arterial phase with gradual filling in venous.
- Another oval lesion is seen at the left lobe segment IVa/b, measuring 2x1.5 cm. It shows faint marginal enhancement in the different phases.
- Parenchyma shows enhancing portal vein and its main branches as well as its main tributaries.
- No intra-hepatic or extra-hepatic biliary radicle dilatation.
- Normal size & parenchymal texture of the spleen with no focal lesions seen.
- Normal size, parenchymal thickness & density of both kidneys with no signs of acute pressure changes.
- Normal appearance of the pancreas, aorta, IVC and both supra renals.
- No abdominal lymph node enlargement seen.
- No ascites or abdominal collections noted.
- Right MBM with implant.
- Clear scanned lung bases.

Opinion:

- Segment II hepatic focal lesion having the contrast behavior in favor of a hemangioma.
- Left hepatic lobe, segment IV, focal lesion with atypical enhancement pattern. For dynamic MRI study of the liver with heavy T2 wts for chance detection or ultrasound correlation with biopsy if indicated.

Dr/Abraham Kamel-FEBR-ABR
Dr. M. Gomaa, M.D.



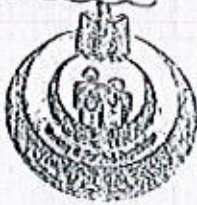

15-12-19

17/12/18 565 511



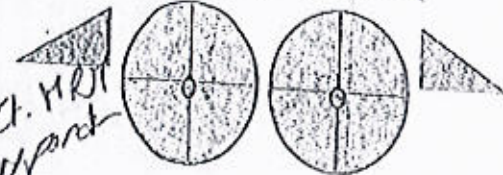

Path → free - org: ...
ALN → 25/37

T N M

At. Underst Rt M/L in 13/10/2021 received
T₂ N₃ (25/37) & exchange m/f that.
The availability of PPS/CT (22 Hk + 20 Lt. M/L)
→ Stat adjust CH (AEX 4) & project m-
A) 20/10/2021

MEDICAL ONCOLOGY SURGERY RADIOLOGY PATHOLOGY			
---	--	--	--

patient Name:
patient No: 20007152101325
id No: MR-637721
sex: Female
age: 41 Y
shortening Doc:

Request No: 137015
Request Date: 12/11/2021
Verification Date: 19/06/2022
Financial Category:
Department: Out Patient

Registered by

IMMUNOHISTOCHEMISTRY REPORT

Dr. Marya Mahmoud

Positive (3%)
R2: Positive (trace 2+)
2: 30%

Dr. Amr Hameddy
Assistant Pathologist

Dr. Marya Mahmoud

Verified by:
Dr. Marya Mahmoud

Issued Date: 13/06/2022 10:44:33

Page 1 of 1

Printed By: Dr. Marya Mahmoud

مختبر الأمراض - مبنى (4) - طابق (1) - مبنى (4) - طابق (1) - مبنى (4) - طابق (1) - مبنى (4) - طابق (1)
Room No: (4) - 1st Floor - Building No. 987 - Nile Corniche - Most El Qadima - Cairo, Egypt

Patient Name : السيدة / منى محمد احمد شوقي
Patient No : 28007152101326
Path No : SR-637/21
Sex : Female
Age : 41 Y
Referring Doc :

Request No : 137015
Request Date : 17/11/2021
Verification Date : 10/09/2022
Financial Category : دواء - علاج
Department : Out Patient
HIC No :
Registered by : marwa mohamed youssif

IMMUNOHISTOCHEMISTRY REPORT

Final Data: Right breast mass

Nature of the specimen: Slide revision

Gross Examination: 12 blocks (1486/21) and 12 slides

Sections prepared from paraffin block for immunostaining using Bench Mark ULTRA system for ER, PR, HER2, ER clone (1E2), PR clone (SP1), HER-2 clone (4B5), & Ki67 clone (30-9)

Microscopic examination

Histological type: Invasive duct carcinoma grade II

Extensive perineural invasion

Positive lymphovascular emboli

Minimal DCIS components

Lymph node involvement: Positive metastatic deposits in 25/38 lymph nodes

Free nipple, areola and resection margins

ER: Moderate nuclear reaction in 10% of tumor cells (Allred score 4/8)

PR: Weak nuclear reaction in 10% of tumor cells (Allred score 3/8)

Her-2: strong complete membrane reaction in >10% of tumor cells (score 3+)

Ki67: 30% nuclear reaction

Diagnosis

Right breast mass. Slide revision

Invasive duct carcinoma grade II, with extensive perineural invasion and minimal DCIS components

Positive metastatic deposits in 25/38 lymph nodes.

Free nipple, areola and resection margins

Stage: N3

ER: Positive (4-8)

Verified by

Dr Marwa mahmoud

Printing Date: 13-06-2024 10:44:37

Page 1 of 2

Printed By: marwa mohamed youssif

عنوان: رقم (14) - الطابق الأول - مبنى رقم (283) - كورنيش النيل - مصر الجديدة - القاهرة - مصر
Room No. (14) - First Floor - Building No. 283, Nile Corniche - New El Qudsia - Cairo, Egypt



ONCOLOGY CENTER
NASSER INSTITUTE
مركز دراسات أورام

وزارة الصحة

المركز الطبي المتخصص

مستشفى معهد ناصر

Nasser Institute Hospital

مركز الأورام



NUCLEAR MEDICINE UNIT

وحدة الطب النووي

Patient Name: *Fatma Sayed Ibraheem.*
Referring physician:

Date: 12/1/2022

^{99m}Tc -MDP BONE SCAN

Desired information: skeletal surveying to detect multiple lesions.

Technique: Anterior and posterior whole body scan performed 2 hours after I.V administration of 20 mCi ^{99m}Tc -MDP.

Report:

- No definite hot spot that account for osseous deposits could be detected all over the surveyed skeleton.
- Warm uptake at left parietal bone for follow up.
- Degenerative changes are noticed over dorso-lumbar vertebrae & both knees.
- Both kidneys are seen.

Conclusion:

- No definite evidence of osseous deposits.
- Follow up bone scan is advised.

Thanks for reference

Huda Fathy, M.D

Nuclear Medicine Unit
Shereen Mahdy, M.D.