

--

Name: عبير مصطفى عبدالفتاح محمود National ID: 27005190100085	

---	---

تقرير طبي

السيد
تحية طبية وبعد,,

إيماء للطلب المقدم من	بشأن تقرير طبي للمريض
بقسم:	رقم طبي:

نتشرف بأن نوضح فيما يلي تقريراً عن حالته
--

تاريخ وساعة الدخول : -- --:-- yyyy-mm-dd	تاريخ وساعة الخروج : PM 01:17 05-07-2026
---	---

وبعد الكشف والفحوصات والمتابعة وجد أنه
--

المریضة تعاني من ورم غير حميد بالثدي و تحتاج الي Second Line Hormonal Treatment Aromatase Inhibitor

التاريخ : 05-07-2026	الوقت : -- --:--
	الطبيب المعالج : د/شيماء لاشين

جمهورية مصر العربية
بطاقة تحقيق الشخصية

عبيد
مصطفى عبد الفتاح محمود
مساكن عين انصير ١١٧ م-١
مصر القديمة - القاهرة

١٩٧٠ / ٠٥ / ٢٩
٢٧٠ ٠٥ ١٩ ٠١ ٠٠٠ ٨٥

JC5744533

١٥٥٣٩٣٨٢٢٧

١١٢١٣٠٨٨٧٥



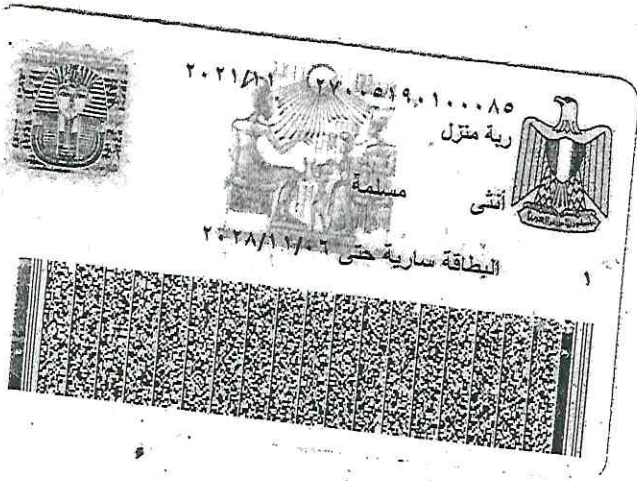

Name: عبيد مصطفى عبدالفتاح محمود		

MR. : 3900		
Detailed Medical Report		
		السيد
تحتية طبية وبعد,,		
	بشأن تقرير طبي للمريض	إيماء للطلب المقدم من
	رقم طبي:	بقسم:
ننشر بأن نوضح فيما يلي تقريراً عن حالته تاريخ وساعة الدخول : تاريخ وساعة الخروج :		
وبعد الكشف والفحوصات والمتابعة وجد انه The patient has been receiving adjuvant letrozole (Femara) for three years following breast-conserving surgery with axillary lymph node dissection (BCS ALND) and a pathologic stage of pT1N0. She completed an adjuvant taxane-based regimen (taxol) administered over 18 weeks in conjunction with trastuzumab (Herceptin), after which she underwent postoperative radiation therapy (PORT). Currently, she remains on hormonal therapy and is undergoing removal of the portacath. She is also scheduled for a sonographic evaluation of the mammary region and a computed tomography (CT) scan of the chest and abdomen. To date, the patient has completed 18 weeks of adjuvant taxol.		
تحريراً في ,		
	التاريخ : 19-09-2026	الوقت :
حنان عزت شفيق تاودروس		الطبيب المعالج :
يعتمد ,		

Patient Name : الأستاذة / عبيد مصطفى عبدالفتاح محمود
Patient No. : 27005190100085
Path No. : 2488/21
Sex : Female
Age : 51 Y
Referring Doc :
Request No. : 131345
Request Date : 19/10/2021
Verification Date : 06/11/2021
Financial Category : فئة الدولة - اورام دار السلام
Department : Out Patient

Pathology Report

Clinical Data:

Rt breast mass

Nature of the specimen:

BCS & SLN

Gross Examination:

• Procedure: BCS & SLN

• Localization: Rt

• Tumor extent

o Number: one mass

o Size: 1.9X1.4 cm

o Skin involvement: no (skin ellipse 5x1)

• Distance from margins: least margin (inferior) 1 cm

• Lymph nodes number and size: SLN three nodules up to 1.5x1cm

• Frozen section: 1) three blue stained LNs showed micrometastasis in 1/3.
2) Mammary tissue piece 7x6x3cm showed free margins.

Microscopic examination:

• Histological type: IDC

• Grade II

• Angiolymphatic invasion: no

• Ductal carcinoma in situ: positive 15%

o Skin involvement: no

• Lymph node involvement: 0/3

• Resection Margins: free

Diagnosis:

Rt breast mass, BCS & SLN:

Invasive duct carcinoma GII, with DCIS 15%.

No lymphovascular emboli or perineural invasion.

Free margins

SLN 0/3

Printing Date : 08/11/2021 09:43:30

Page 1 of 1

Printing By : maryam mohamed youss

Report No. (1) Report No. (2) Report No. (3) Report No. (4) Report No. (5) Report No. (6) Report No. (7) Report No. (8) Report No. (9) Report No. (10)

National Women's Health Institute Pathology Lab
مركز بياطرة نسائية الصحة العامة في القاهرة

Patient Name : الأستاذة / عيبر مصطفى عبدالفتاح محمود
Patient No. : 27005190100085
Path No. : 2488/21
Sex : Female
Age : 51 Y
Referring Doc :
Request No. : 131345
Request Date : 19/10/2021
Verification Date : 06/11/2021
Financial Category : فئة الدولة - اورام دار السلام
Department : Out Patient

Pathology Report

Stage pT1 pN0

Prof. Amal Hamedy
Dr. Rana Fahmy

Printing Date : 08/11/2021 09:43:30

Page 2 of 2

Printing By : manwa mohamed youss

ملحق بـ : تقرير الباثولوجيا (P.T) - أورام دار السلام - فئة الدولة - جامعة القاهرة
Name: Dr. Rana Fahmy, Pathologist, Dr. Amal Hamedy, Pathologist, Dr. Rana Fahmy, Pathologist