



جوستاف روسي انترناشيونال - مصر (EPE) * طلب علاج أول مرة / متردد

إسم المريض ربيعاً : هدى عبدالفضيل محمد عبد اللطيف

العنوان : الجبل الاصفر

المحافظة : القليوبية

رقم البطاقة : 28007190104648 رقم التليفون : 01113587741

تاريخ تسجيل الإستمارة : 28-09-2026

العمر (تاريخ الميلاد) : 19-07-1980 المهنة : ربه منزل

الإقرار

أقر أنا الموقع أدناه أنني لا اتمتع بأي نظام علاج مثل:- التأمين الصحي-القوات المسلحة-الشرطة-الهيئات-المؤسسات أو أي نظام يتعارض مع نظام العلاج علي نفقة الدولة- وسوف اتحمل كافة نفقات العلاج في حالة ثبوت غير ذلك

الإحصائي الاجتماعي (.....) التوقيع: (.....)

المقرر بما فيه (.....) التوقيع: (.....)

التشخيص الإكلينيكي : سرطان بالثدي (مبادرة)

نتائج الأبحاث : (مرفق)

التشخيص النهائي : سرطان بالثدي (مبادرة)

خطة العلاج : أبحاث أورام مزيد من الأبحاث و الاشعات [7954] قسم العلاج : الاورام

التعليق على التشخيص :

تقرير اللجنة الثلاثية المتخصصة

الاسم: د/محمد كيلاني الوظيفة: التوقيع:
الاسم: د/ندى حسن الوظيفة: التوقيع:
الاسم: د/نرمين رمضان الوظيفة: التوقيع:
أطلعت اللجنة علي لائحة العلاج الخاصة بالمجالس وتلتزم جهة العلاج بلائحة المجالس الطبية. كما تقرر اللجنة بأن البيانات المدونة في هذا النموذج صحيحة.

تعهد المستشفى أن لا يتم تنفيذ القرار إلا بعد مراجعة الملف الطبي للمريض وإعادة مناظرة المريض بالمستشفى قبل الصرف.

أعضاء اللجنة

..... د/..... د/..... د/..... د/.....

قرار اللجنة

التشخيص النهائي :
خطة العلاج :
المستشفى : قسم :
جهة العلاج : نفقات :
ملاحظات :

ختم
شعار الجمهورية

مدير عام
مديرية الشؤون الصحية

رئيس
المجلس الطبي المتخصص

--

Name: هدى عبدالفضيل محمد عبد اللطيف National ID: 28007190104648	

--	---

تقرير طبي

السيد
تحية طبية وبعد,,

إيماء للطلب المقدم من	بشأن تقرير طبي للمريض
بقسم:	رقم طبي:

نتشرف بان نوضح فيما يلي تقريرنا عن حالته
--

تاريخ وساعة الدخول : -- --:-- yyyy-mm-dd	تاريخ وساعة الخروج : PM 01:17 05-07-2026
---	---

وبعد الكشف والفحوصات والمتابعة وجد انه
--

المریضة تعاني من ورم غير حميد بالثدى و تحتاج الي Further investigations and imaging

التاريخ : 05-07-2026	الوقت : -- --:--
	الطبيب المعالج : د/شيماء لاشين

جمهورية العراق
وزارة الداخلية
مطابقة حقوق الشخصية



جنس

عبد الفضيل محمد عبد اللطيف صبرام

أش سيدد السلام الجبل الاصفر
مركز لشكته - القلوبية

٢٨٠٠٧١٩٠١٠٤٦٤٨

IT3869627



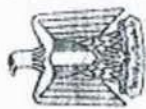

٢٠٢١/٠١ ٢٨٠٠٧١٩٠١٠٤٦٤٨
ريه منزل

انثى
مسلمة
محمّد ابراهيم نصير ابراهيم
البطاقة سارية حق ٢٠٢٨/٠١/٢٠



HEALTH INSURANCE ORGANIZATION
CENTER DEPARTMENT OF
INFORMATION AND DECISION SUPPORT



الهيئة العامة للتأمين الصحي
الإدارة المركزية لتكنولوجيا المعلومات
ودعم القرار

تاريخ الإصدار: 2022-12-14

جهة الإصدار: فرع القليوبية

الى من يهمه الامر

الهيئة العامة للتأمين الصحي تعمل من خلال قوانين منظمة للائتماع الخاضعين لقانون التأمين الاجتماعي رقم 79 لسنة 1975 المعدل بالقانون 25 لسنة 1977 "القوى العاملة والمعاشات والارامل" وكذلك قانون 99 لسنة 1992 الخاص بطلاب المدارس و قانون رقم 86 لسنة 2012 " الاطفال دون السن المدرسي" وقانون رقم 23 لسنة 2012 الخاص بالمرأة المعيلة .
وطبقا لقاعدة البيانات المرسلة من التأمينات الاجتماعية
وطبقا لقاعدة البيانات المرسلة من الضمان الاجتماعي
والبحت تبين أن

السيد (ة) هدى عبدالفضيل محمد بطاقة رقم 28007190104648
وطبقا الى خطاب من التأمينات الاجتماعية يفيد عدم الائتماع
يعتبر من الفئات غير المنتفعة بالتأمين الصحي
وشكرا

تاريخ الطباعة: 2022-12-14

الموظف المختص
محمد سالم

إفادة مركز نظم المعلومات
يعتمد،،،،

مستند 255757



يعتبر هذا الخطاب ساري لمدة شهر من تاريخ الإصدار

الإدارة المركزية لتكنولوجيا المعلومات ودعم القرار



Presidential Program for Women's Health
Ministry of Health and Population

البرنامج الرئاسي لصحة المرأة
وزارة الصحة والسكان



A-Patient ID:

1- Name : هدى عبدالفضيل محمد عبداللطيف Sex:

2-ID number: 28007190104648

MDT form

3- Medical number:
Female

83082548

Old Med :

2403/2022

Patient Age : 42 Y



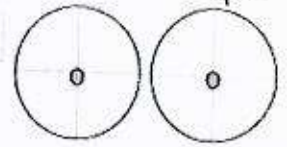

Post-NAC
Neo-C

Family history

Phone

01113587741

BMI

REASON OF MDT

POST NACT

marital status

NRS Score

GROUP

Date of MDT

01/18/2023

Co morbidity

HTN

marital status

Menopausal status

Clinical data

Breast Imaging :

Mets Workup :

BX:

RT IDC GII 5/22

IHC:

ER:

8/8

PR:

7/8

Her 2 Neu :

+3

Ki67 :

T:

2

N

0

M

Sonomammography

Recommendations:

N.B CLIP INSERTED 12/22CT2 N0 --> TCHPX6 CYCLES--> REGRESSION OF RT BREAST
CANCER,,DEVELOPED BLURRED VISION--> OPHTHALMOLOGY CONSULTATION-->
OPTIC PAPILLEDEMA,MRV AND MRI BRAIN WITHOUT CONTRAST 12/22 DONE
N.B PT HAD SYMPTOMS OF IDIOPATHIC UNCONTROLLED HTN

MDT OUTCOME & PLAN

For wire localization of both clipped lesions & SLNB

SIGNATURE			
MEDICAL ONCOLOGY	د. شيماء لاشين	RADIOLOGY	د. محمد عبد الحليم
SURGERY	د. انور شوقي	PATHOLOGY	
Psychiatric	د. محمد عبد الحليم	Nutrition	

18/11/2023

about:blank

Patient Name	: الأستاذة / هدى عبدالفضيل محمد بن عبد اللطيف صيام	Request No.	: 13004659
Patient No.	: 28007190104648	Request Date	: 02/07/2022
Path No.	: SR-469/2022	Verification Date	: 16/07/2022
Sex	: Female	Financial Category	: التأمين - فئة الدولة
Age	: 41 Y	Department	: Out Patient
Referring Doc :		Registered by	: marwa mohamed youss

Pathology Report

Clinical Data:
Right breast mass

Nature of the specimen:
Slide revision

Gross Examination:
1 block (4424/22) & 4 slides

Microscopic examination:
• Histological type: invasive duct carcinoma
• Grade (differentiation + nuclear pleomorphism + mitosis): GII (3+2+1)
• Angiolinvasion: No
• Ductal carcinoma in situ: No
• Additional pathologic findings: No

Diagnosis:
Right breast mass; Slide revision:
- Invasive duct carcinoma grade II
- IFT:
- ER: Strong nuclear reaction in more than 70% of tumor cells. Positive, score (8/8)
- PR: Strong nuclear reaction in around 60% of tumor cells. Positive, score (7/8)
- Her-2: Strong incomplete membrane reaction in 10% of tumour cells. Equivocal, score 2+
- SISH: Amplified with clusters (HER2 gene copy number > 6 and HER2/ CEP 17 ratio > 2)

Prof. Dr. Lubna Omar
Dr. Abdulrahman Ibrahim

Verified by :
abdelrahman ibrahim

Printing Date : 16/07/2022 16:44:12

Page 1 of 2

Printing By : abdelrahman ibrahim

Patient Name : الأستاذ / هدى عبدالفضيل محمد عبد اللطيف صيام	Request No. : 13000940
Patient No. : 28007190104648	Request Date : 09/02/2023
Path No. : 409/2023	Verification Date : 19/02/2023
Sex : Female	Financial Category : أورام دار السلام - نفقة الدولة
Age : 42 Y	Department : Out Patient
Referring Doc :	Registered by : marwa mohamed youss

Pathology Report**Clinical Data:**

Right breast cancer , post NACT

Nature of the specimen:

Right WLE & SLNB specimens , collected at 9/2/23

Gross Examination:

3 specimen were recieved :

- SLNB : Fibrofatty tissue peice measured 1.5x1.5 cm , enclosing 4 nodules up to 1 cm
- Extra superior margin : Fibrofatty tissue peice measured 10x7 cm , free of gross induration.
- Right WLE specimen measured 16x9x7 cm with covering skin ellipse measured 13x2 cm
- Tumor extent
 - o Number: An ill defined firm greyish white tumor bed site (wired and clipped)
 - o Size: 1x1 cm
 - o Skin involvement: Free grossly
- Distance from margins: 0.5 cm from inferior margin (least margin)
- There was a second wired greyish white area (not clipped) measured 1.2 x1 cm
- Frozen section:
 - Free SLNs(0/5)
 - suspicious superior margin for insitu component
 - Free extra superior margin

Microscopic examination:

- Histological type: Invasive duct carcinoma
- Grade (differentiation+ nuclear pleomorphism + mitosis): G II(3+2+1)
- Tumor cellularity: 20%
- Angioinvasion: Not detected
- Ductal carcinoma in situ: focal (5%)

Verified by :

dr.esraa magdy

PATIENT NAME: HUDA ABD EL FADEEL MOHAMMED ABD EL LATIF	PATIENT ID #: 2022192309
GENDER: Female	ORDER #: 1666856,1666857
AGE: 41 y	DATE OF SERVICE: 14-Jun-2022 09:47 AM

Report: - all studies

Multi-slice post contrast CT scan of the chest, abdomen and pelvis revealed:

(I) Chest:

- Small right breast mass seen measuring about 2 x 1.7 cm.
- No parenchymal nodules, cavitory lesions, consolidative patches or bronchiectatic changes.
- No CT evidence of hilar or mediastinal lymph node enlargement.
- No pleural or pericardial collections seen.
- No gross cardiac abnormality.

(II) Abdomen and pelvis:

- The liver is average in size showing homogenous CT density and enhancement with no focal lesions.
- Patent and homogeneously enhancing portal vein.
- No intra or extra hepatic biliary radicles dilatation.
- Normal CT appearance of the spleen, pancreas, suprarenal glands, both kidneys, aorta and IVC.
- Regular filling of the urinary bladder showing no stones, masses or diverticulae.
- Bulky uterus.
- No retro-crural, para-aortic or pelvic lymphadenopathy.
- No ascites.
- Left femoral sclerotic focus, likely bone island.

OPINION:

- **Small right breast mass.**
- **No evidence of pulmonary nodules or hepatic focal lesions.**
- **No evidence of sizable metastatic osseous lesions.**

Reported By,

Dr. Ibrahim El Sedawy, MSc
Dr. Mahmoud Saleh, MD

15-Jun-2022 10:37 AM



Patient Name: Hoda Abdel Fadeel Mohamed Abdel Latteef	Date : 07/05/2024
Exam : MAMMOGRAPHY BOTH	Age : 43 Year(s)
Medical ID: 2403/2022	Pat. ID: 25699

**BILATERAL BREAST MAMMOGRAPHY AND HIGH
RESOLUTION ULTRASOUND**

Indication:

Right breast conserving therapy

Report:

- Scattered fibro glandular density (ACR B)

Right breast:

- Operative bed parenchymal distortion and scarring with no sizable mass
- No suspicious mass lesions, micro calcifications
- No sizable collection
- Diffuse edema pattern in the form of increased trabeculations and skin thickness.
- No regional lymphadenopathy

Left Breast:

- No suspicious micro calcifications or architectural distortion detected.
- No spiculated mass
- Normal retro-areola ducts
- Normal skin thickness, and nipple-areola complex
- Nonspecific axillary LN.

Opinion:

- Post right BCS status showing no evidence of recurrence (BIRADS 2)
- Normal study of the left breast (BIRADS 1)

Best regards,
Dr. Amira H Radwan MD,
Breast Imaging consultant,
NCI, Cairo University